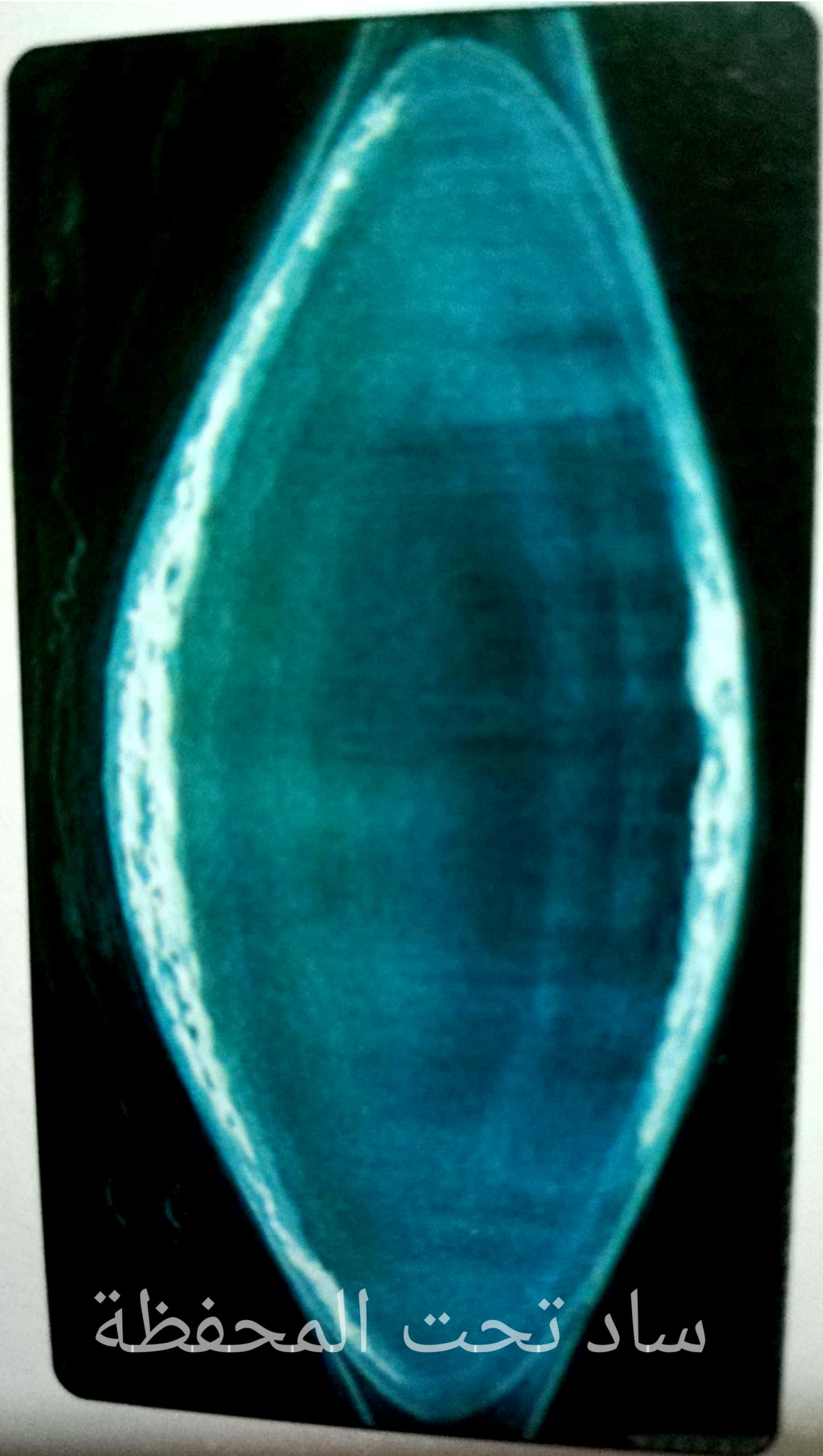




ساد تحت المحفظة



سادنووي متقدم





ساد قشري- أخاديد و حويصلات





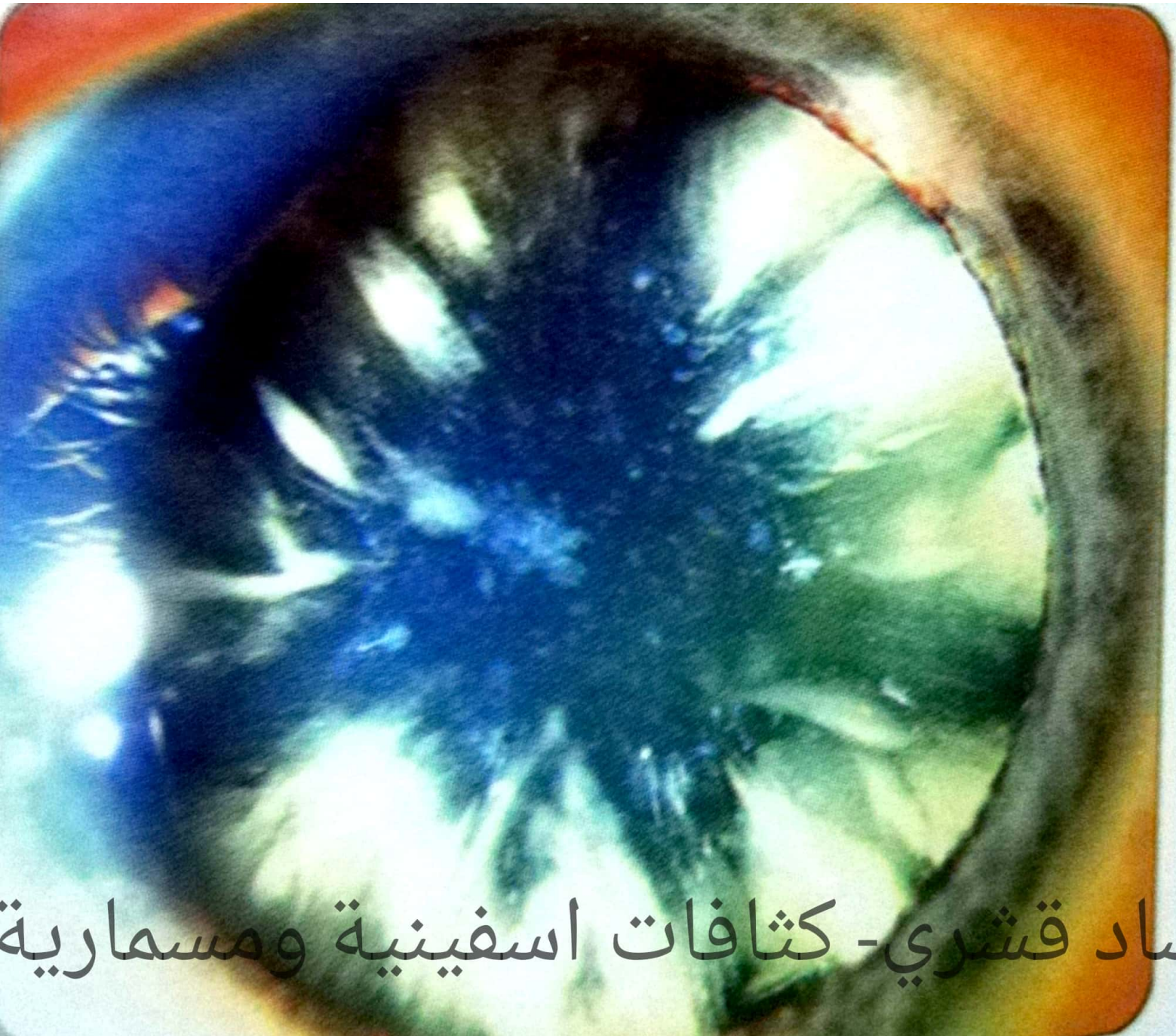

سَاد قَشْرِي - كَثَافَاتِ اسْفِينِيَّةٍ وَمَسْمَارِيَّةٍ





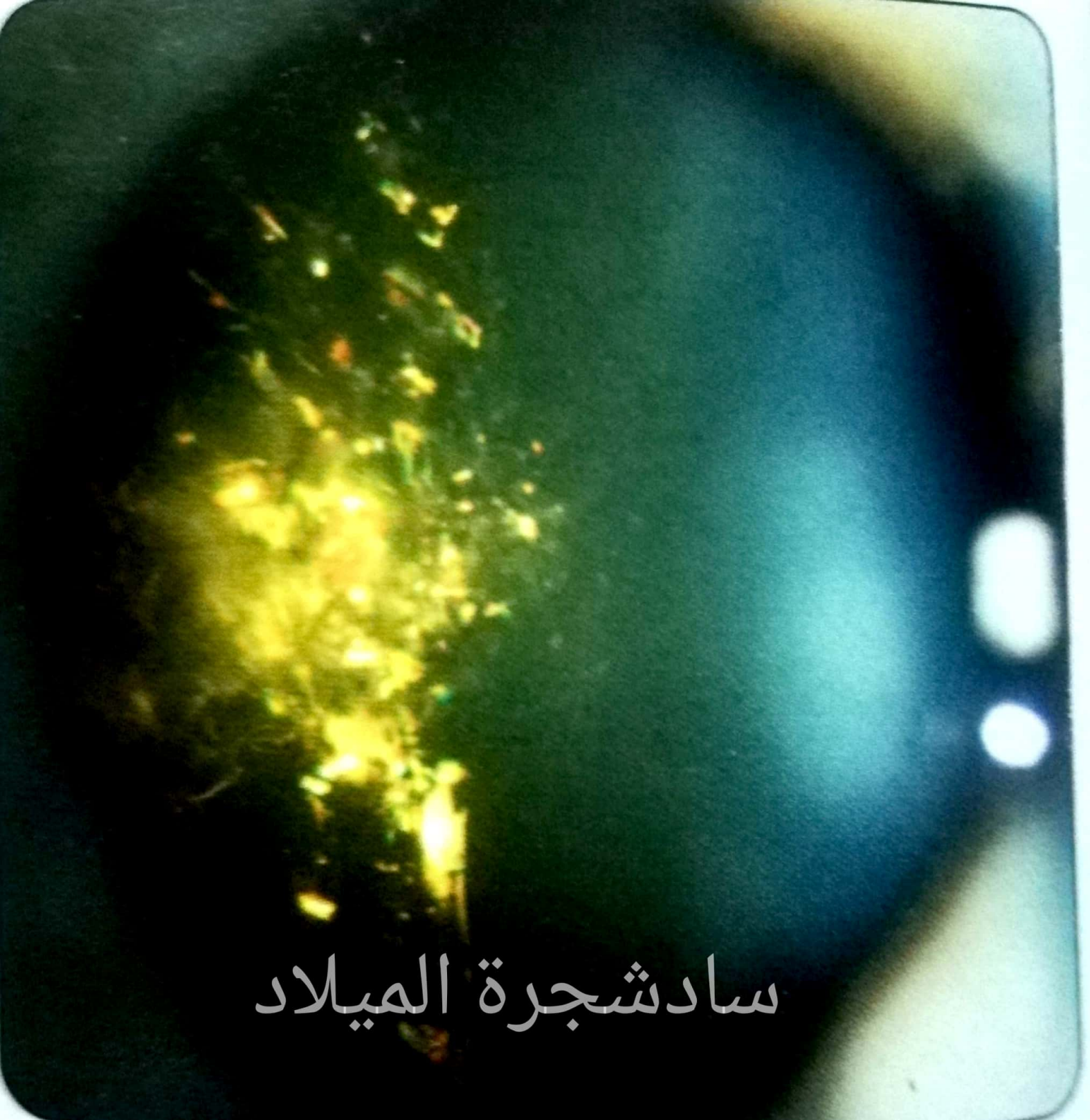

سادشجرة الميلاد



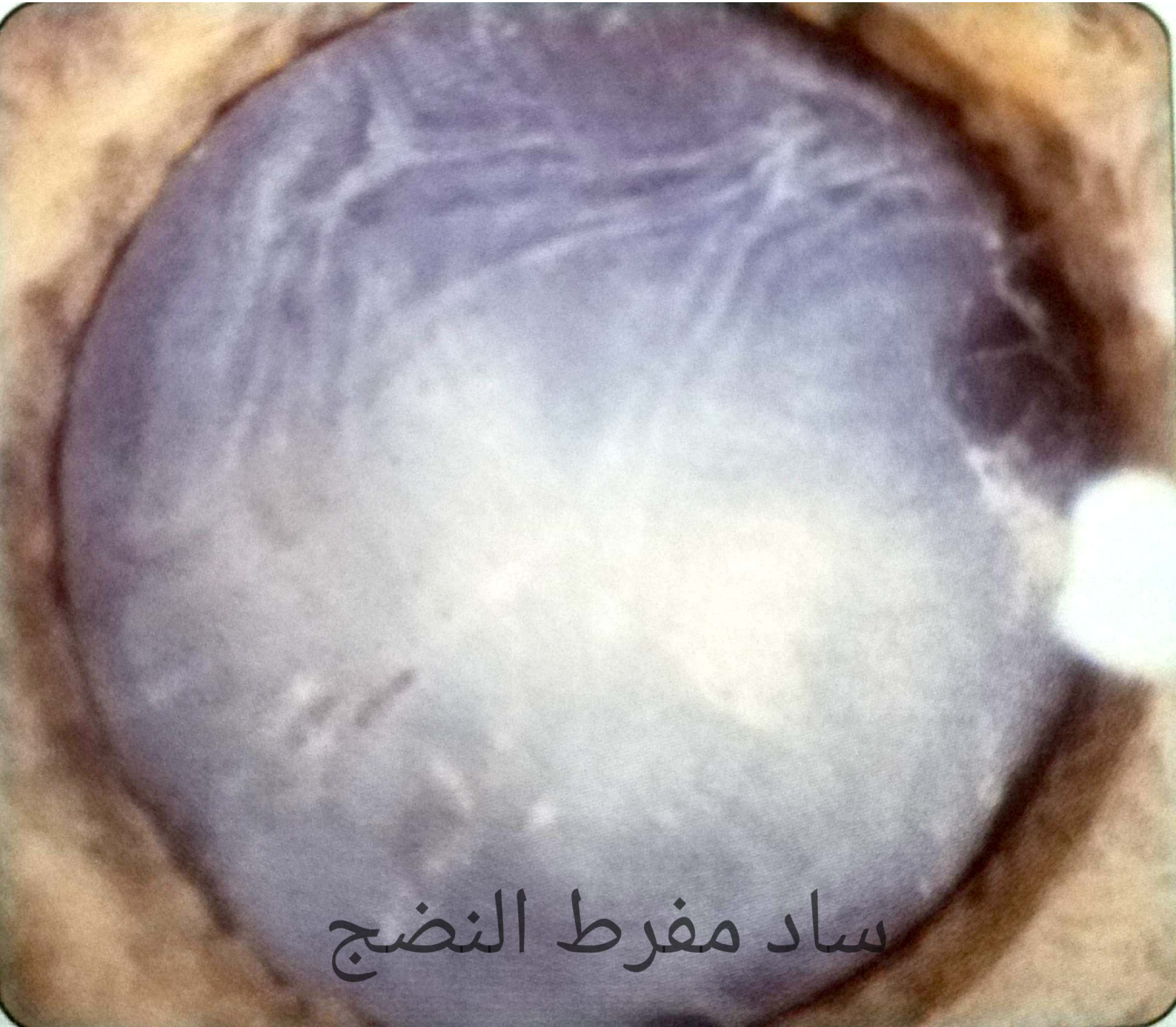

ساد مفرط النضج





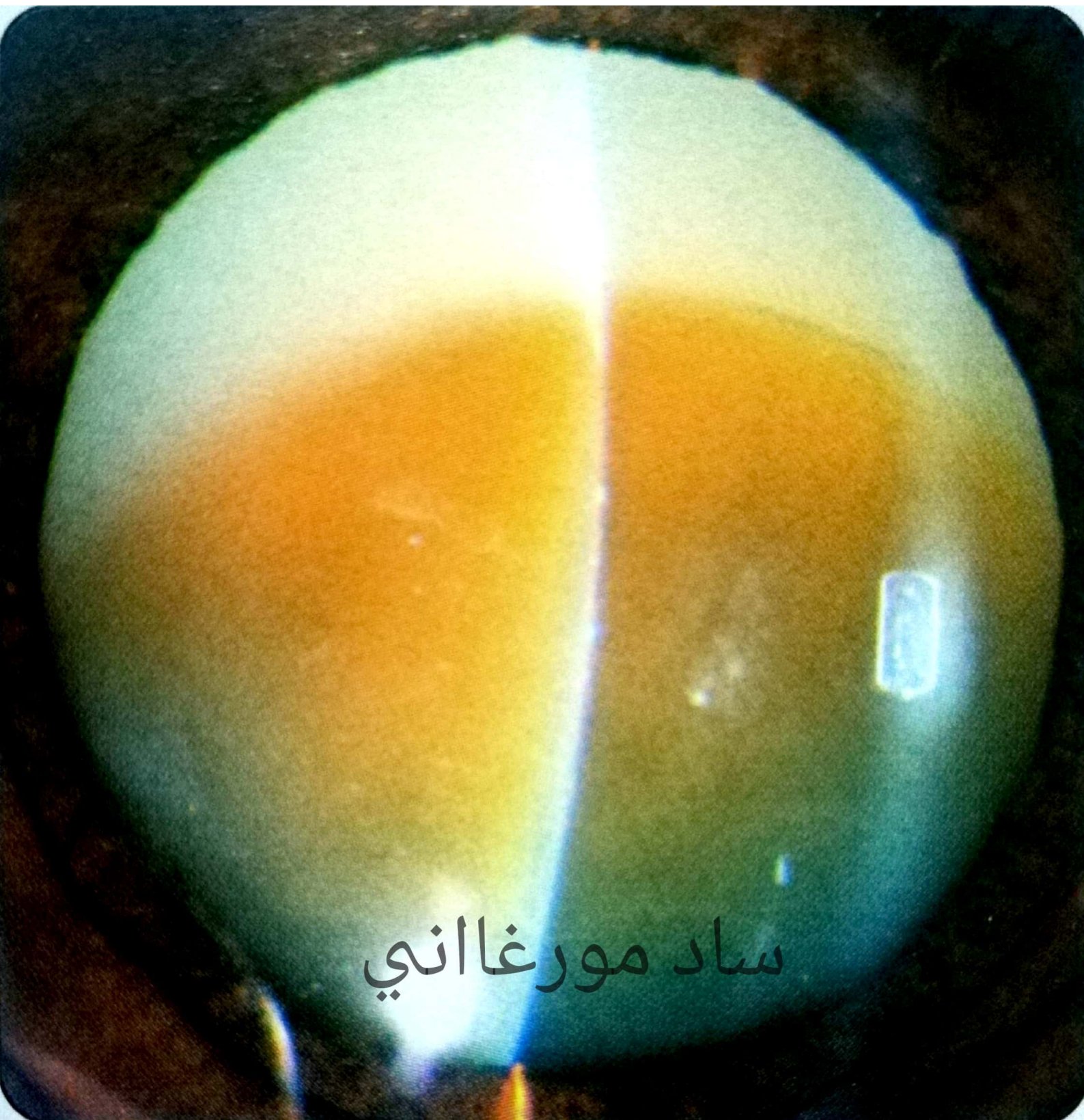

ساد مورغانی





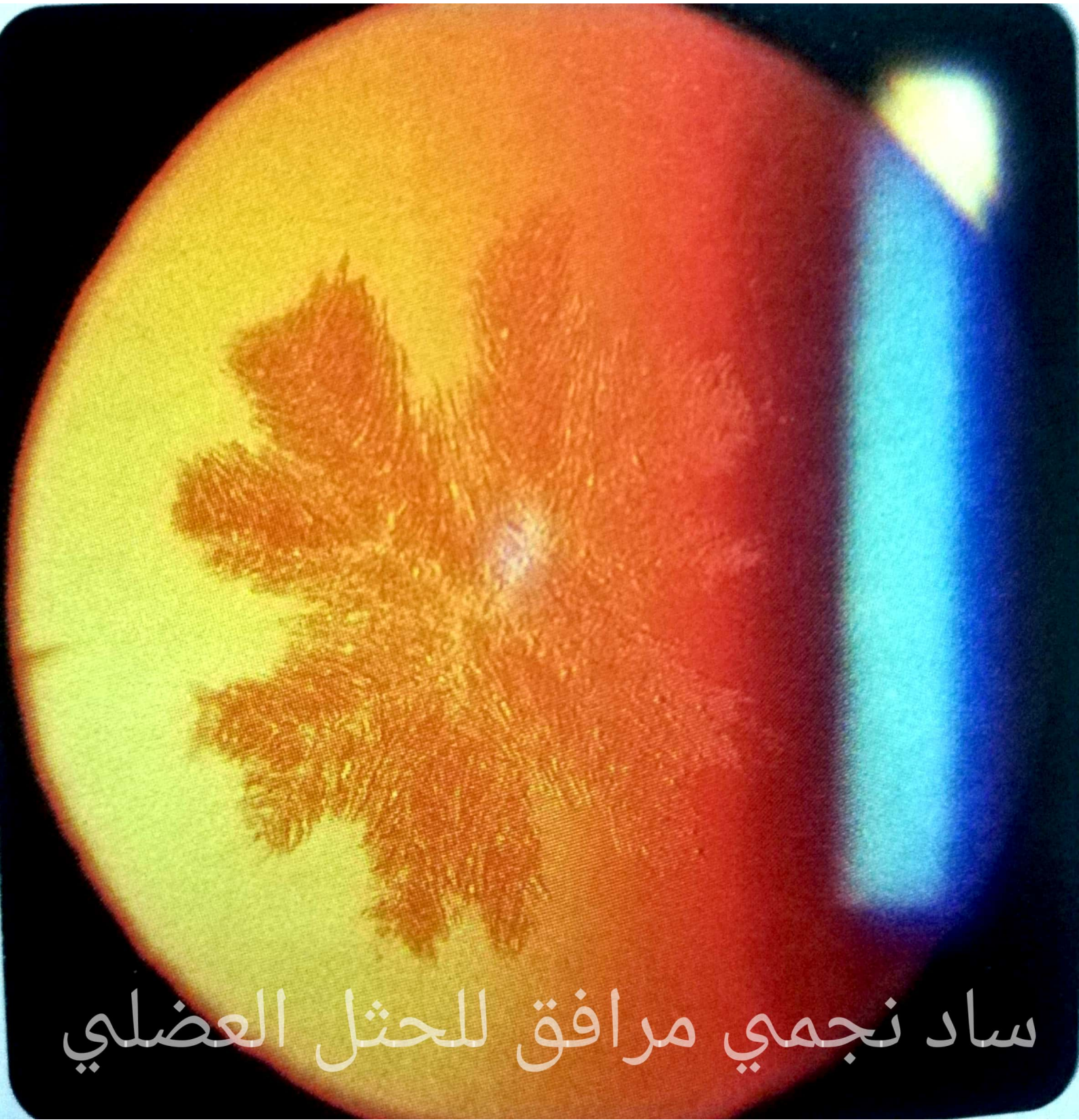

ساد نجمي مرافق للحثل العضلي





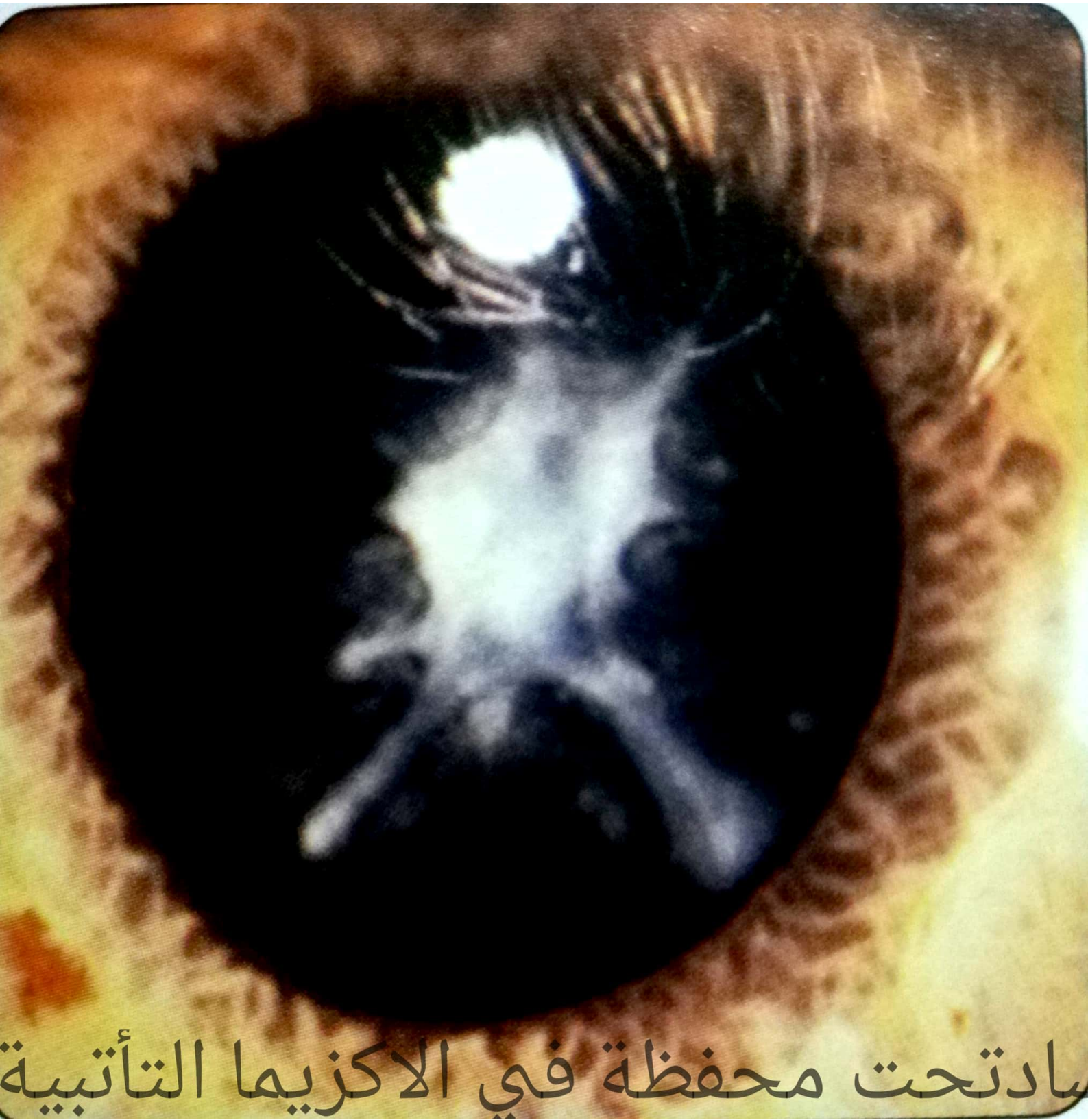

سادت تحت محفظة في الاكزيما التأتبية





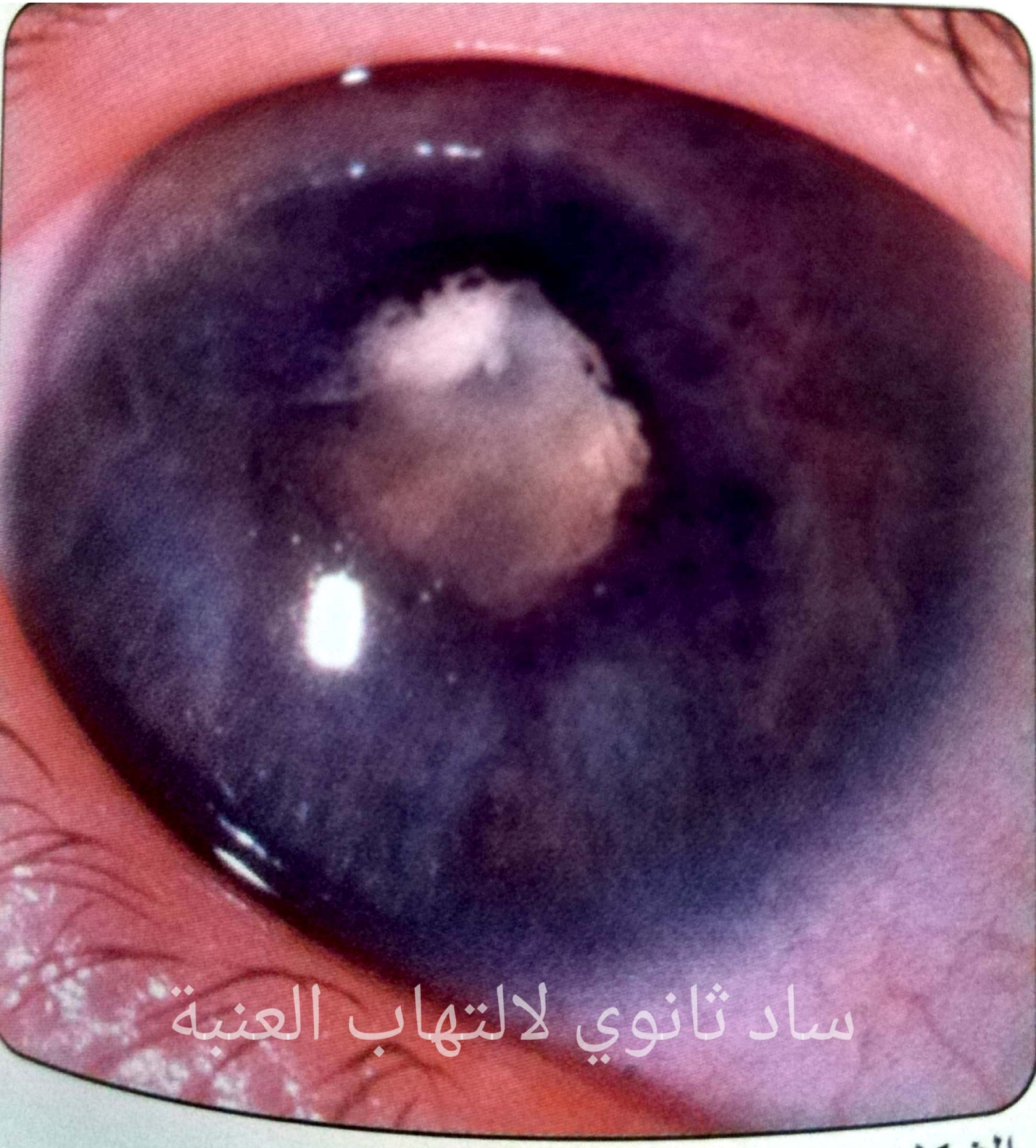

ساد ثانوي لالتهاب العنبية





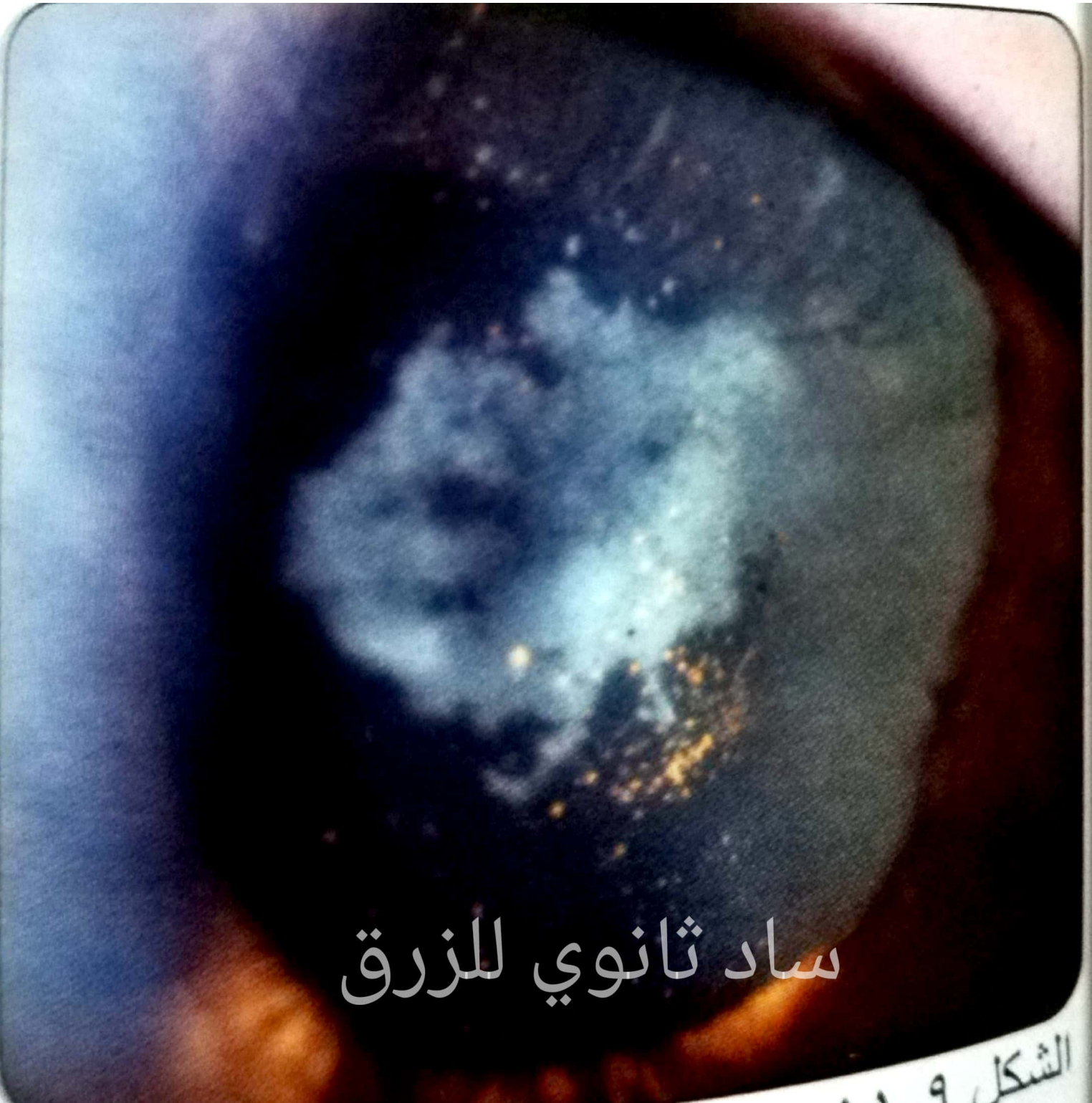

ساد ثانوي للزرق

الشكل ٩





ساد رضي-رض كليل





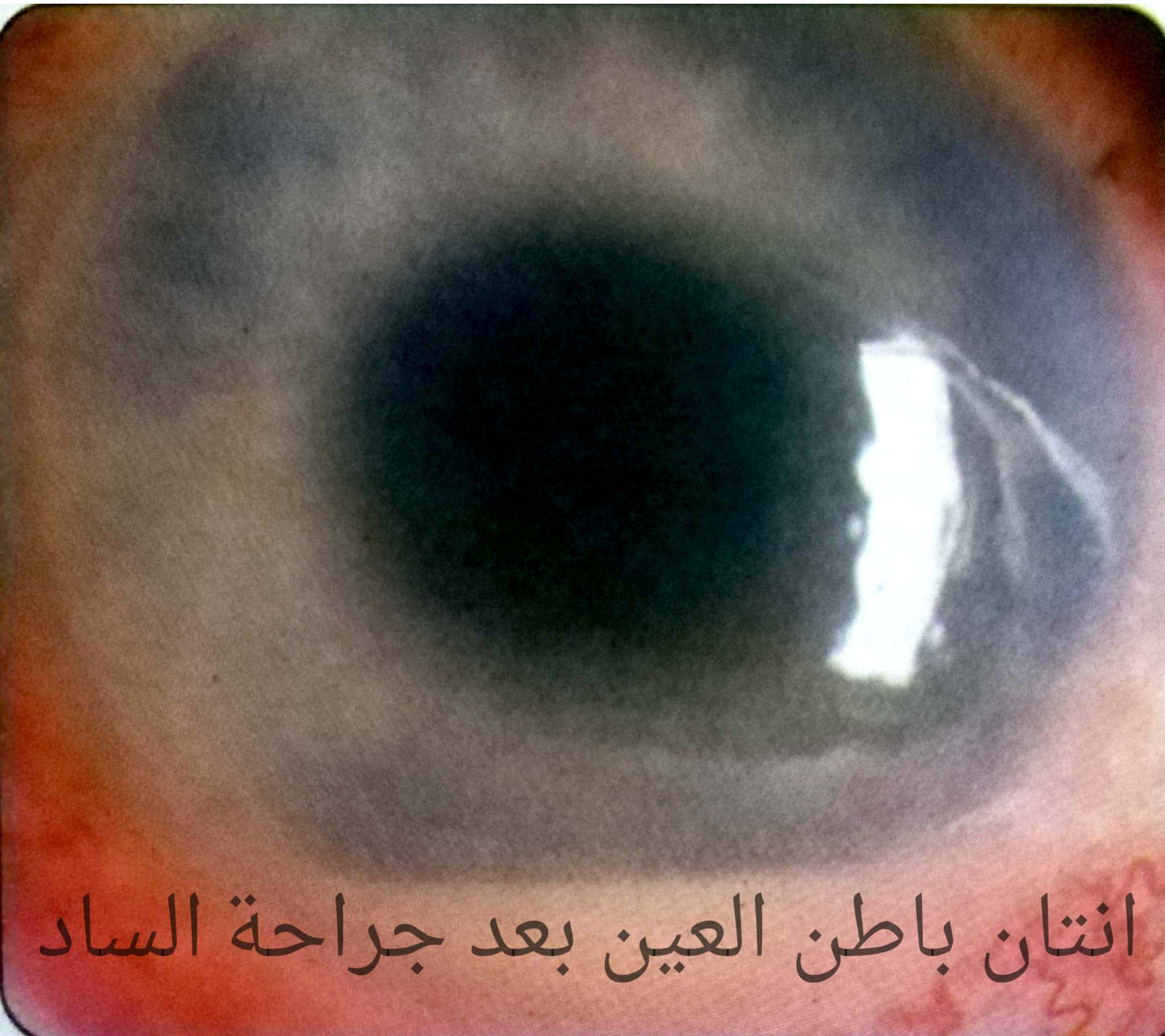

انتان باطن العين بعد جراحة الساد





انتان باطن العين المتأخر





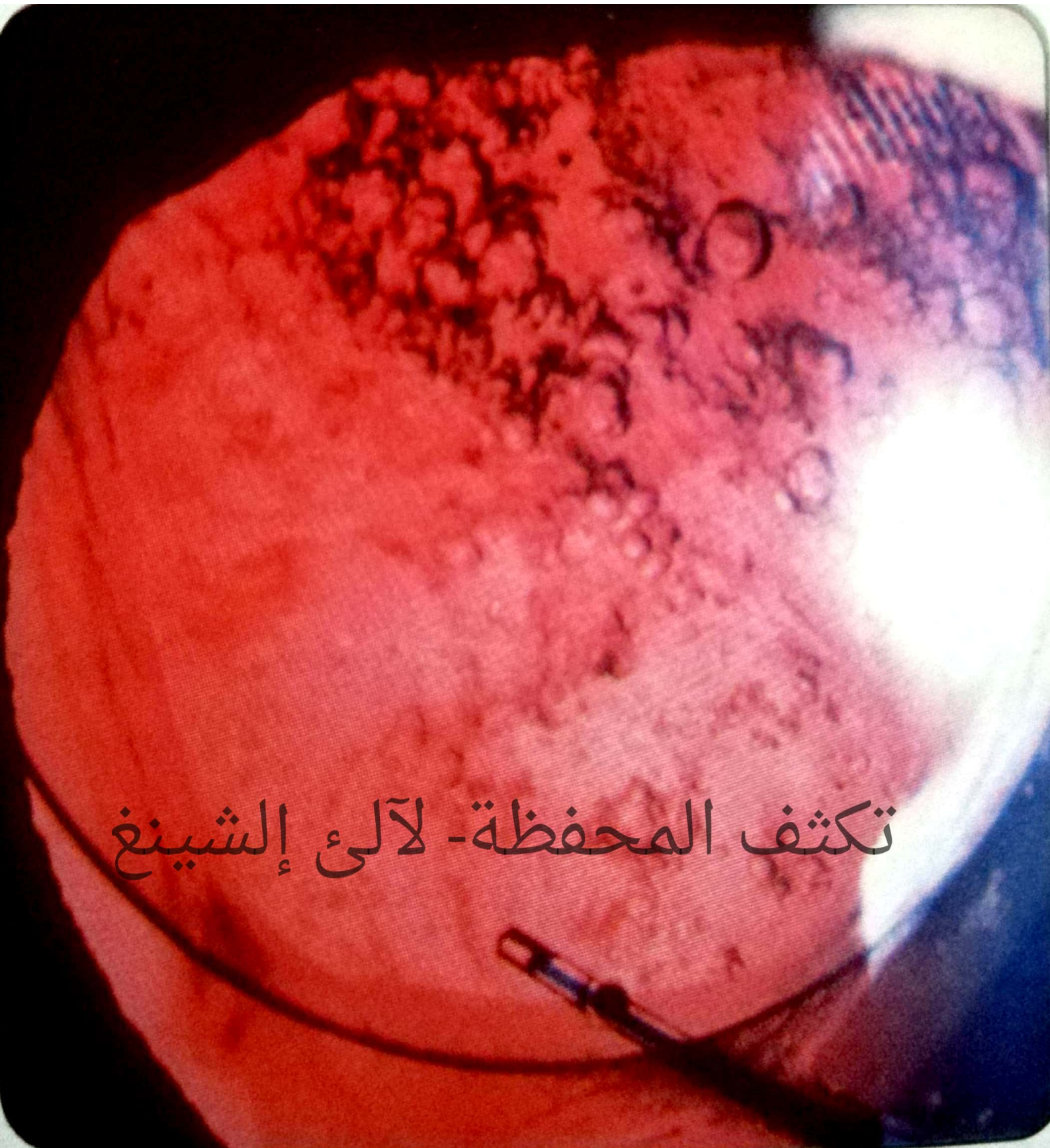

تكثف المحفظة- لآلى إالشينغ



تكشف المحفظ الخلفية- تليفات





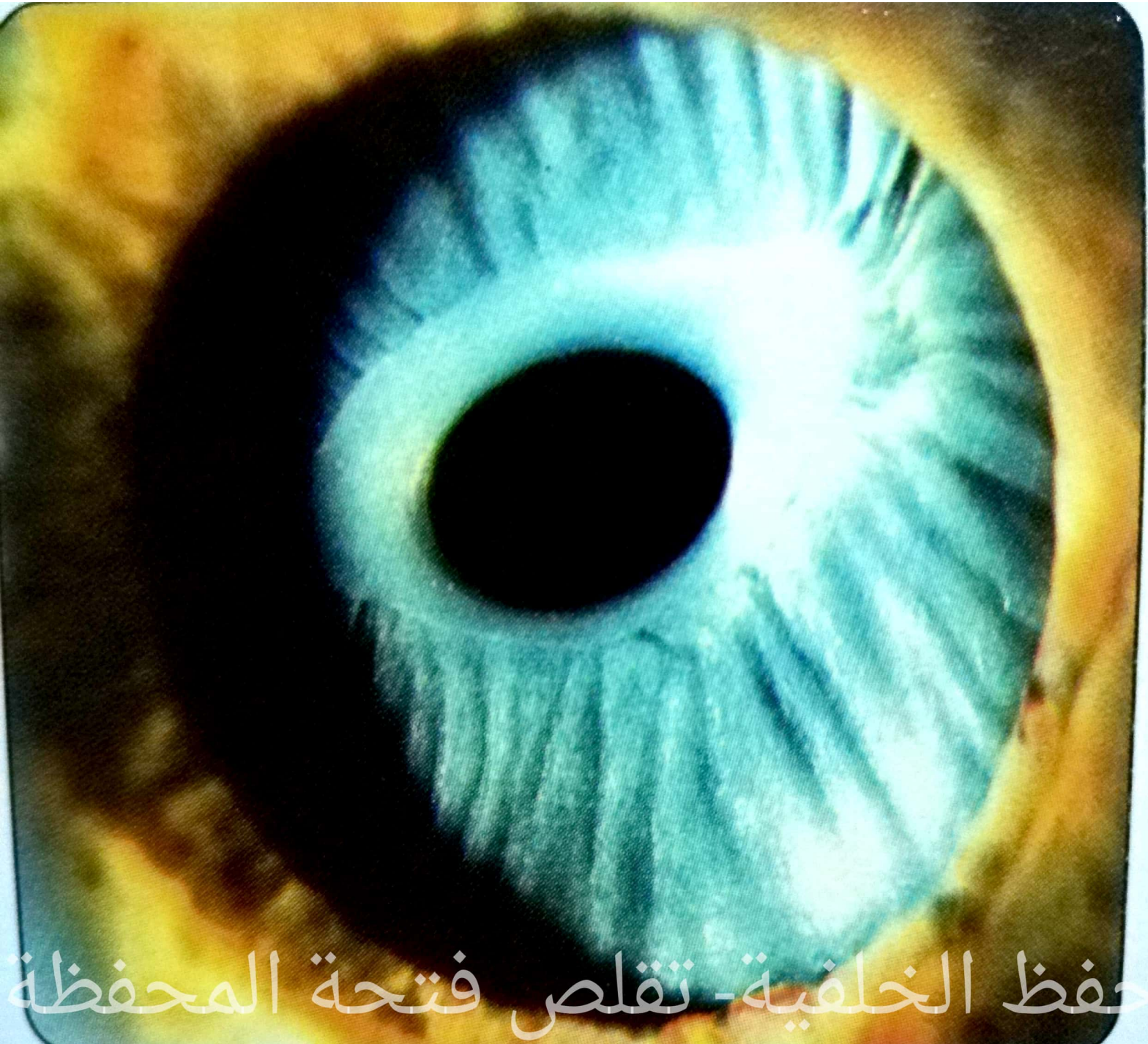

حفظ الخلقية- تقلص فتحة المحفظة





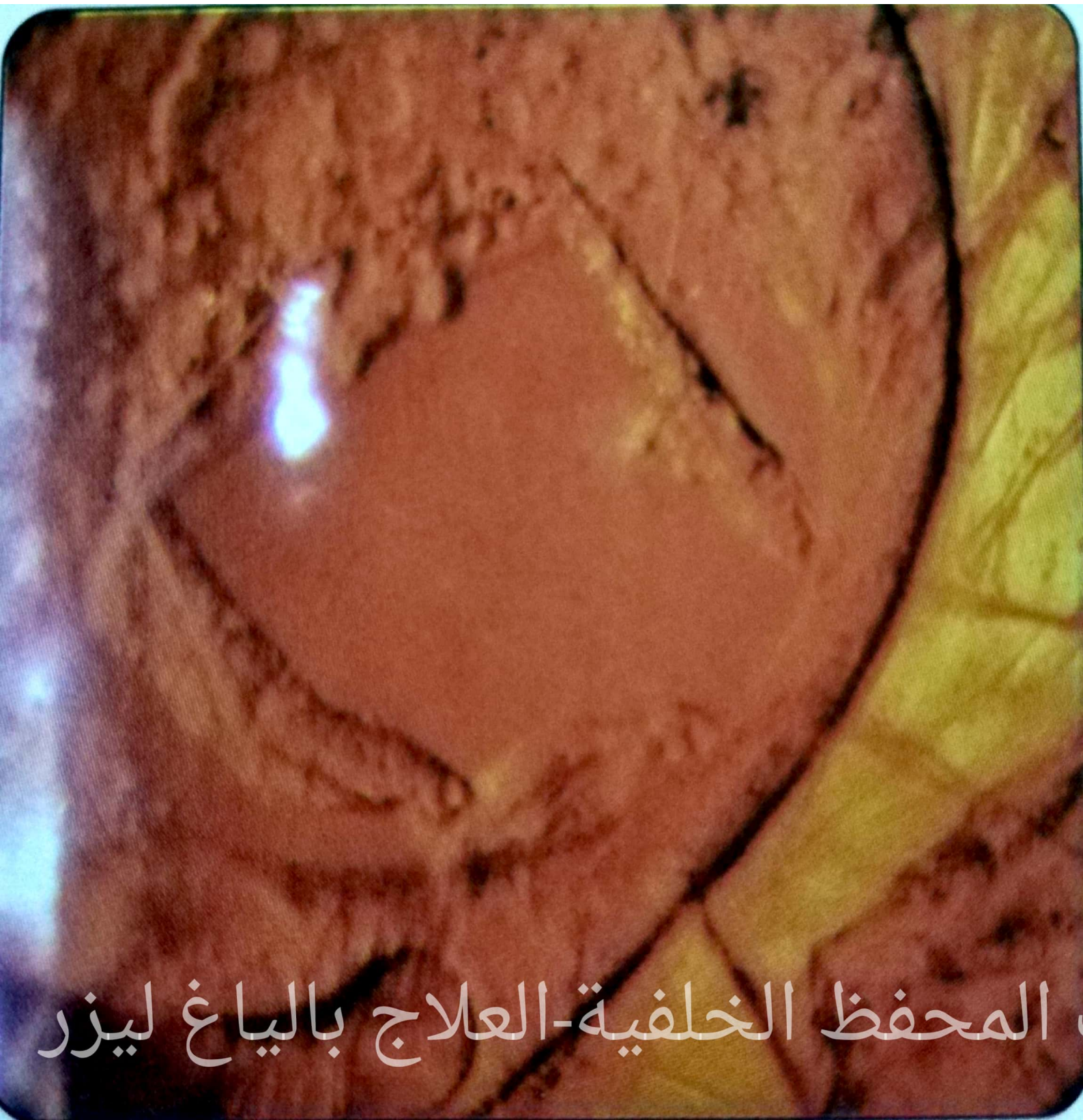

المحفظ الخلفية-العلاج بالياغ ليزر





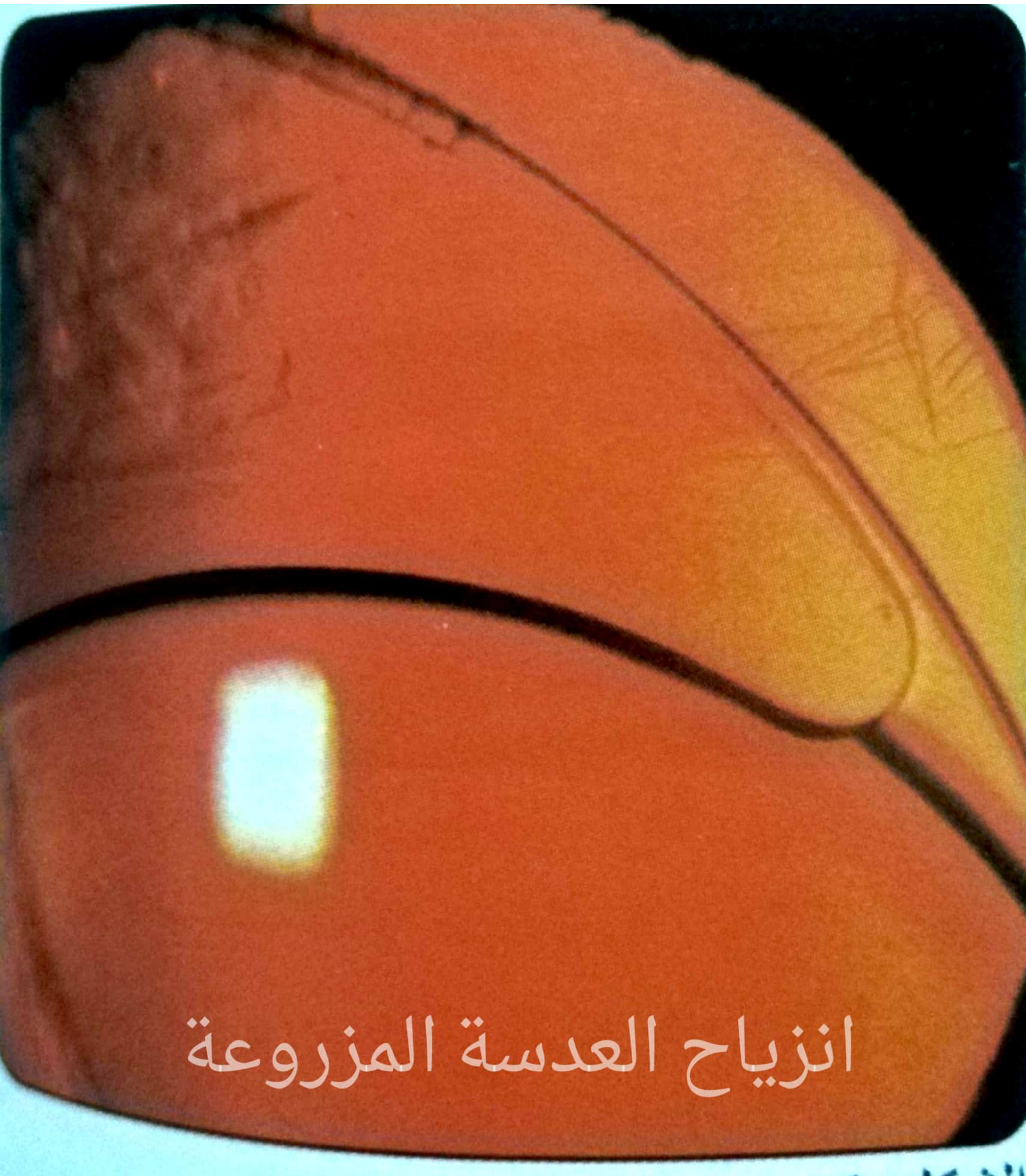

انزياح العدسة المزروعة





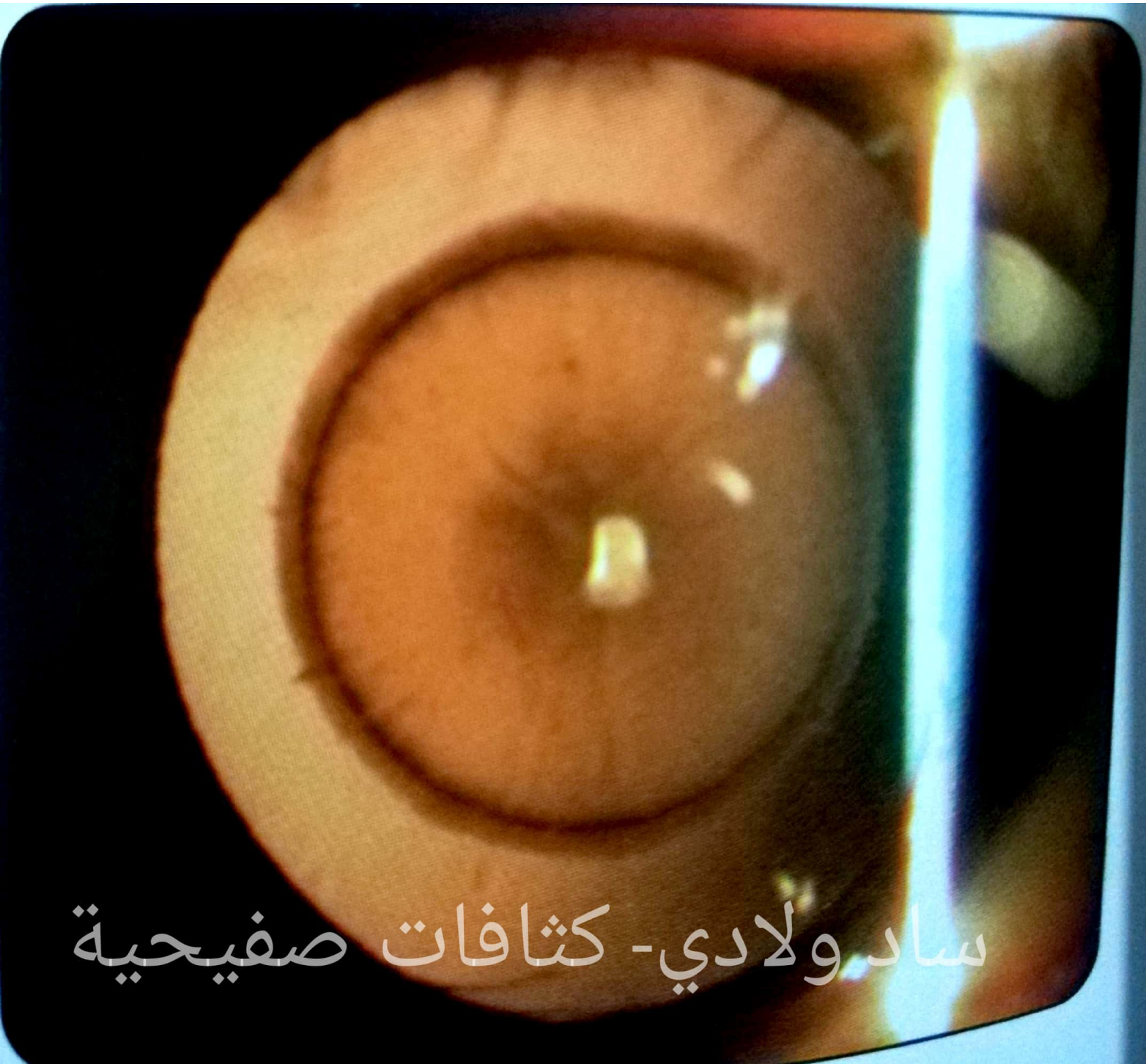

ساد ولادي- کثافات صفيحية





ساد ولادي- کثافات زرقاء





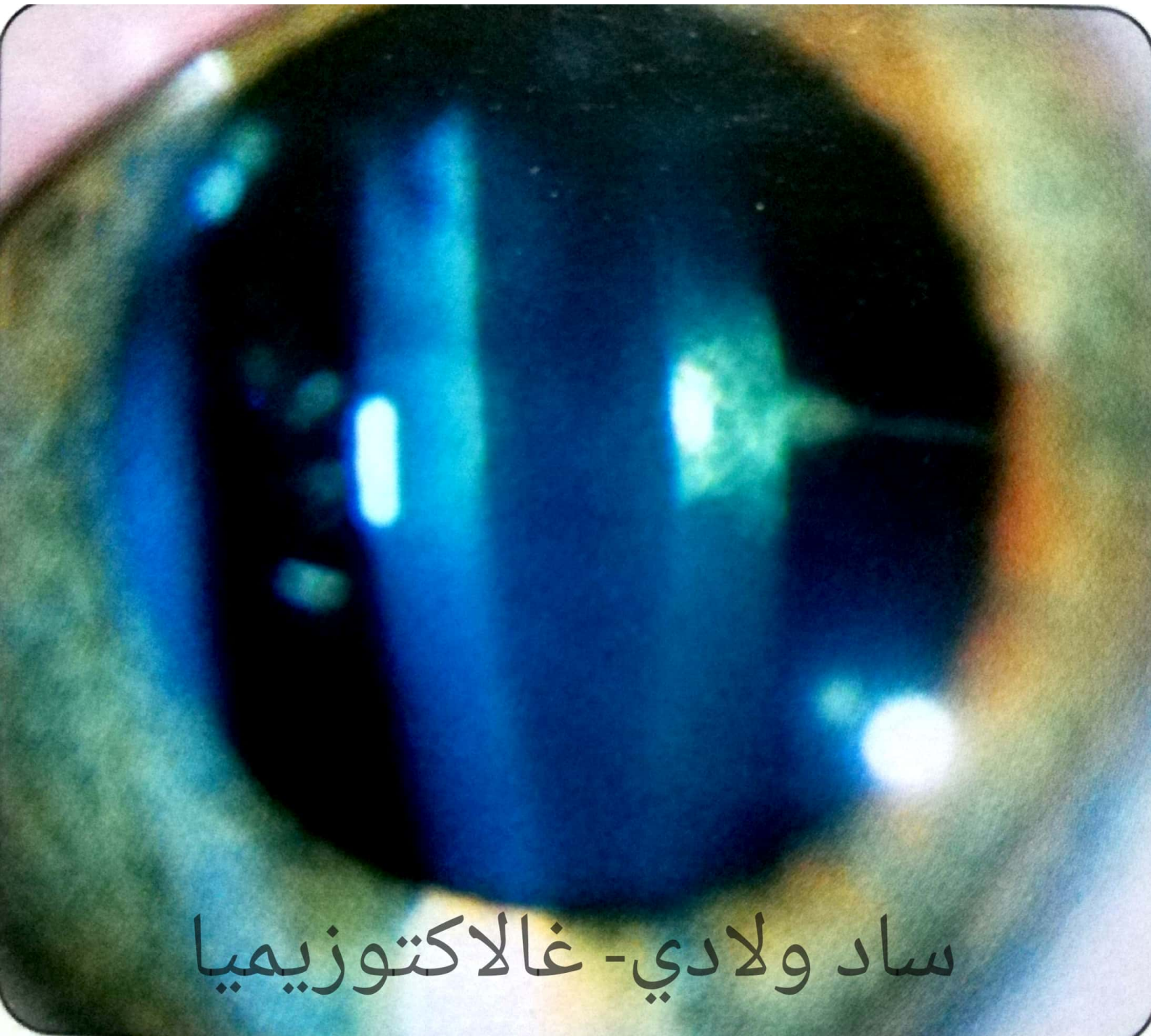

ساد ولادي - غالاكتوزيميا





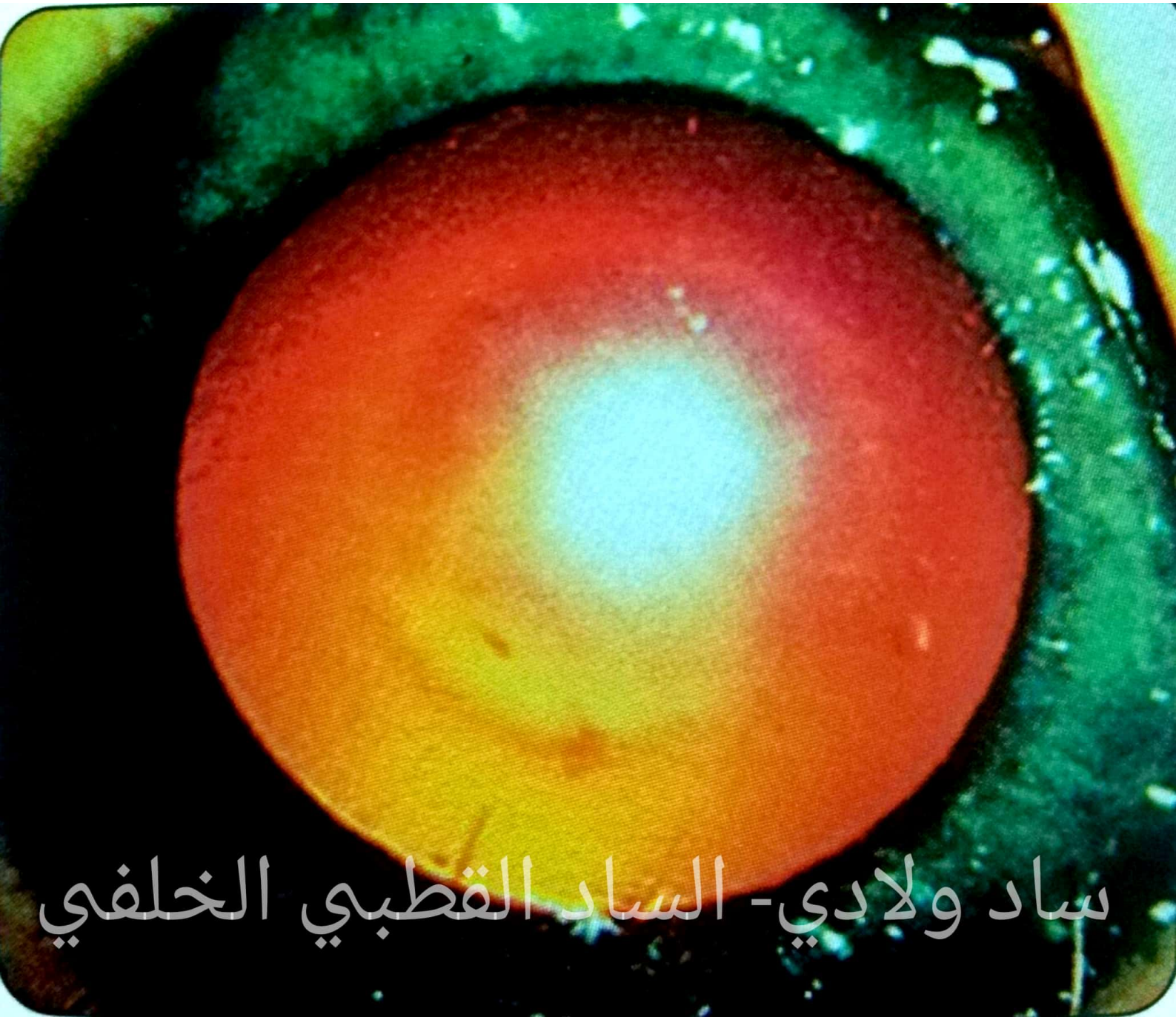

ساد ولادي- الساد القطبي الخلفي





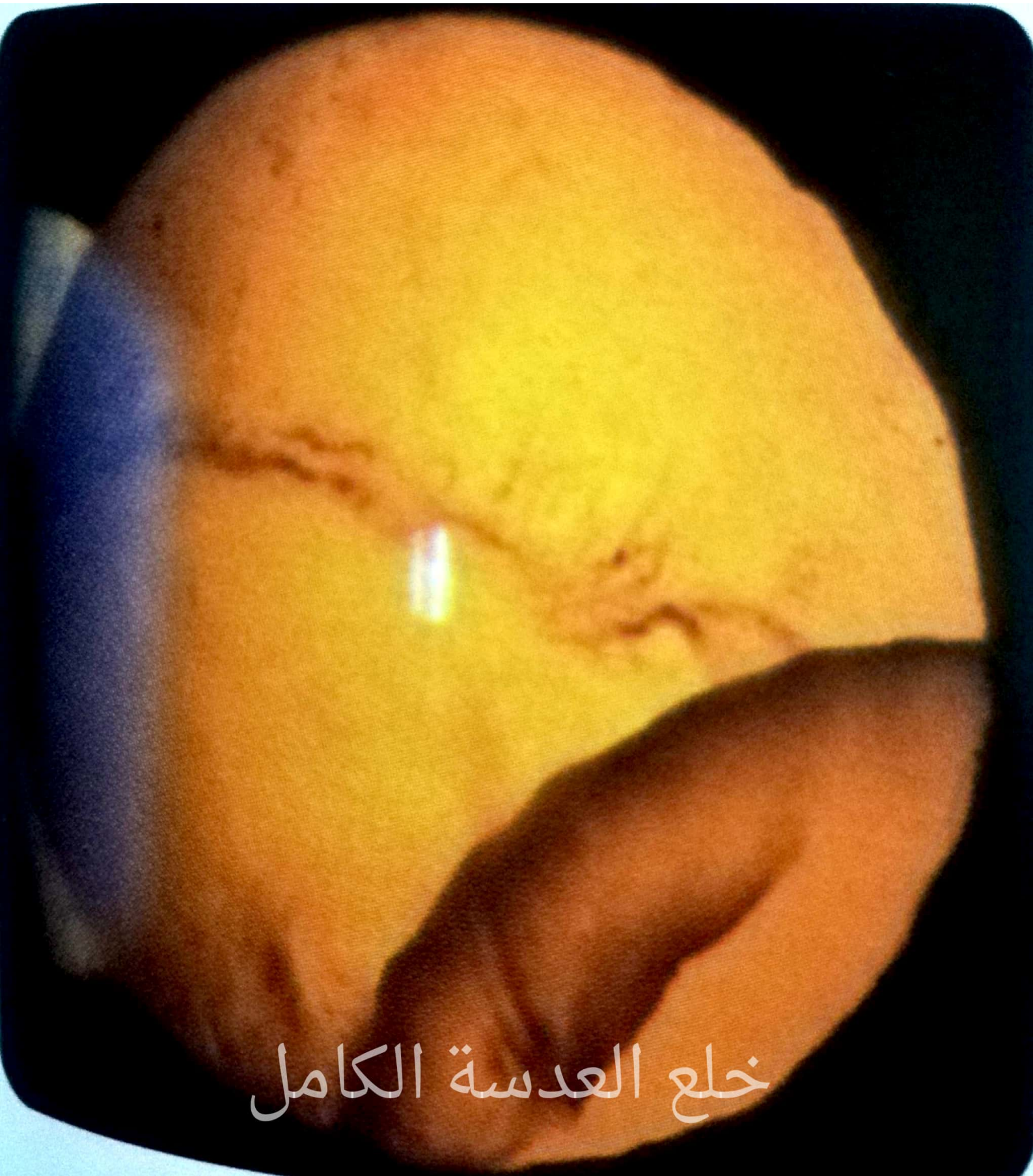

خلع العدسة الكامل





خلع العدسة الجزئي



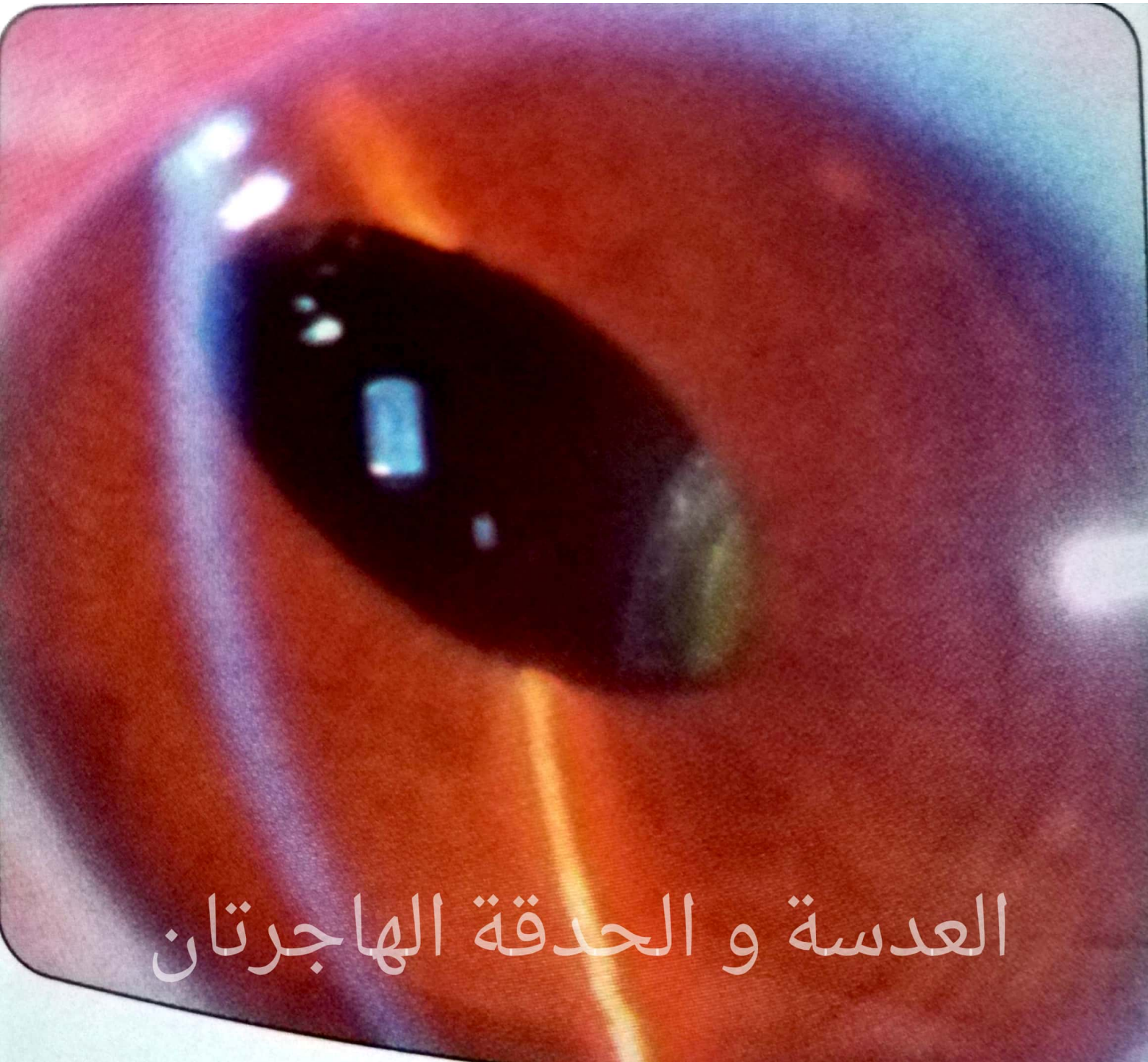

العدسة و الحديقة الهاجرتان





مخروط العدسة الأمامي





مخروط العدسة الخلفي





العدسة الكروية الصغيرة





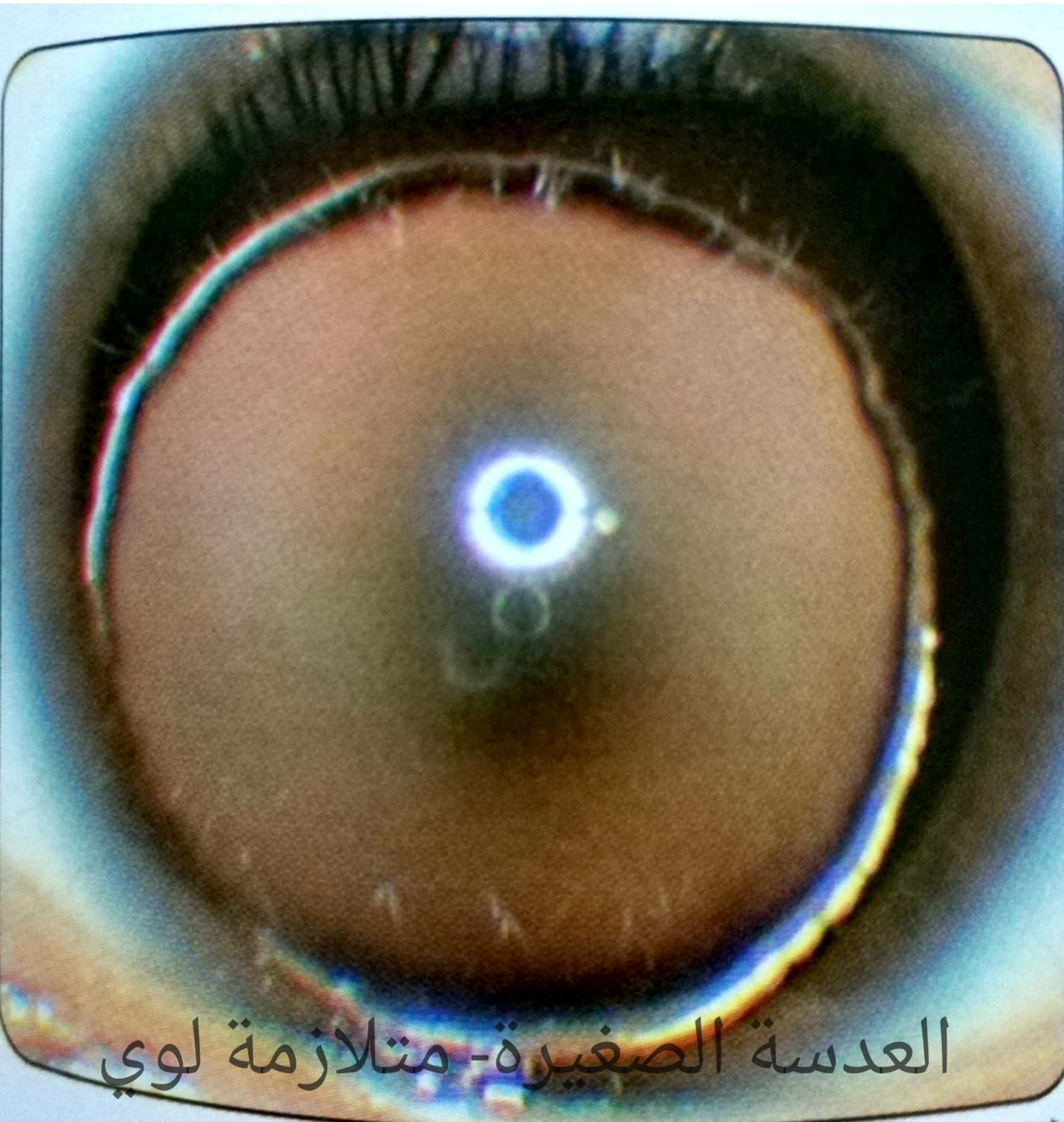

العدسة الصغيرة- متلازمة لوي



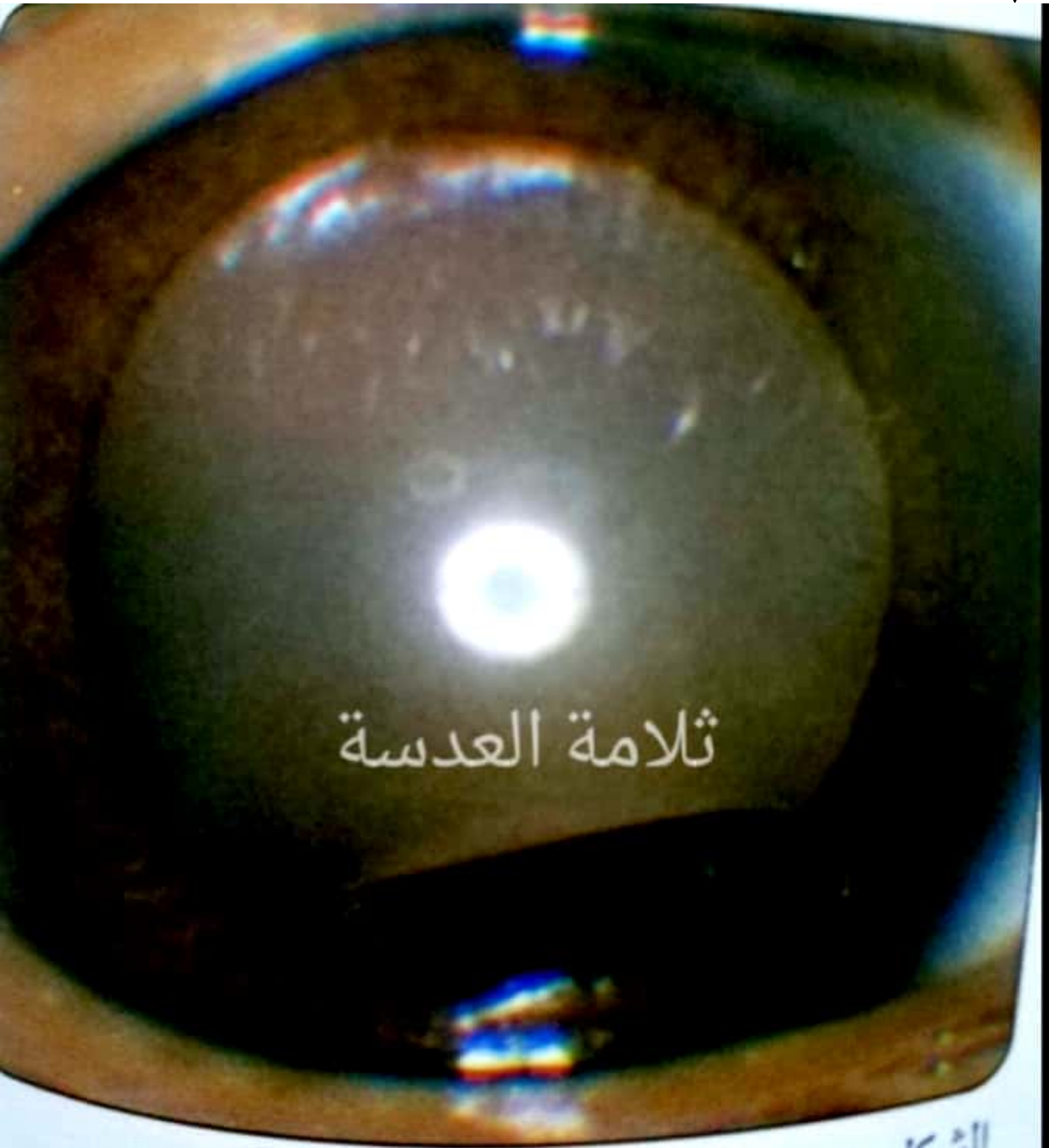

ثلامة العدسة

الشكل ٩-٣٣

☆☆☆☆☆.

رابط القناة على التيلغرام @ophtha2019
بالتوفيق و النجاح الدائم
د.ضحى علوش