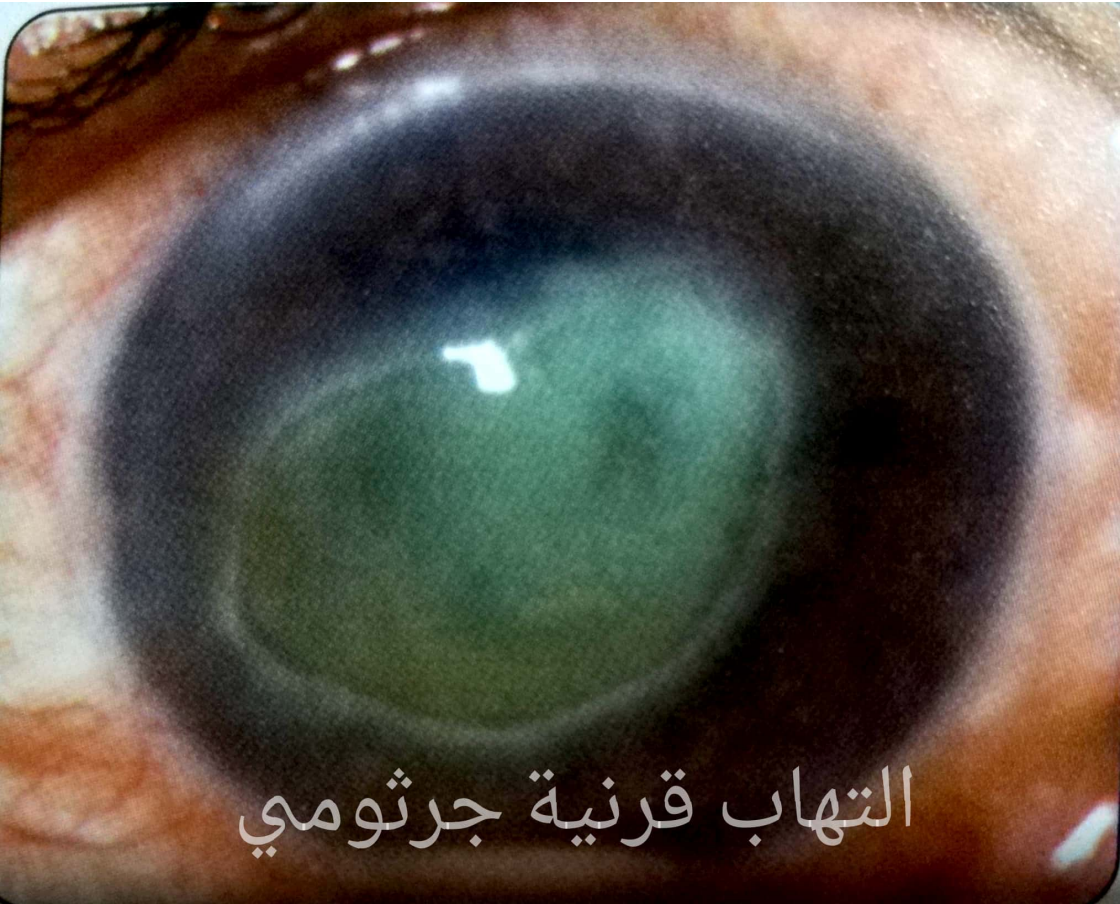




التهاب قرنية جرثومي

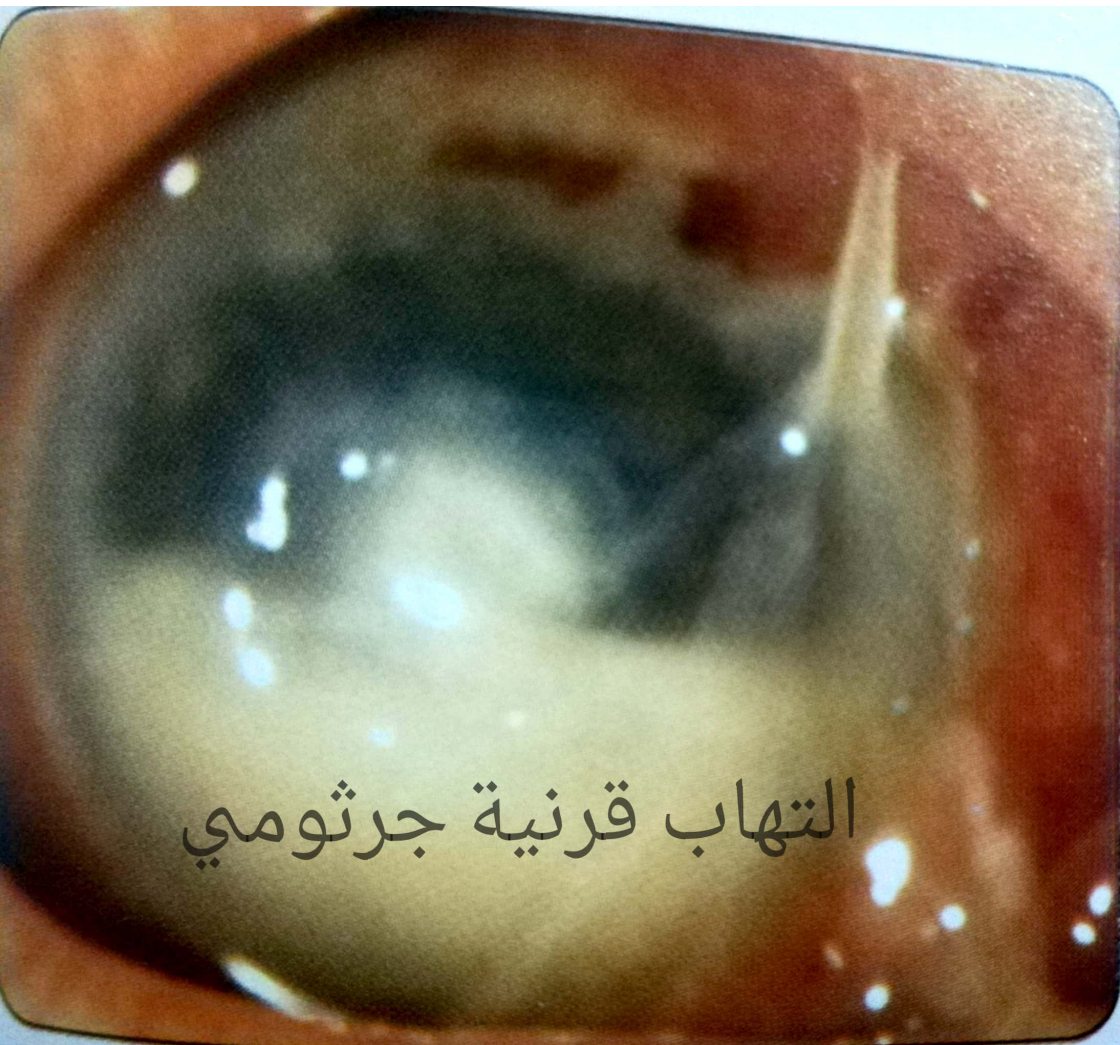

التهاب قرنية جرثومي



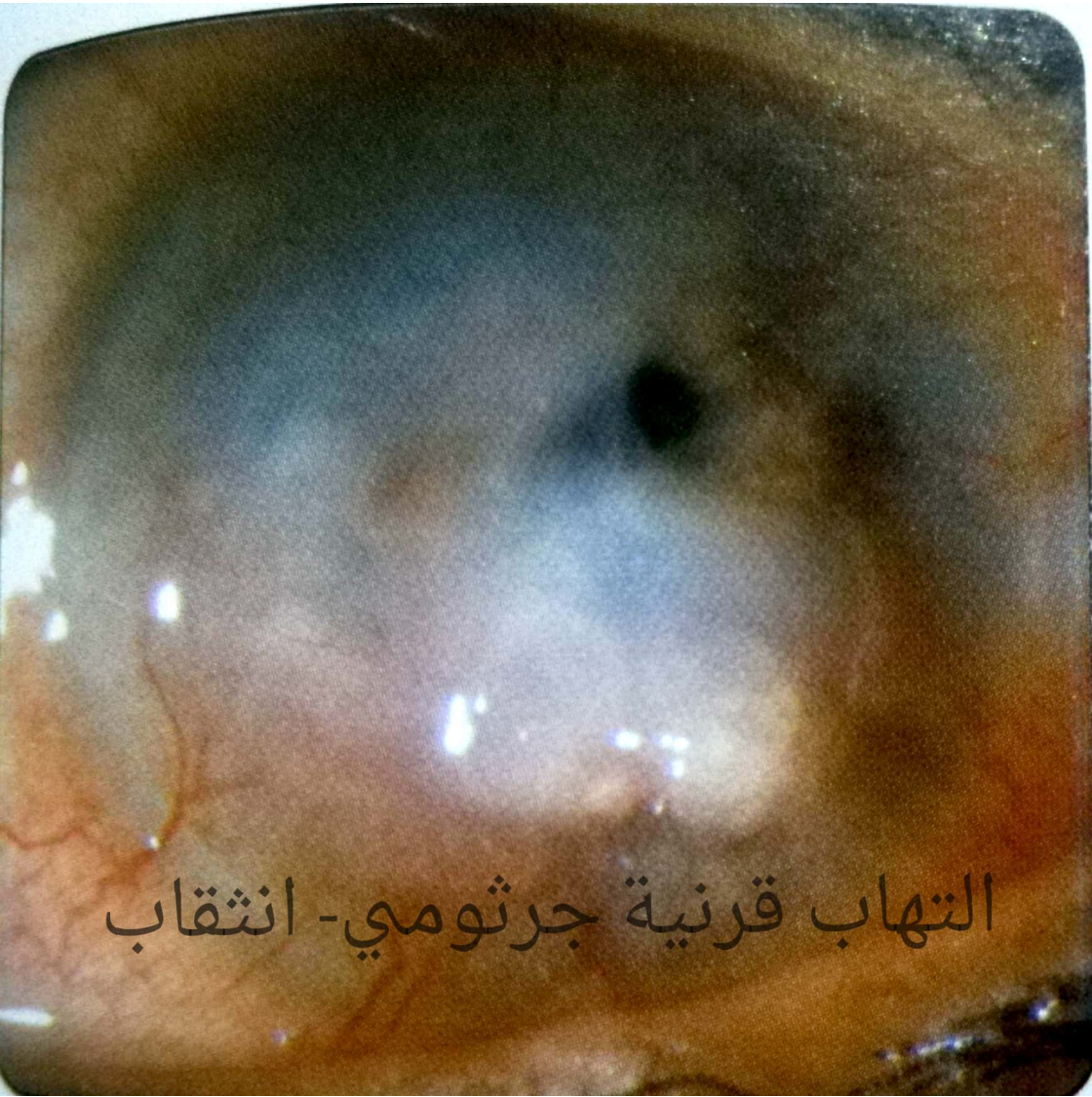

التهاب قرنية جرثومي- انتقاب

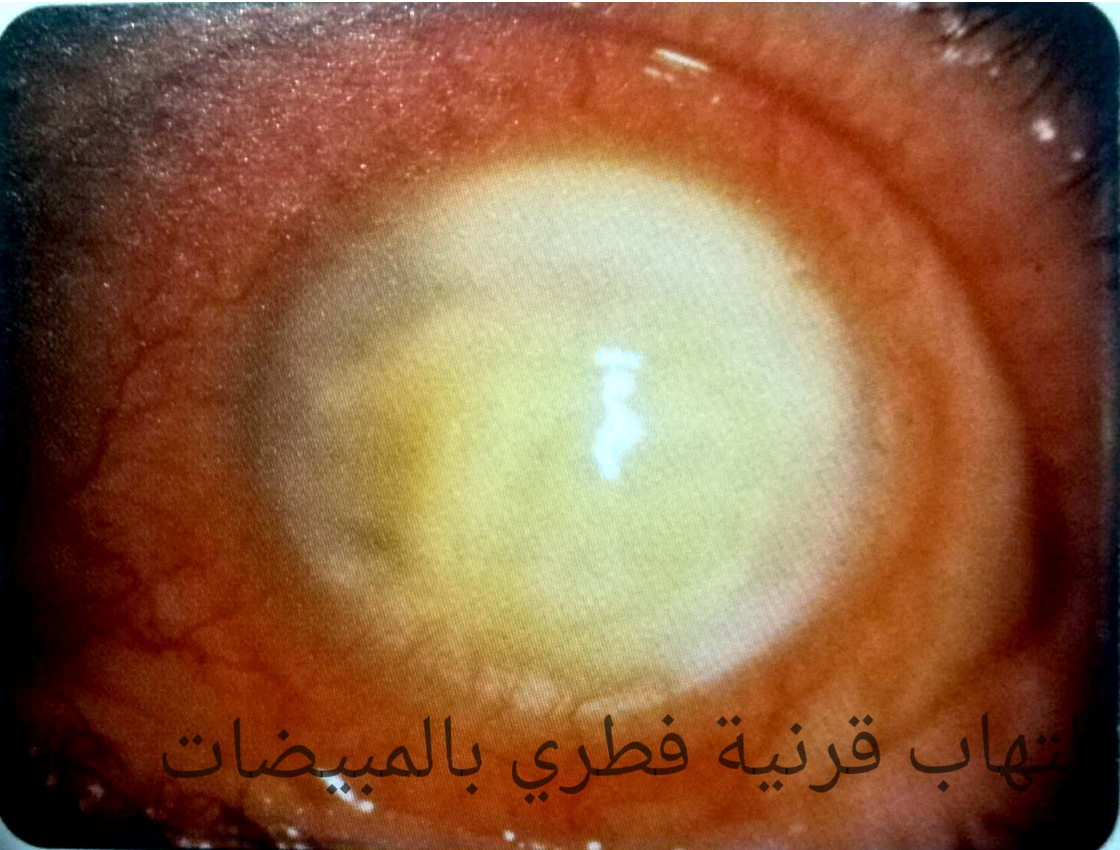

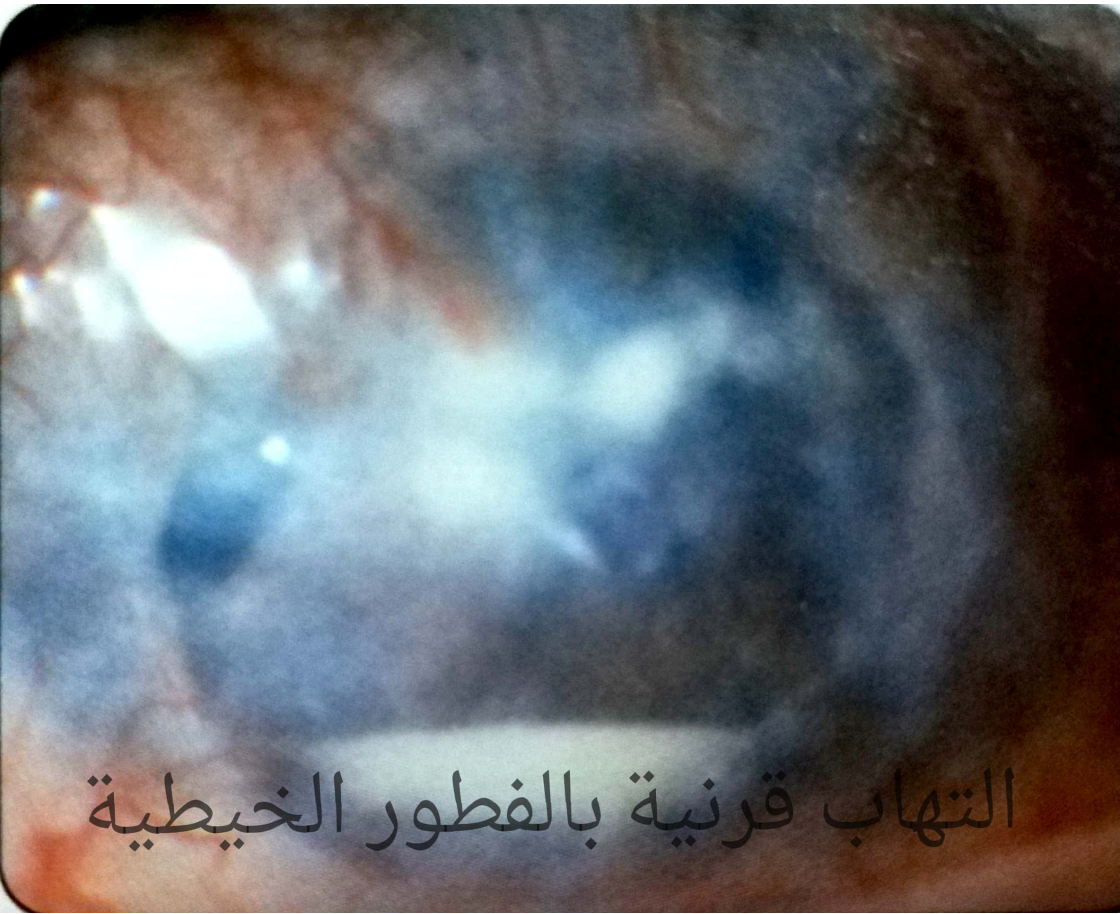

التهاب قرنية بالفطور الخيطية



التهاب قرنية بالحلأ البسيط





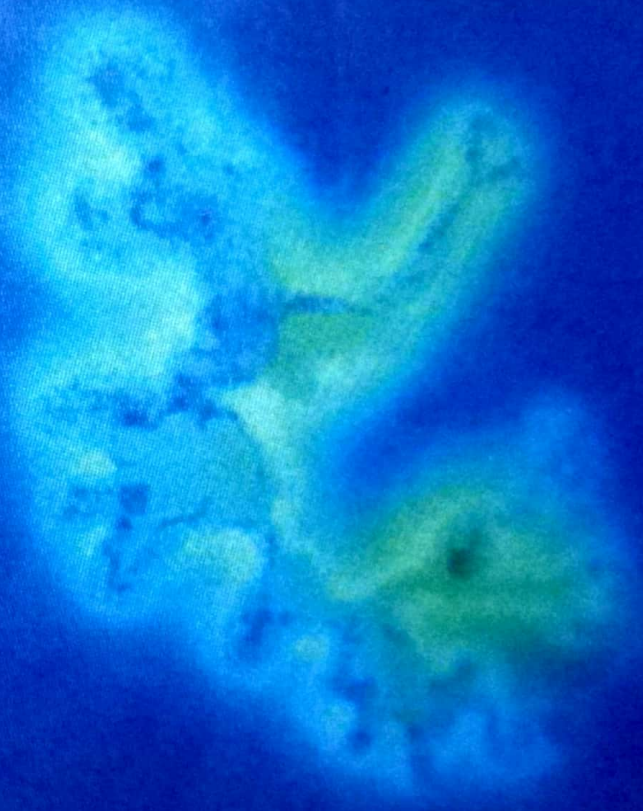

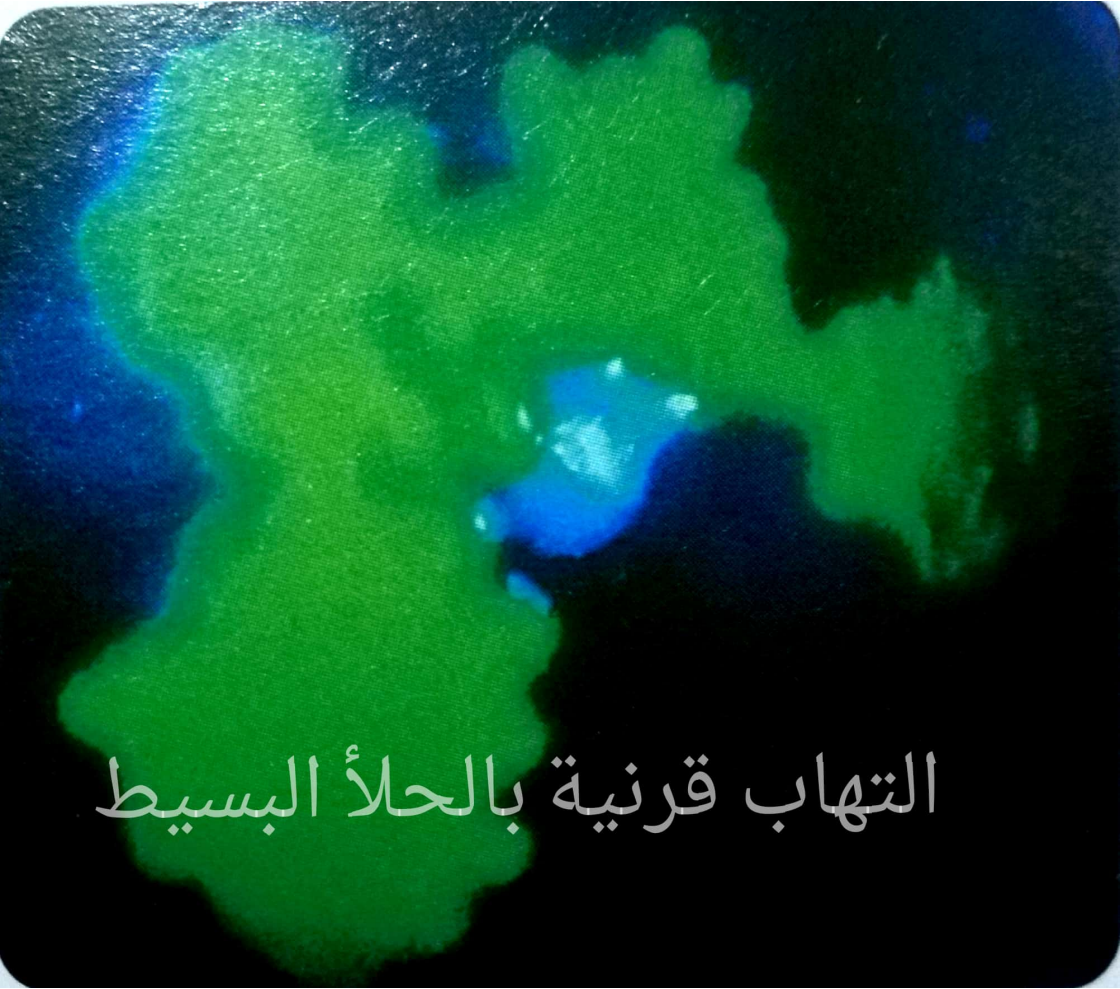

التهاب قرنية بالحلأ البسيط



التهاب القرنية القرصي

حلقة ويسلي

التهاب ستروما القرنية النخري





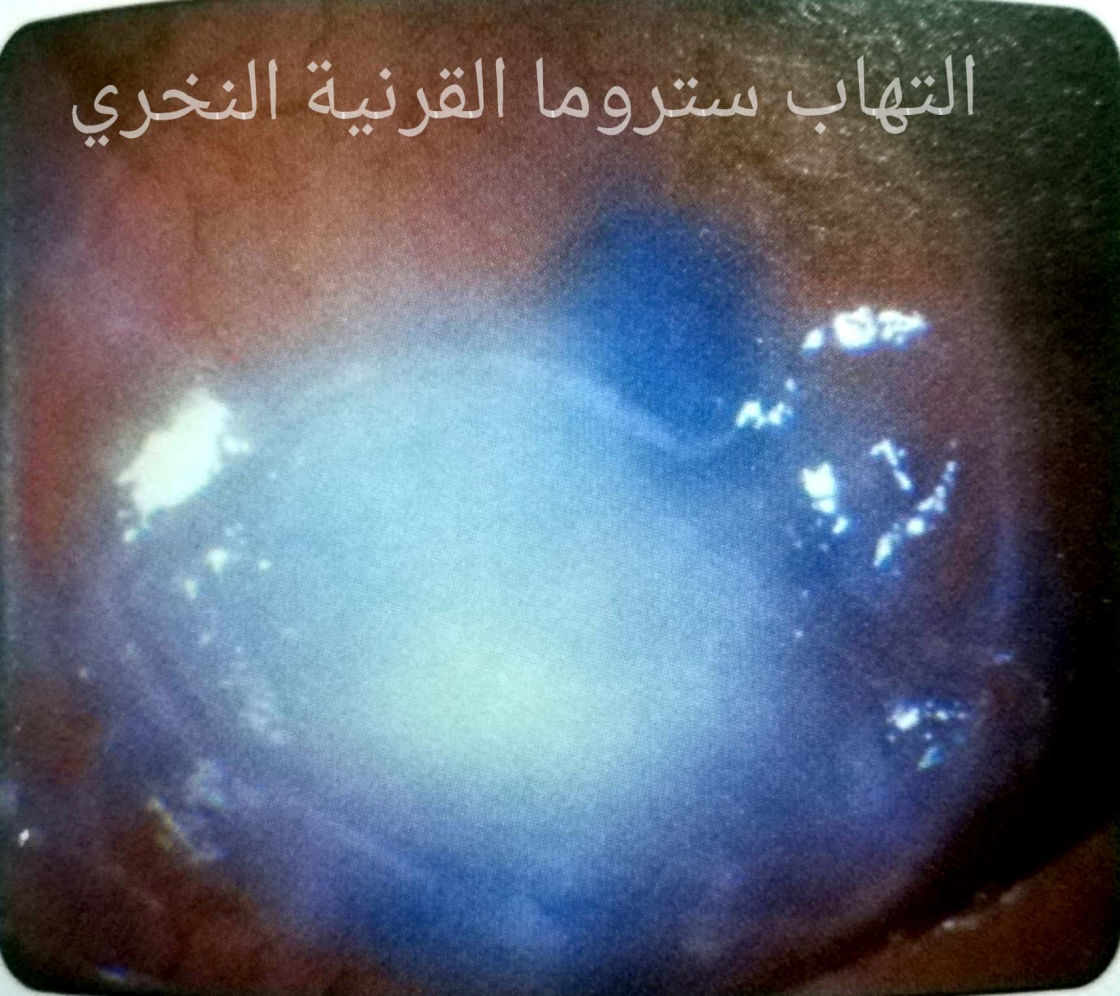

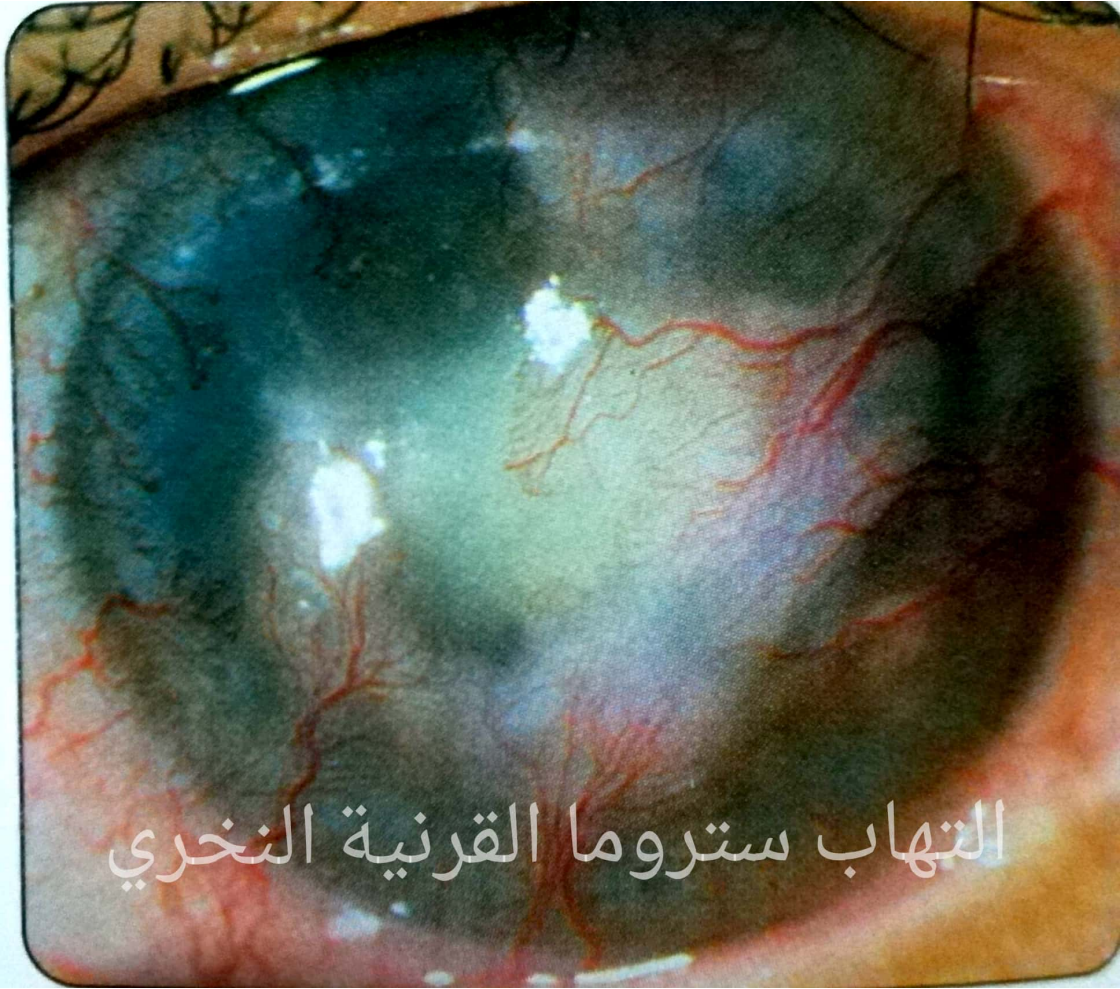

التهاب ستروما القرنية النخري



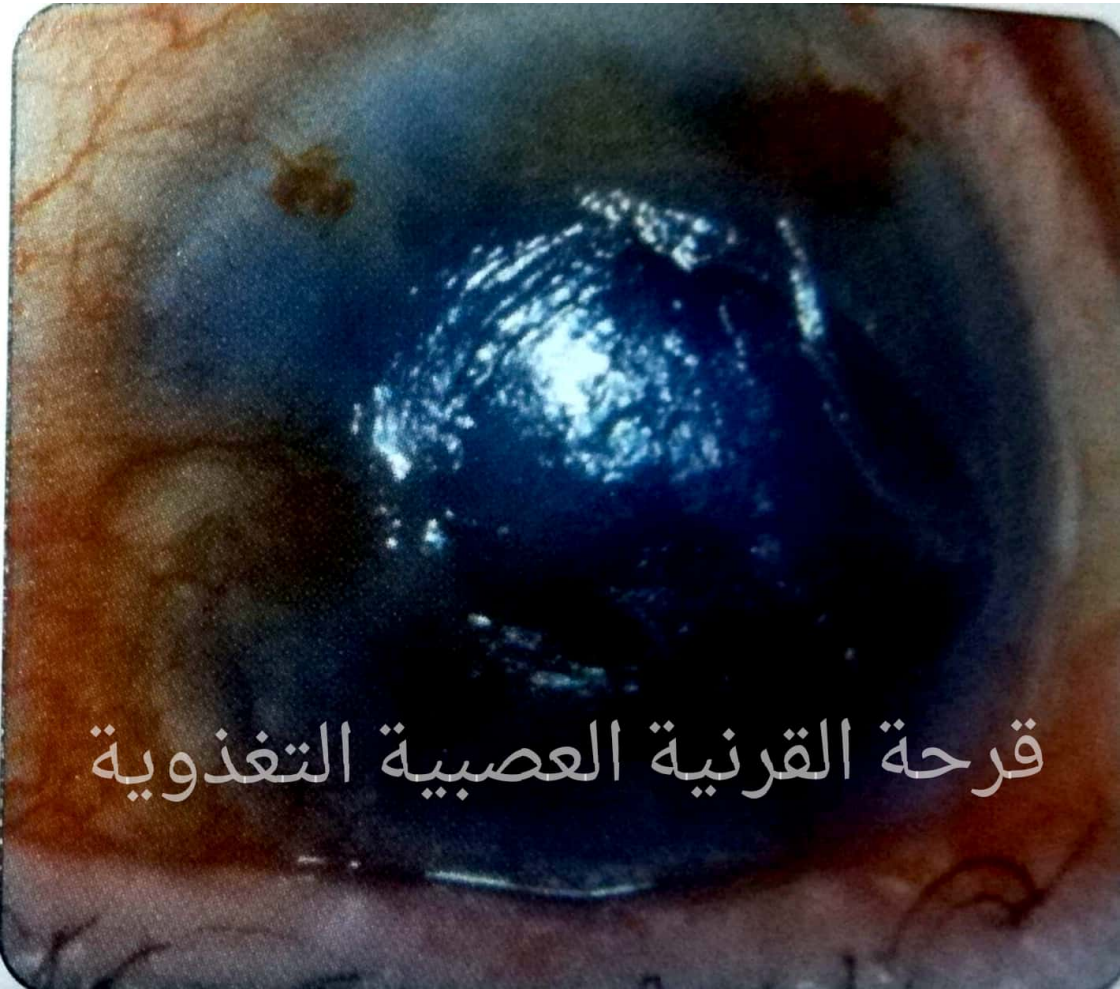

قرحة القرنية العصبية التغذوية



داء المنطقة العيني

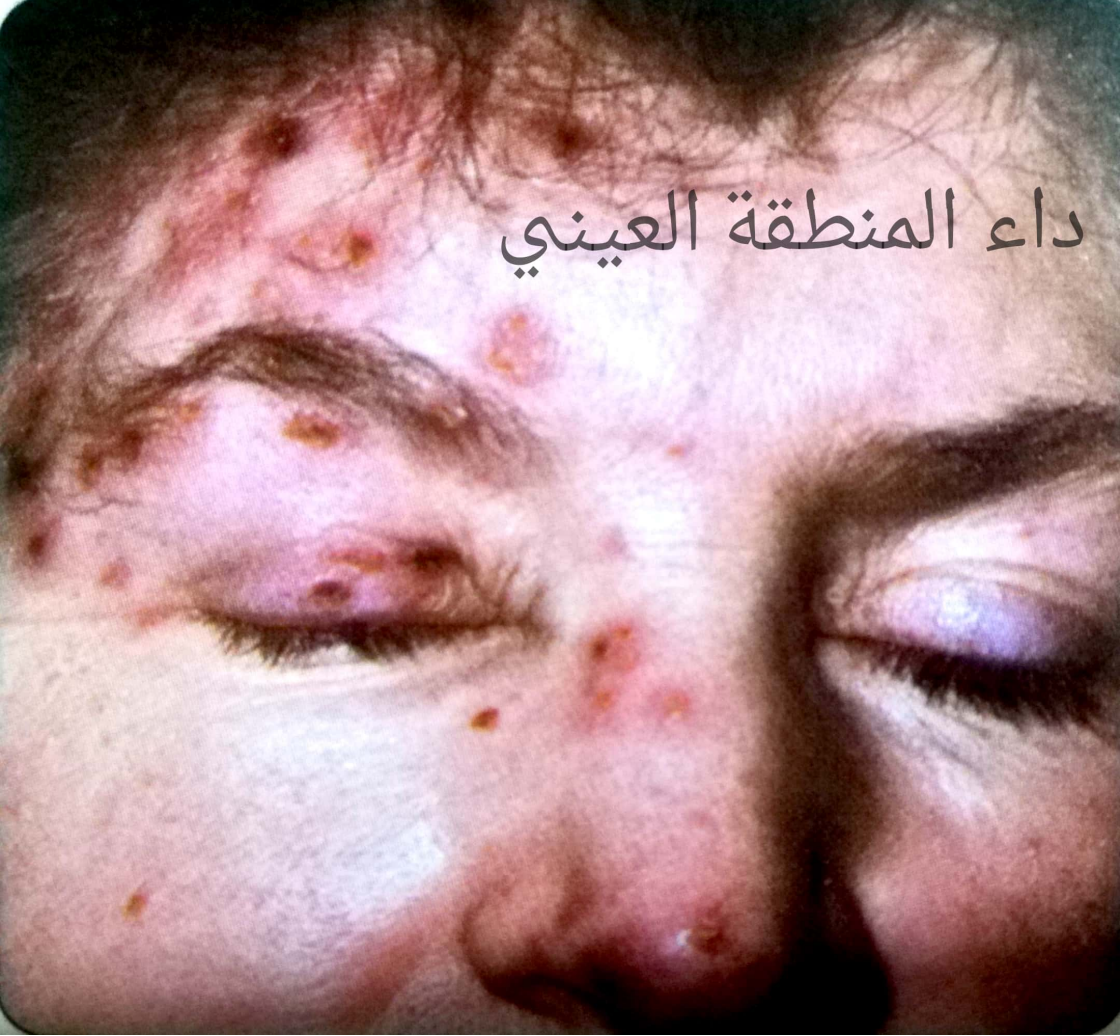

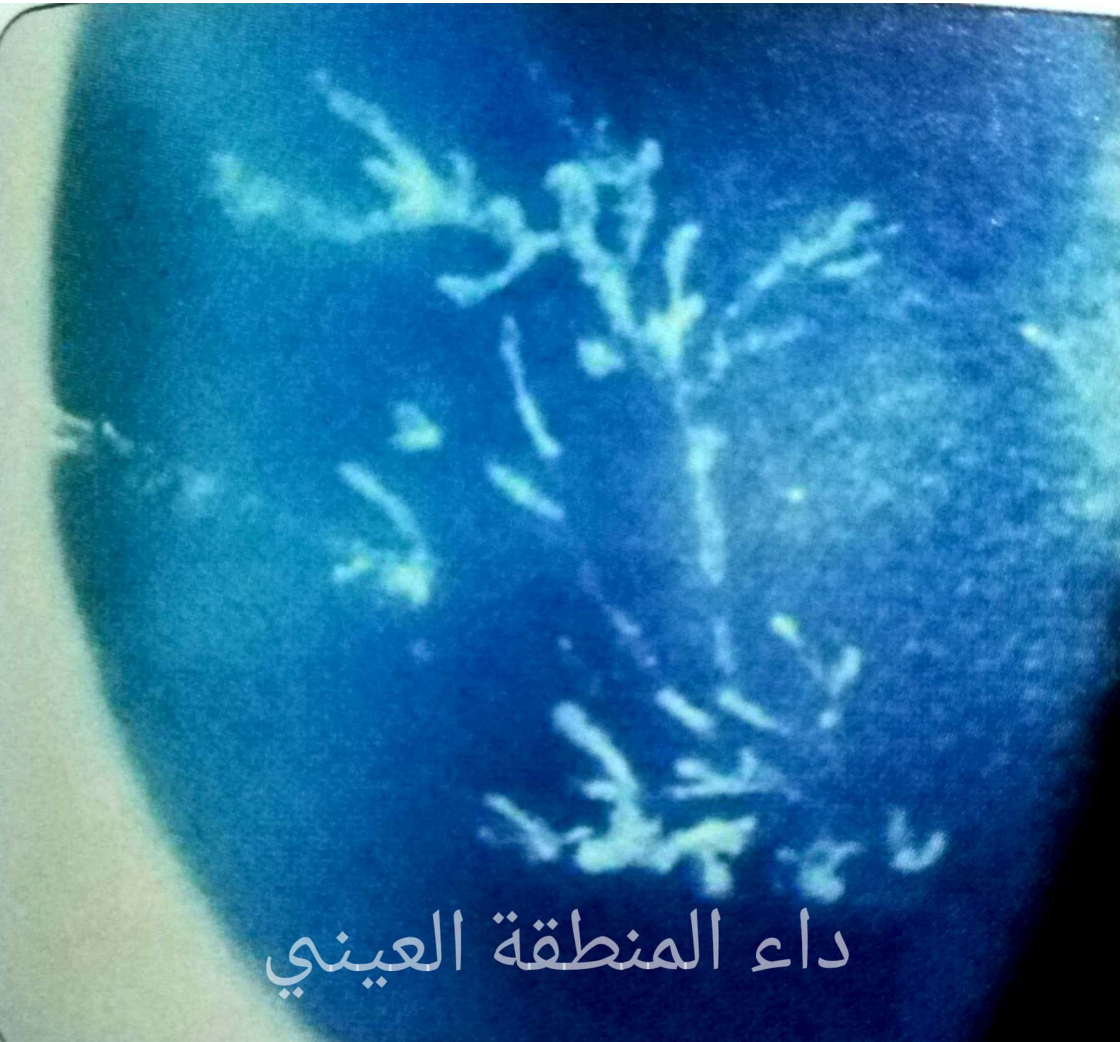

داء المنطقة العيني



داء المنطقة العيني





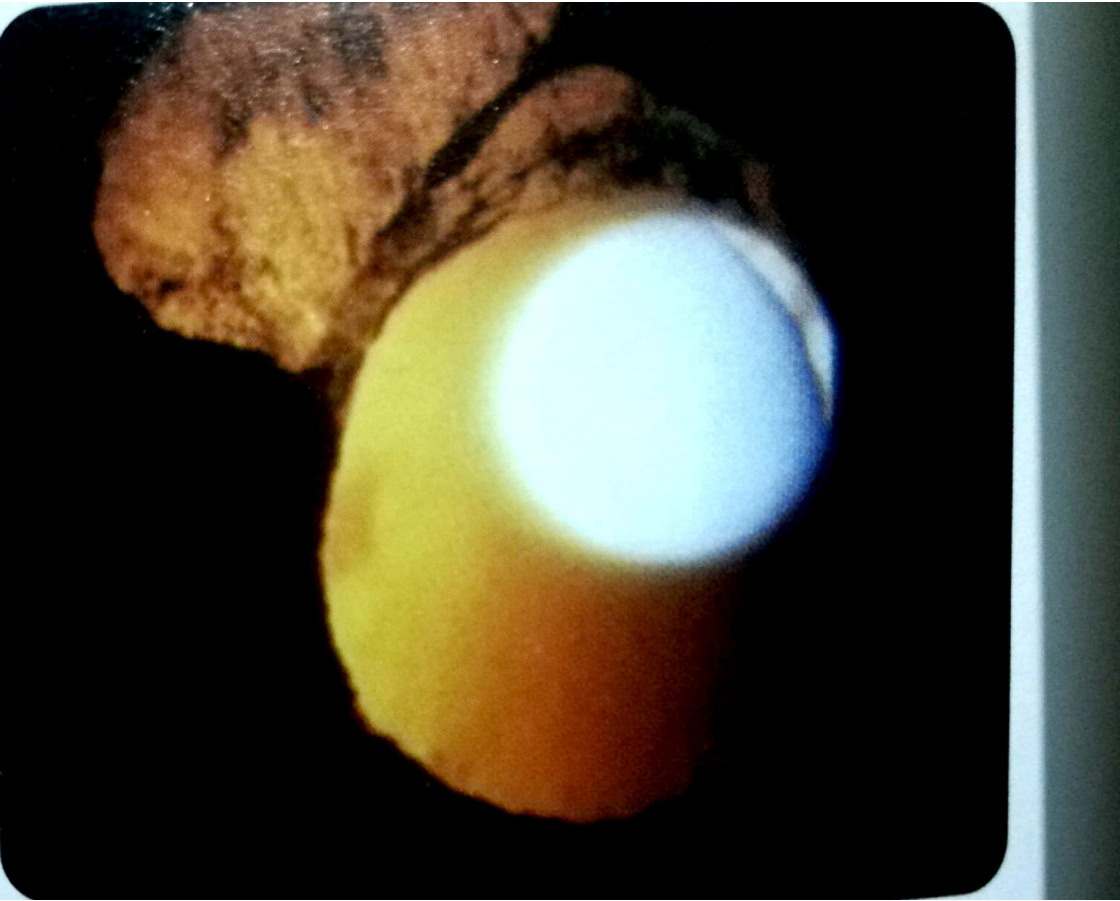

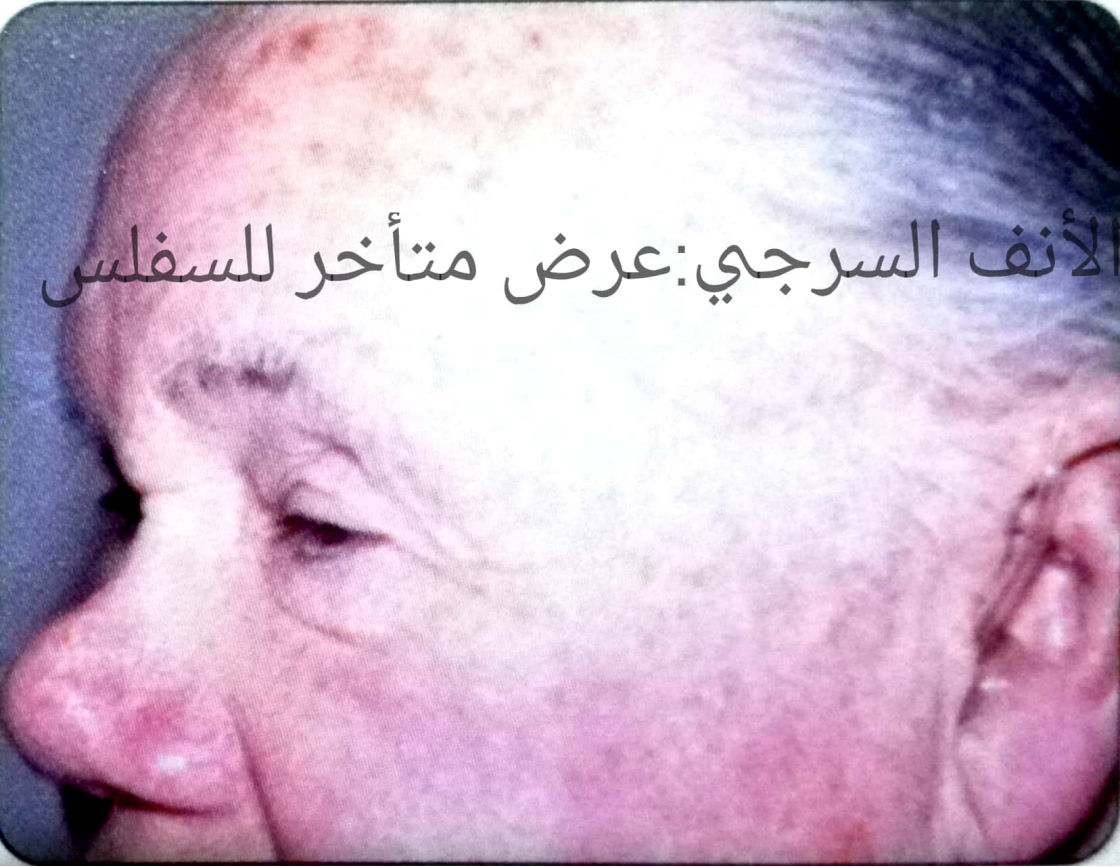

الأنف السرجي: عرض متأخر للسفلس



أسنان هتشينيسون في السفلس





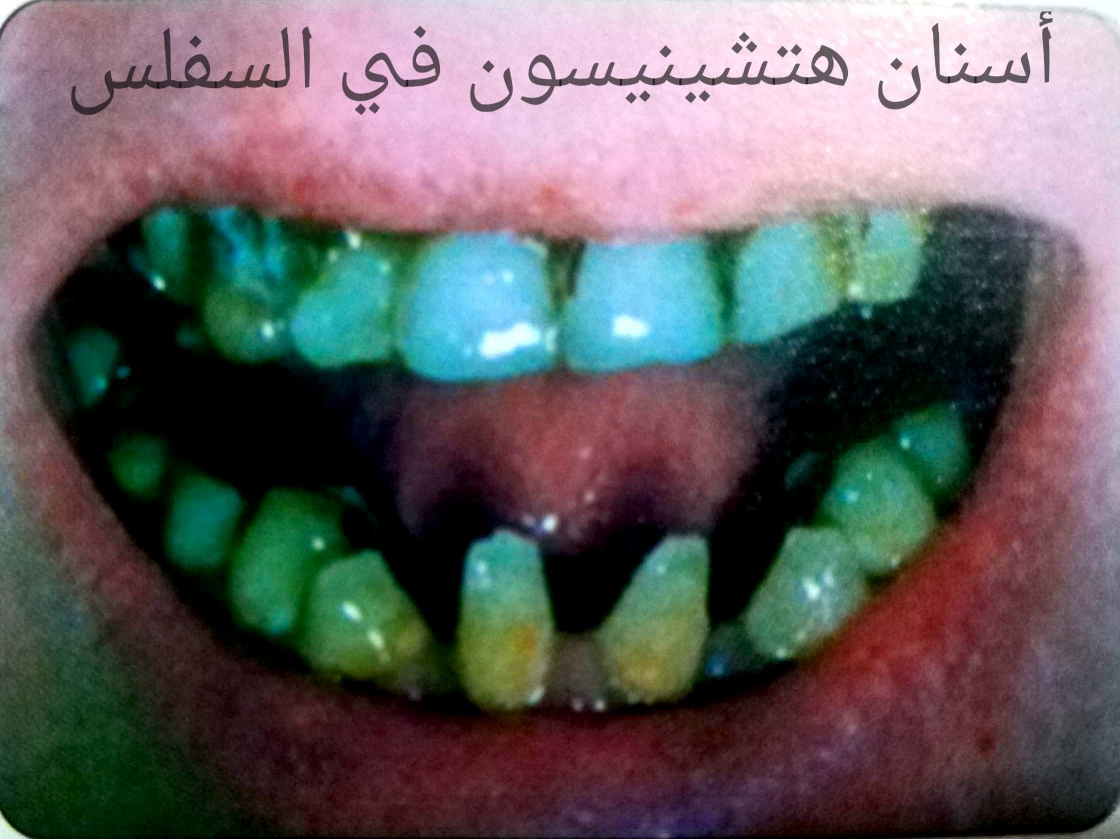

الأوعية الشبكية: سفلس خلقي





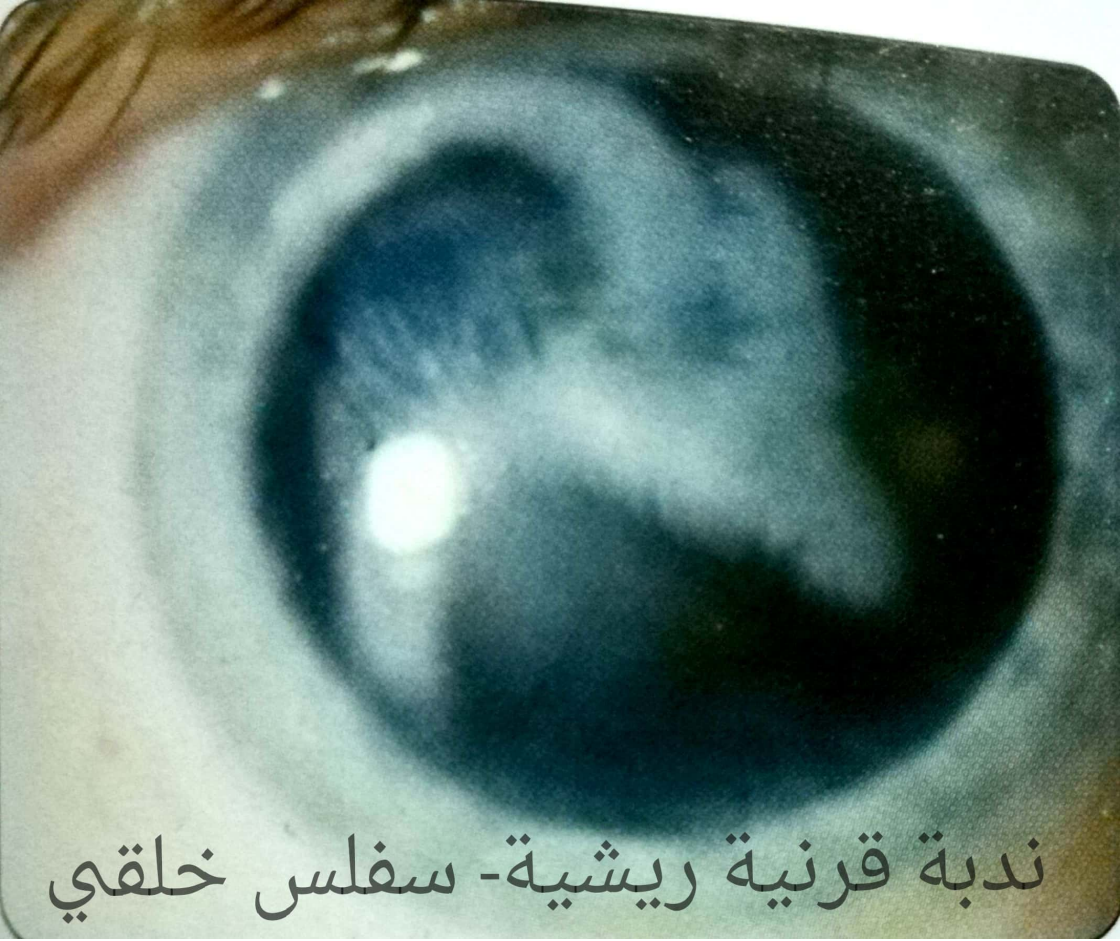

متلازمة كوجان



النهاب القرنية التغصني بالشوكمية



التهاب اعصاب شعاعي- الشوكمية





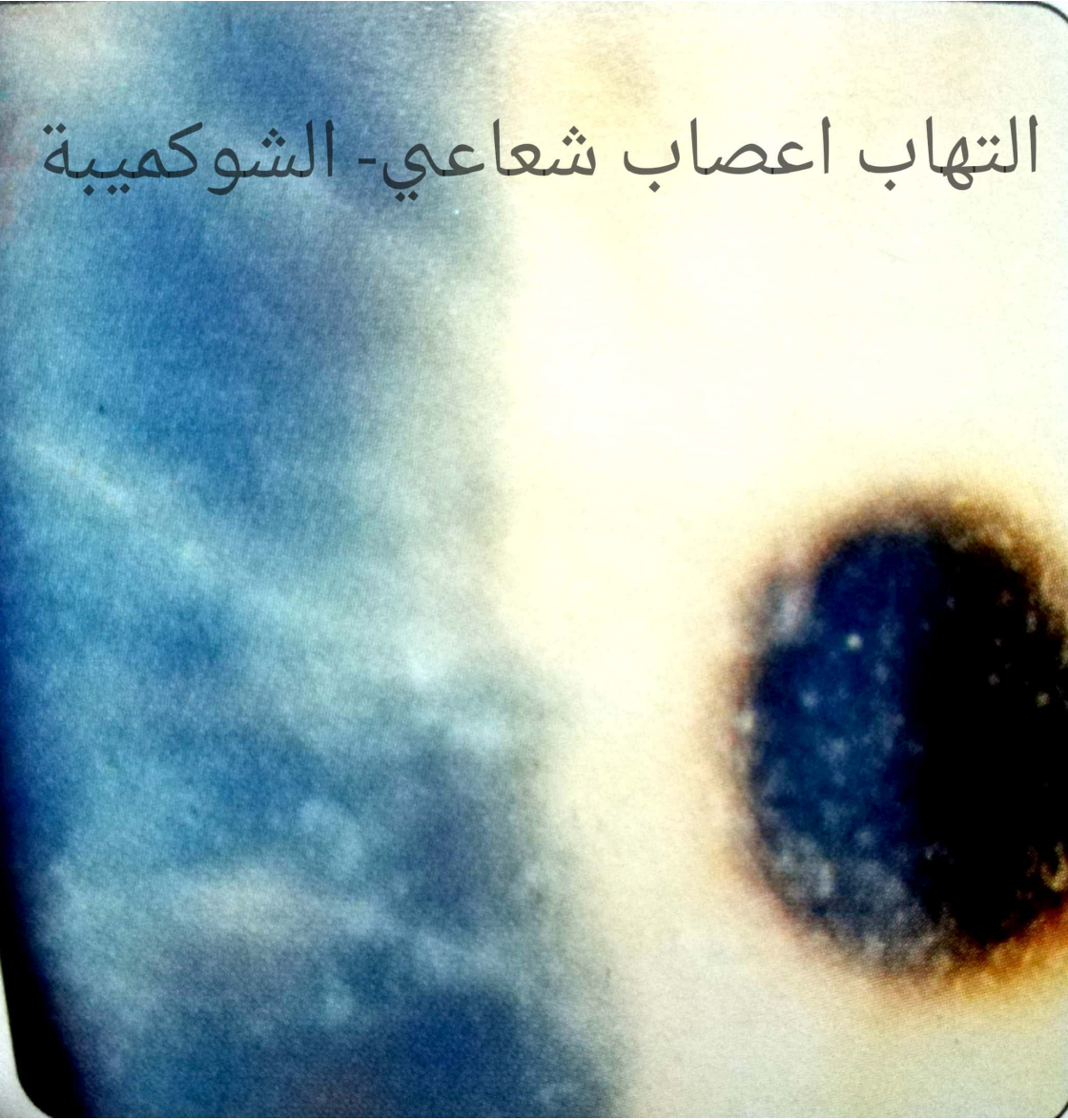

خراج حلقى- الشوكمية



انصهار القرنية- الشوكمية







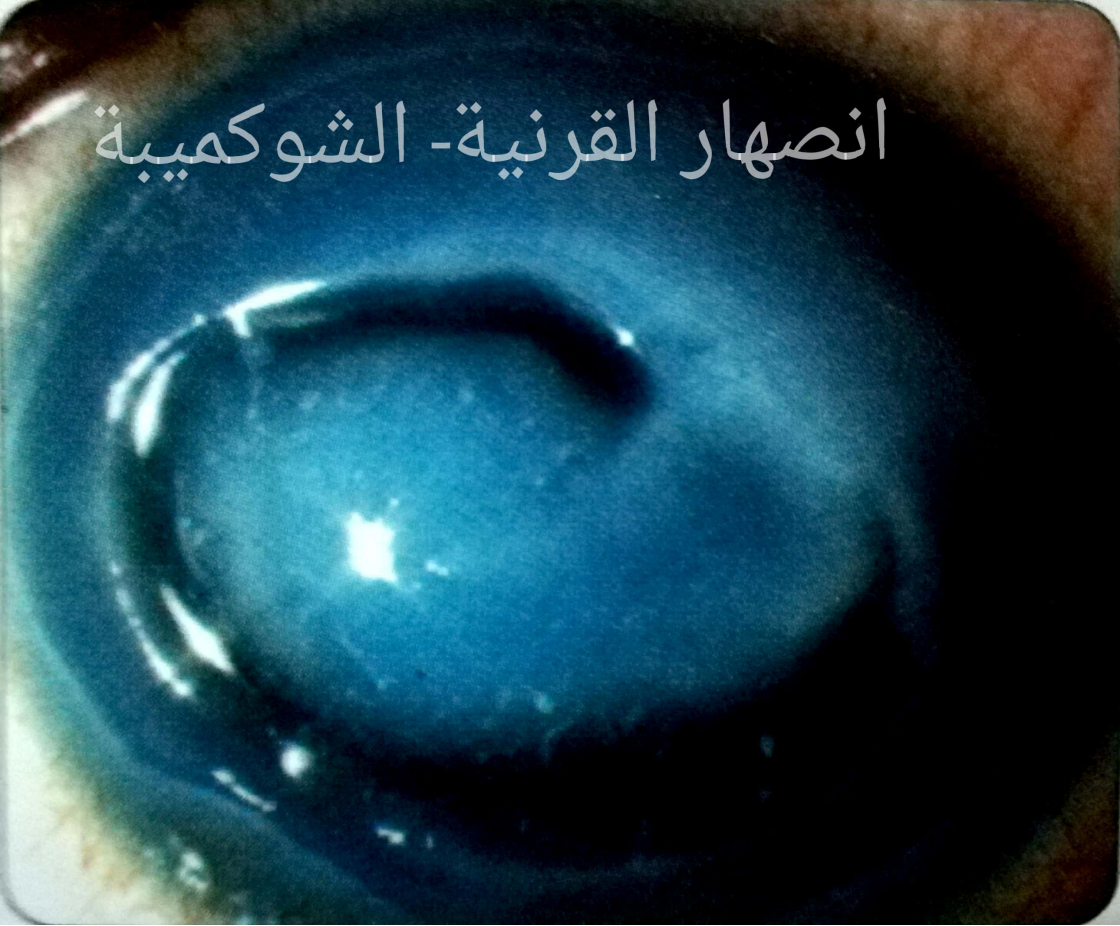

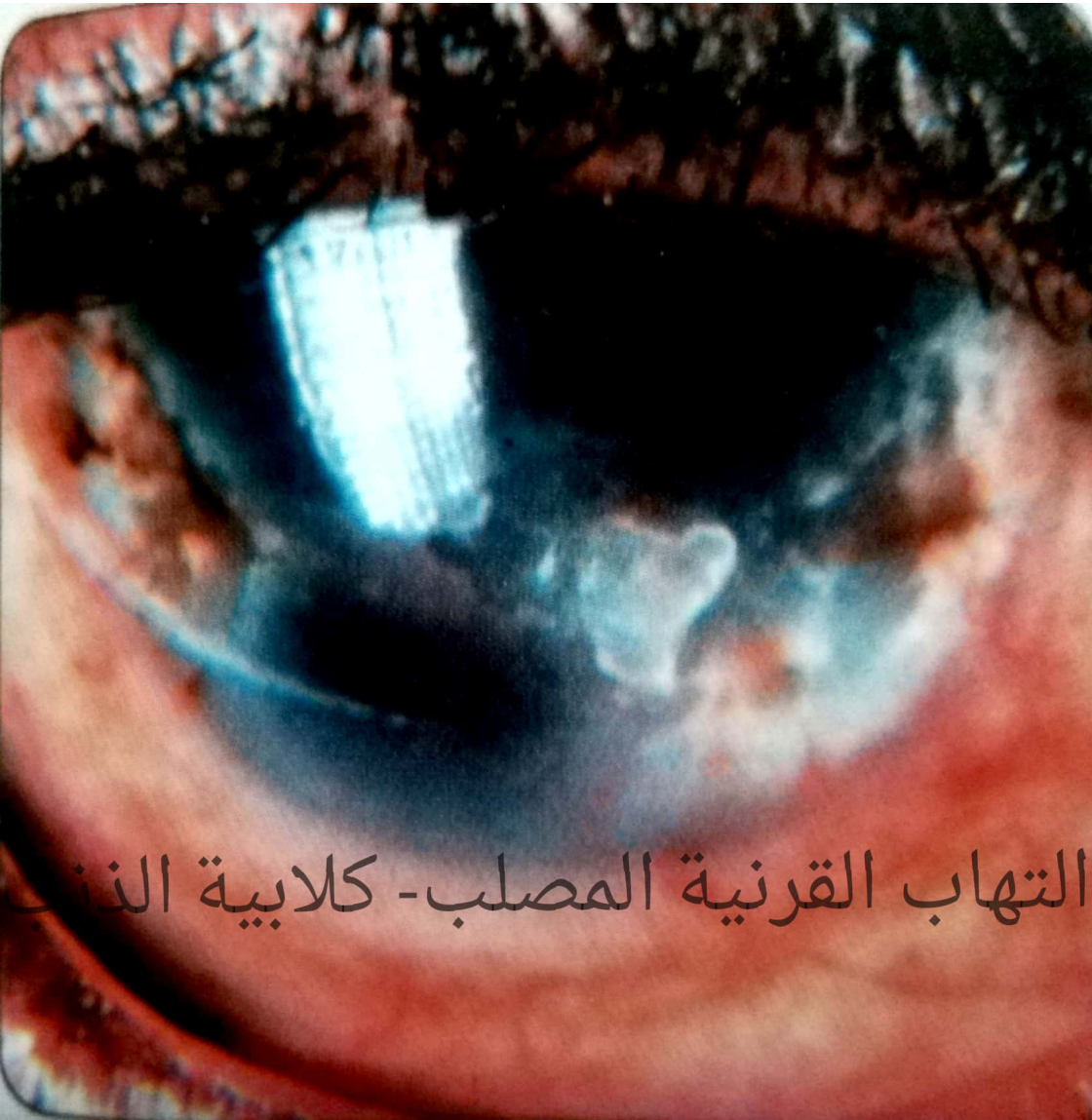

التغاب القذينة الهامشي بديفان العنقوديات



الانتفاط- عقيدة بيضاء

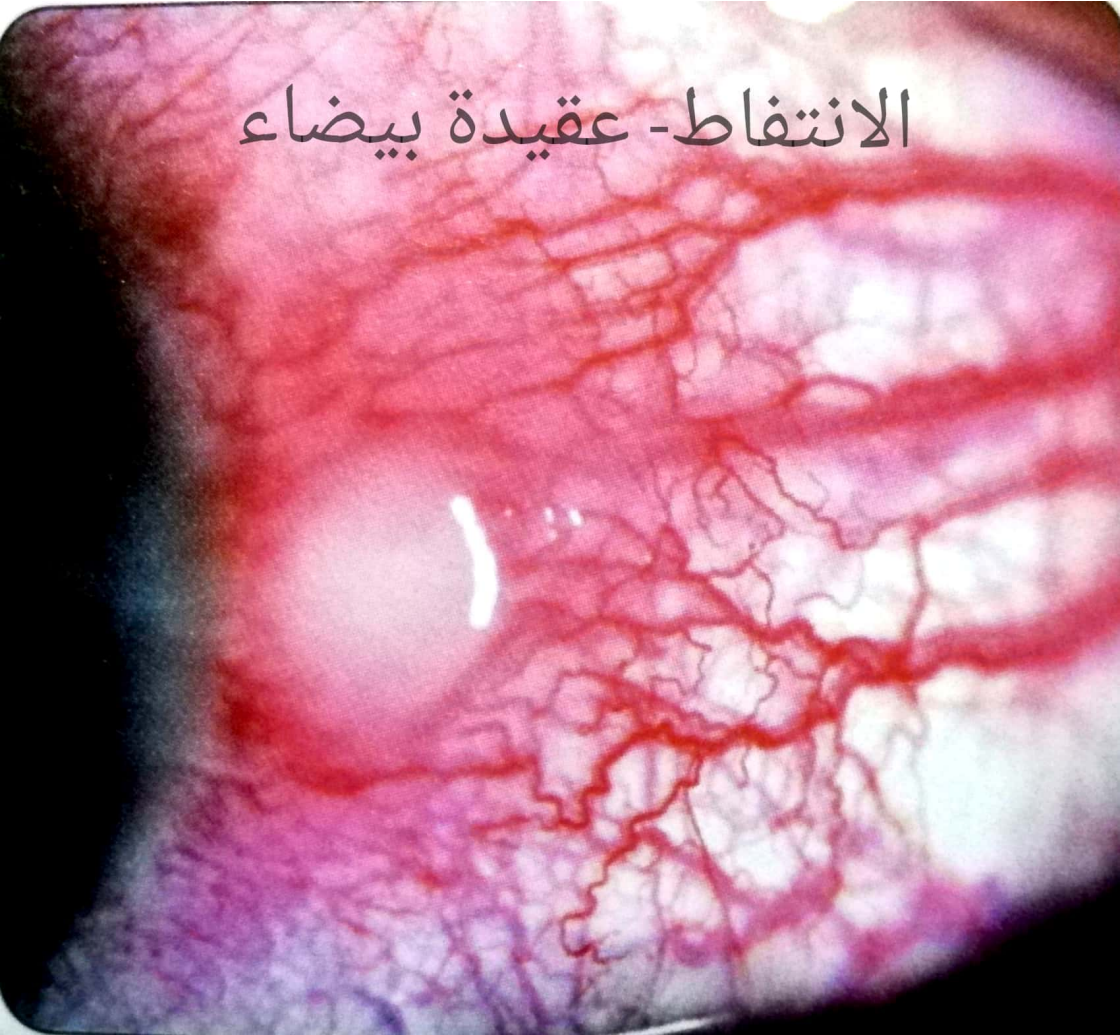

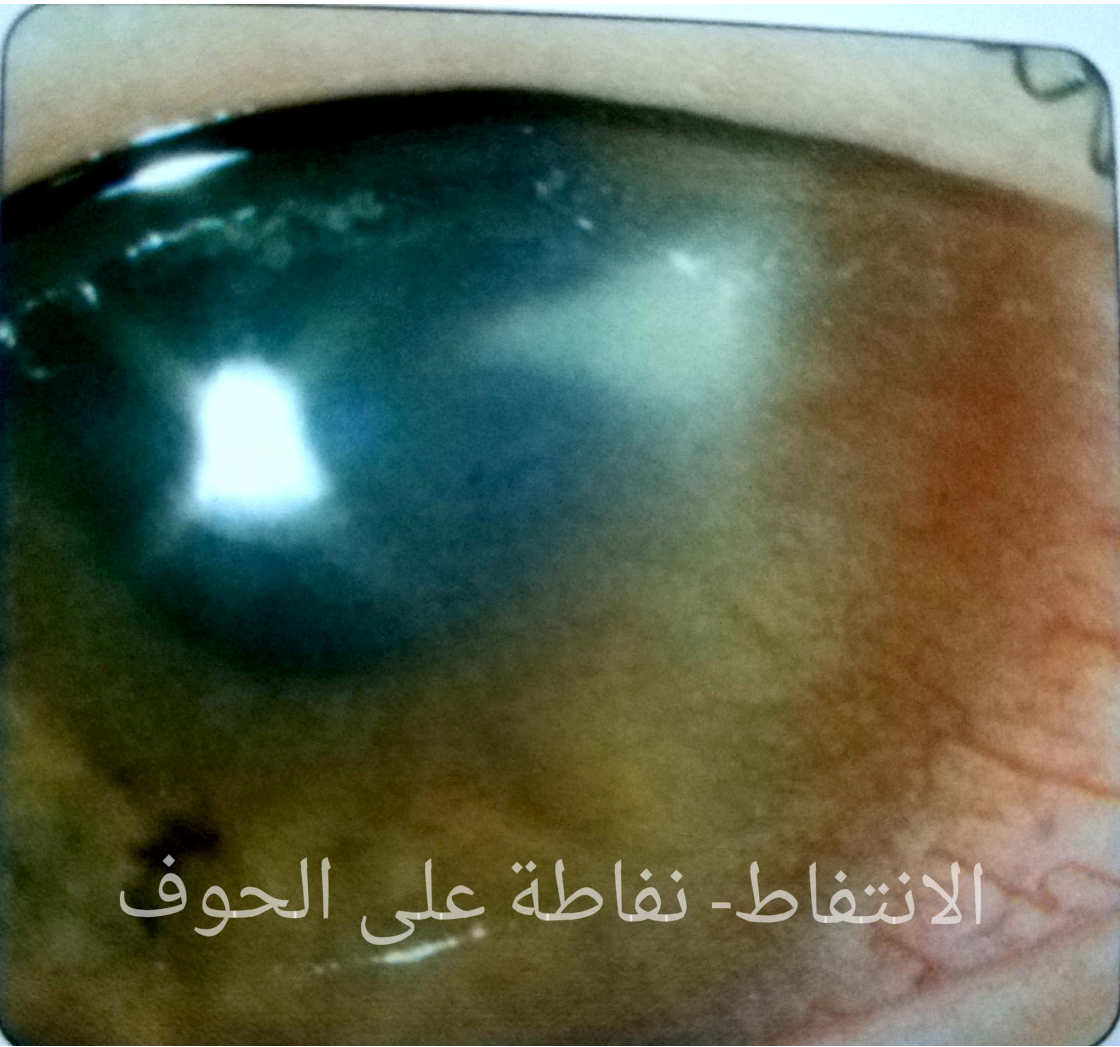

الانتفاط- نفاطة على الحوف



العد الوردي





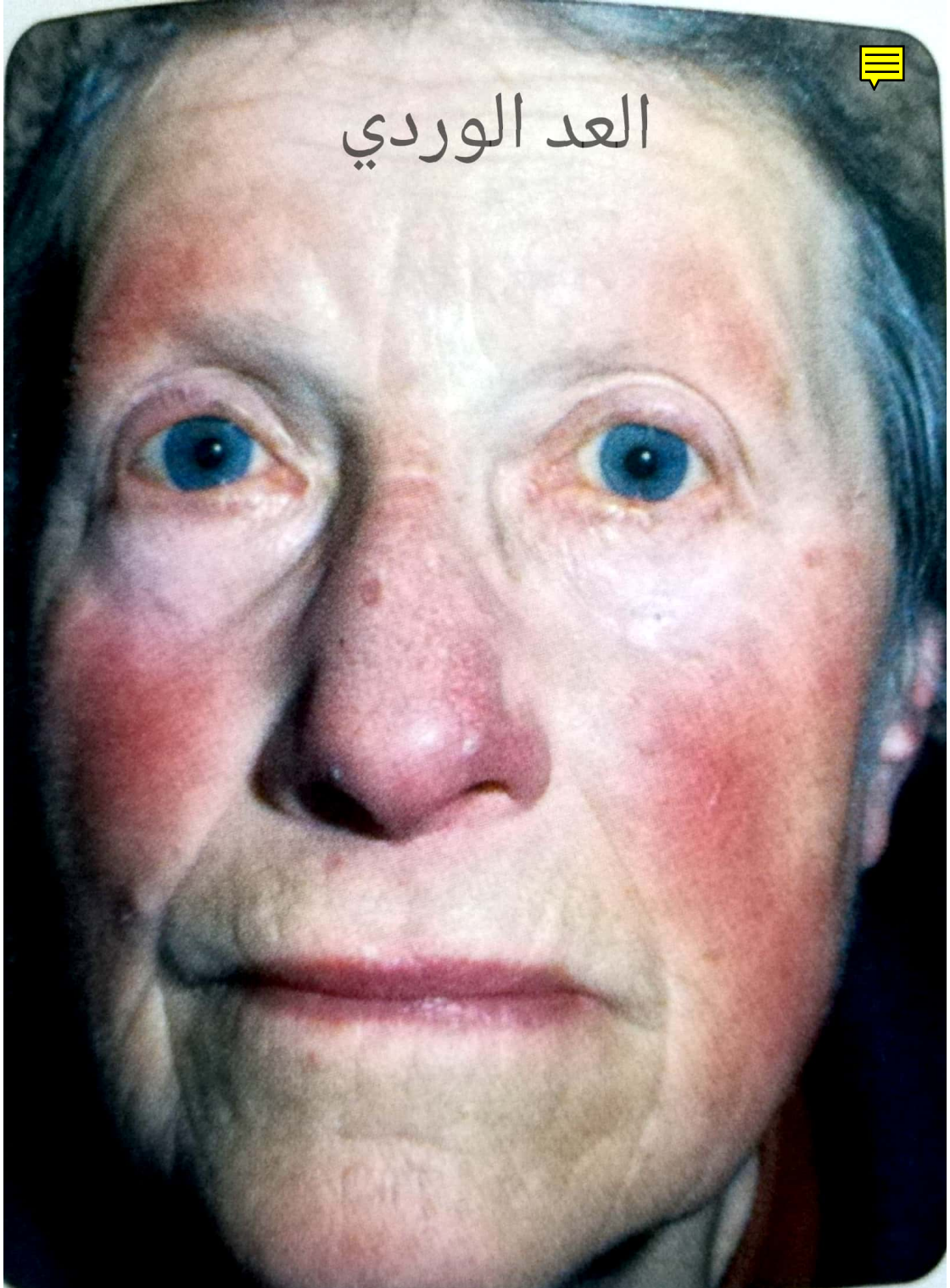

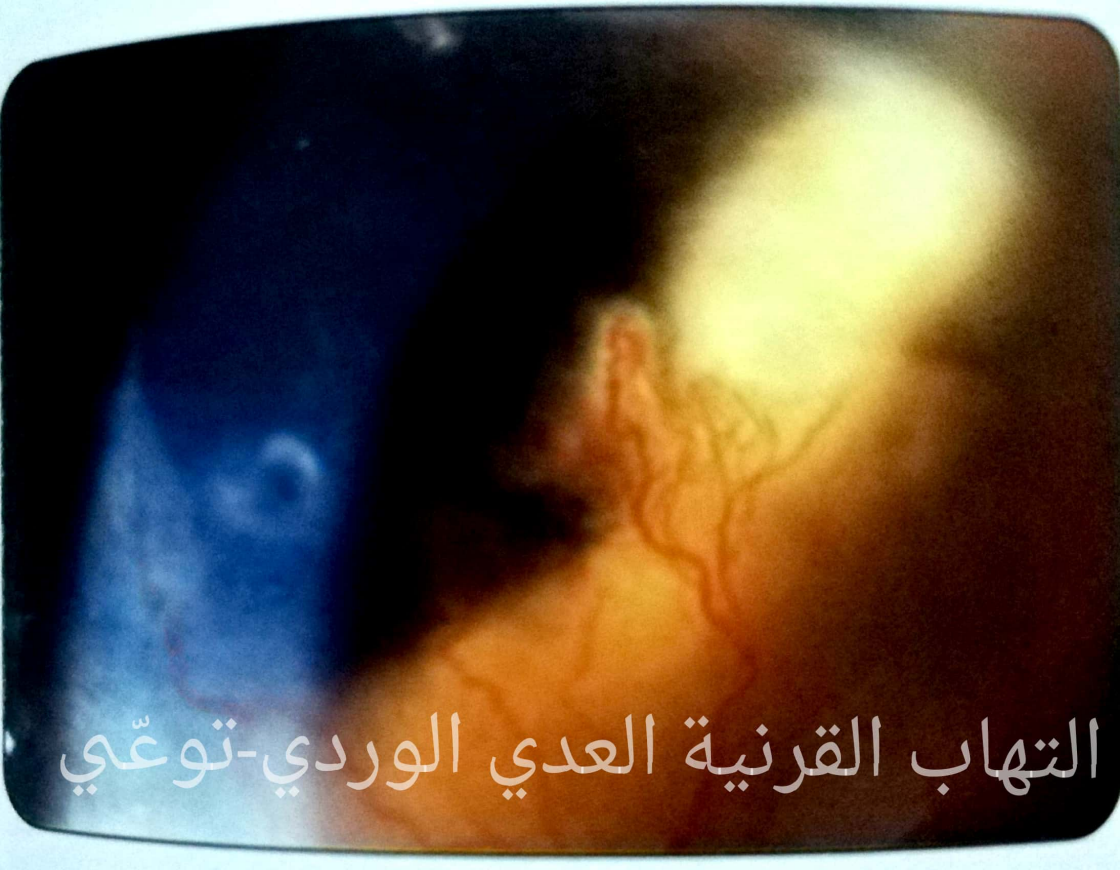

التهاب القرنية العدوي الوردي-توغي



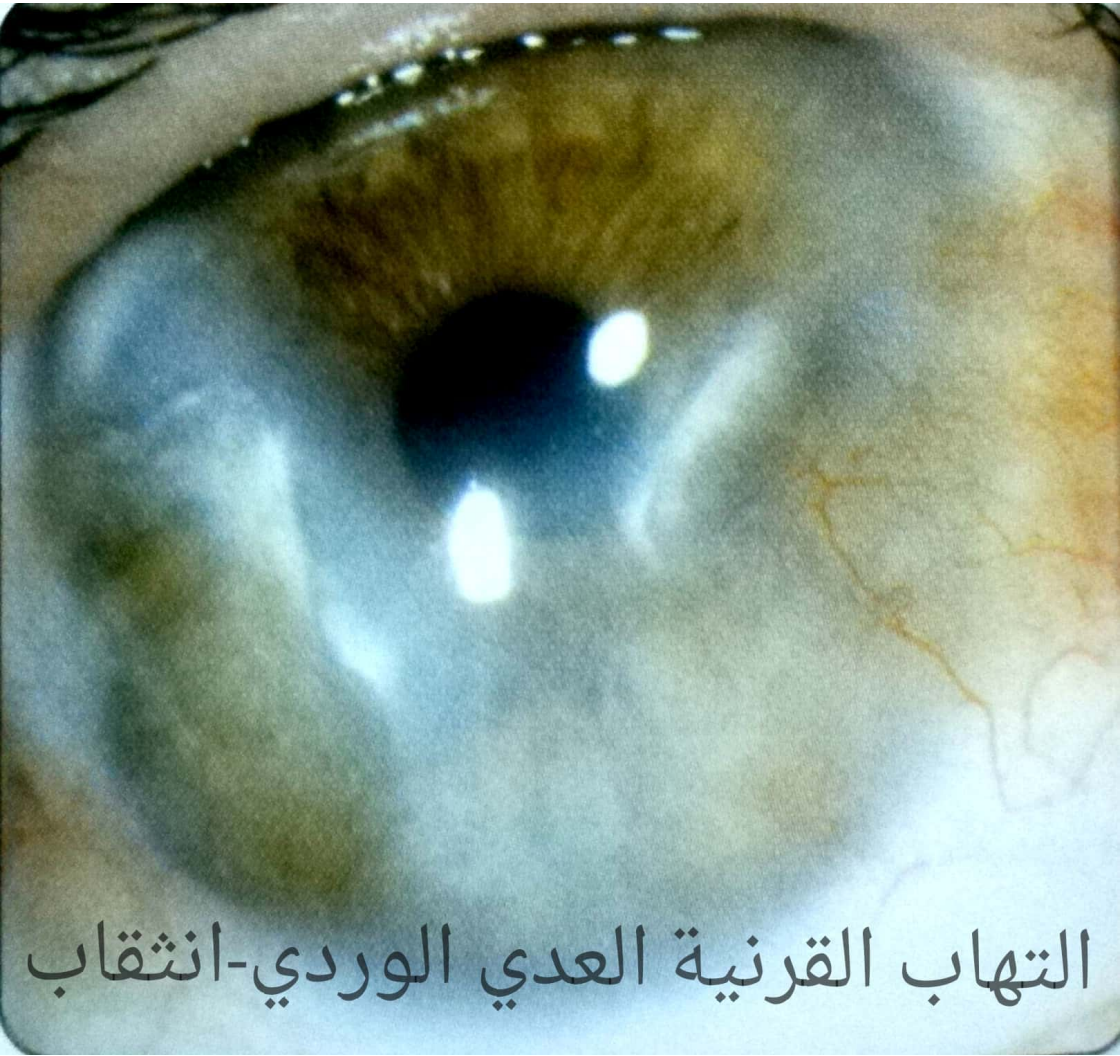

التهاب القرنية العدوي الوردي-انثقاب



قرحة مورين - ترقق محيطي

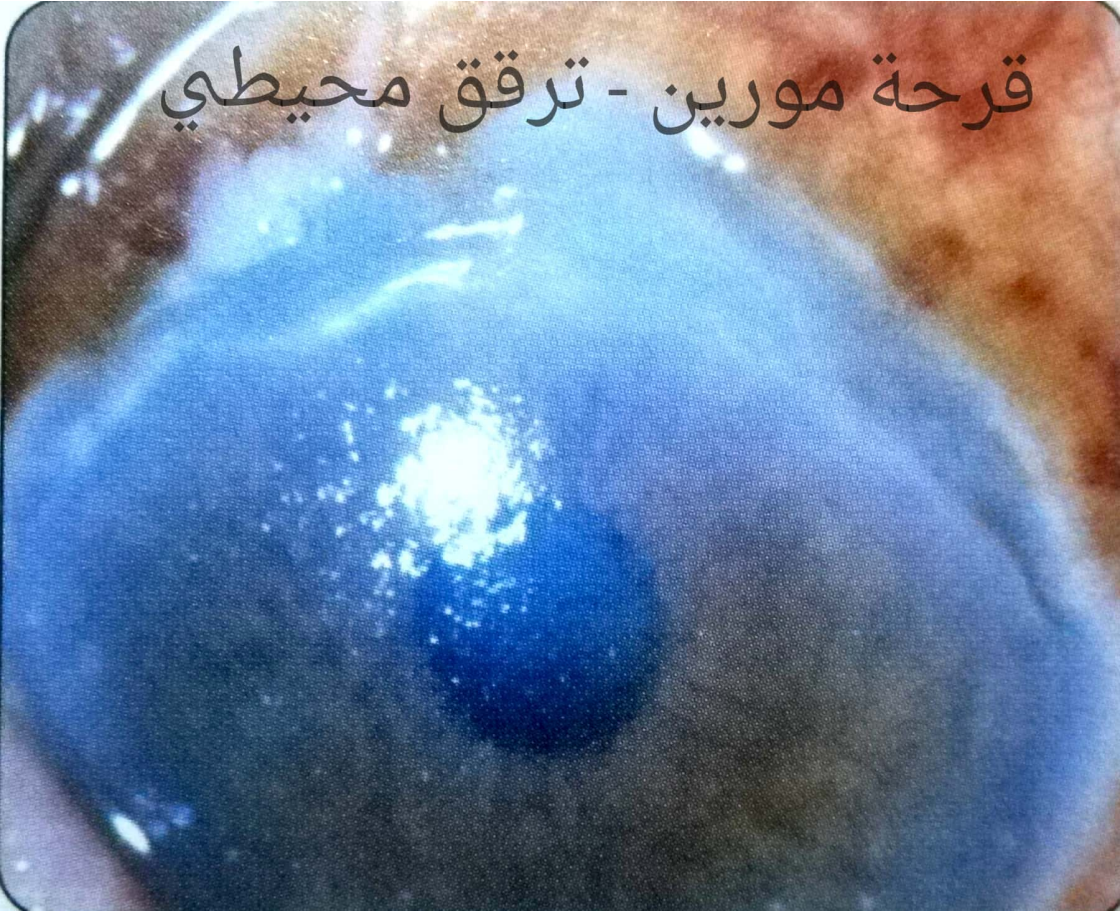

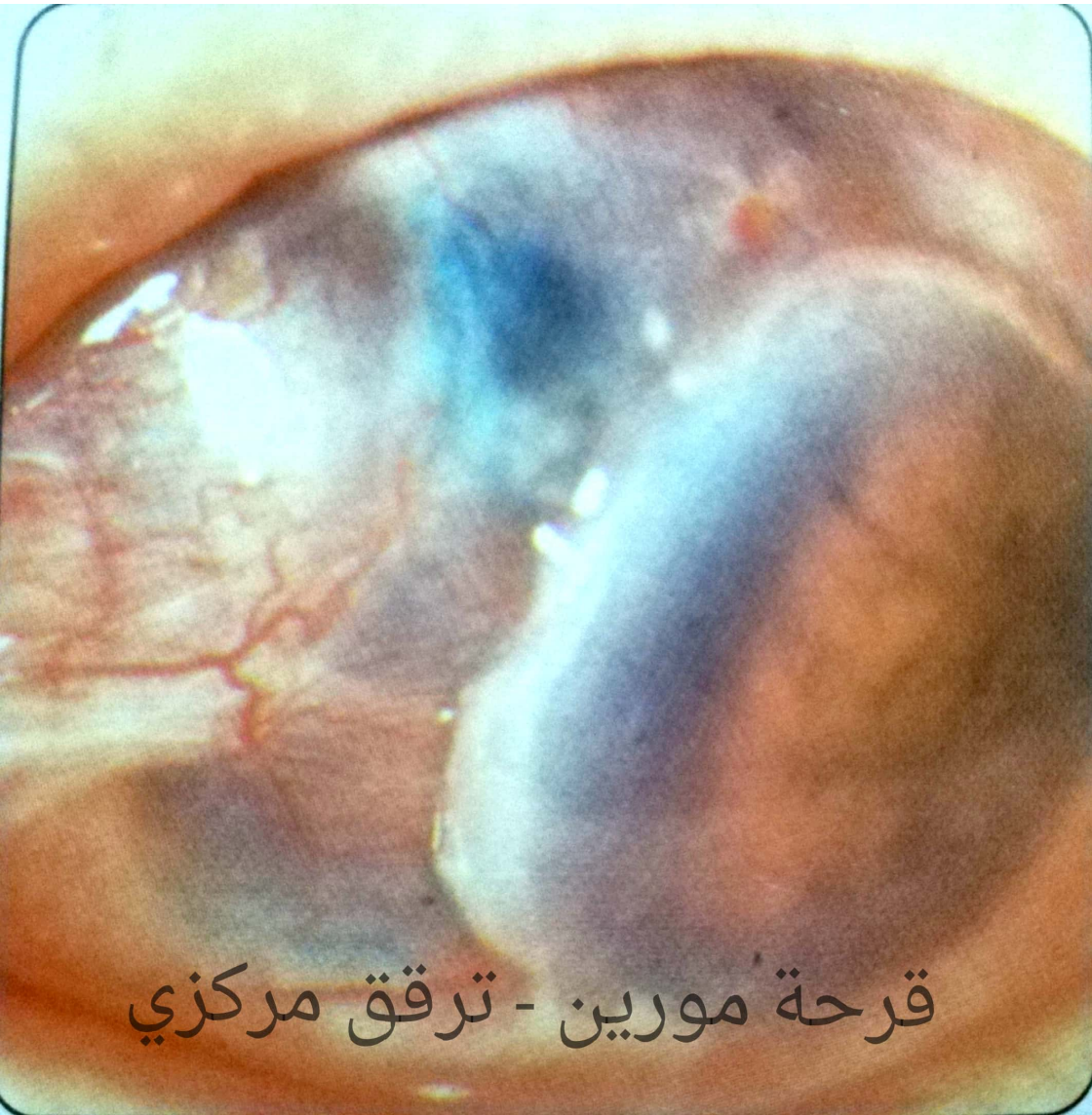

قرحة مورين - ترقق مركزي



قرحة مرافقة للأمراض المناعية الذاتية





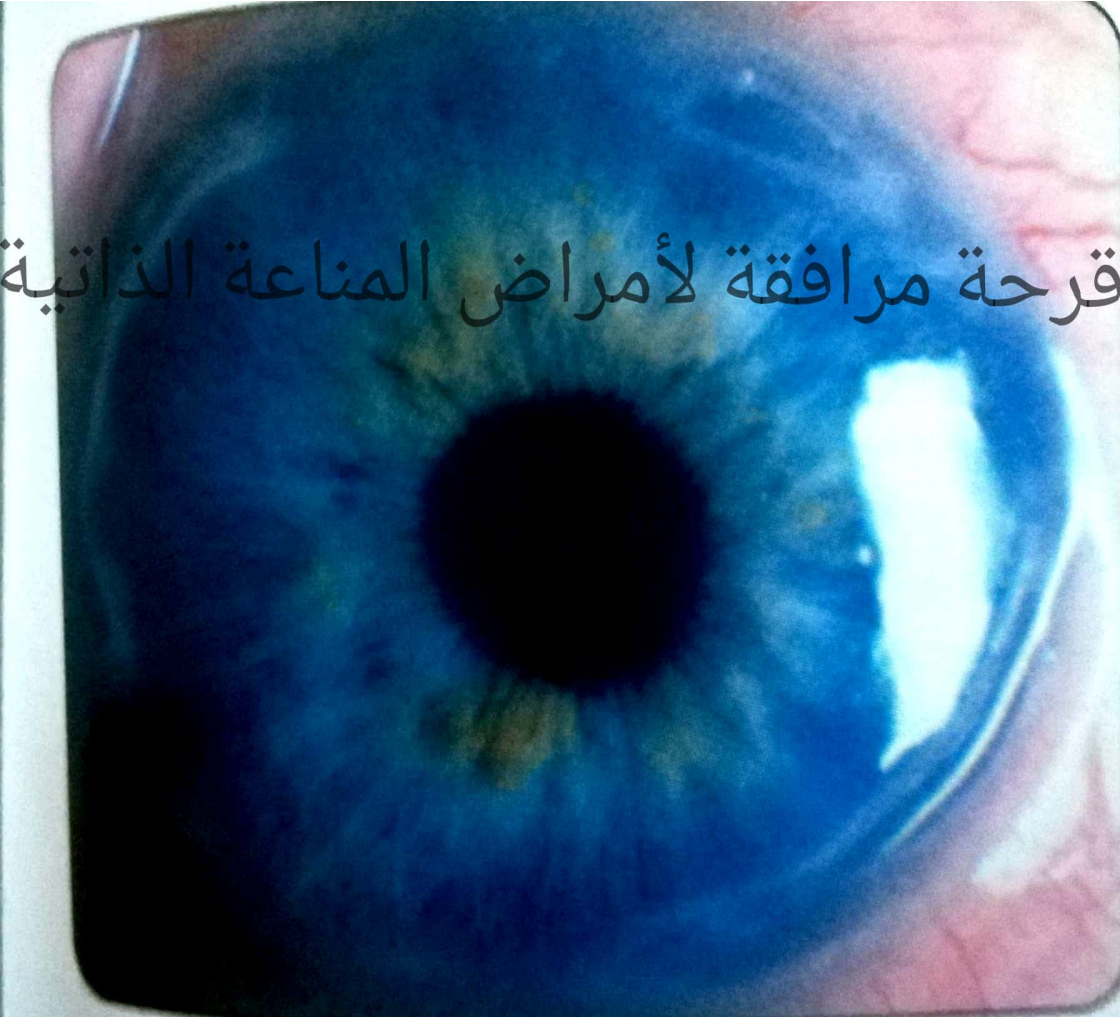

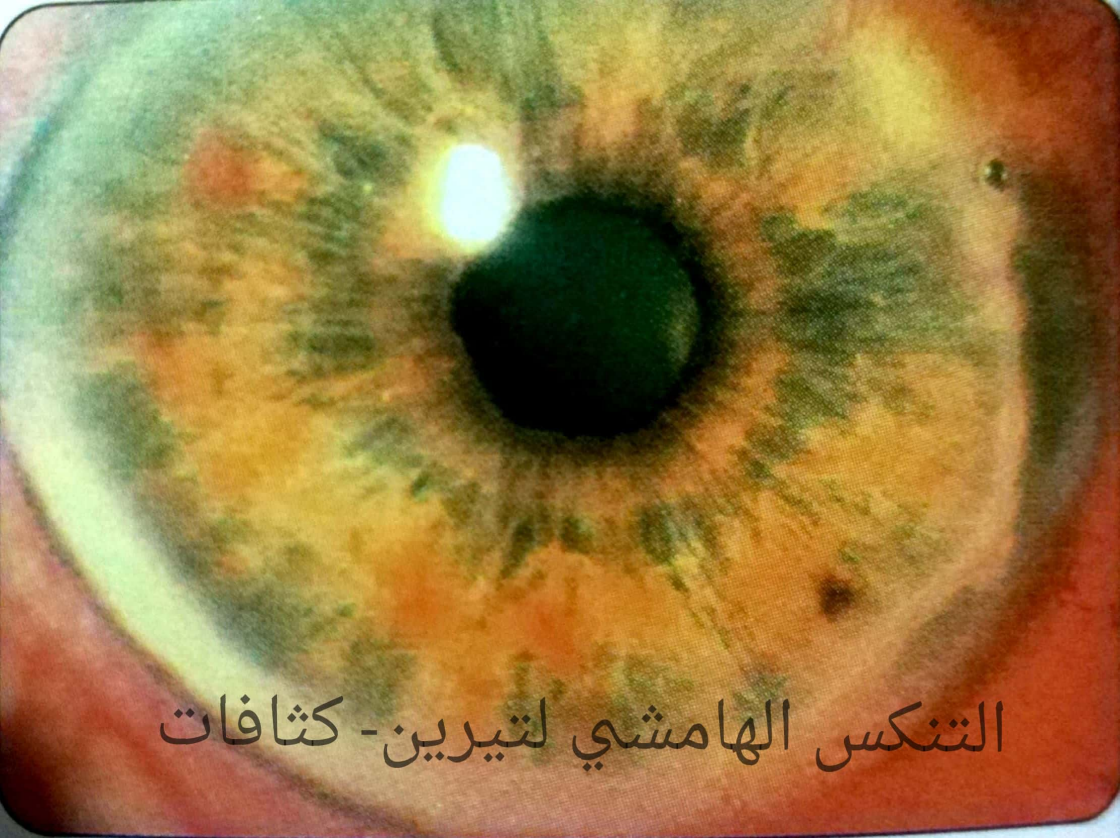

التنكس الهامشي لتيرين - كثافات



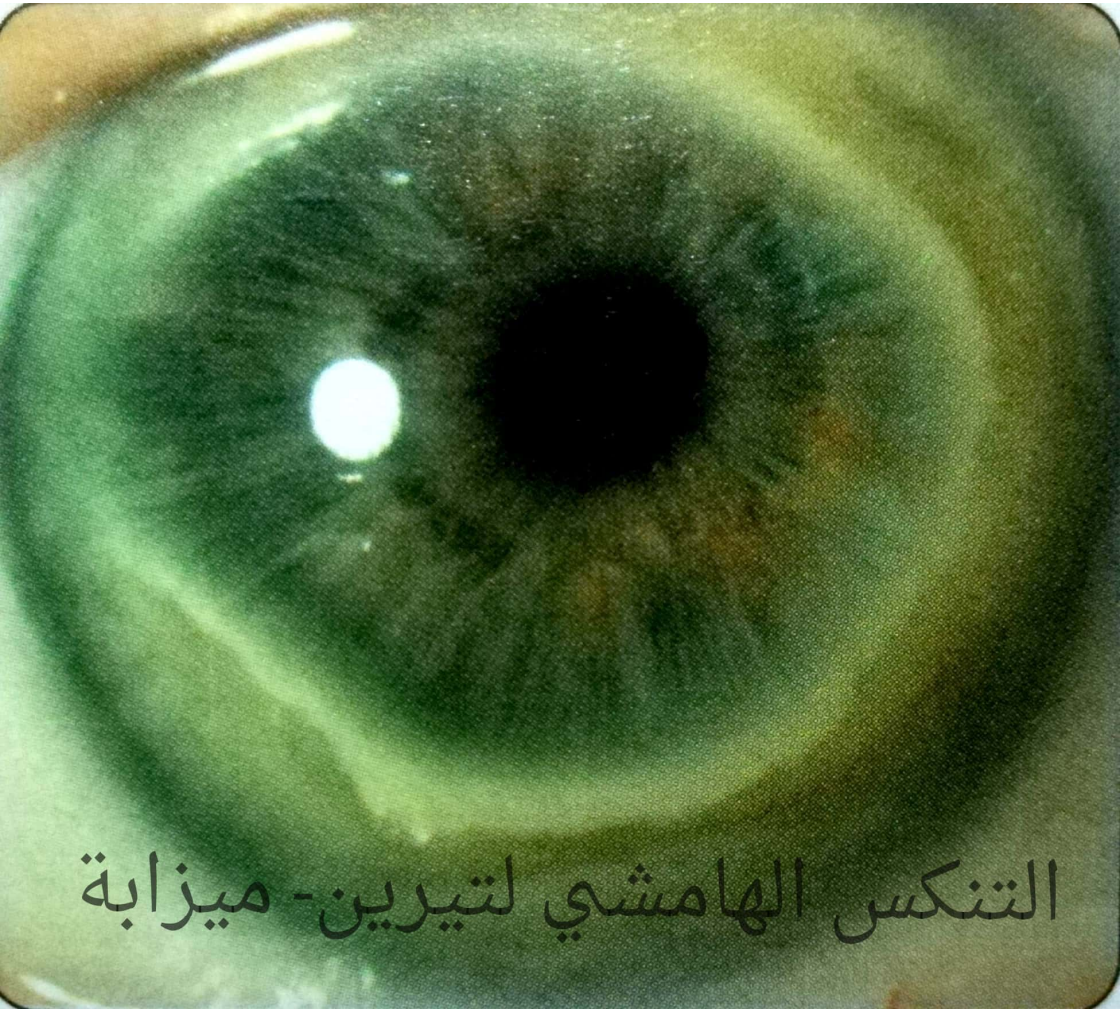

التنكس الهامشي لتيرين- ميزابة



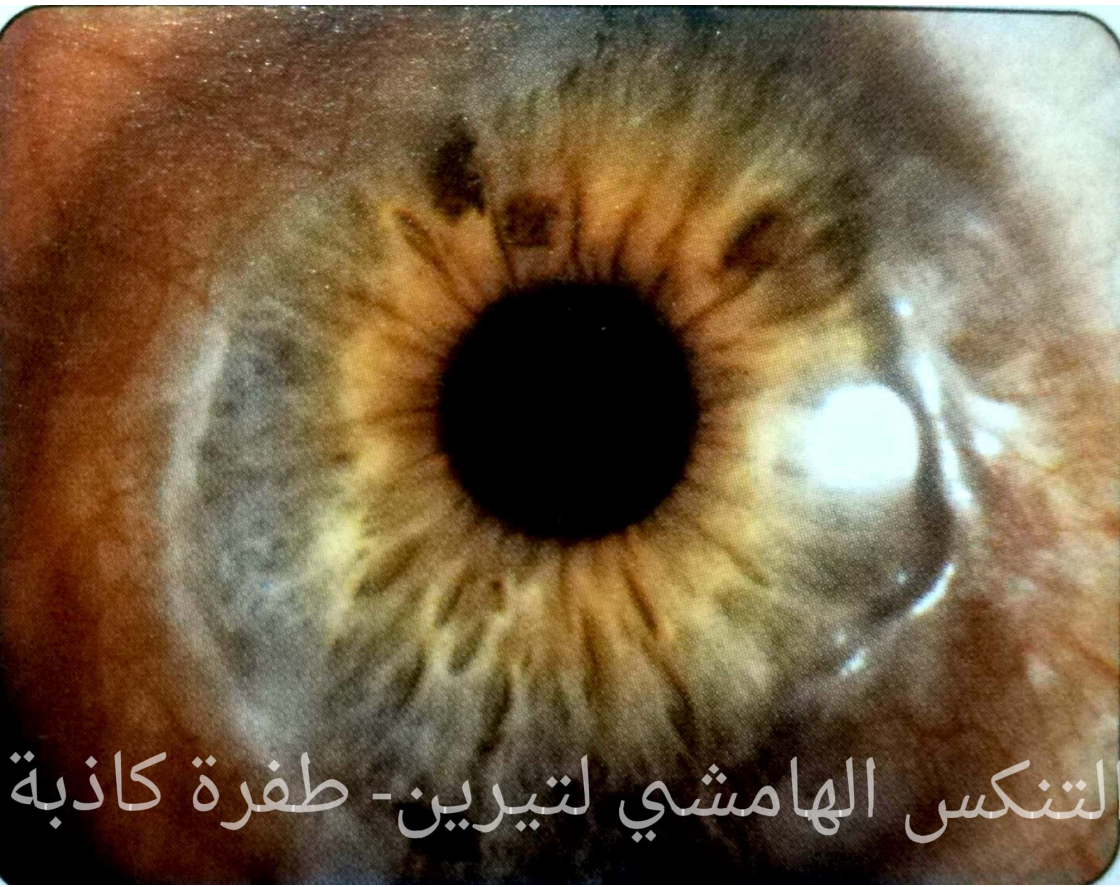

لتنكس الهامشي لتيرين- طفرة كاذبة





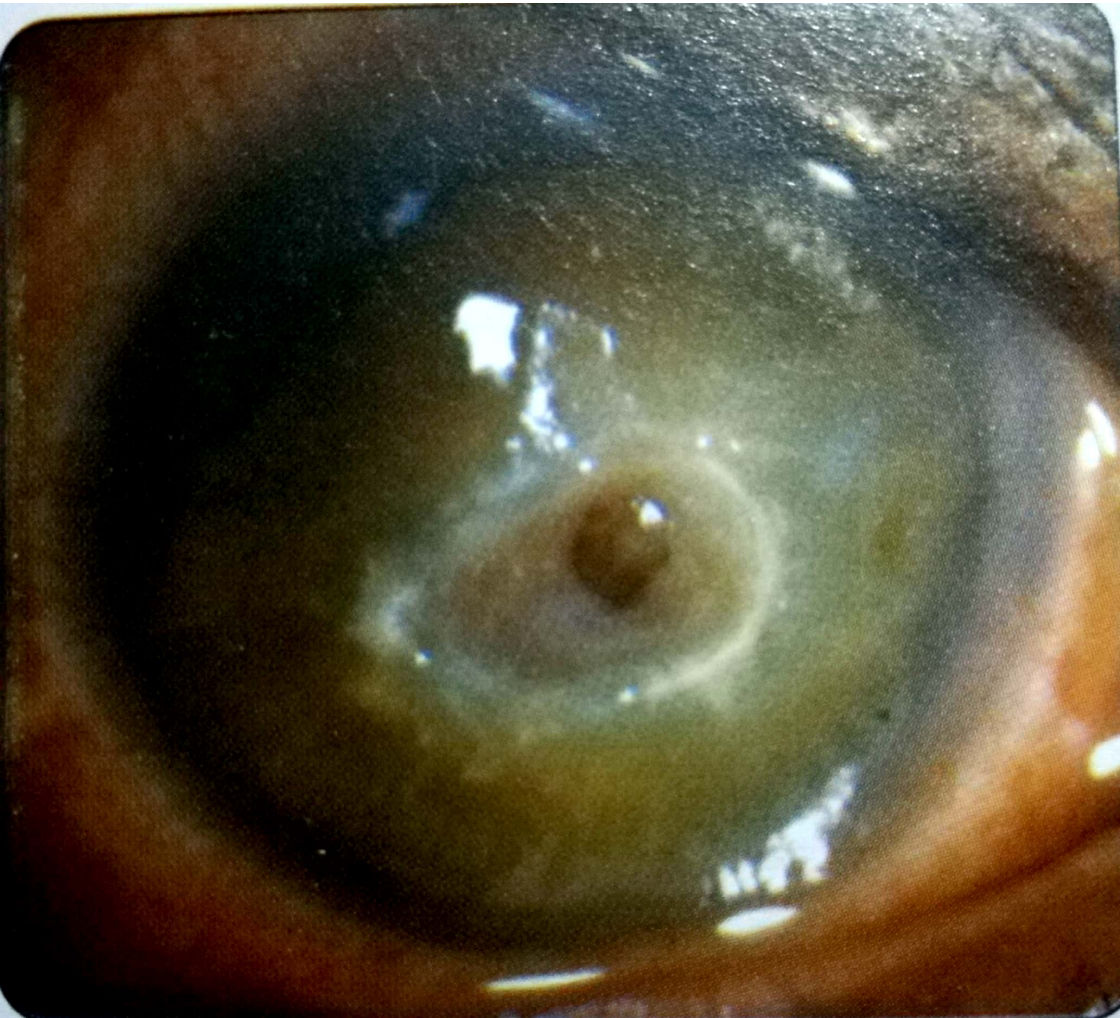

اعتلال القرنية التعرضي



اعتلال القرنية التعرضي



اعتلال القرنية التعرضي

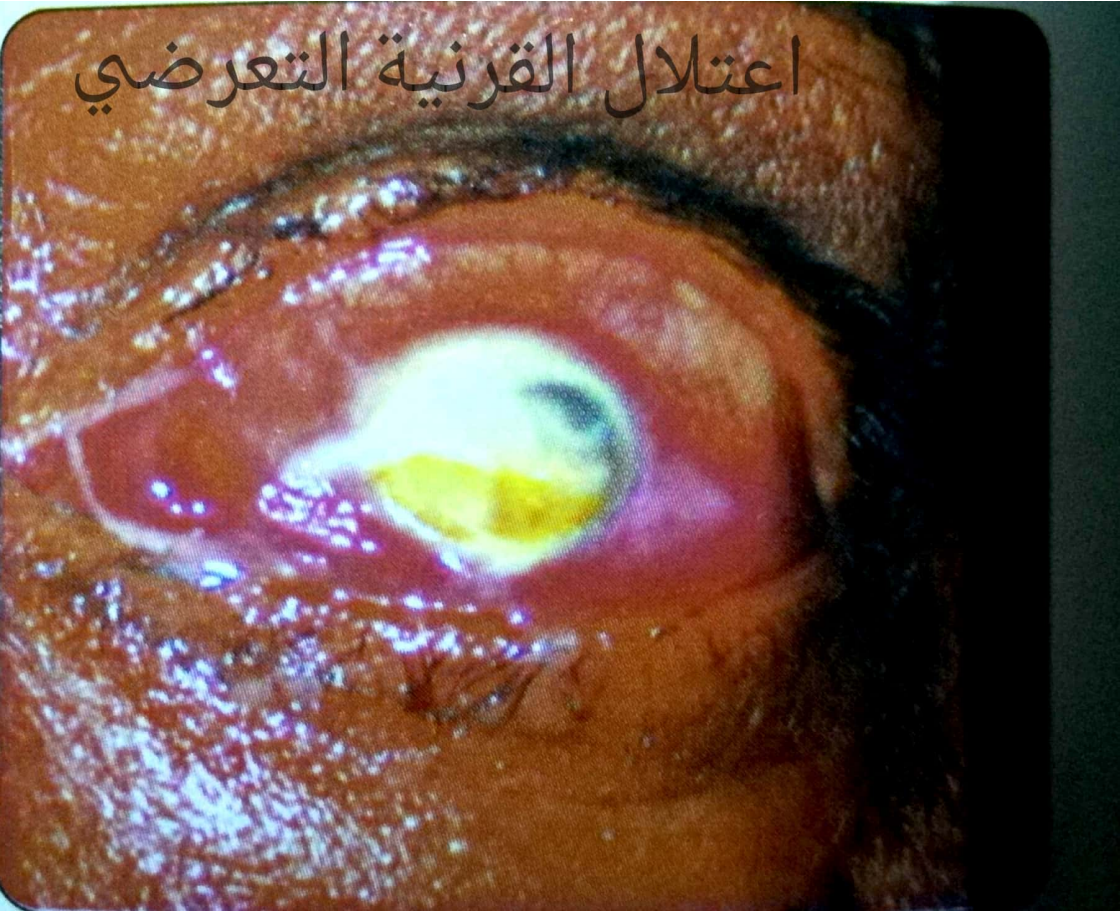

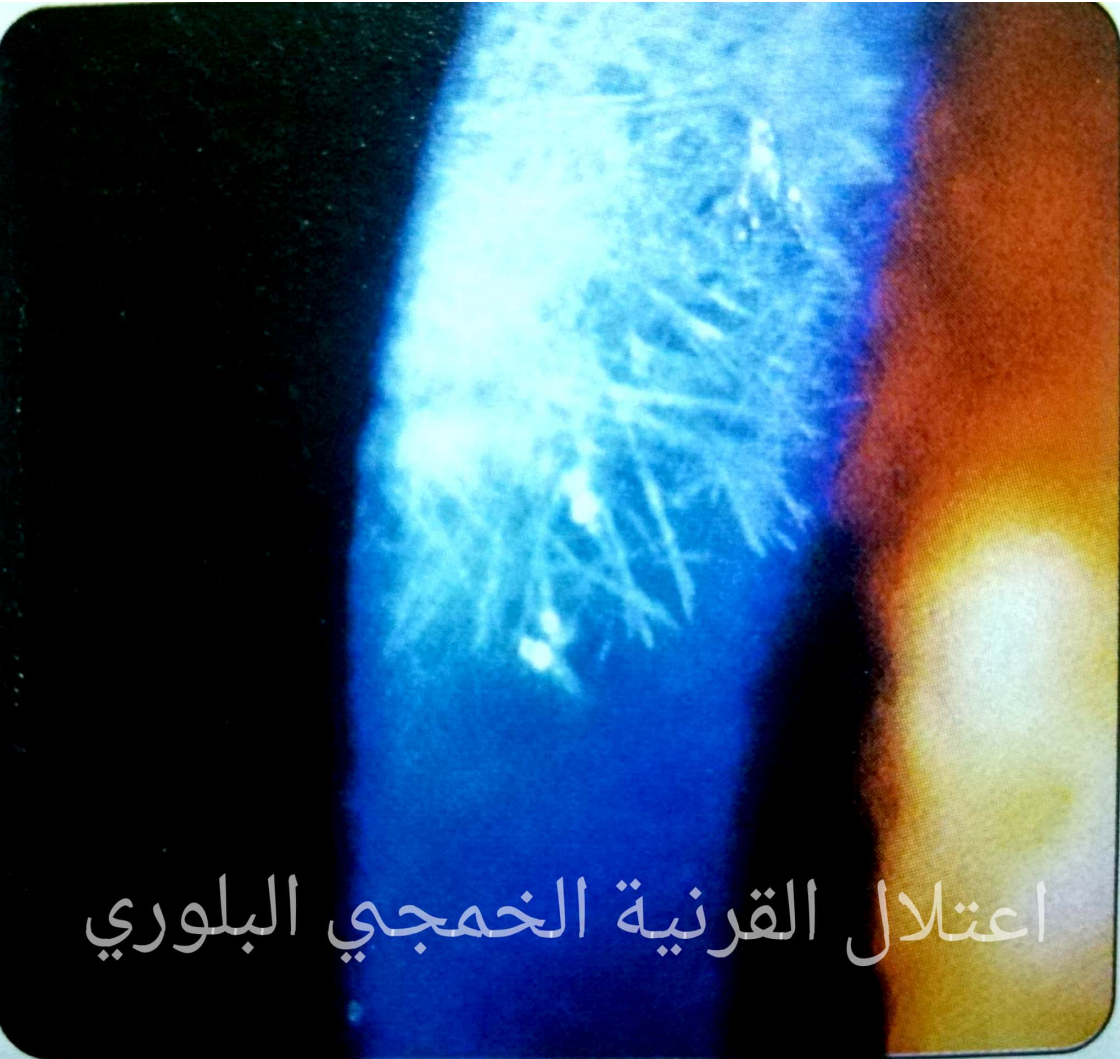

اعتلال القرنية الخمجي البلوري



دء تايفسون





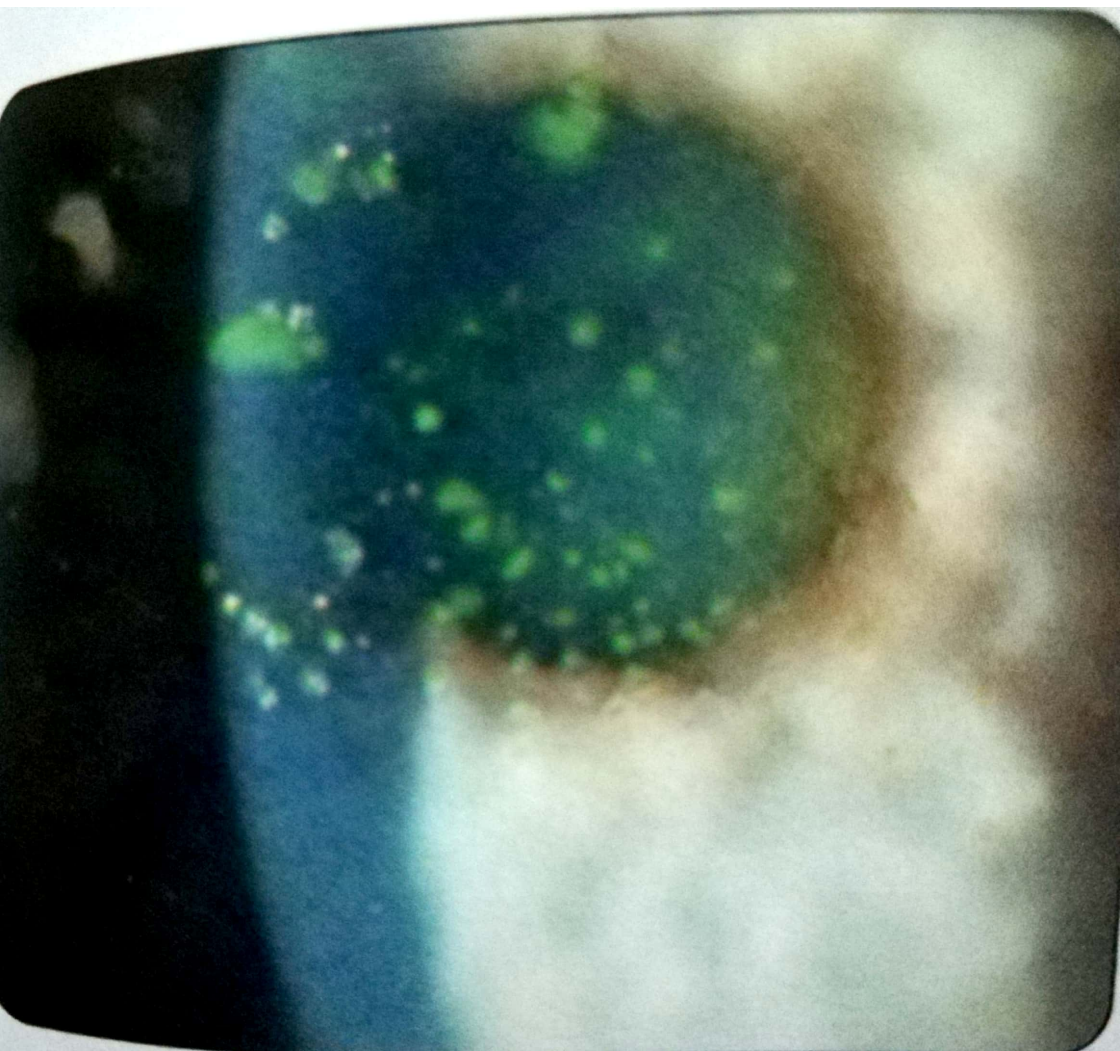

جفاف الملتحمة-بقع بيتو





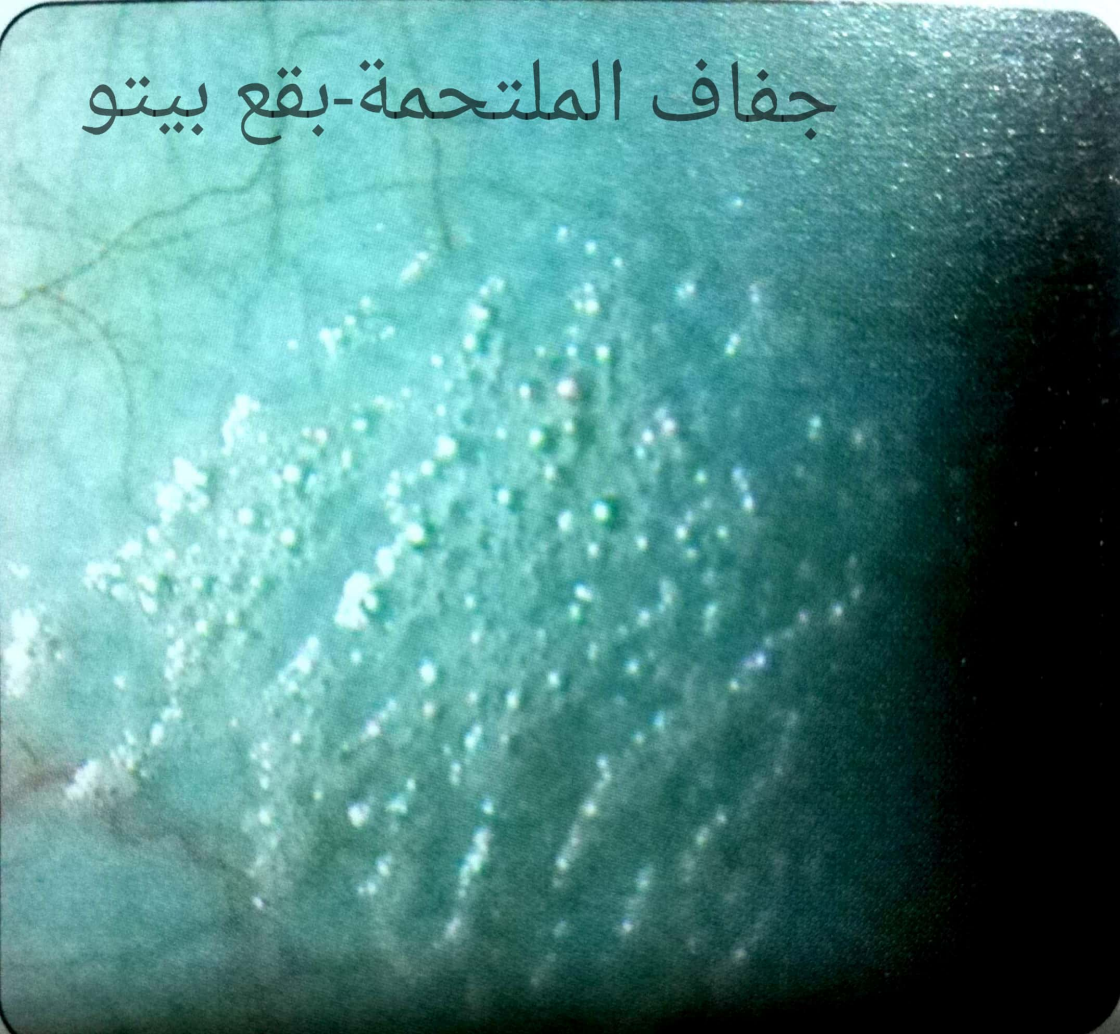

جفاف الملتحمة-تلين قرنية





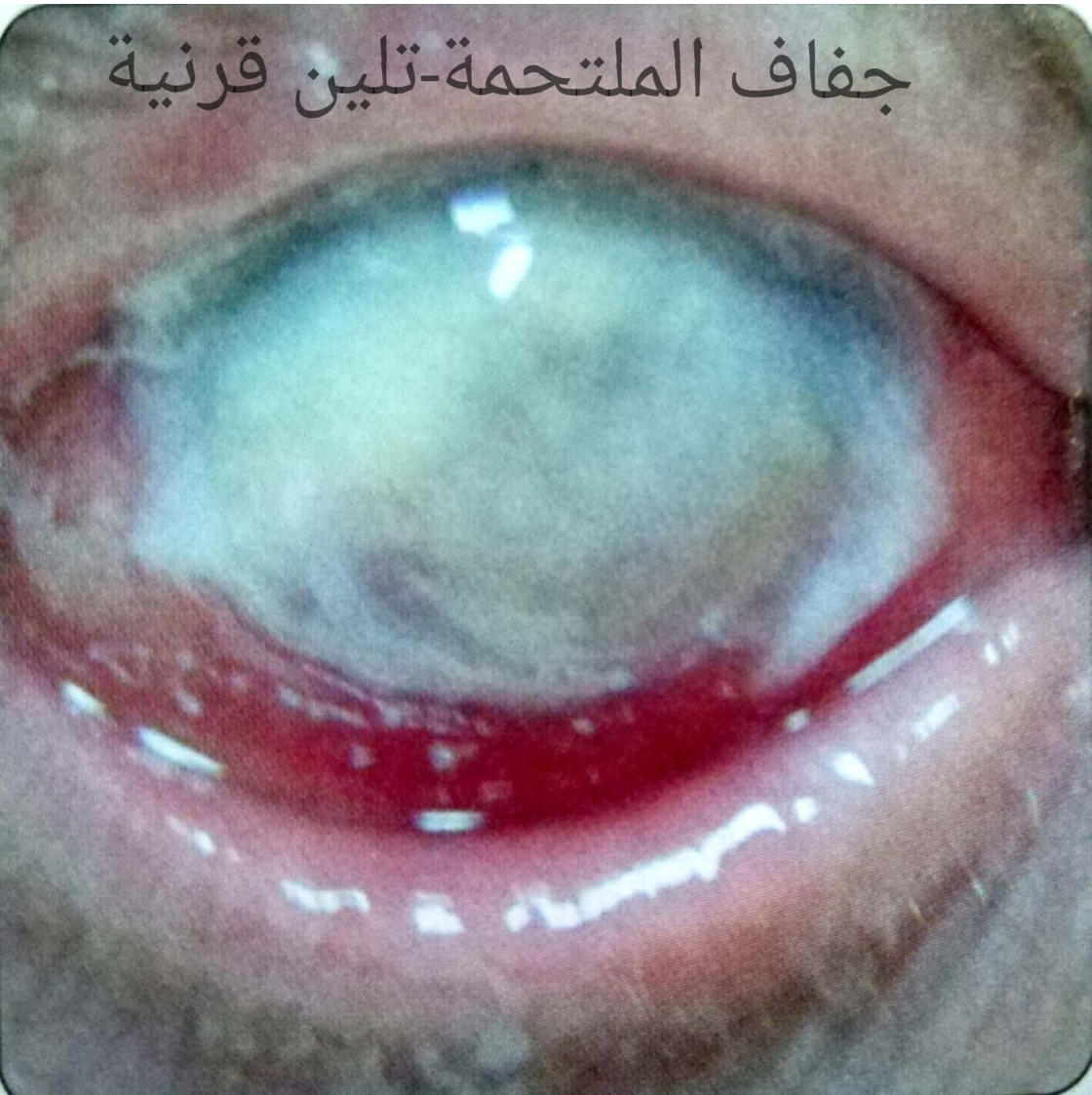

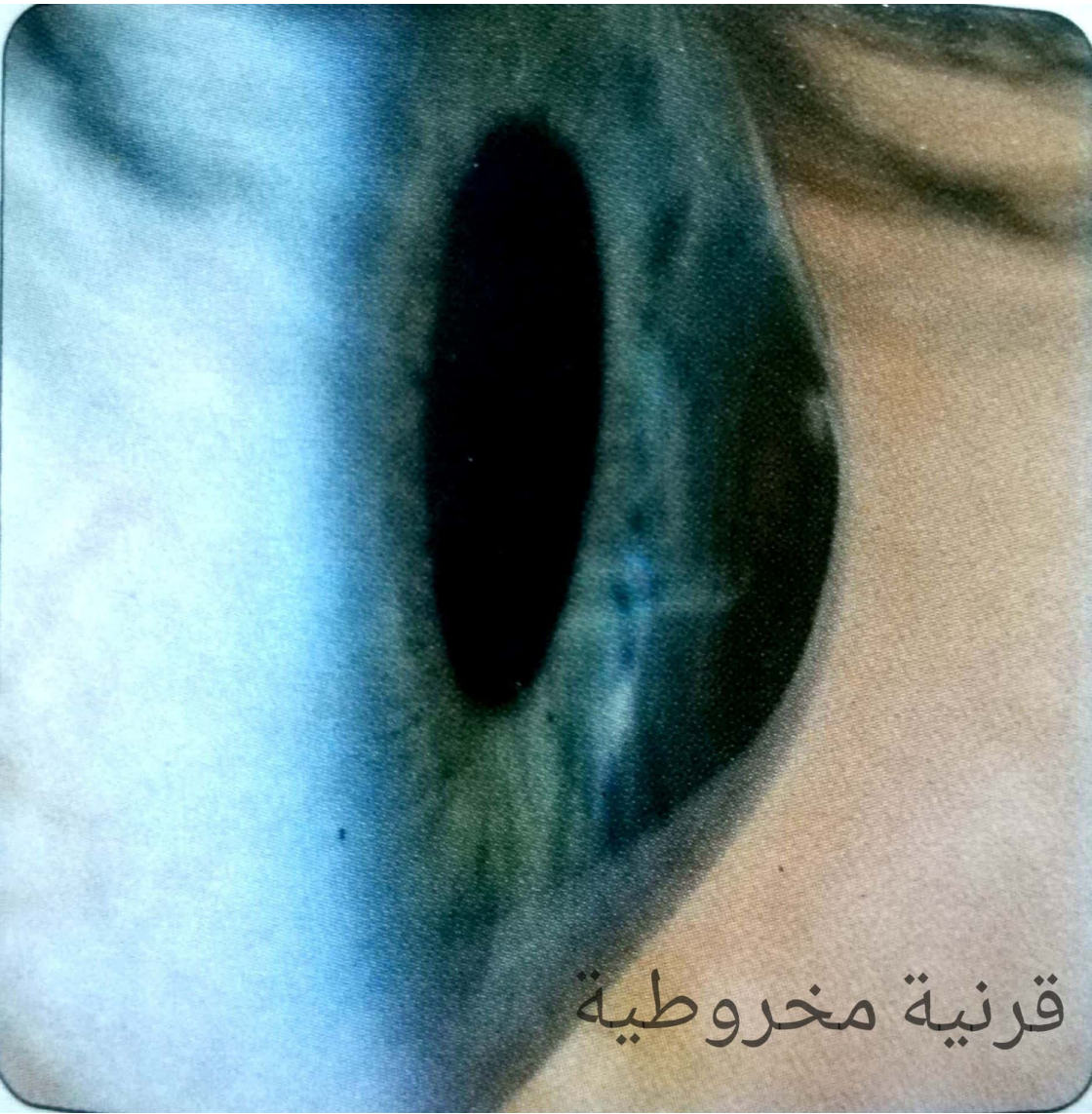

قرنية مخروطية



قرنية مخروطية-قطرة الزيت





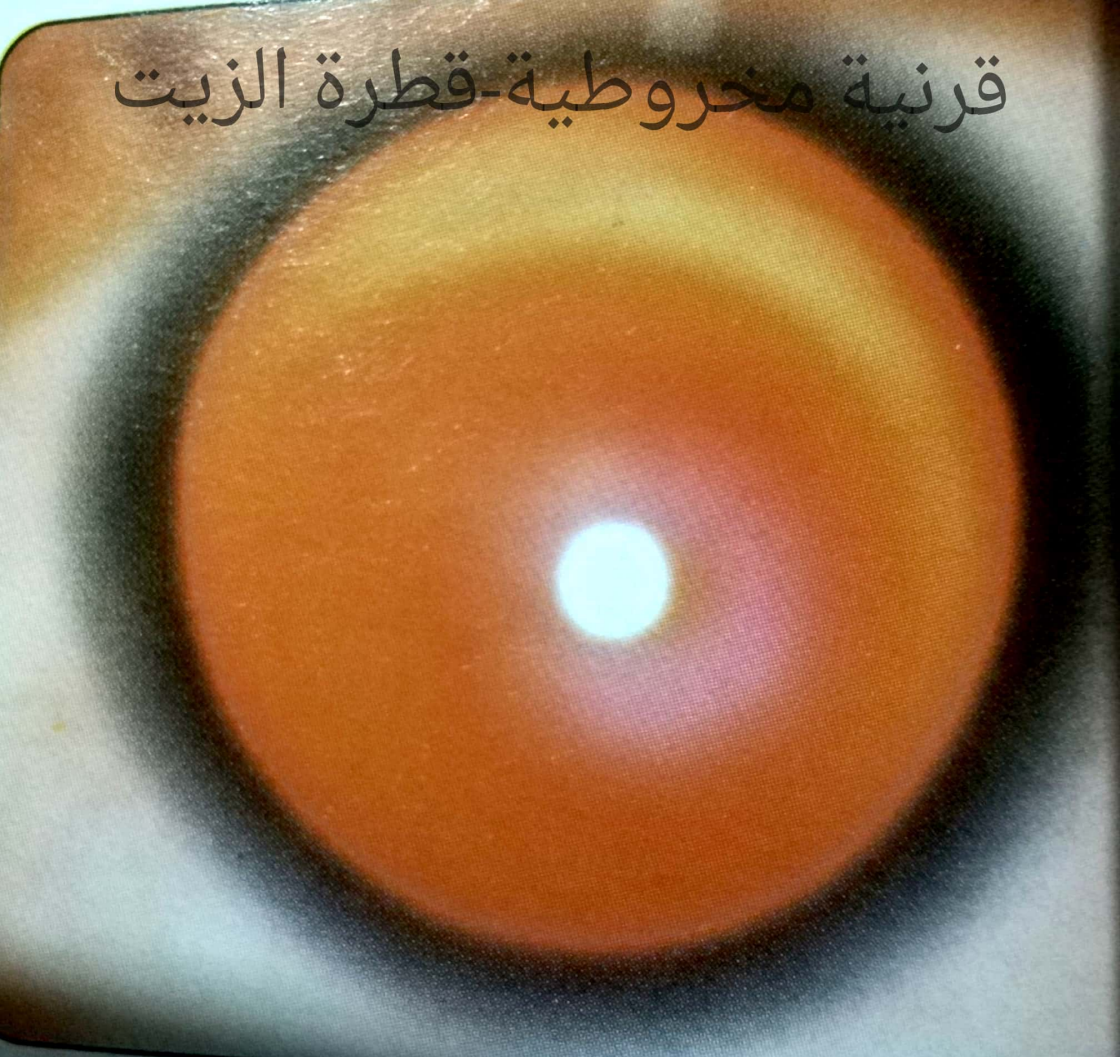

قرنية مخروطية-خطوط فوخت





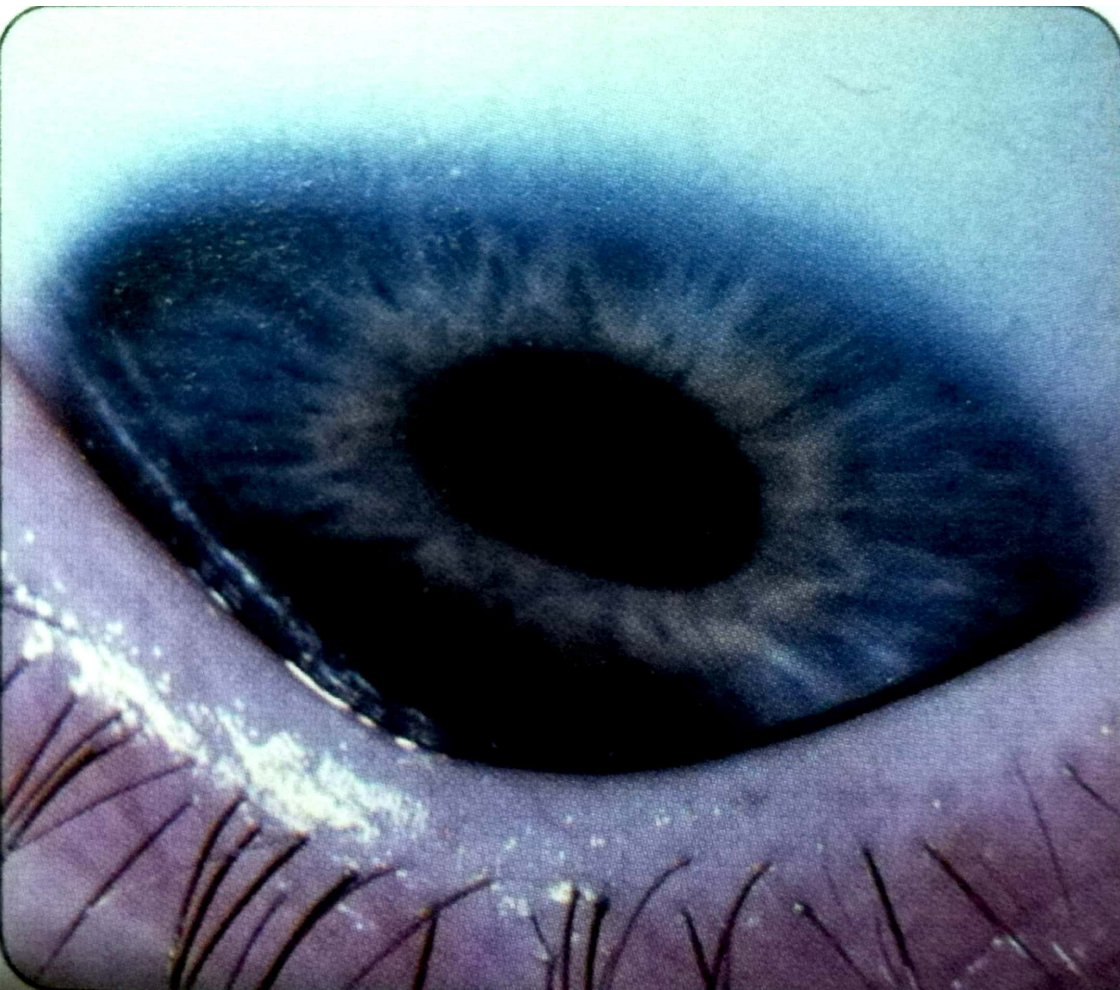

قرنية مخروطية-استسقاء حاد

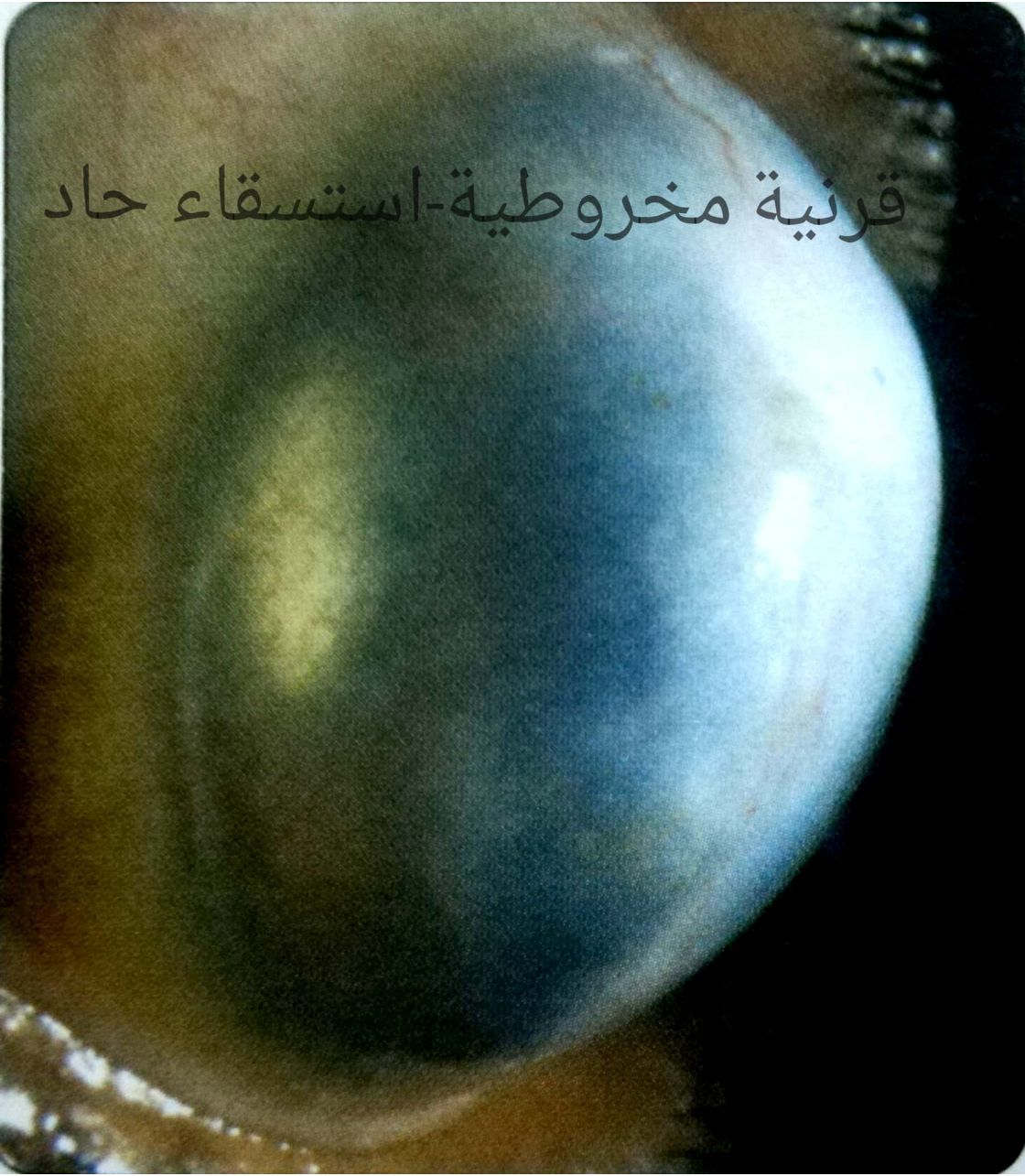

قرنية مخروطية-تندب القرنية

التنكس الهامشي الشفاف





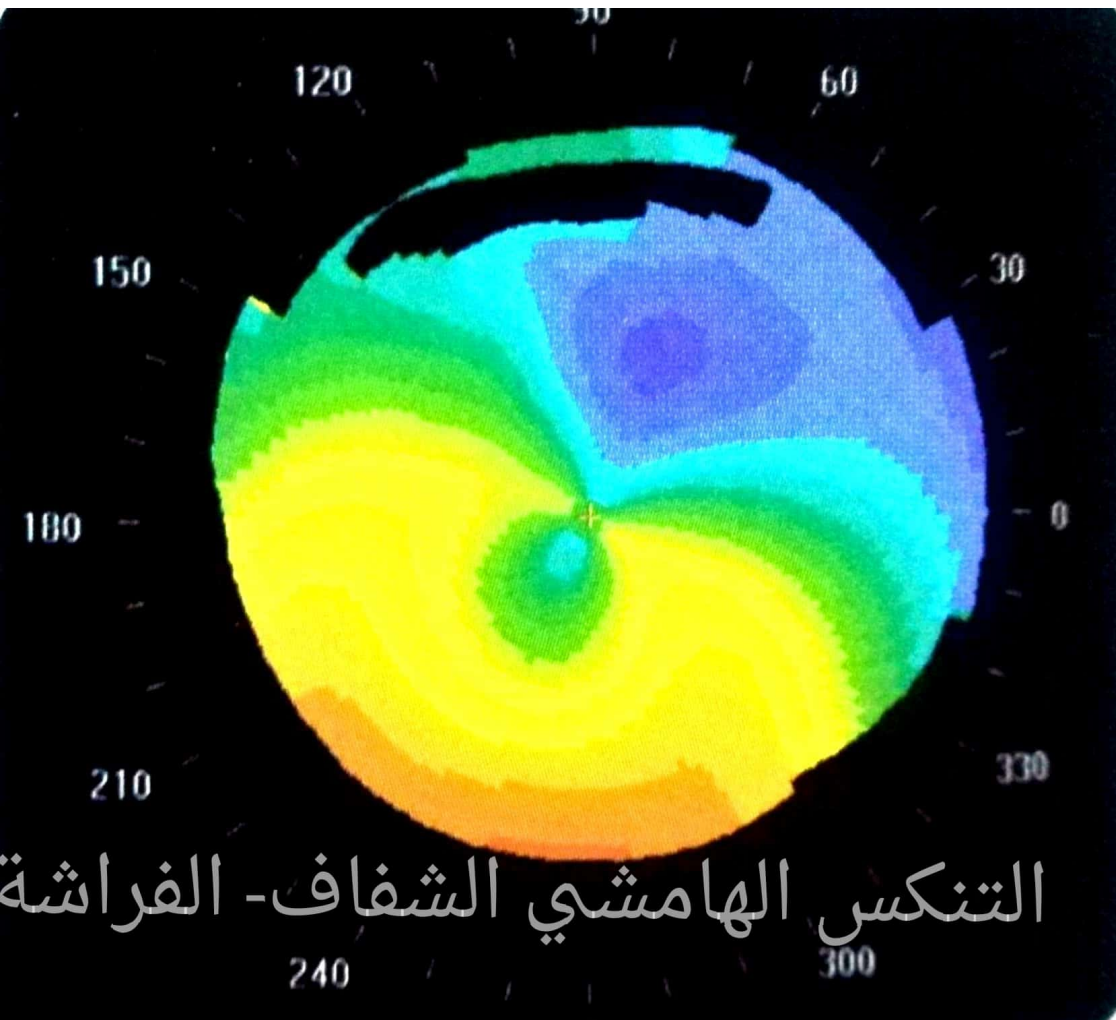

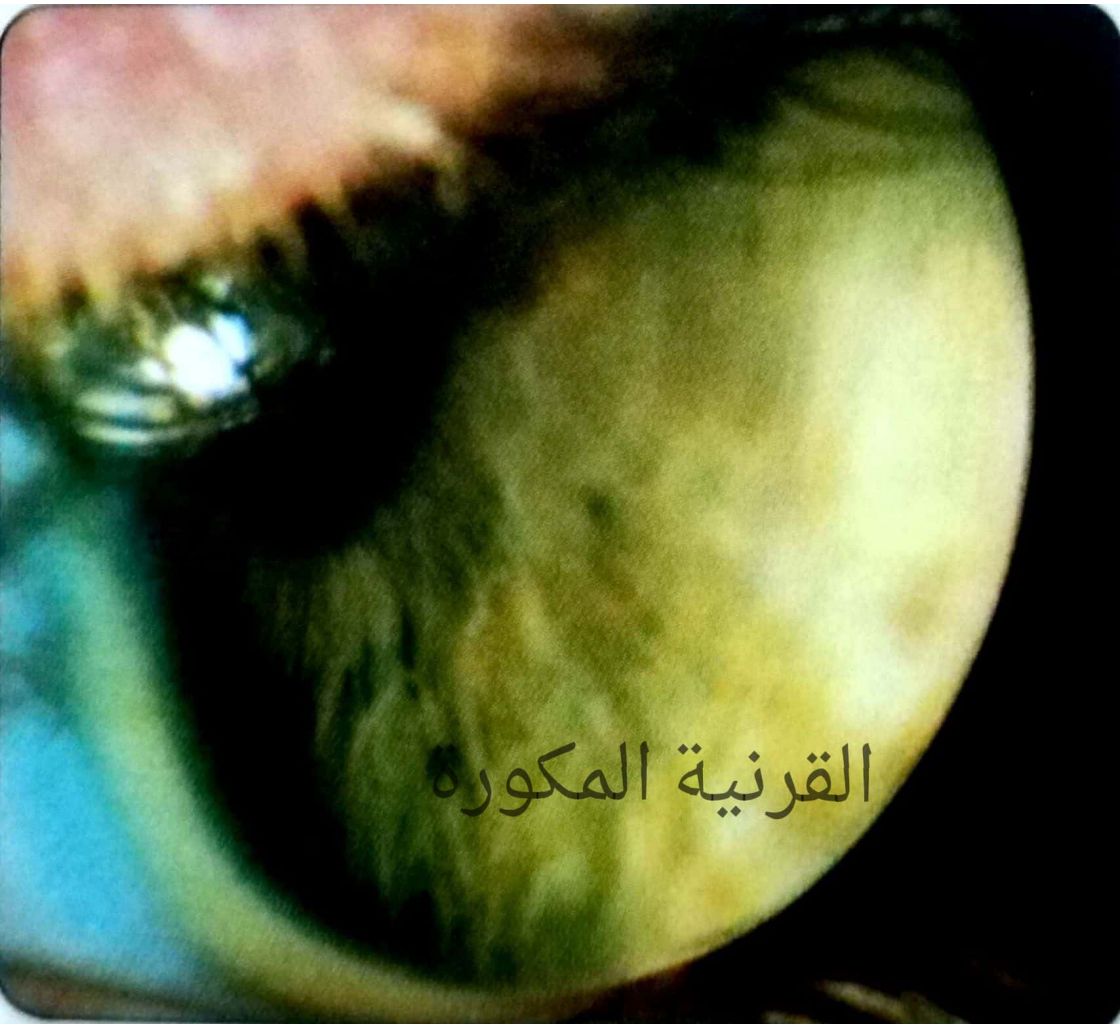

القرنية المكورة





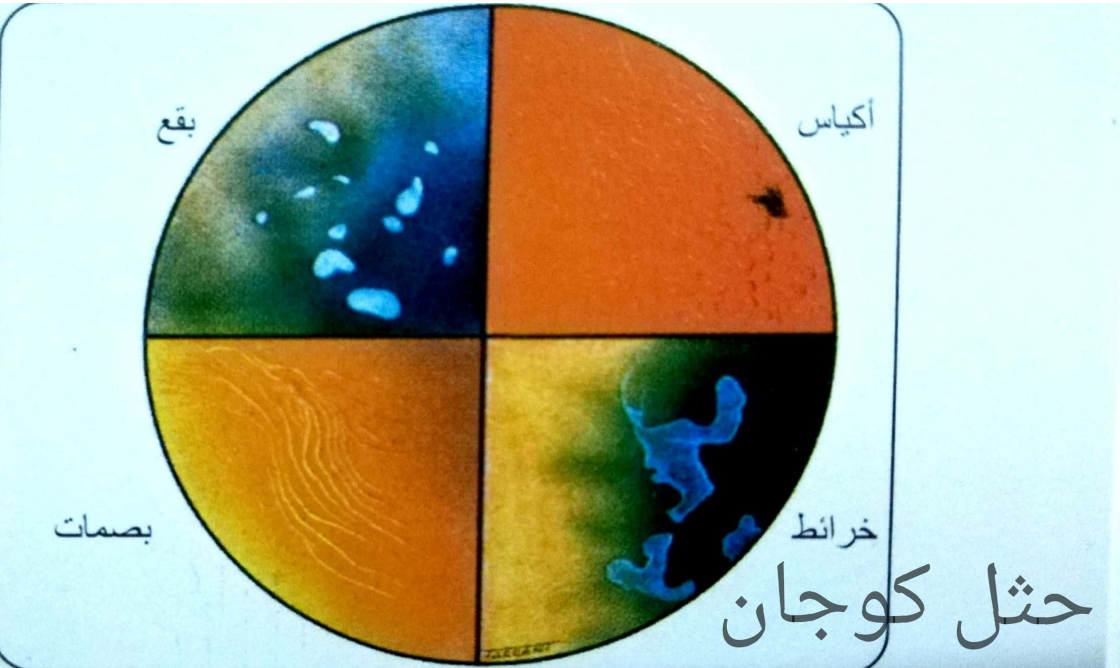

حثل رايڤس بوكلرس



حثل تايل بينكه-قرص العسل



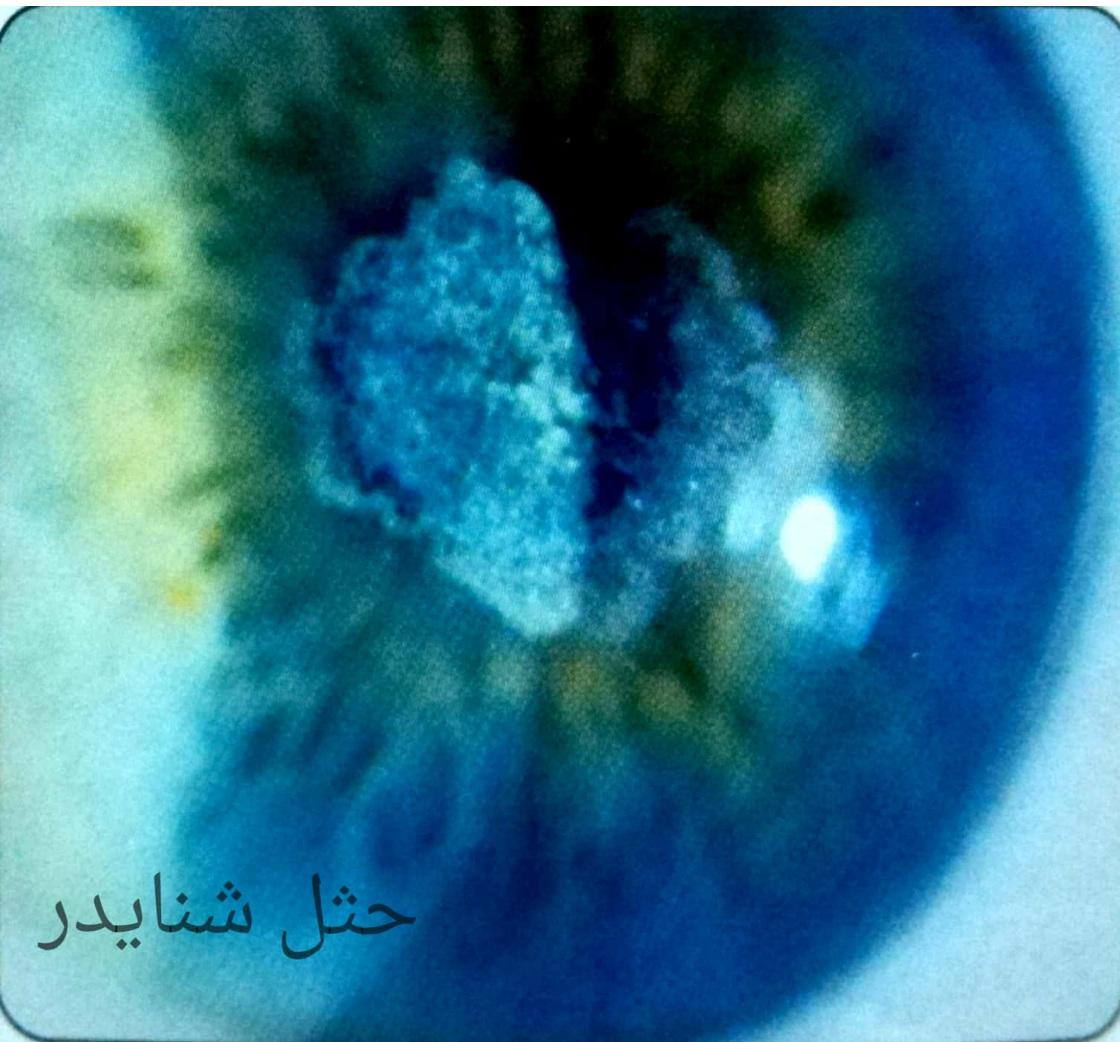

حتل شنایدر



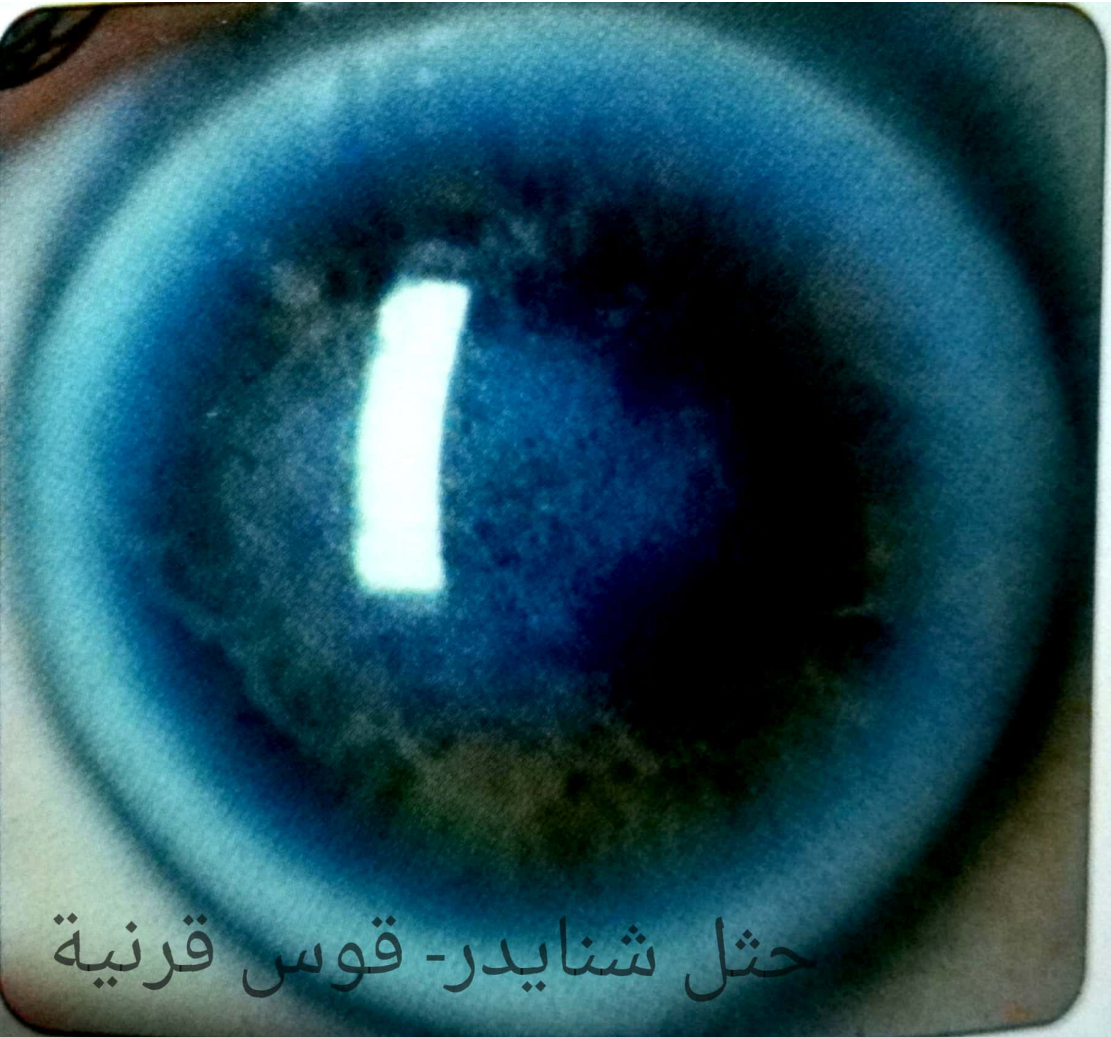

حتل شنايدر- قوس قرنية



حثل بېر- خطوط لاتس



حثل شباكي نمط 3



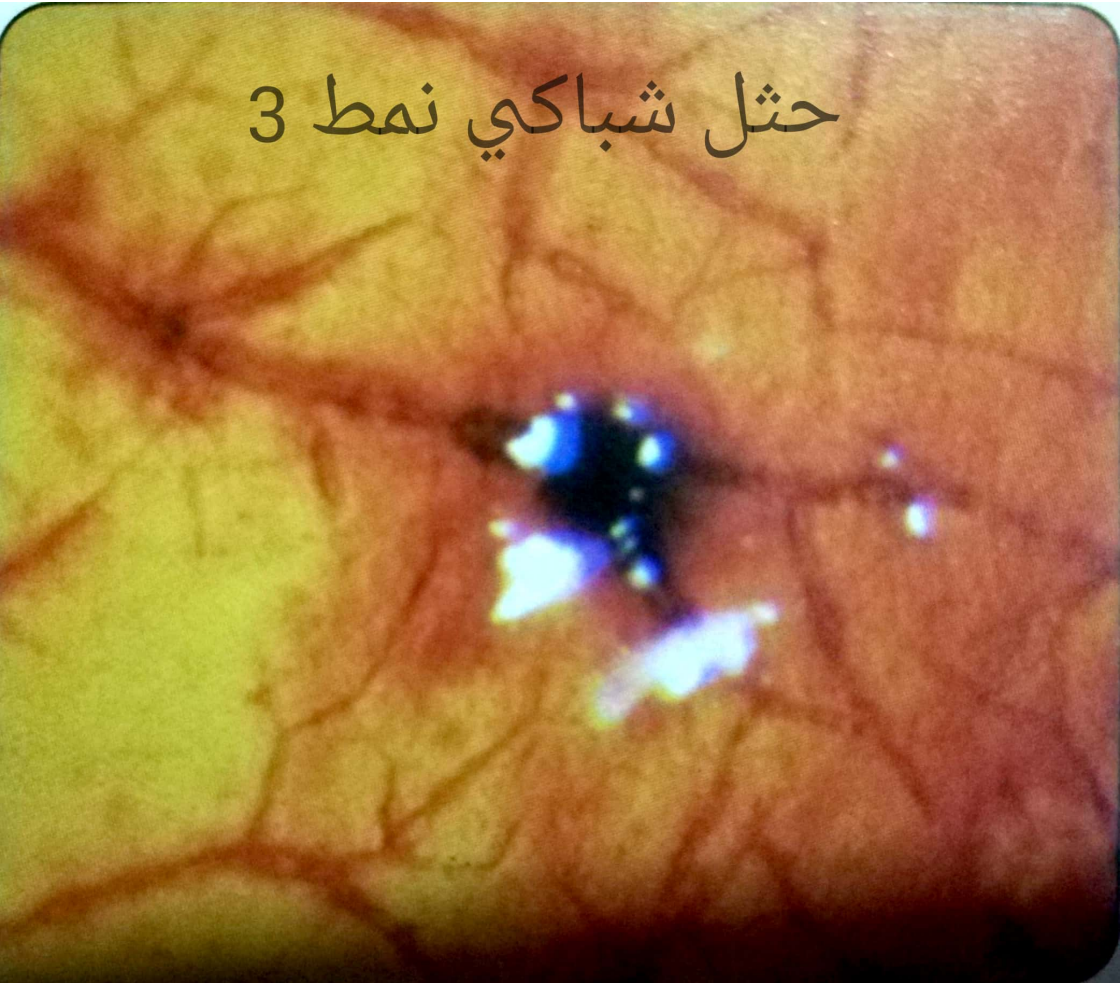

حثل حبيبي نمط 1- حبات السكر



حتل حبيبي نمط 2



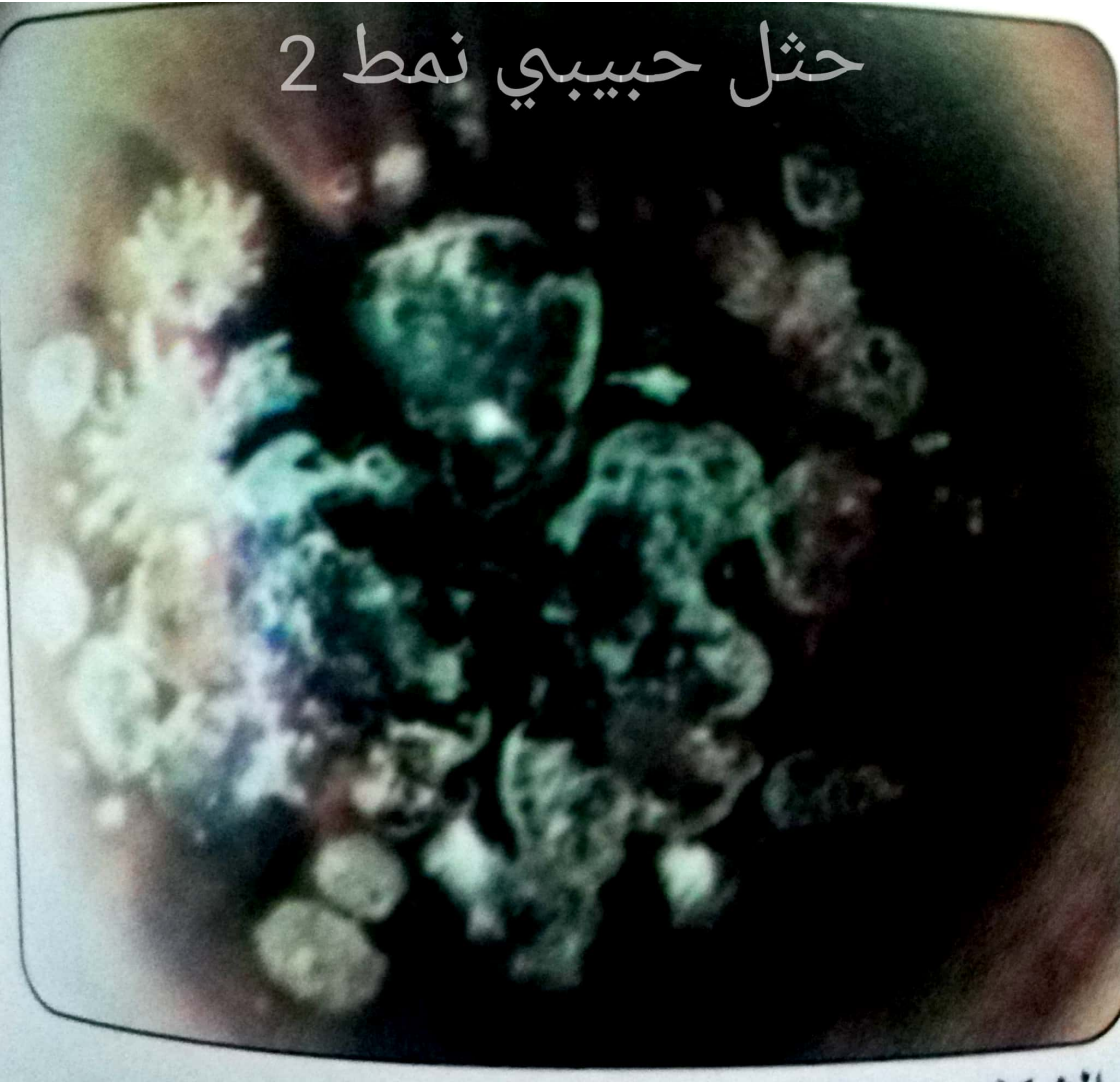

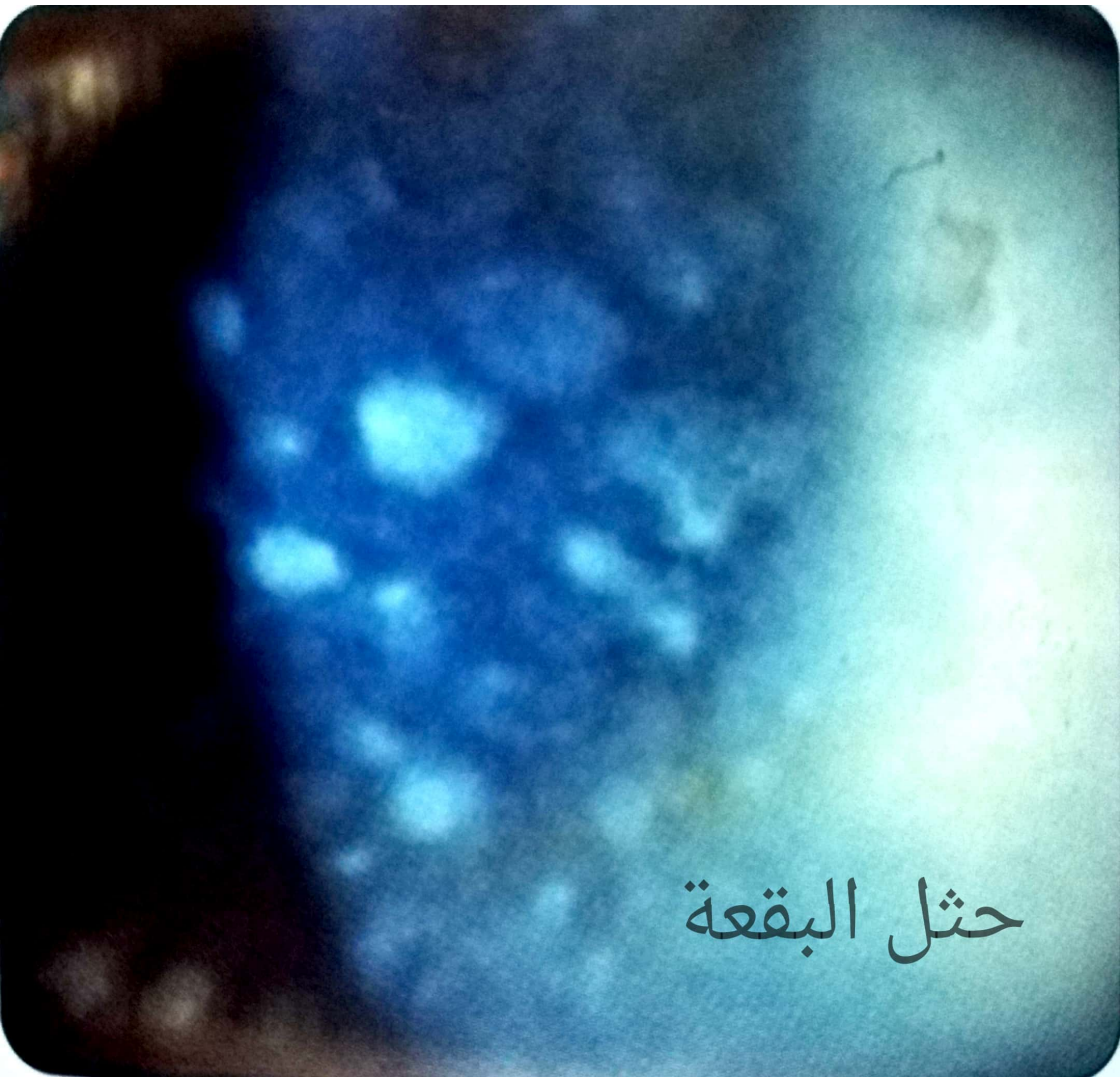

حتل البقعة





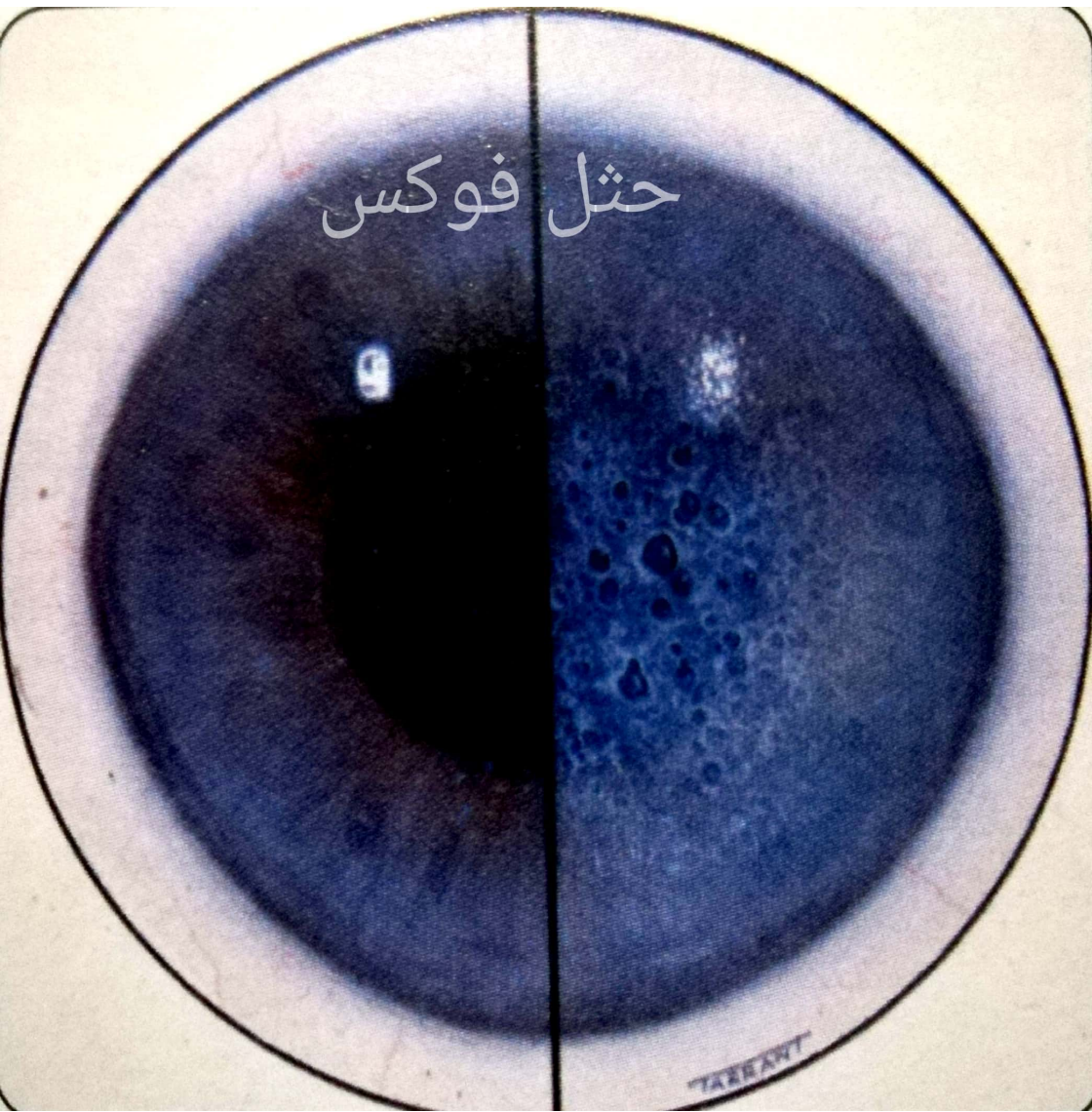

حثل خلفي متعدد الأشكال





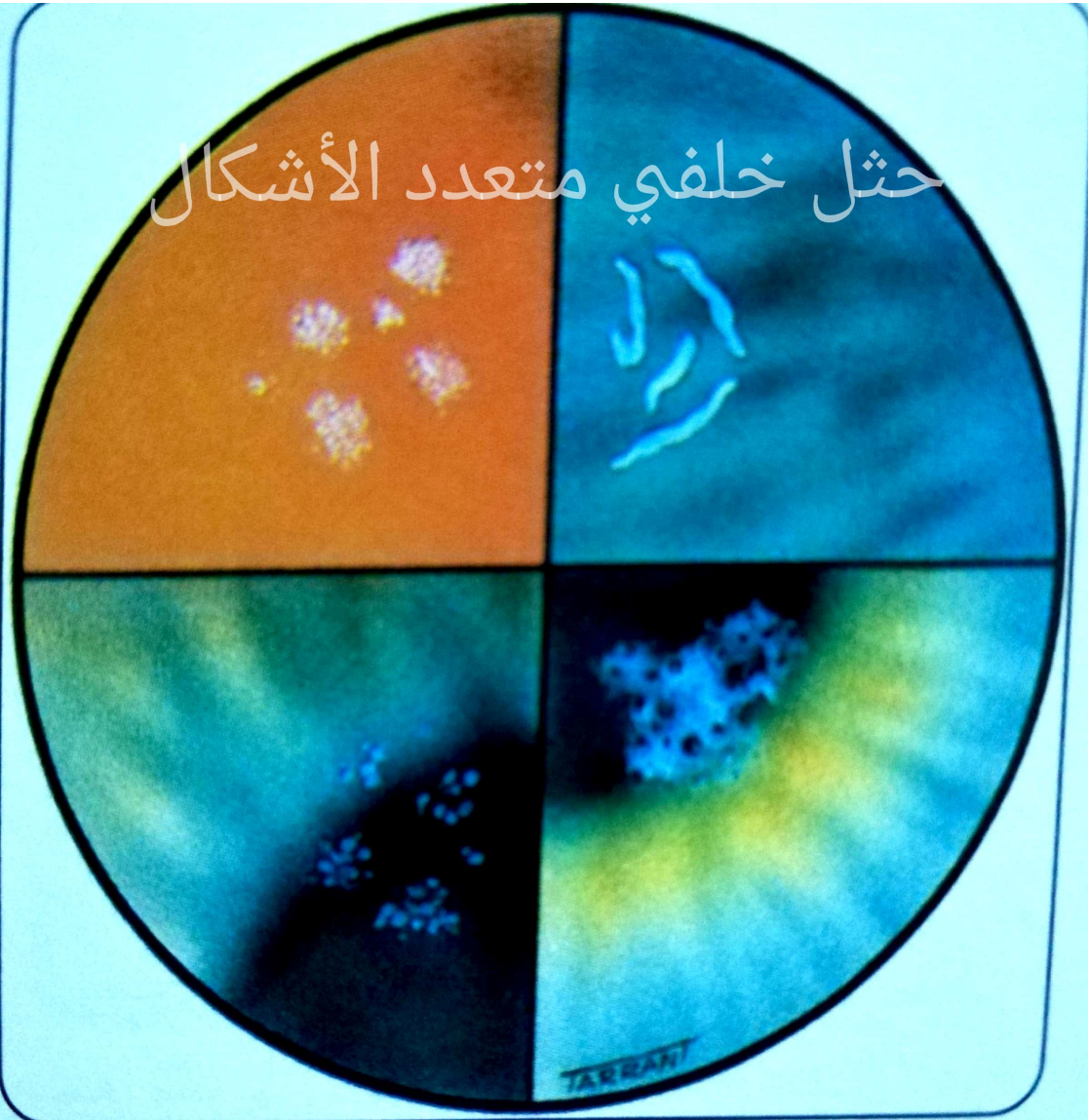

حتل بطاني وراثي خلقي





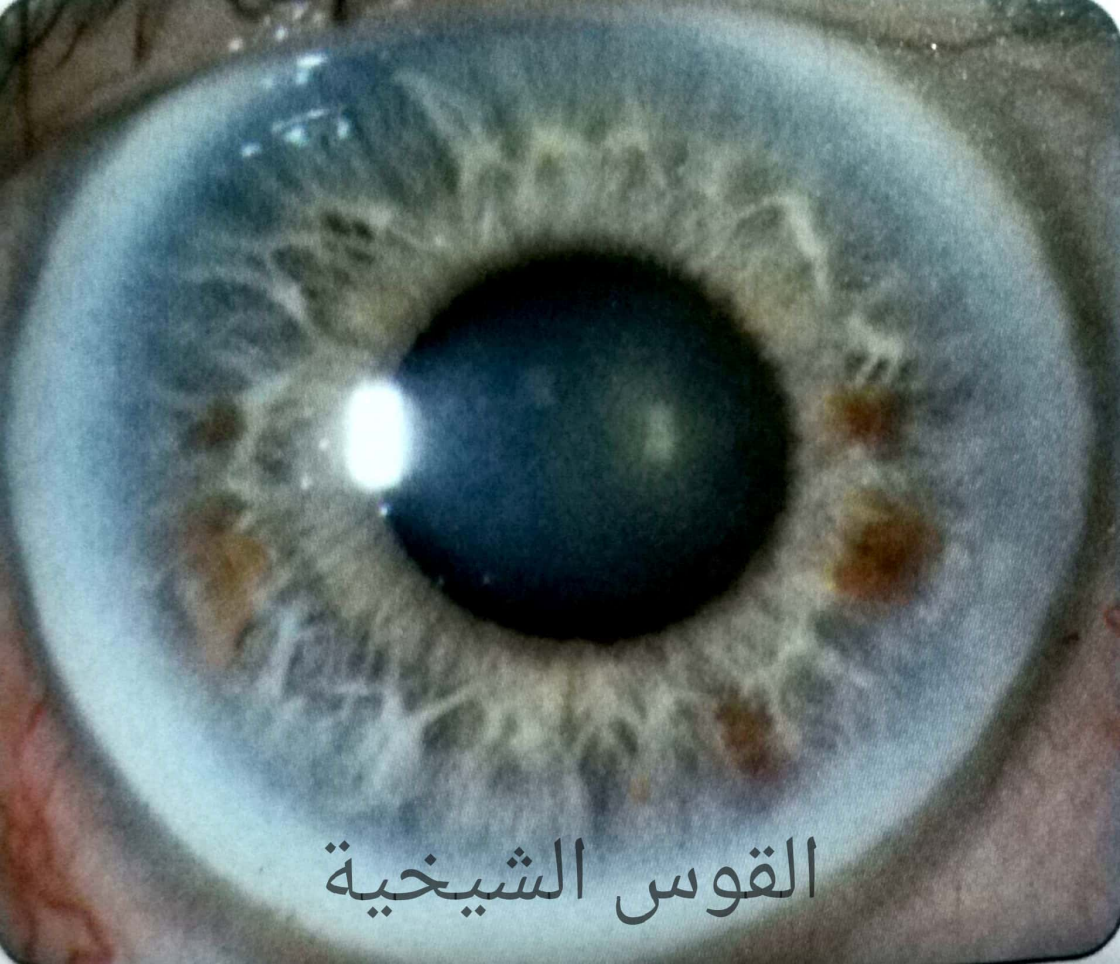

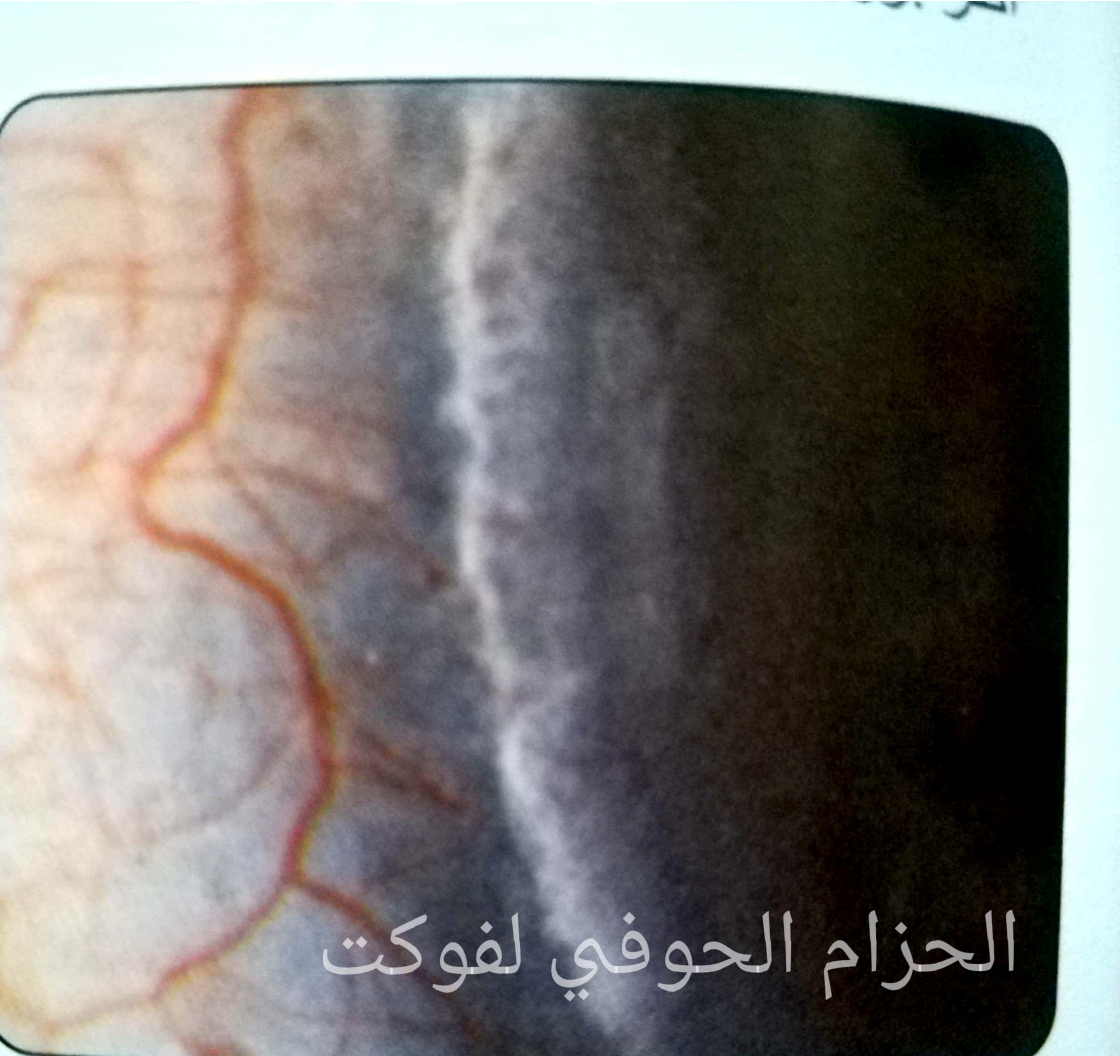

الحزام الحوفي لفوكت



تنكس القرنية الدقيقي



جلد التمساح الأحرش



اعتلال القرنية الشحمي





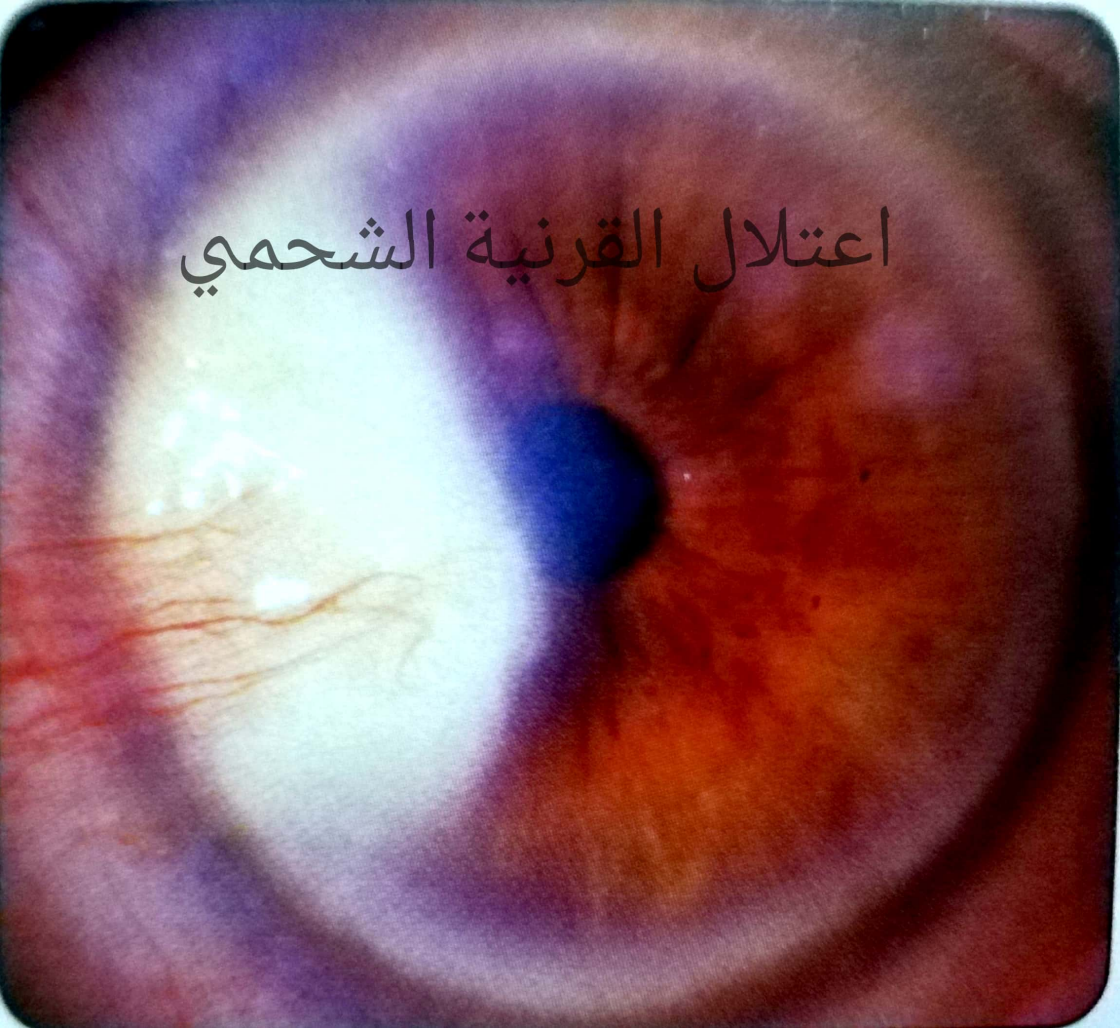

اعتلال القرنية الشريطي

الشكل ٦٥



متلازمة لايرادور

الشكل ٦-٧٦



تنكس سالزمان



الداء السيستيني العيني



داء عديد السكاريد المخاطي



داء ویلسون







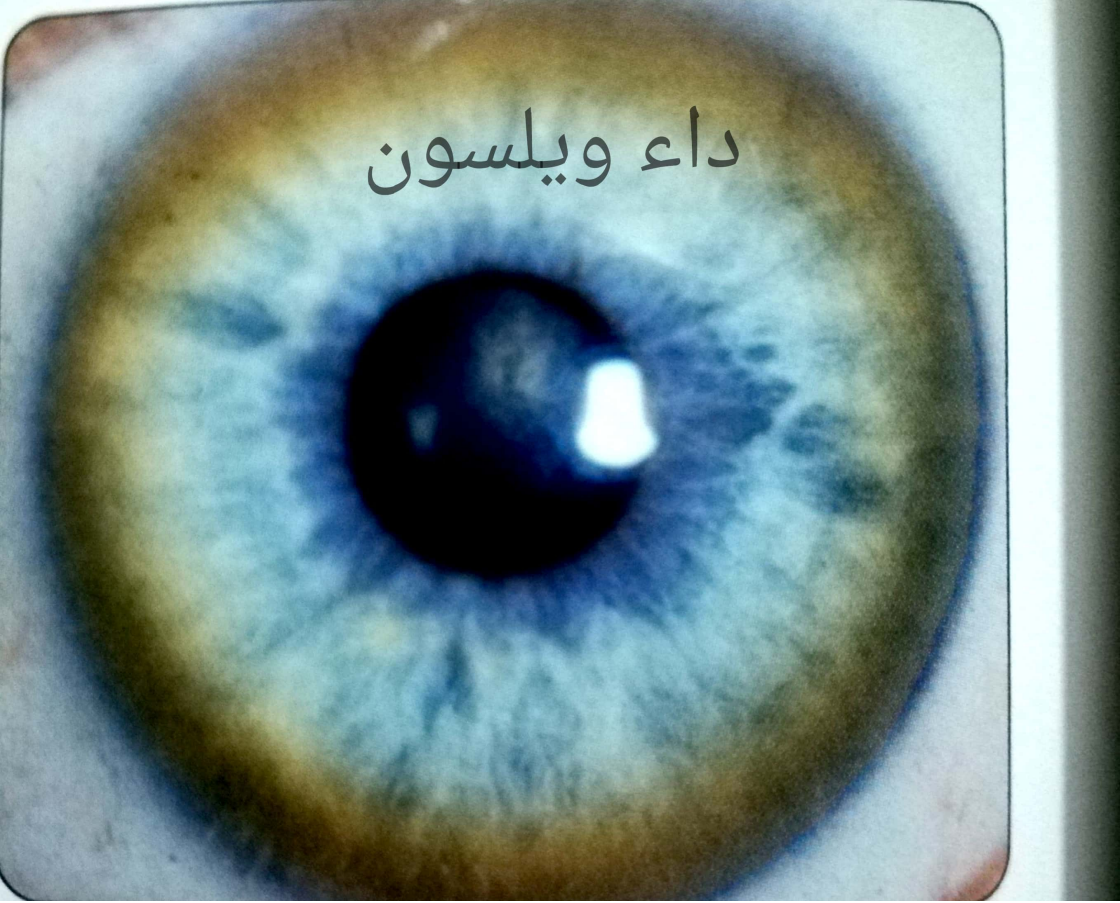

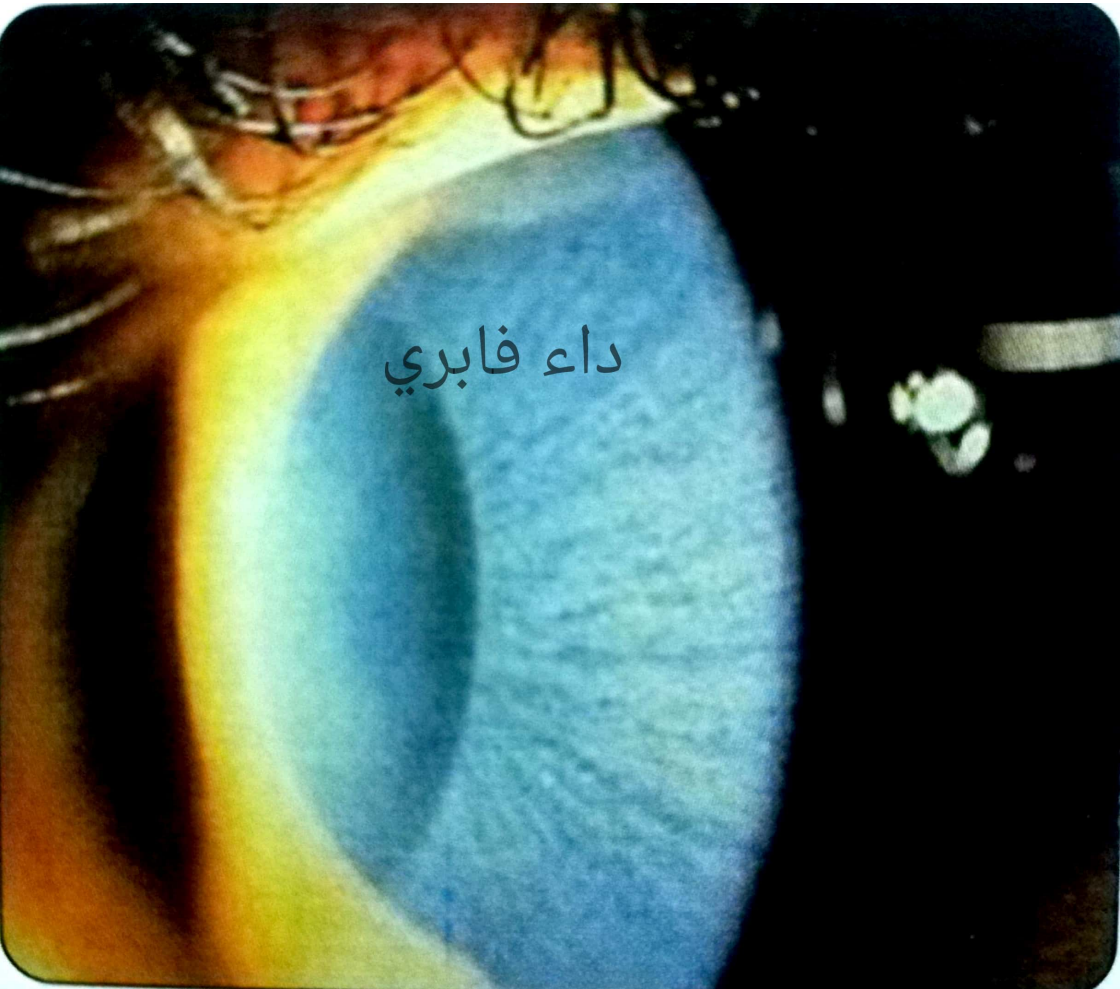

دء فابري



صغر القرنية





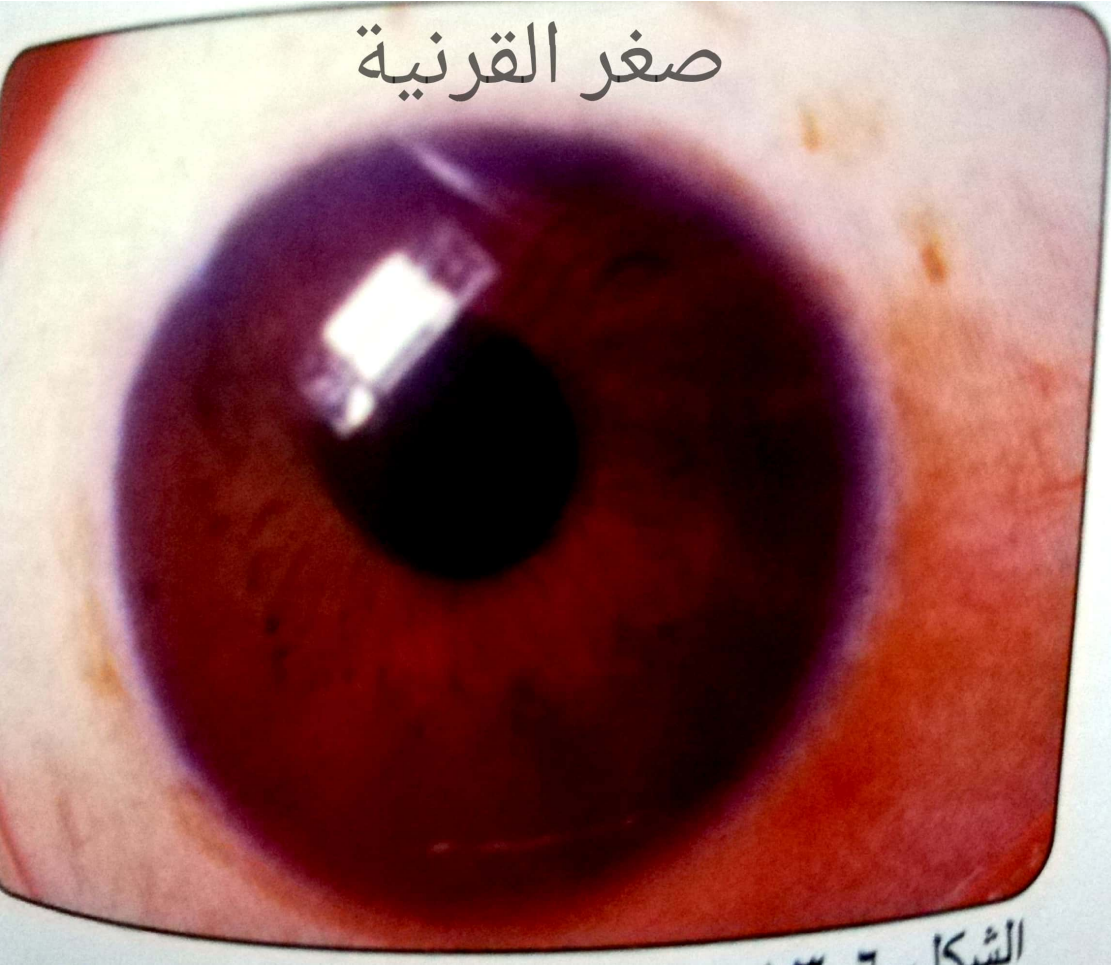

ضخامة القرنية







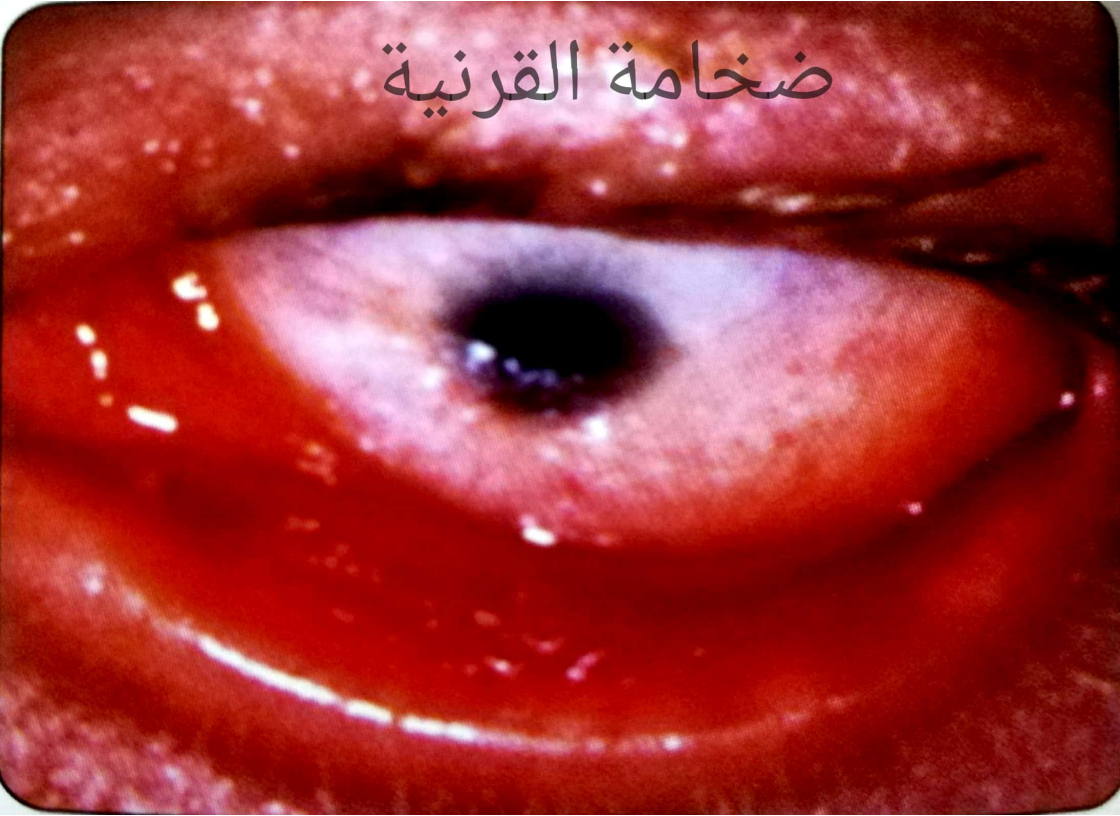

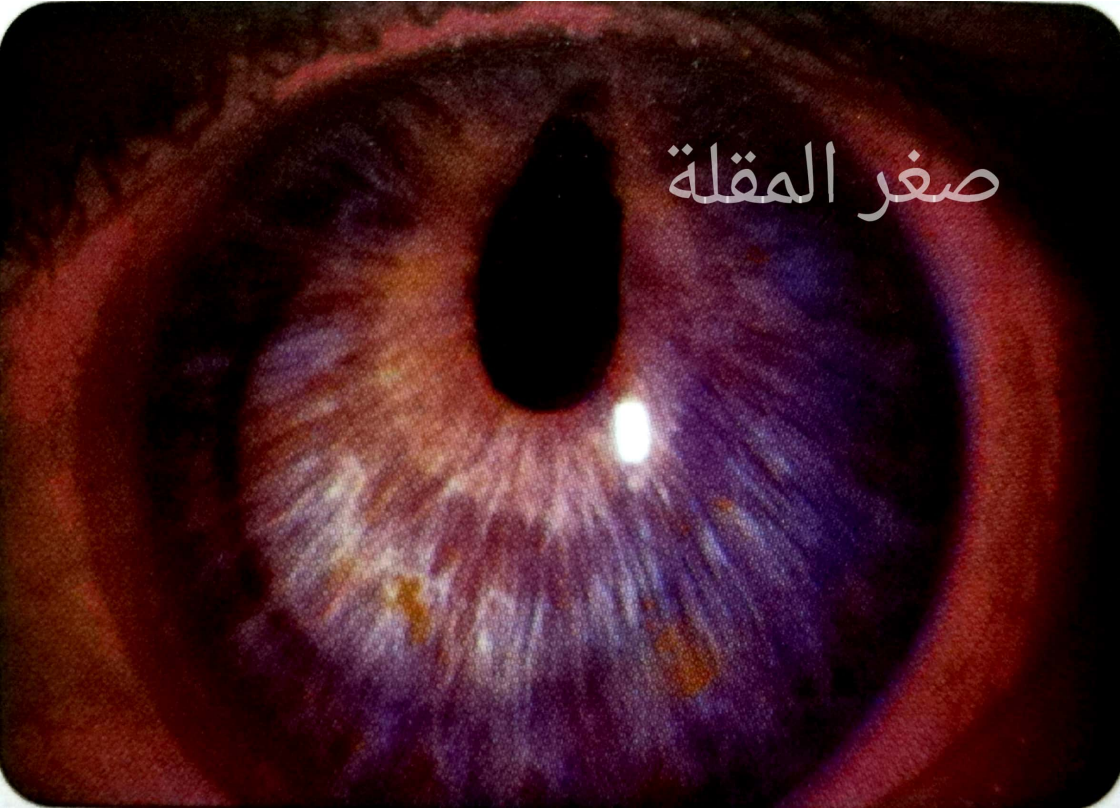

انعدام المقلة البسيط





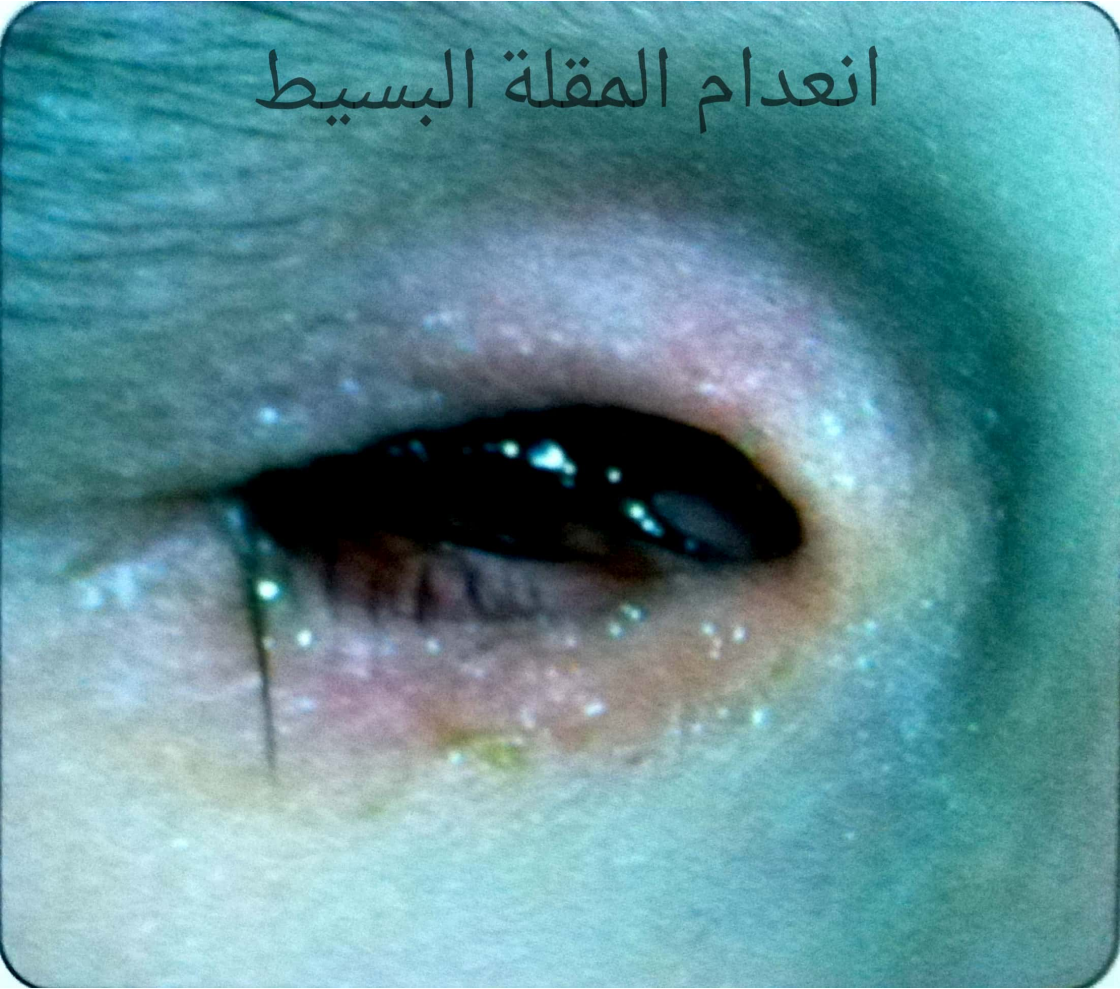

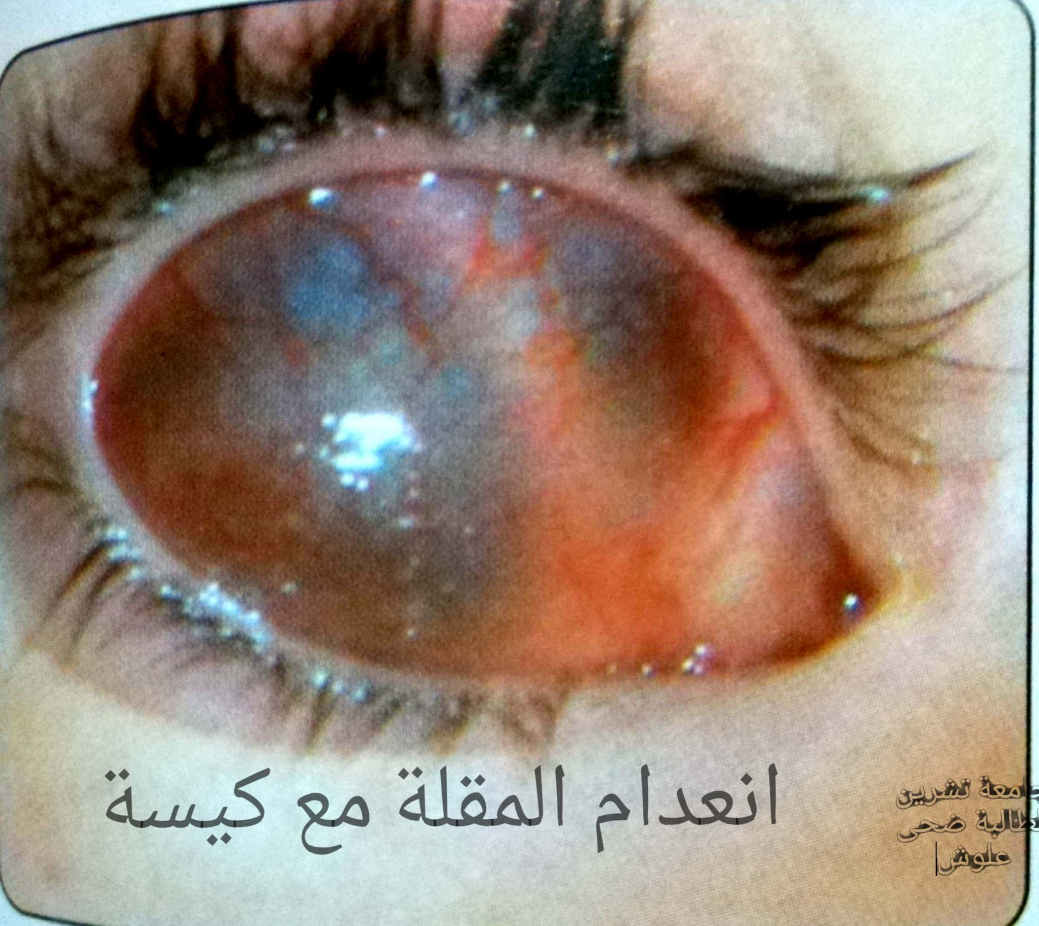

انعدام المقلة مع كيسة

جامعة تشرين
الطالبة ضحى
عالمشرا