

زرق بدئي مفتوح الزاوية- كبر التقعر



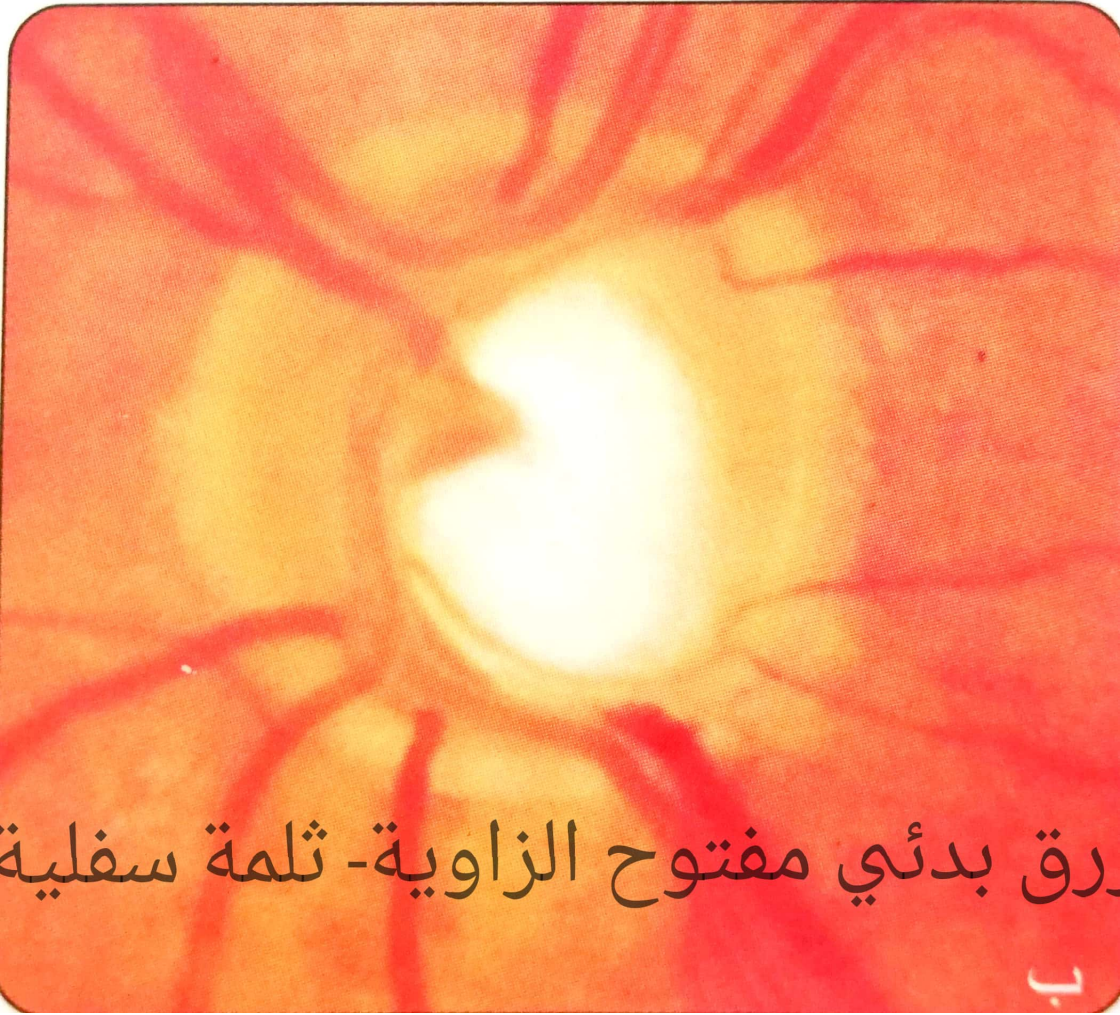

رق بدئي مفتوح الزاوية- ثلثة سفلية

ب



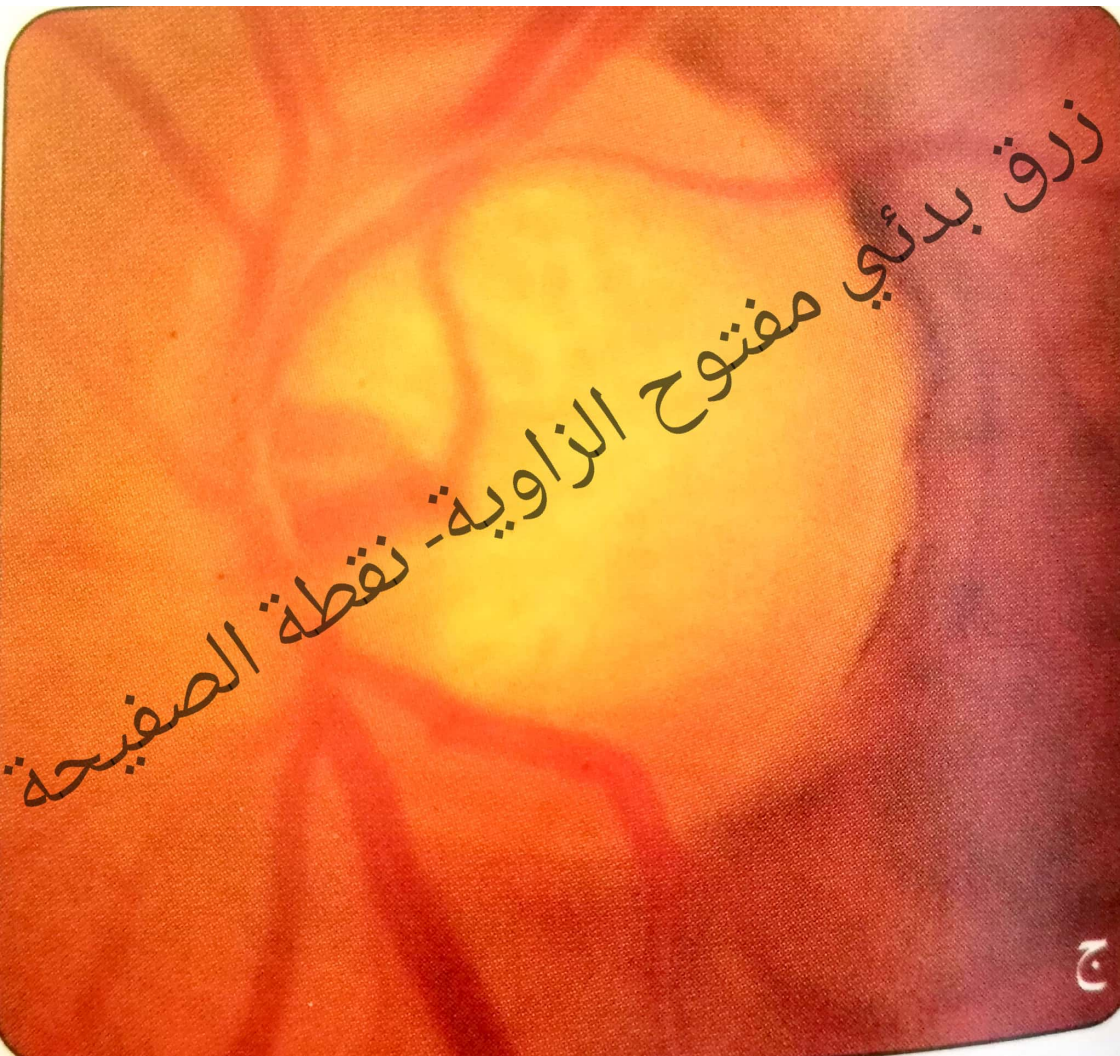



زرق بدئي مفتوح الزاوية: ظهور حول حليمة





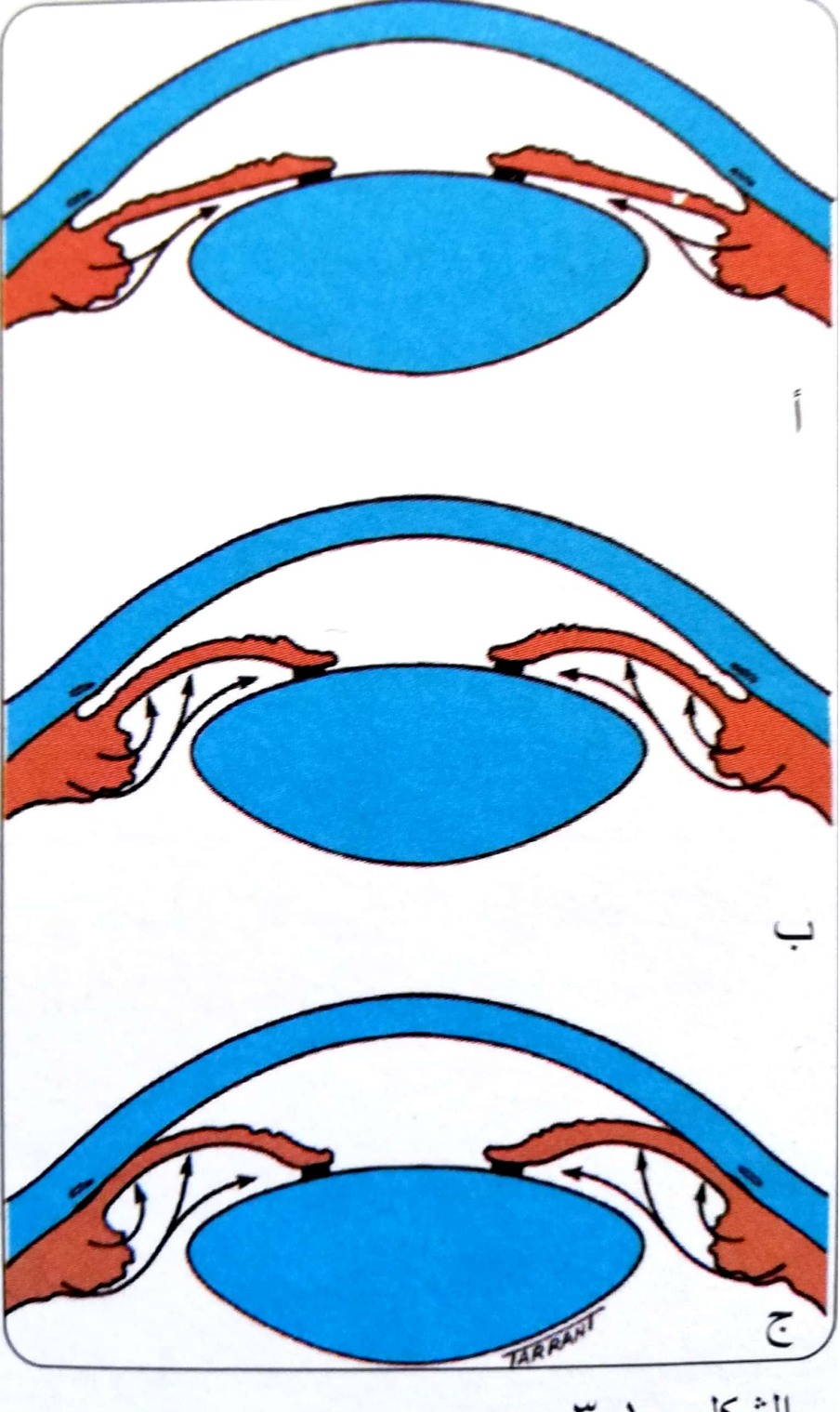



زرق مغلق بدون حصار حدقي





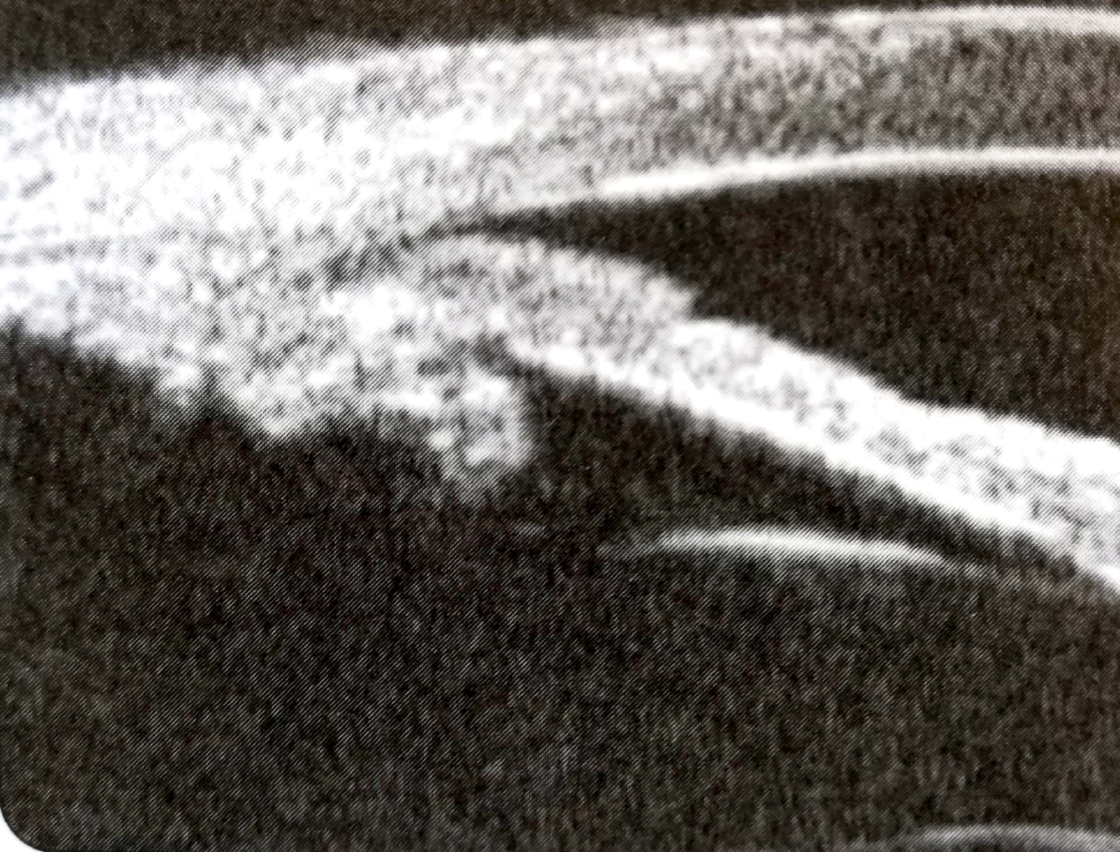



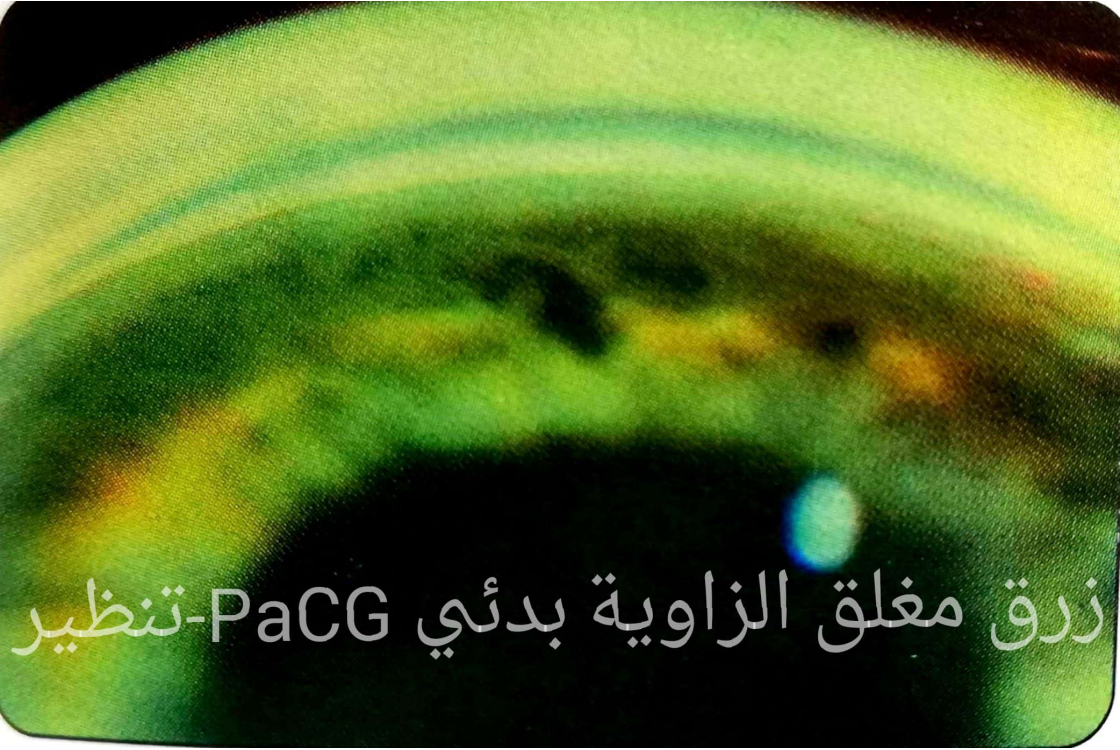

زرق مغلق الزاوية بدئي PaCG-تنظير





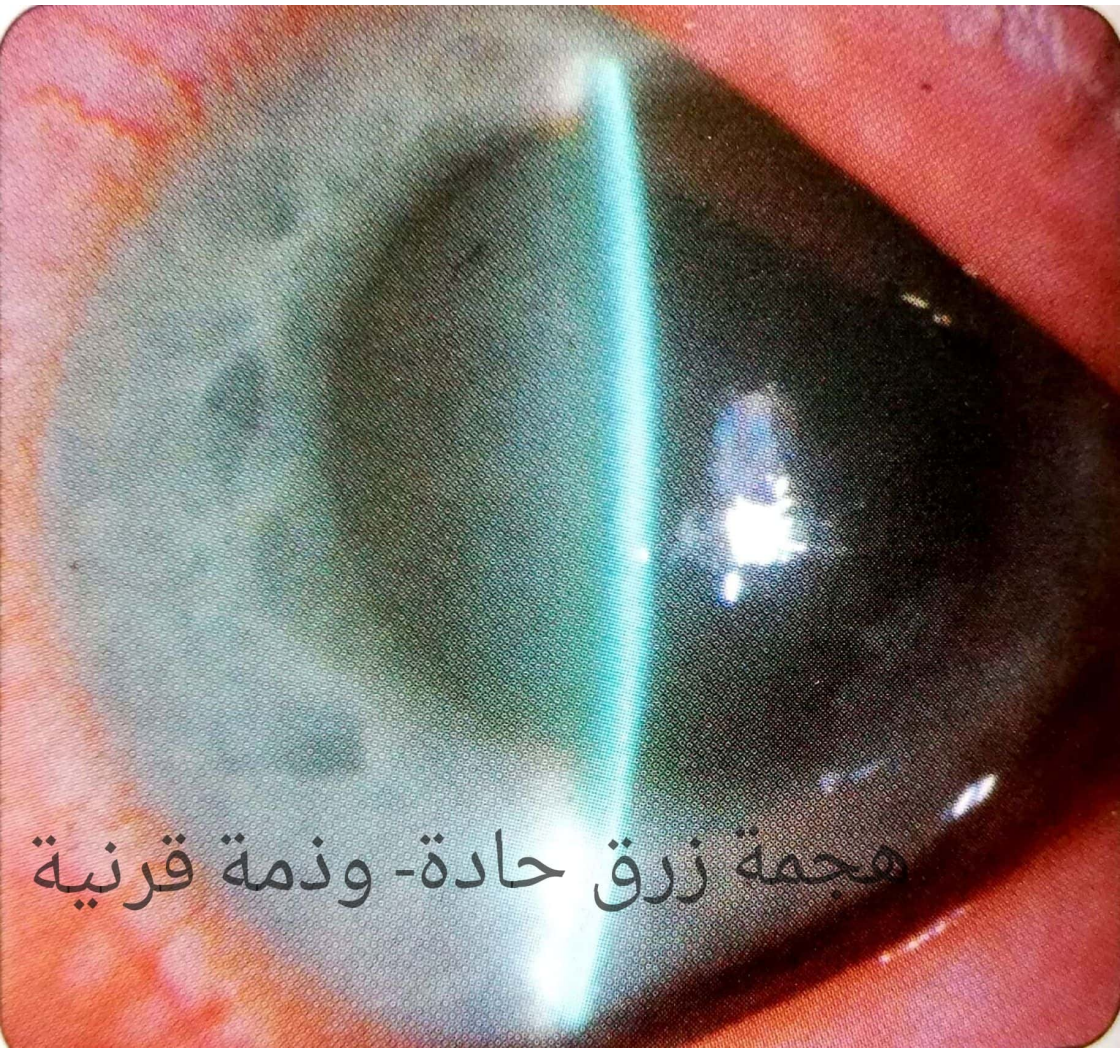

هجمة زرق حادة- وذمة قرنية





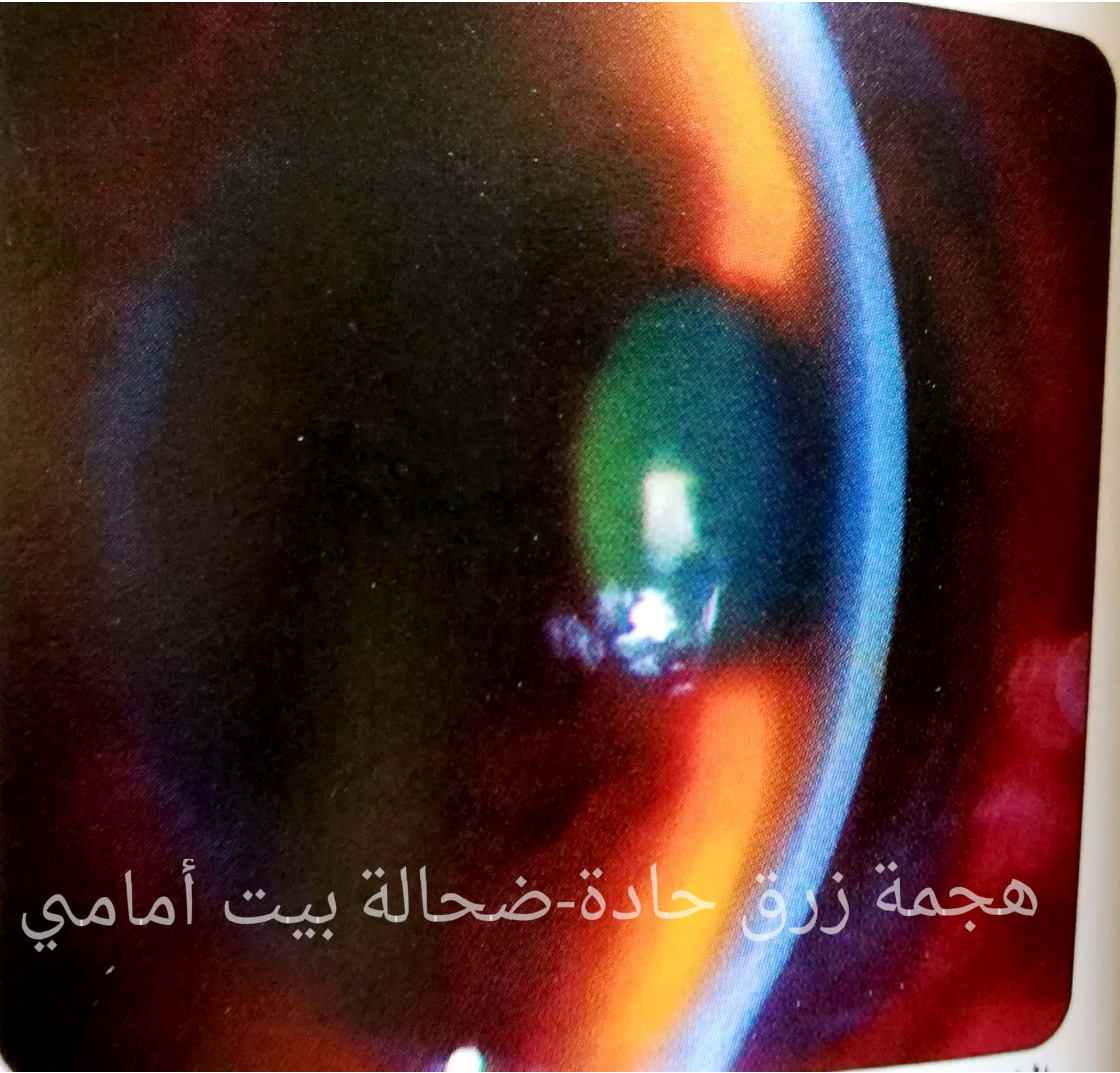

هجمة زرق حادة-ضحالة بيت أمامي





بعد الهجمة - تشنّيات ديسمية





بعد الهجمة - التصاقات خلفية



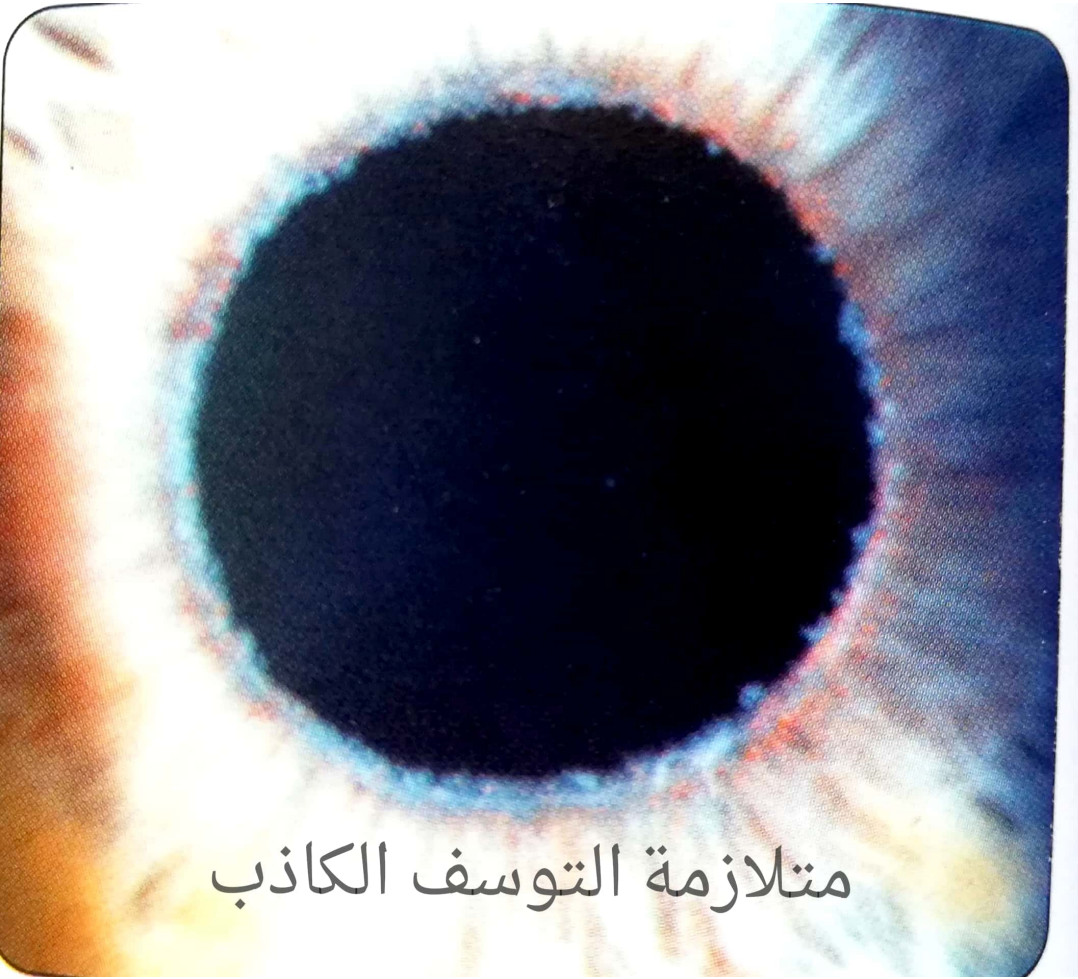

متلازمة التوسف الكاذب







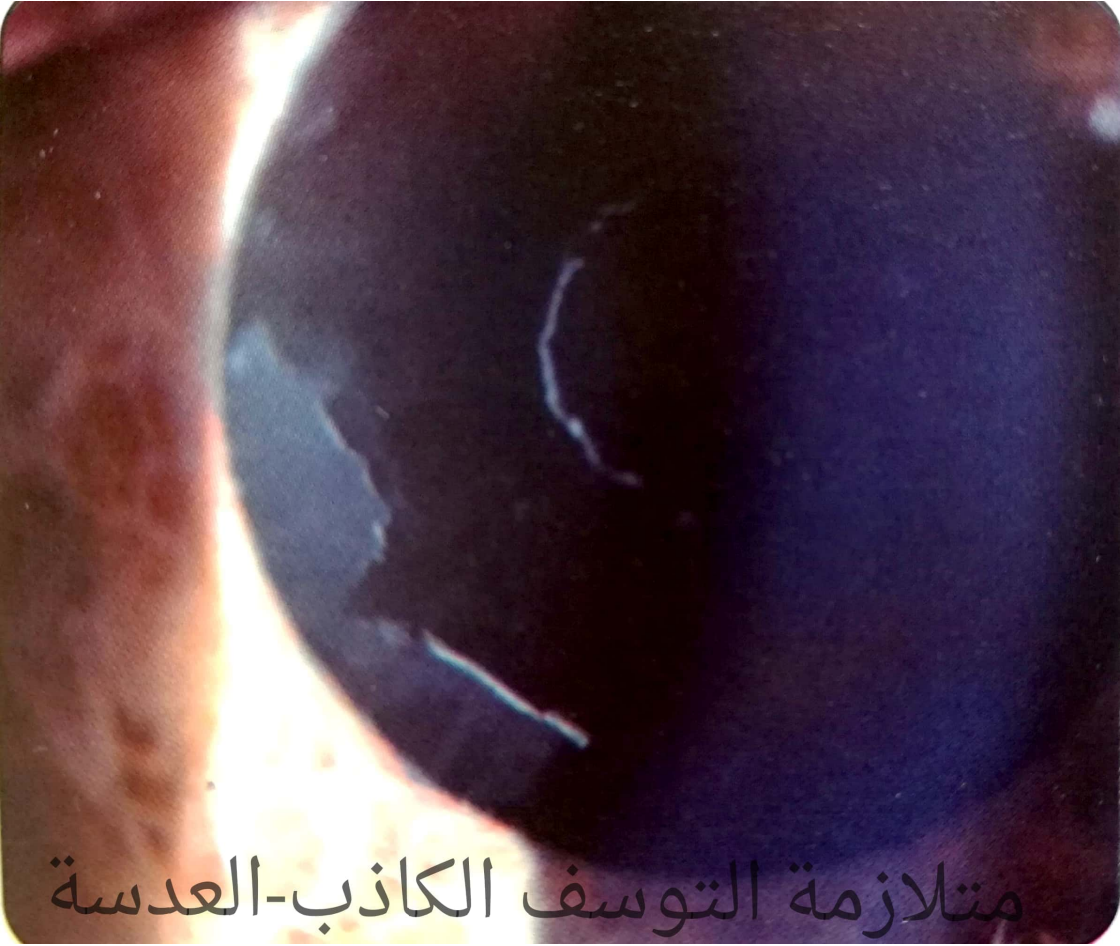

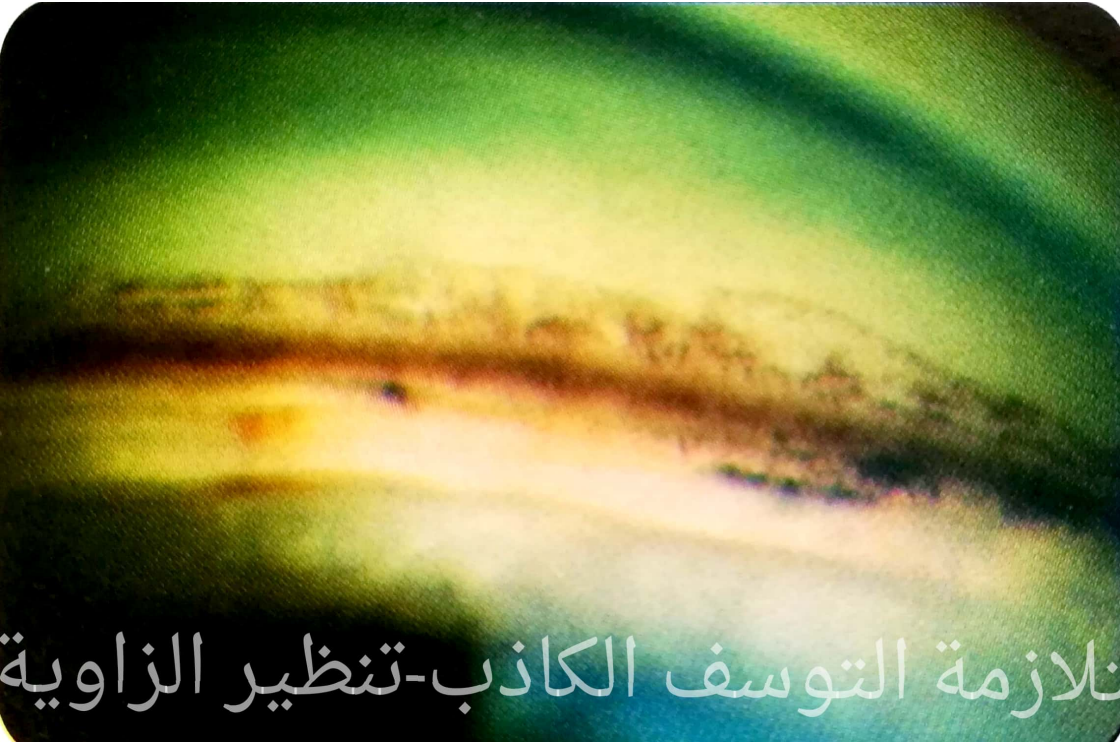

نلازمة التوسف الكاذب-تنظير الزاوية





کروکنبرغ - مغزل الصباغ





زرق تبعثر الصباغ- عيوب شعاعية





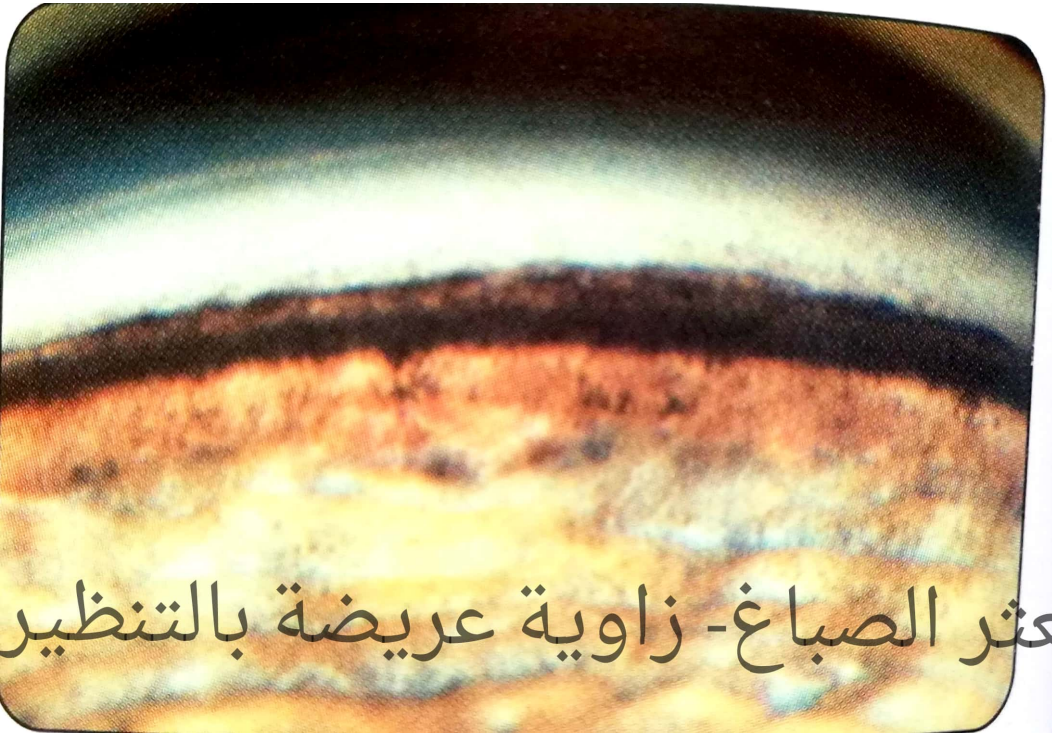

تبعثر الصباغ- زاوية عريضة بالتنظير





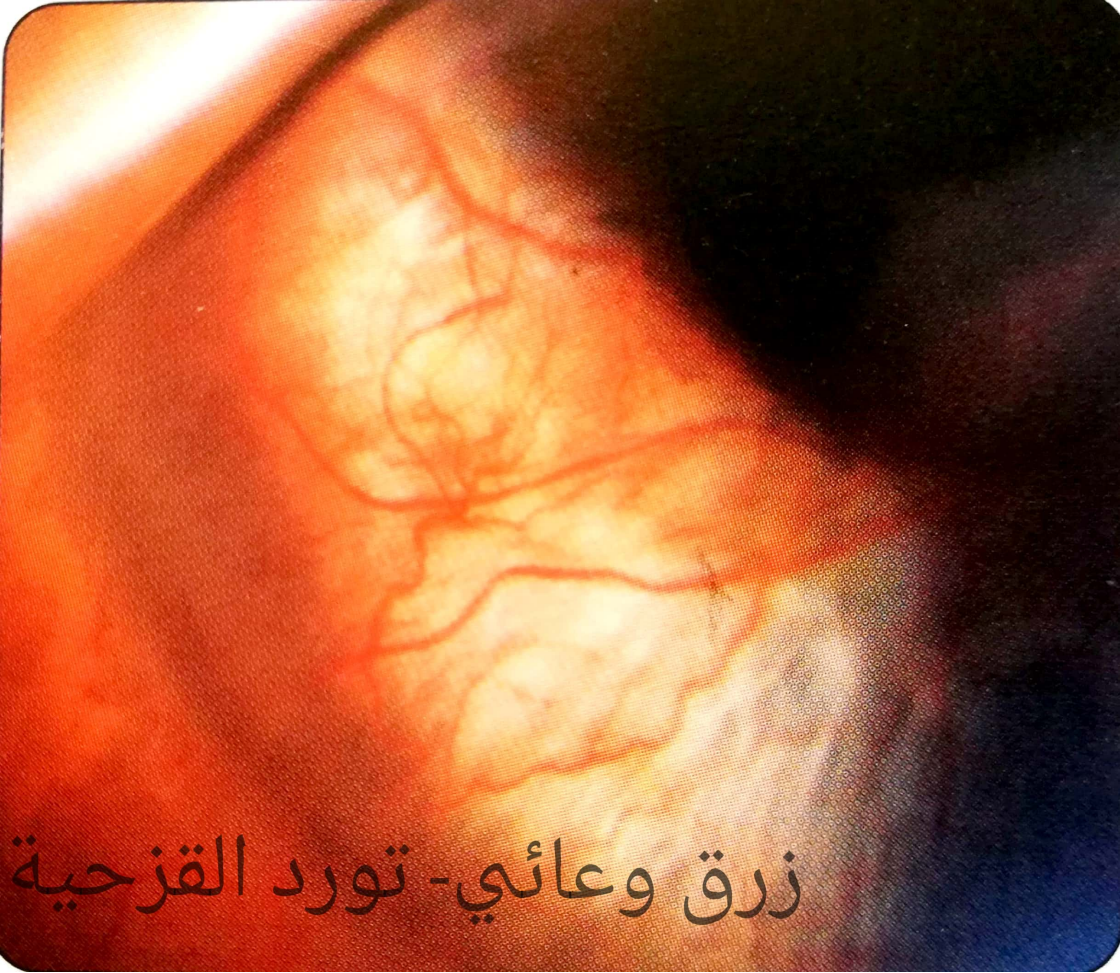

زرق وعائي- تورد القزحية



زرق وعائي مغلق الزاوية





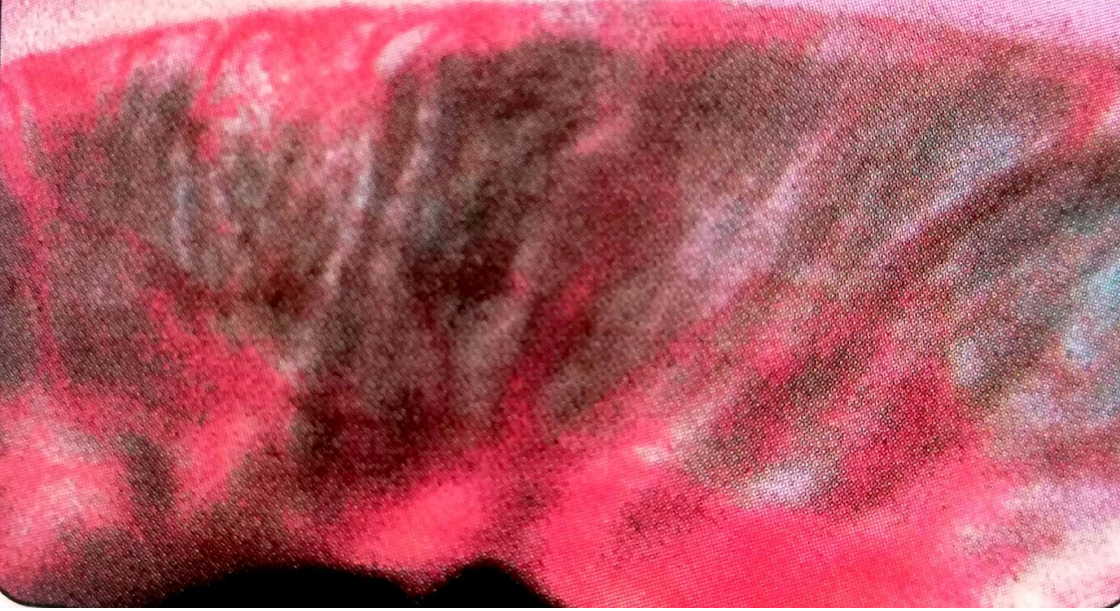



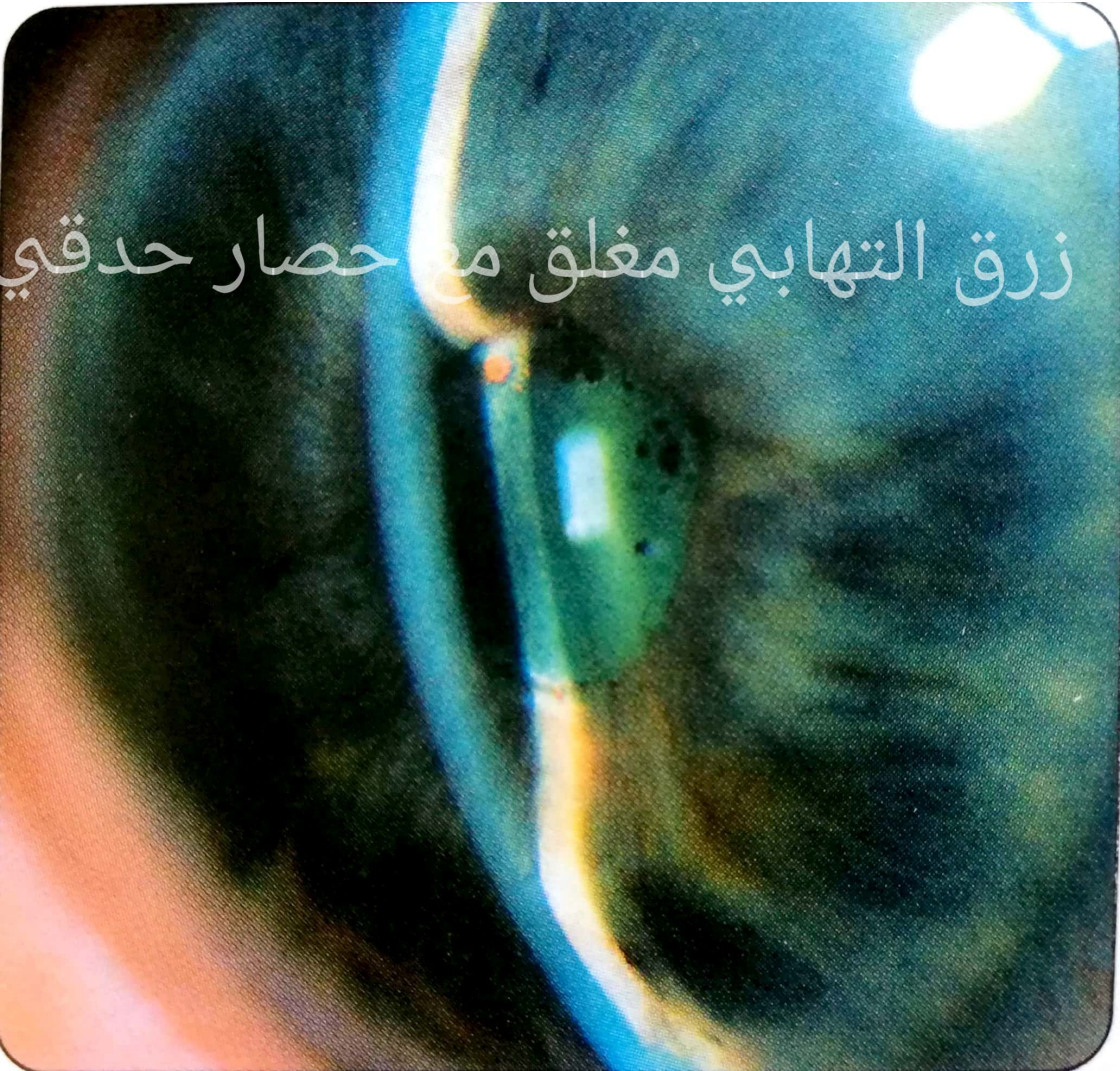



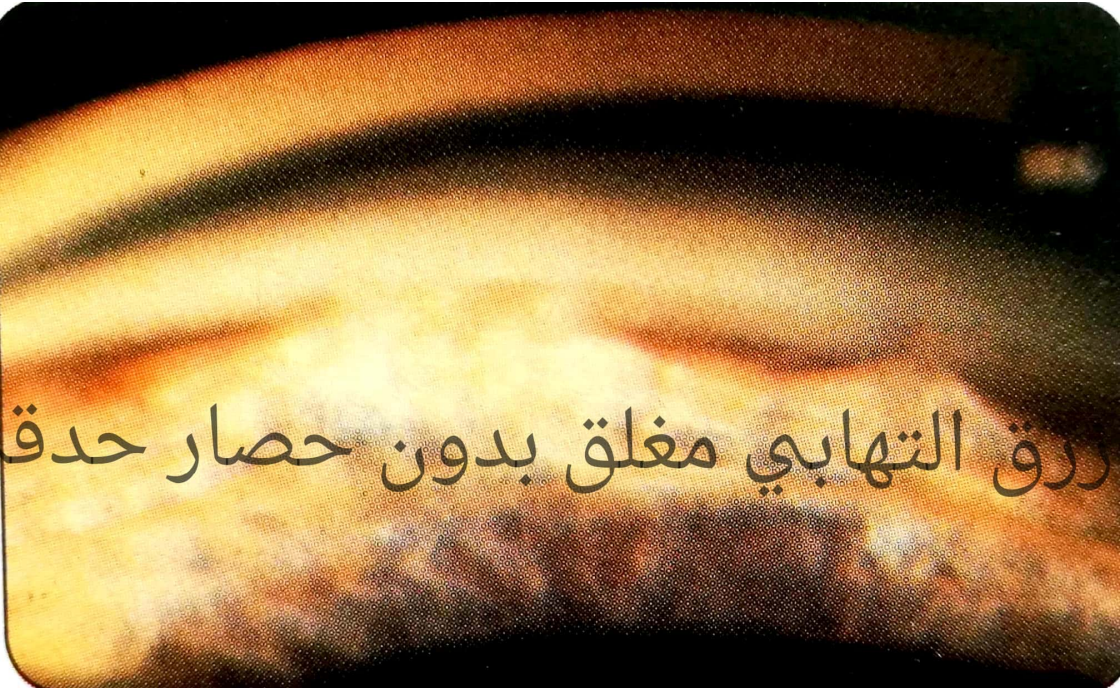



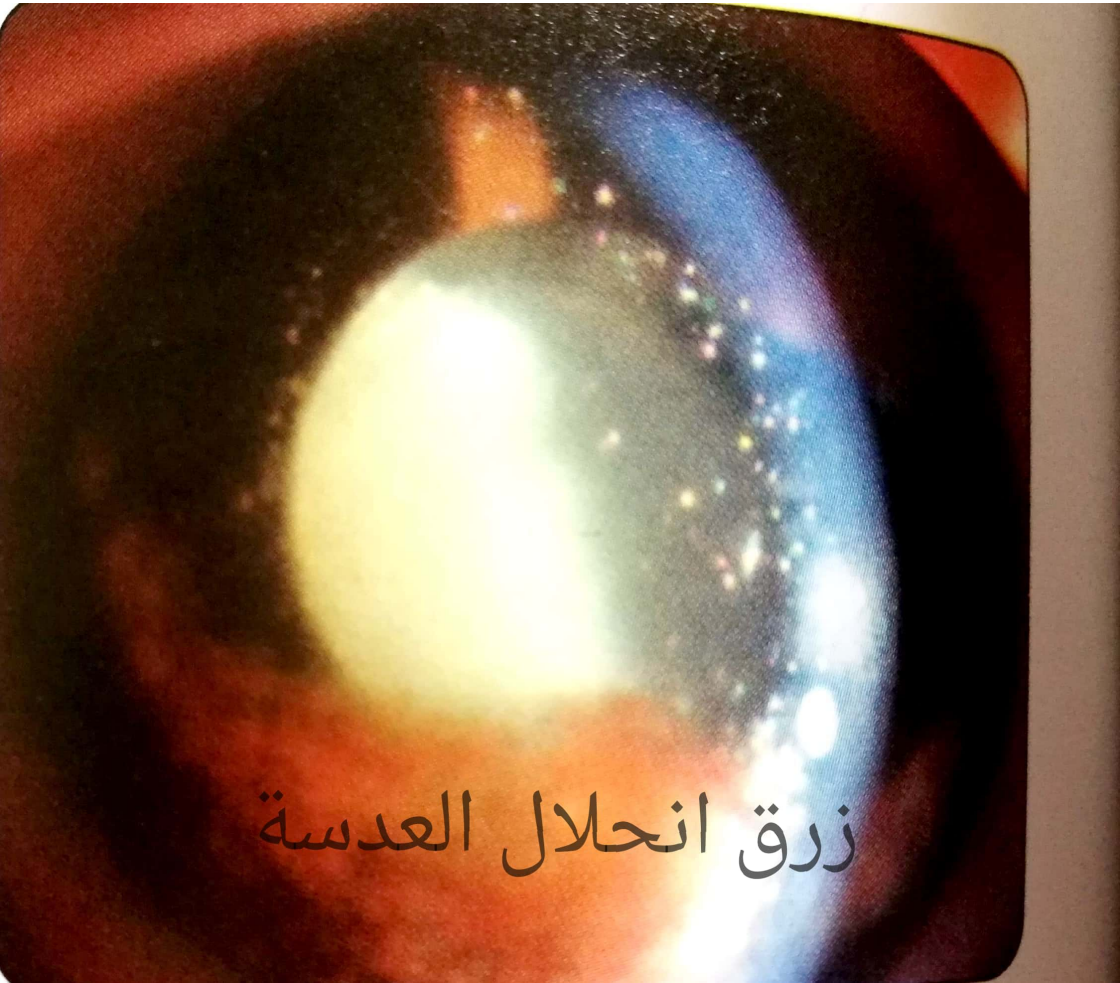

زرق انحلال العدسة





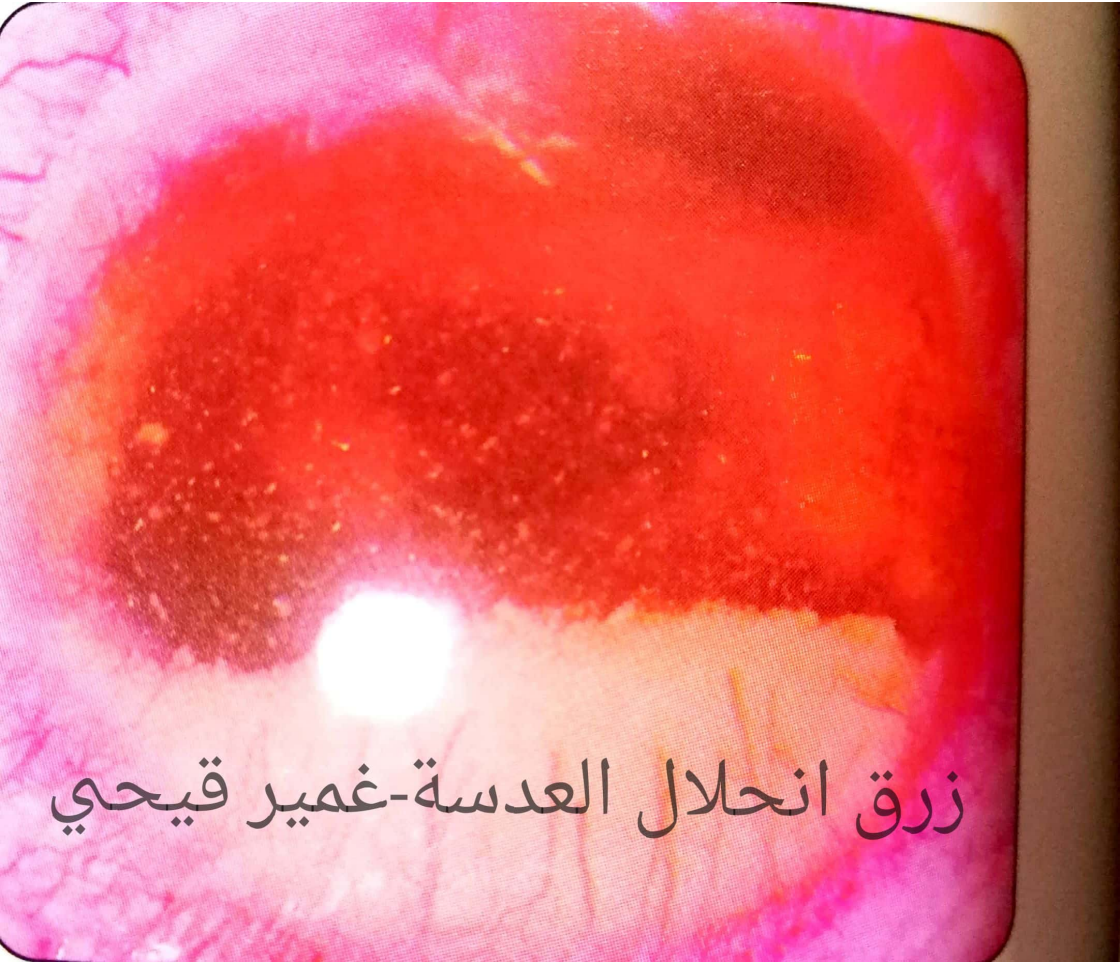

زرق انحلال العدسة-غمير قيحي





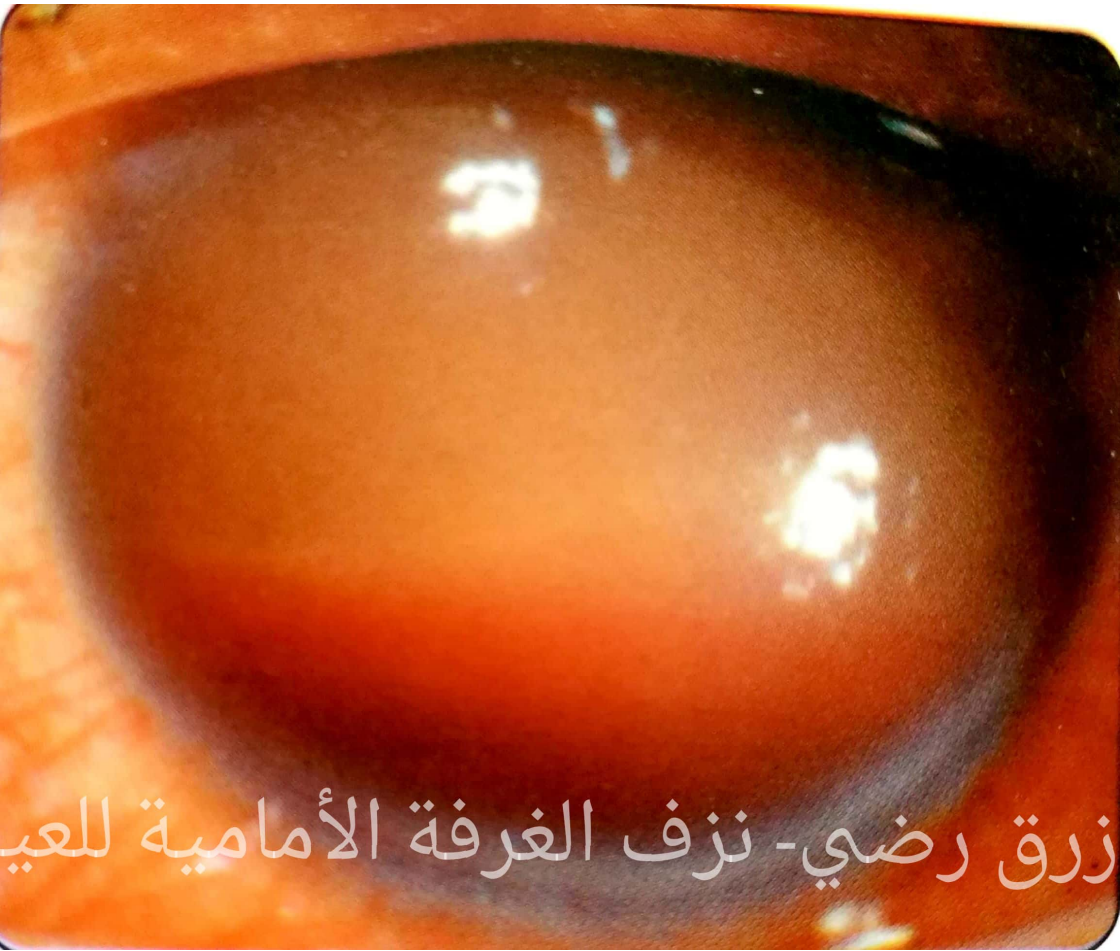

زرق رضي- نرف الرفرة الأمامة للعب





زرق رضي- زرق انسحاب الزاوية



المتلازمة البطانية القرنية القزحية

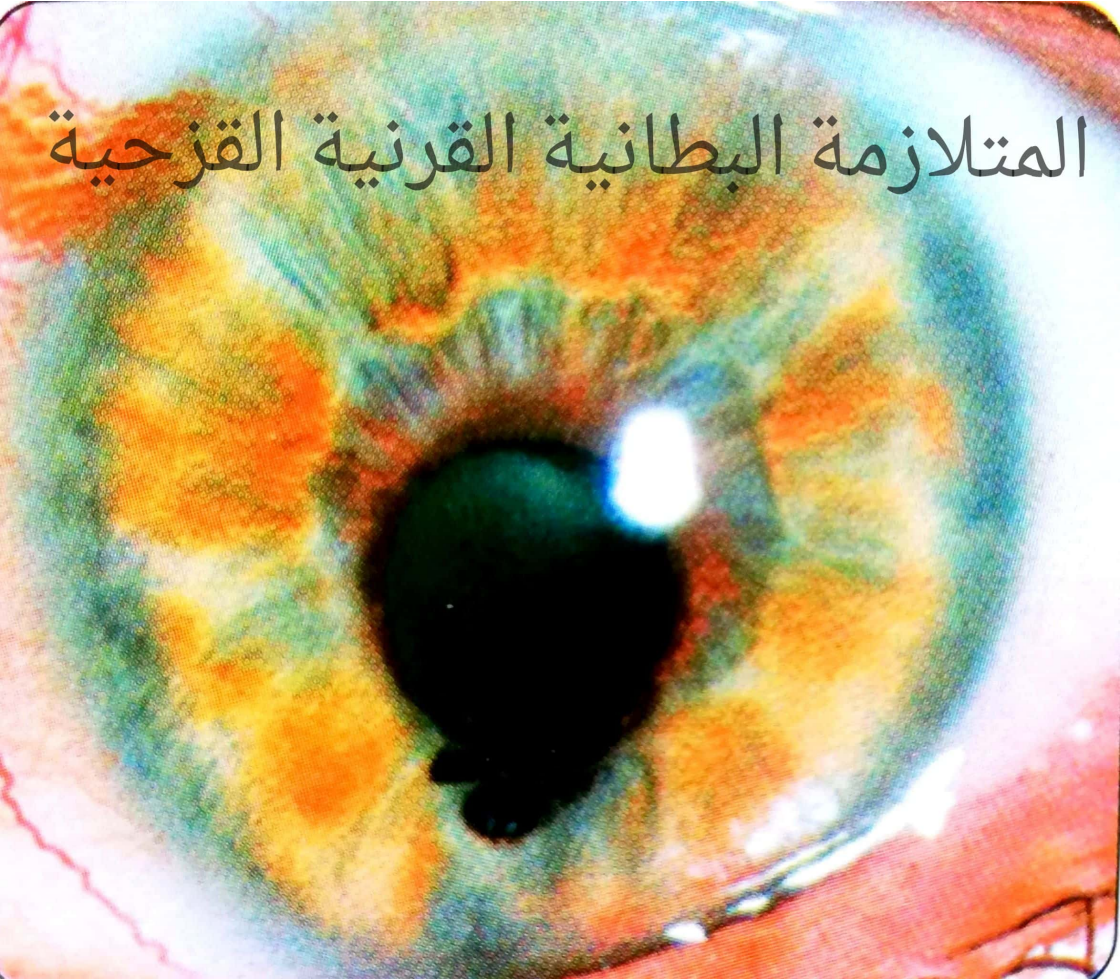



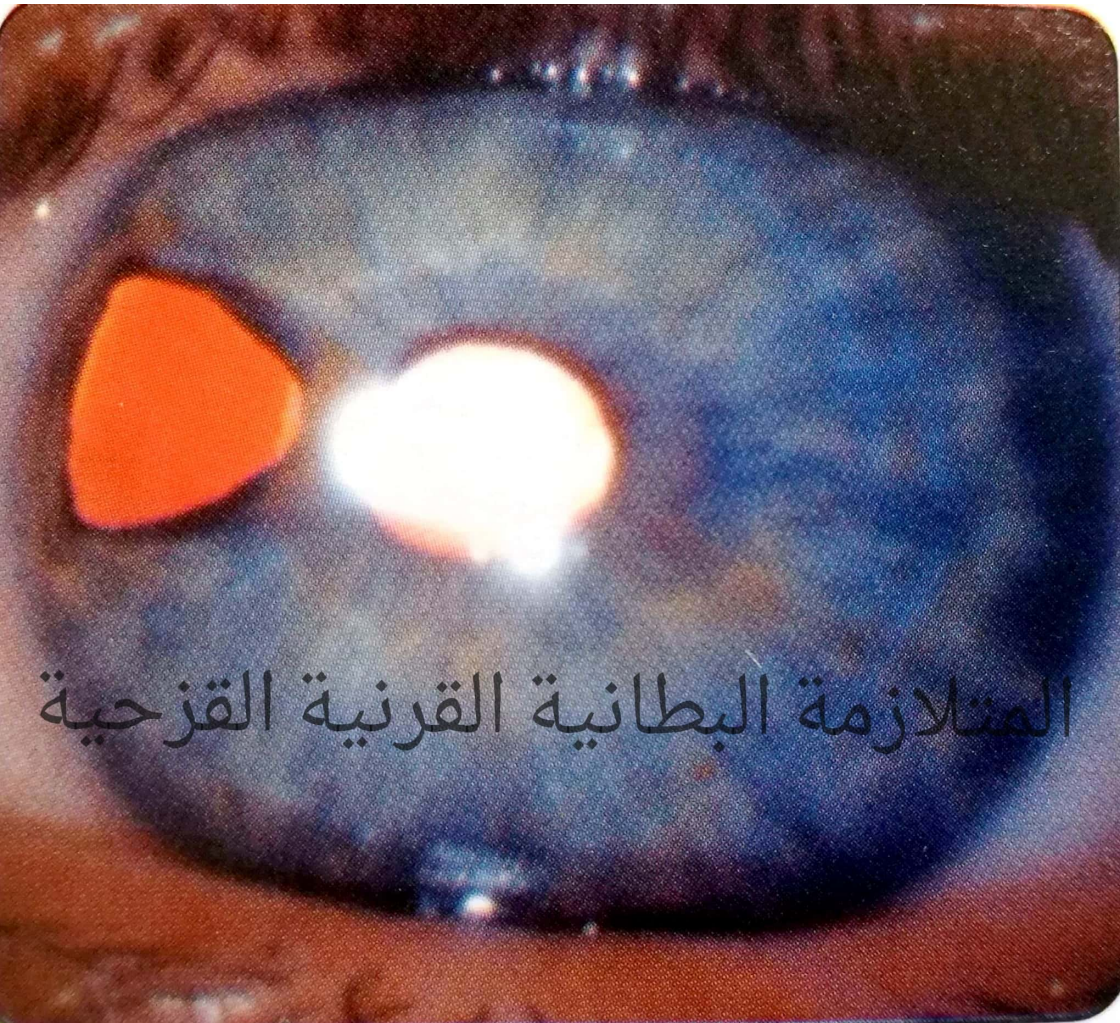

المتلازمة البطانية القرنية القزحية





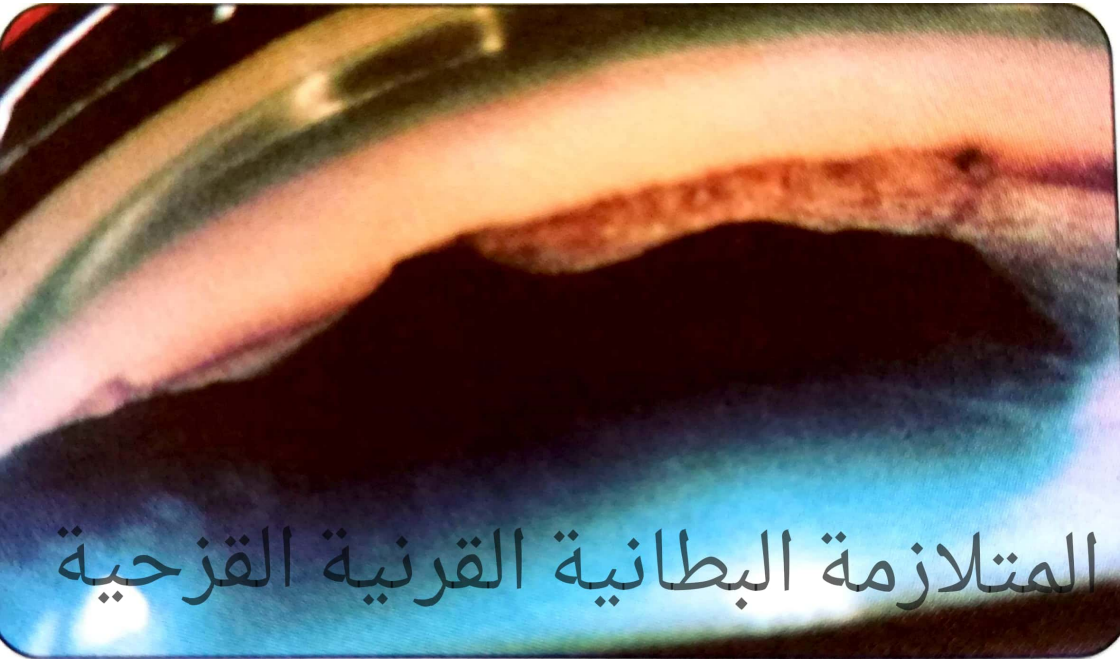

المتلازمة البطانية القرنية القزحية

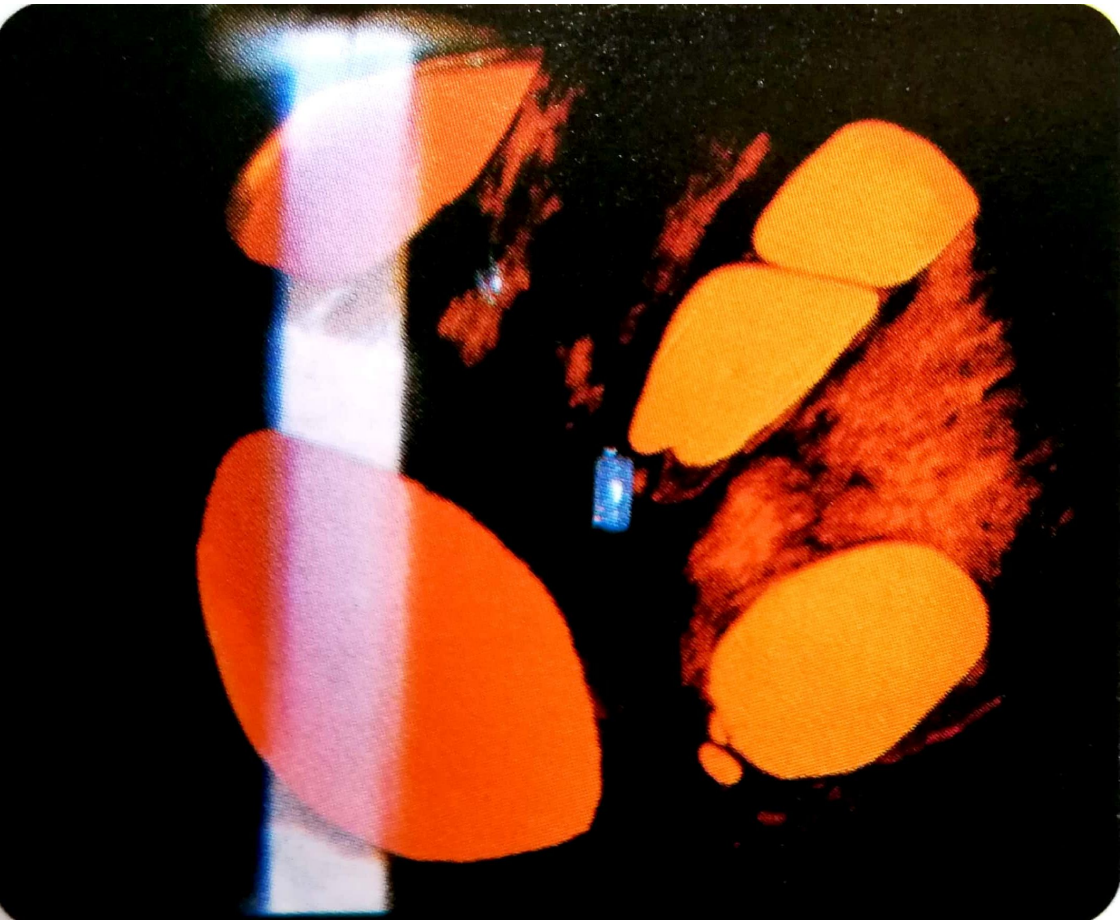

متلازمة كوغان ريس





متلازمة تشاندلير





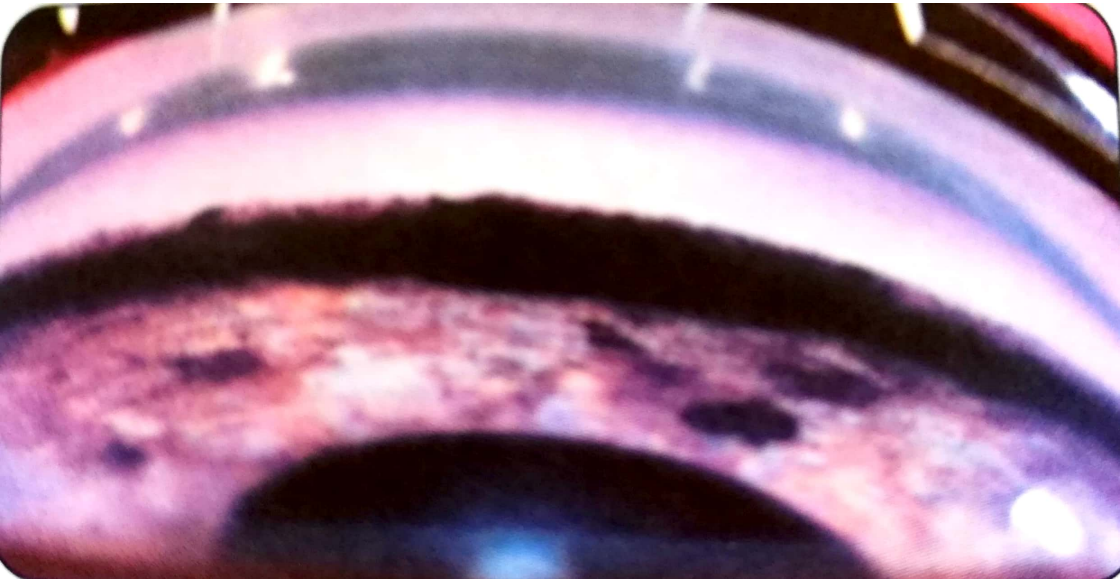



زرق في تسلخ القرنية



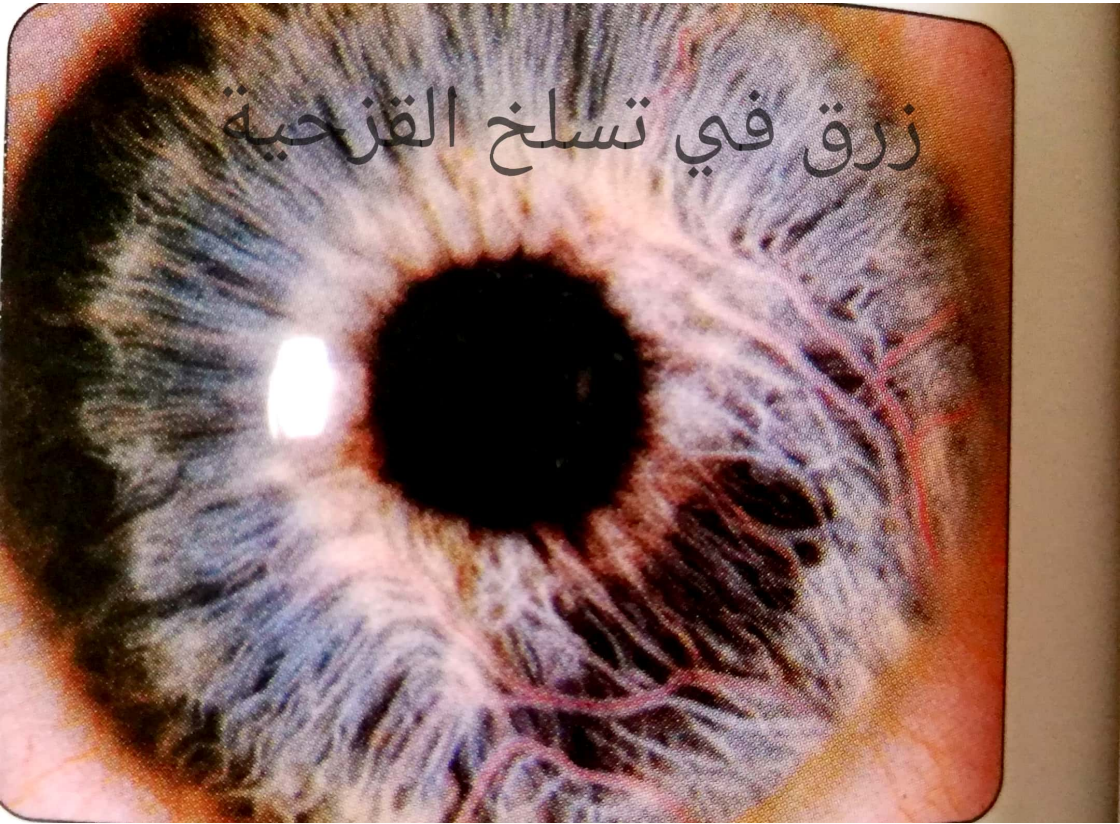



زرق خلقي بدئي- دماغ و عين كبيرة



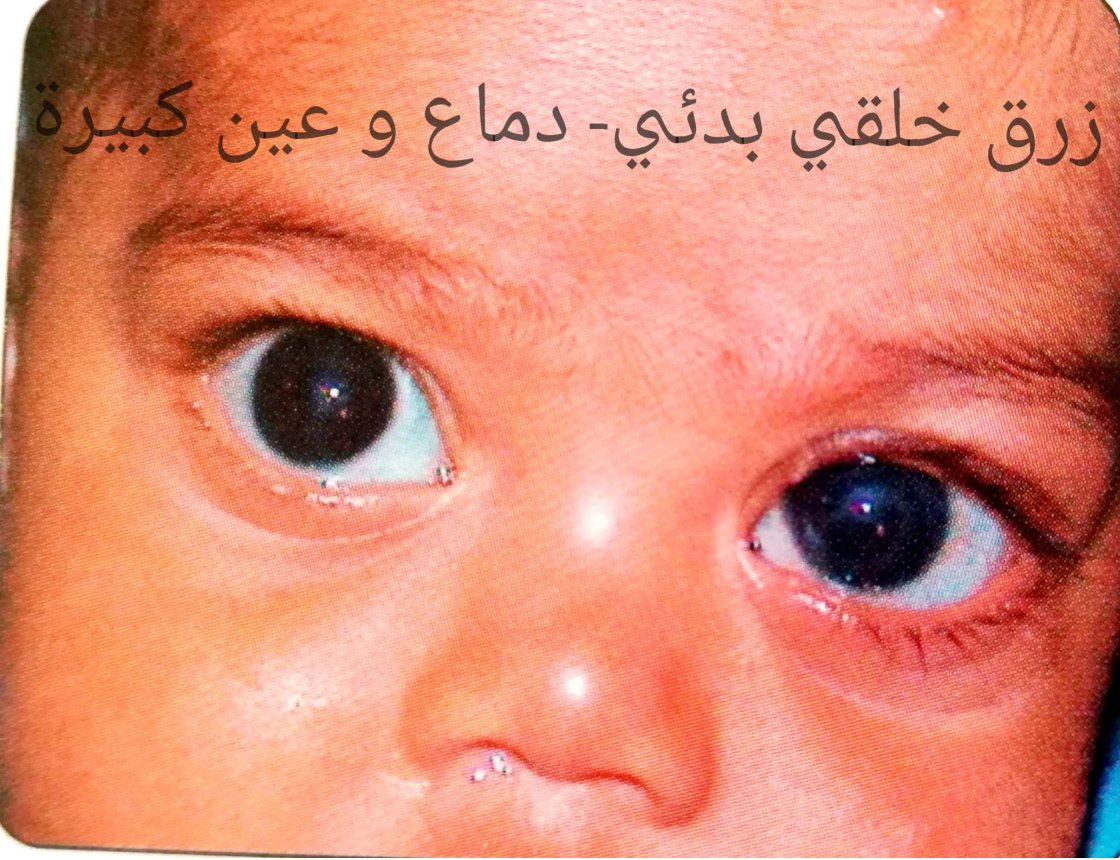



ق خلقي بدئي- خطوط هاب





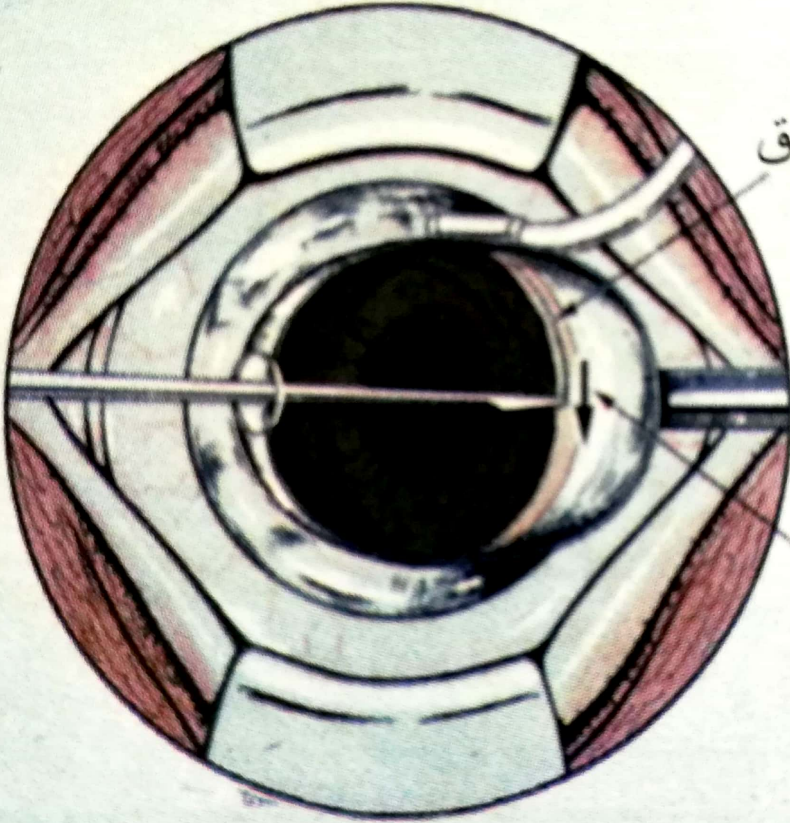

قطع عبر
شبكة التربيق

اتجاه القطع





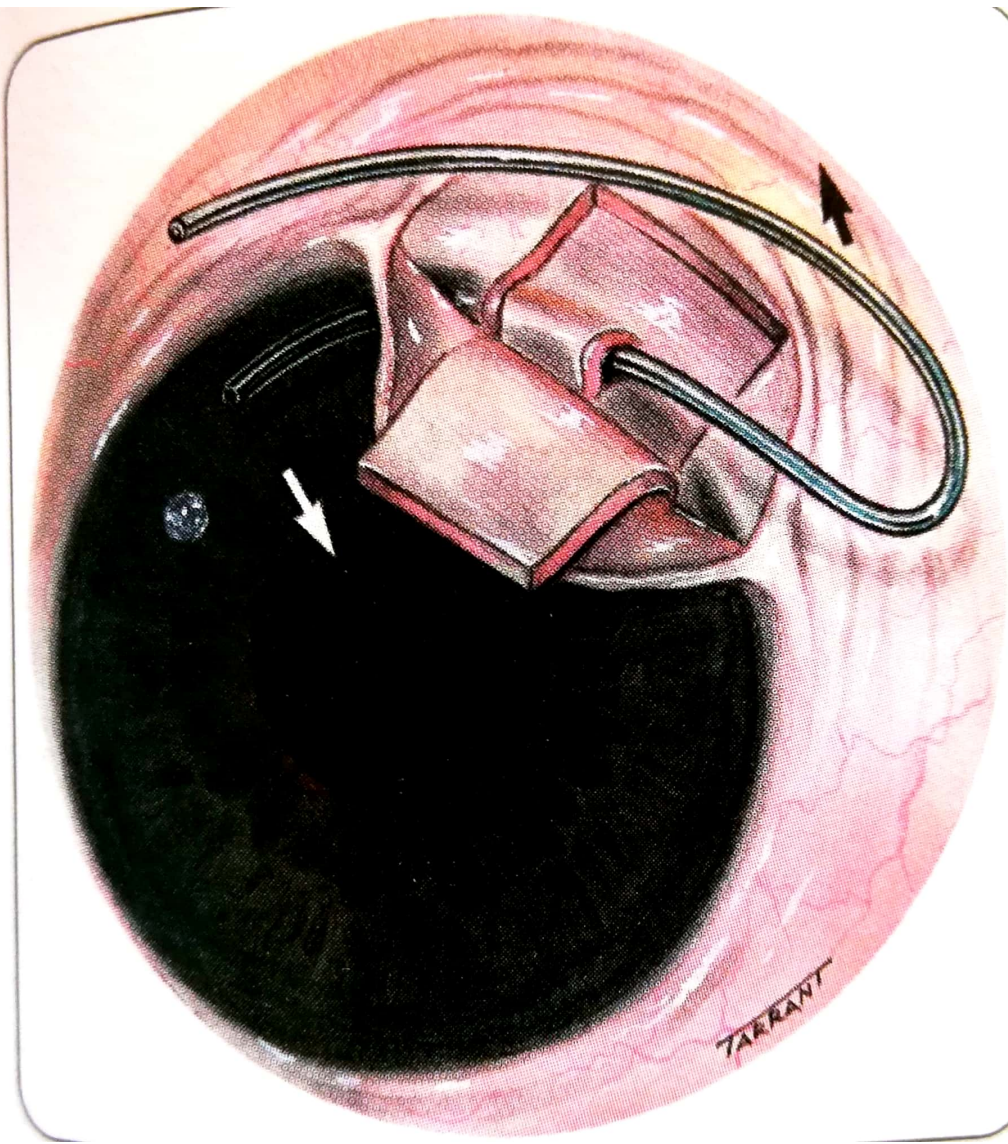



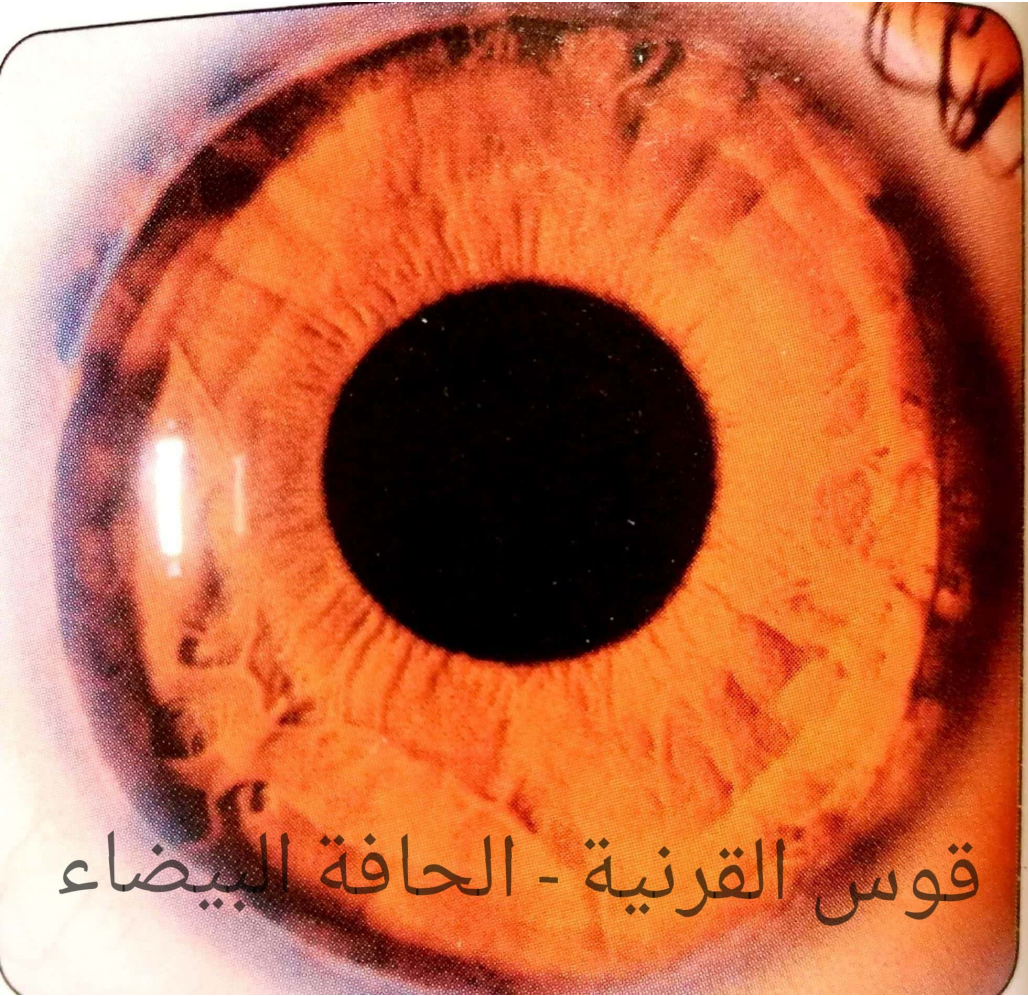

قوس القرنية - الحافة البيضاء





تشوه اکسنفلد



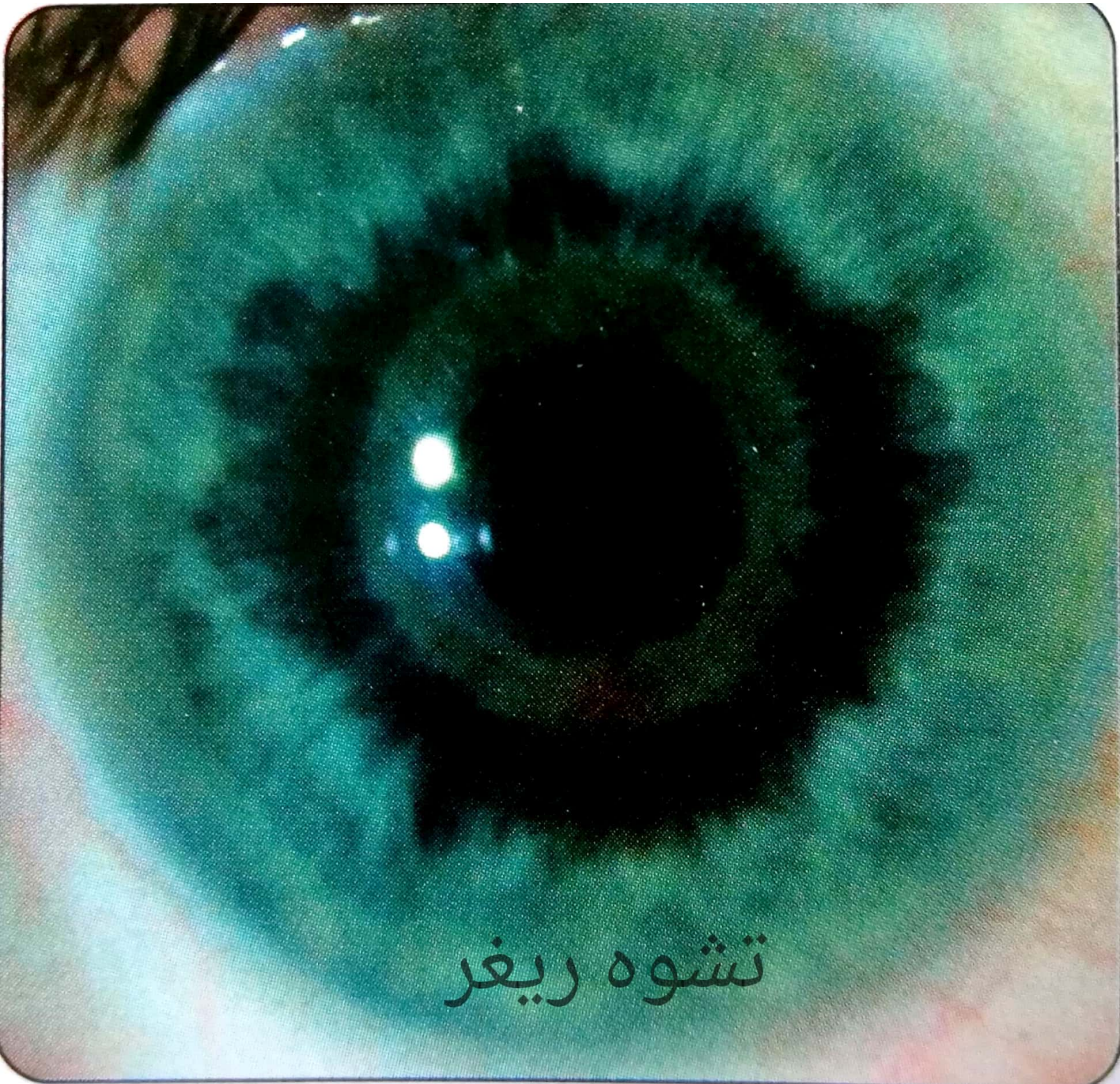

تشوه ریفر





تشوه ريغر-حدقة منتبذة





تشوہ ریغر-التصاقات







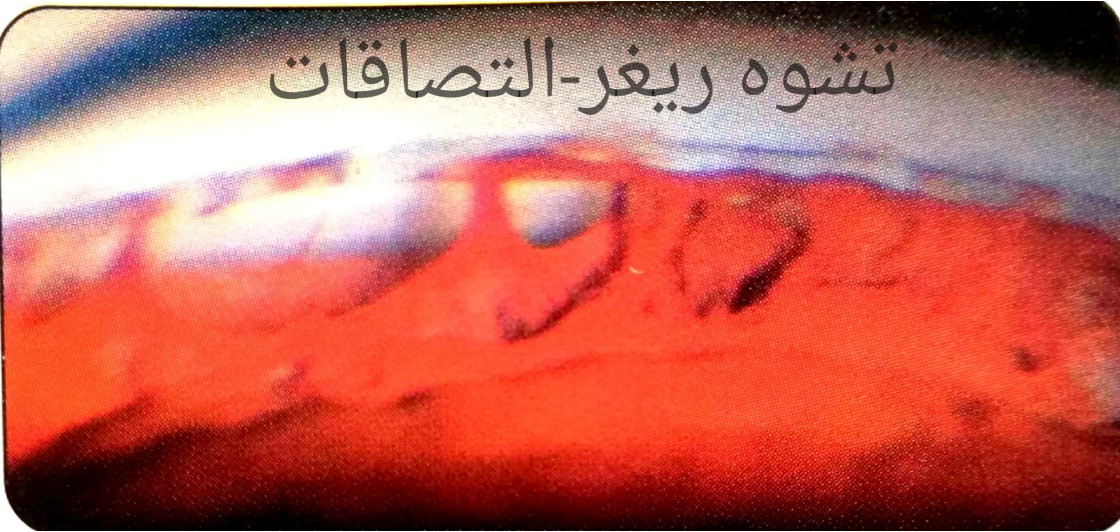



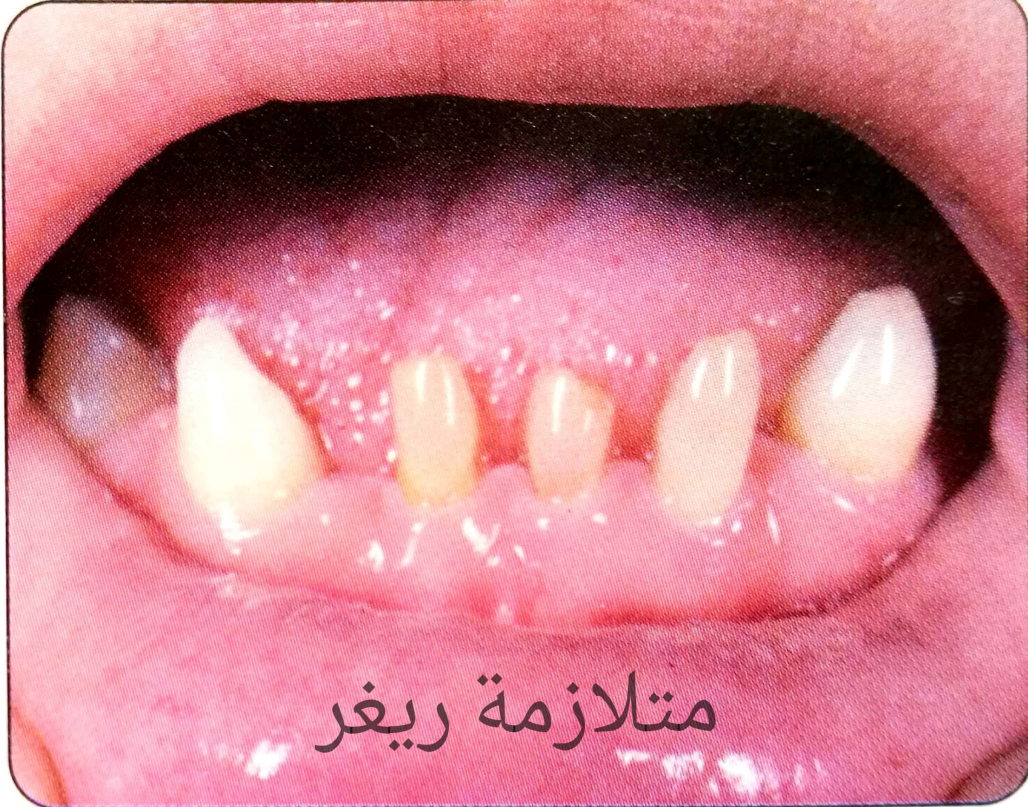

انعدام القرنية- ابحث عن ورم ويلمز





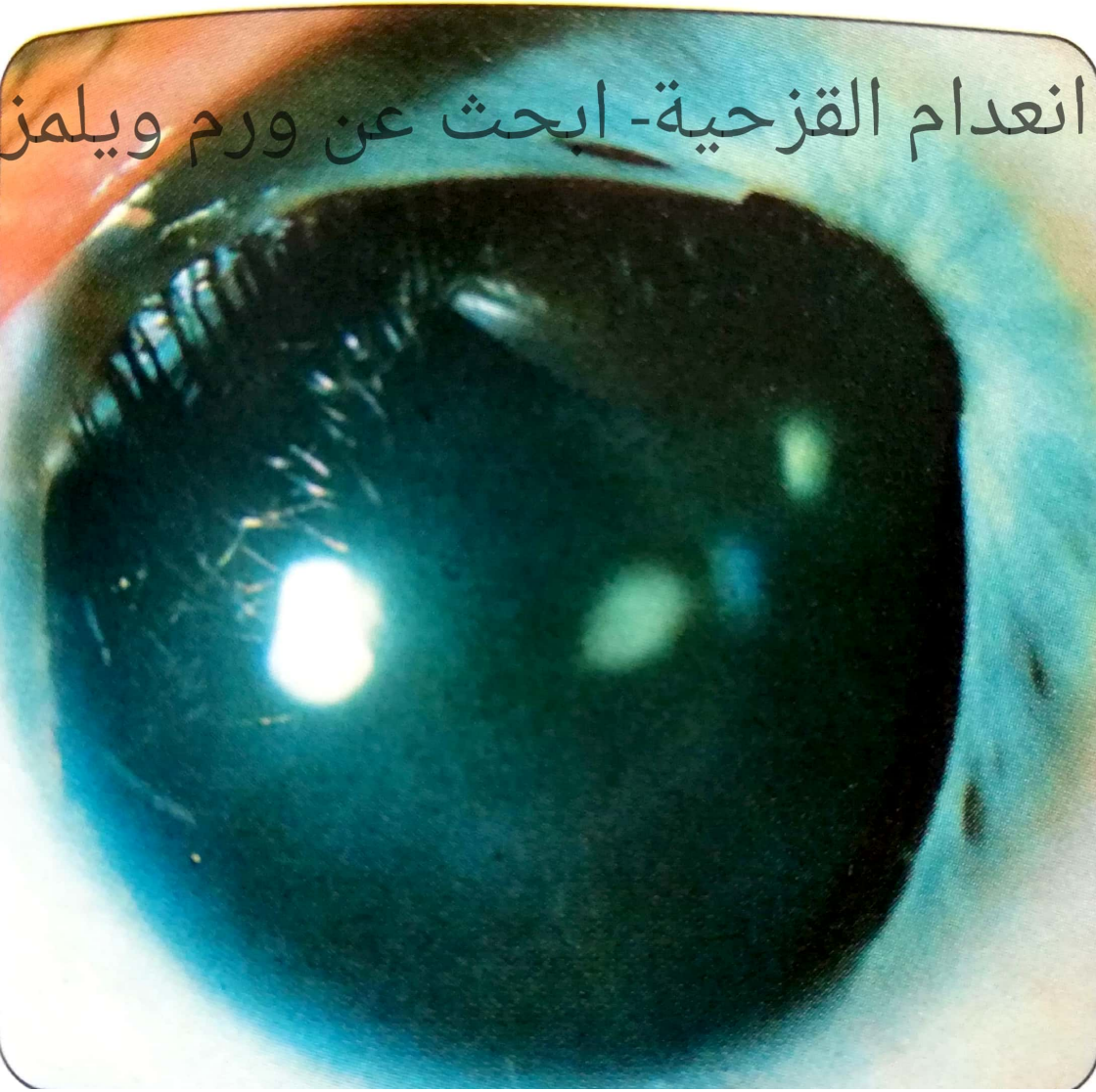



انعدام القزحية- زرق



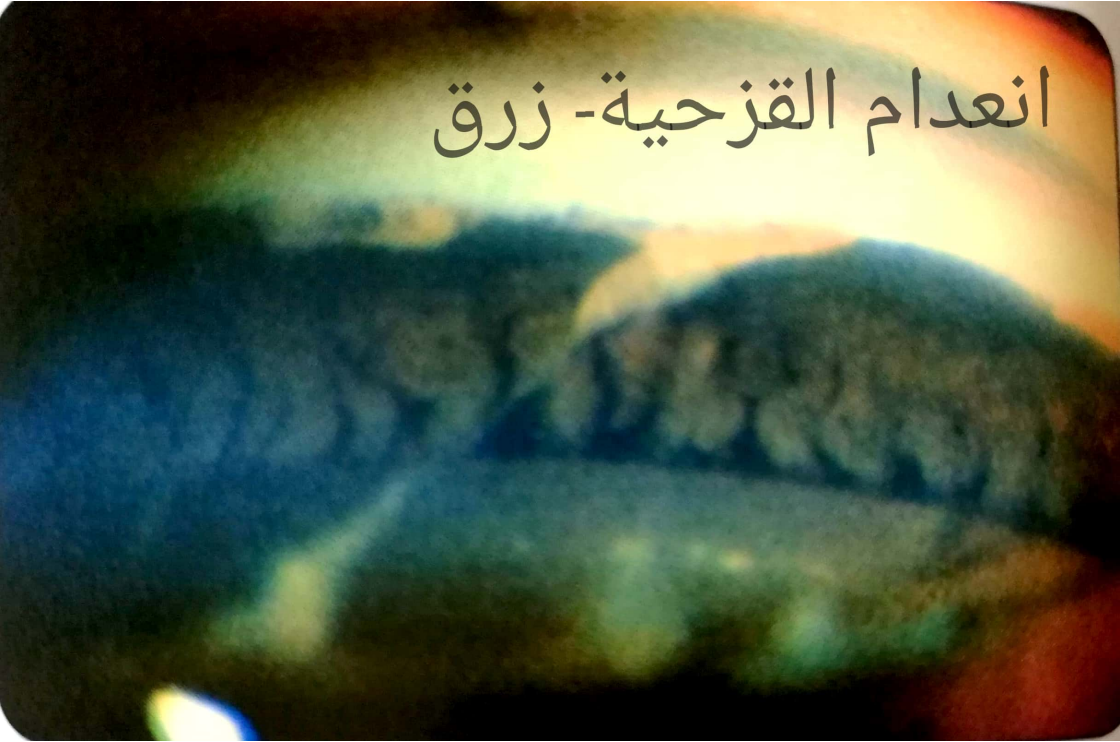

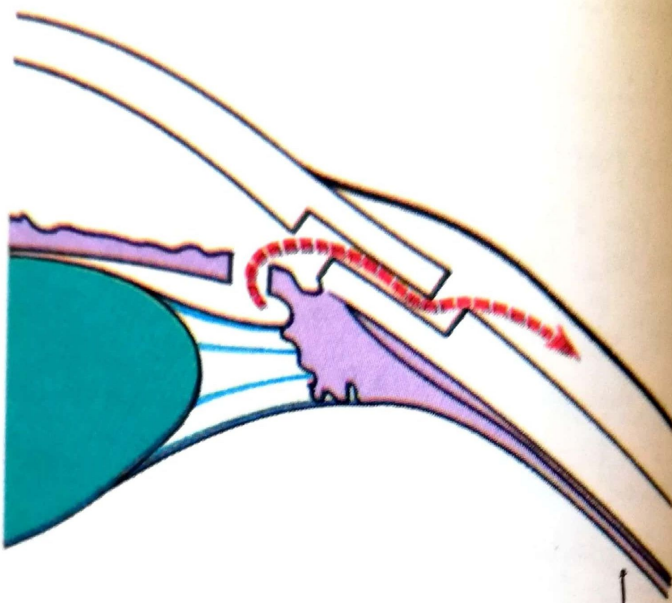

الشكل ١٠-٤٥





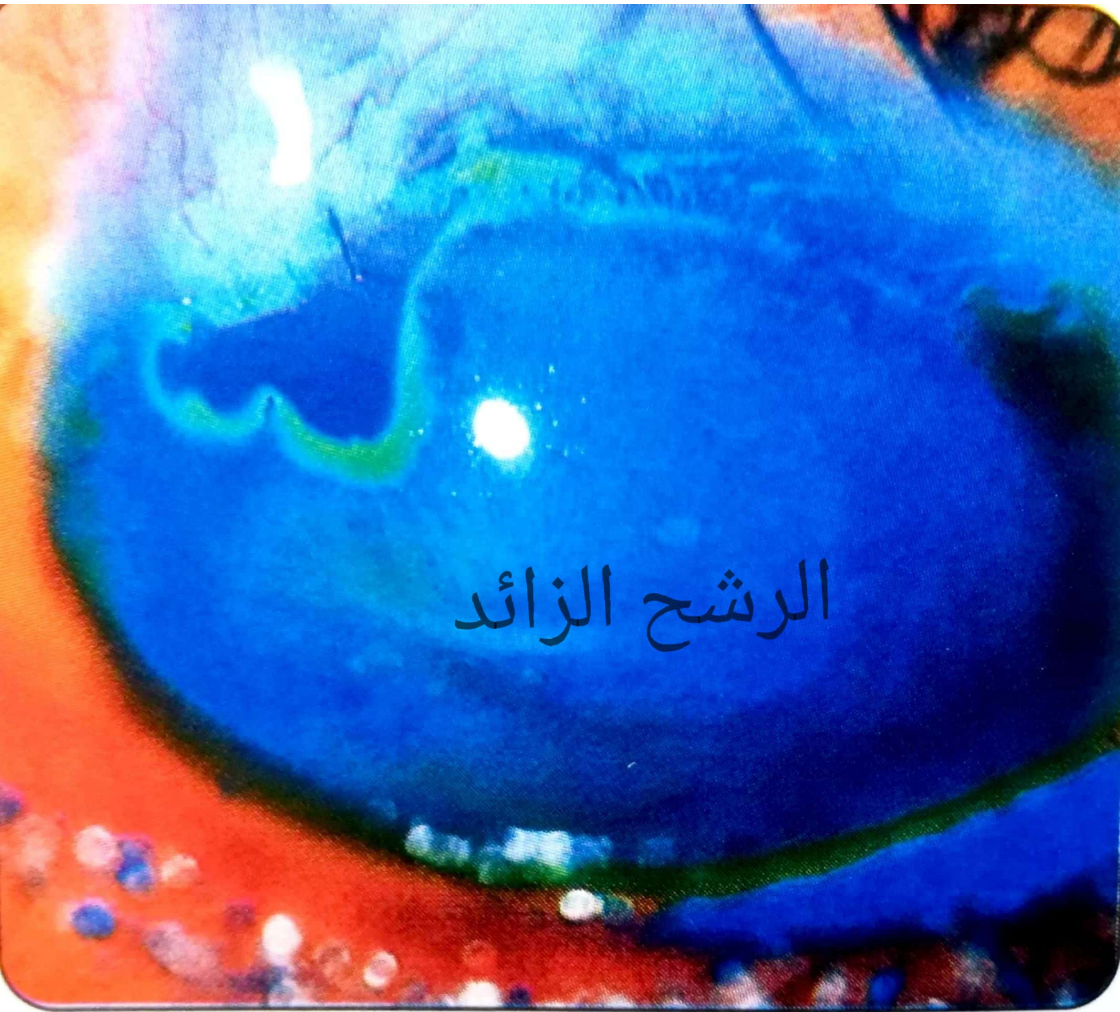

الرشح الزائد





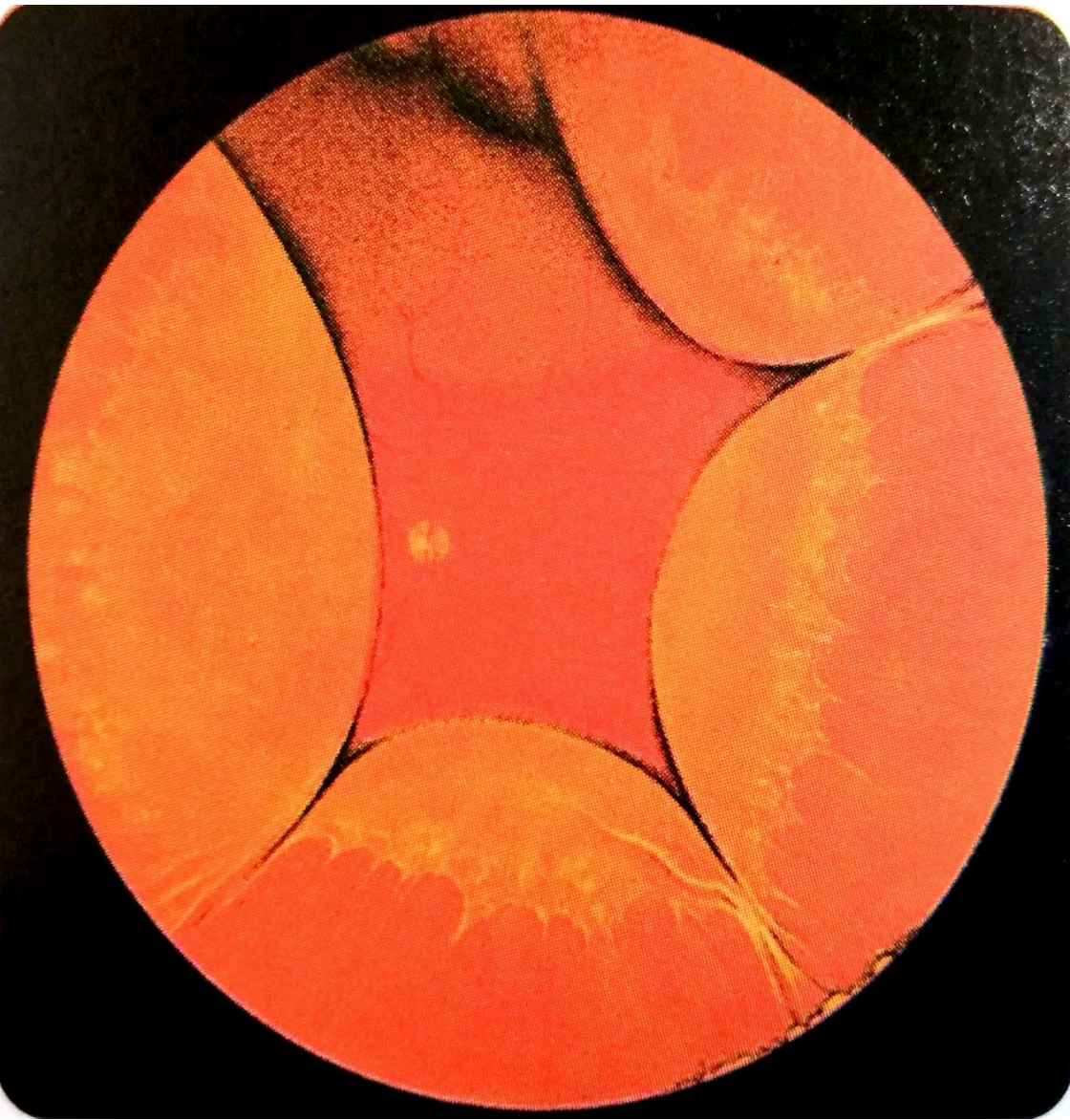



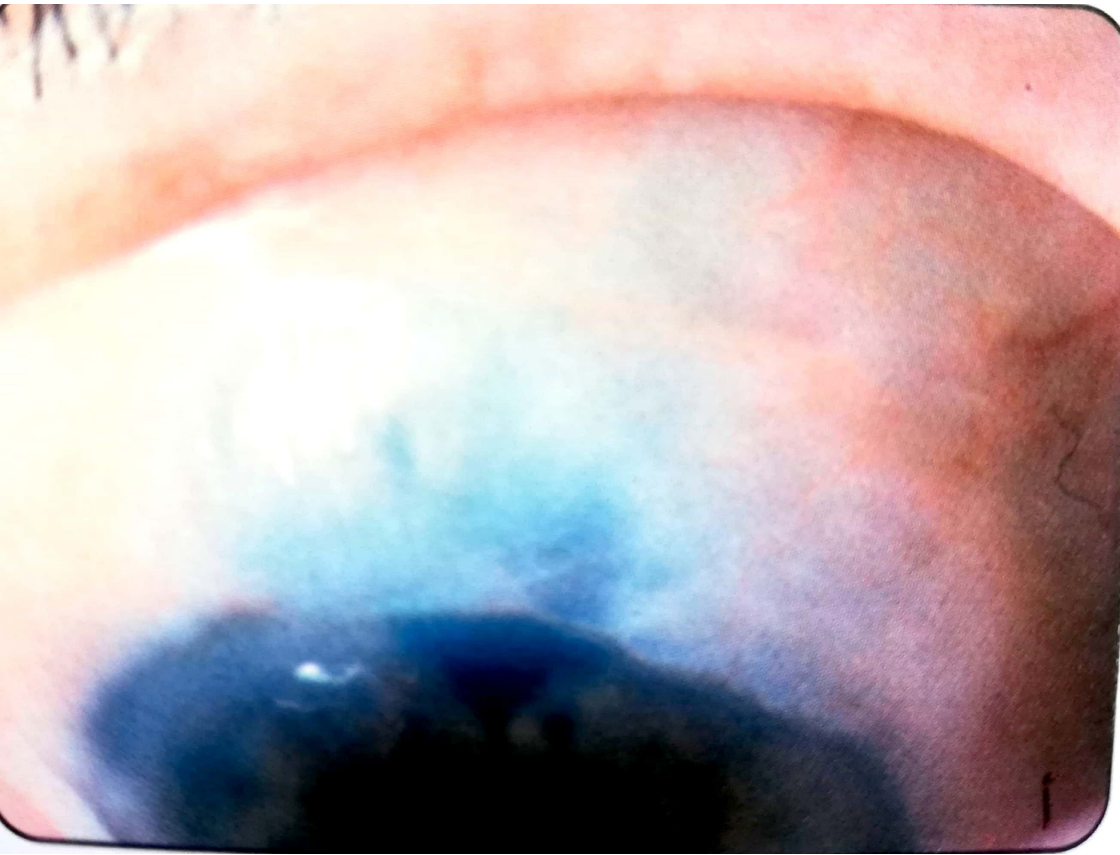

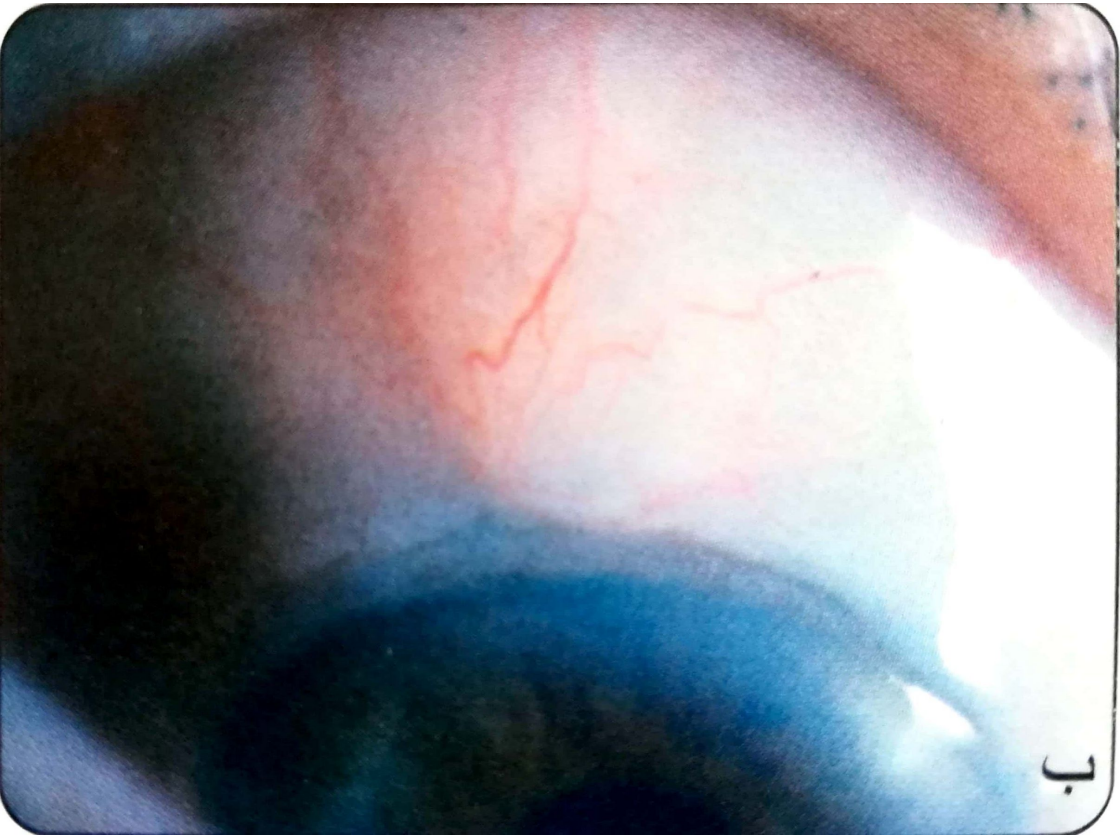



اختلاطات جراحة الزرق - كيسة تينون





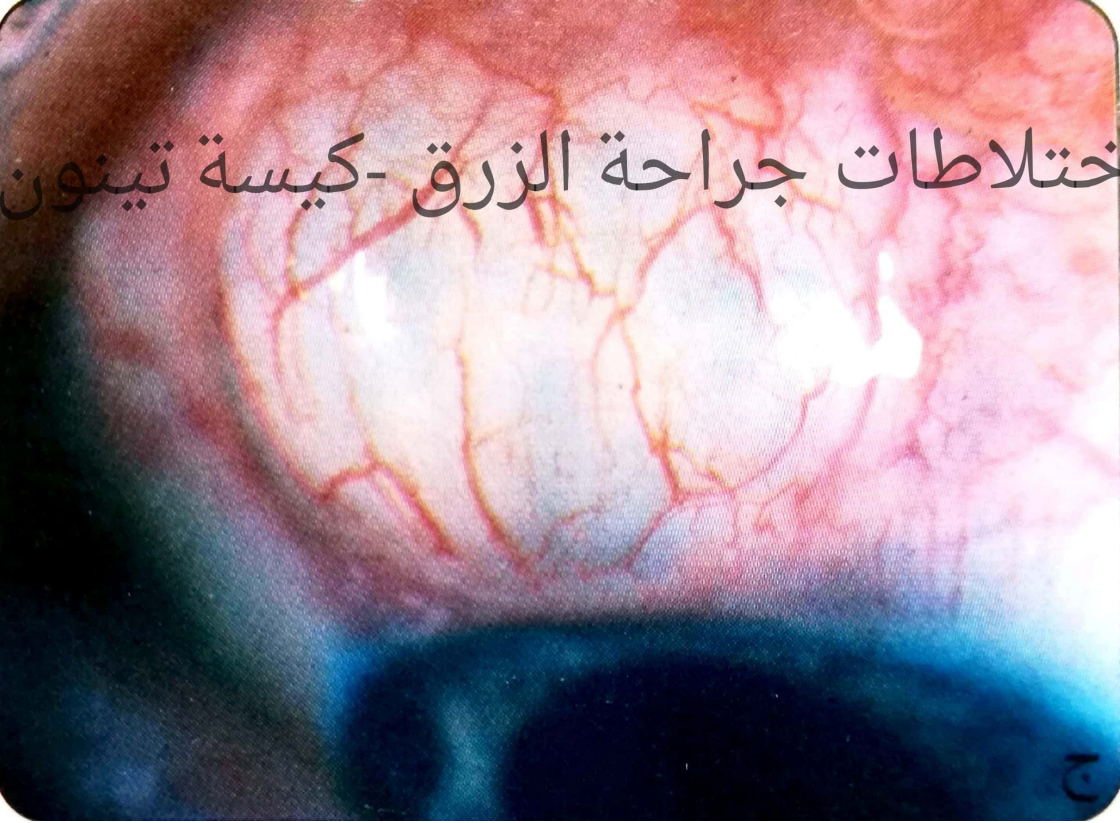



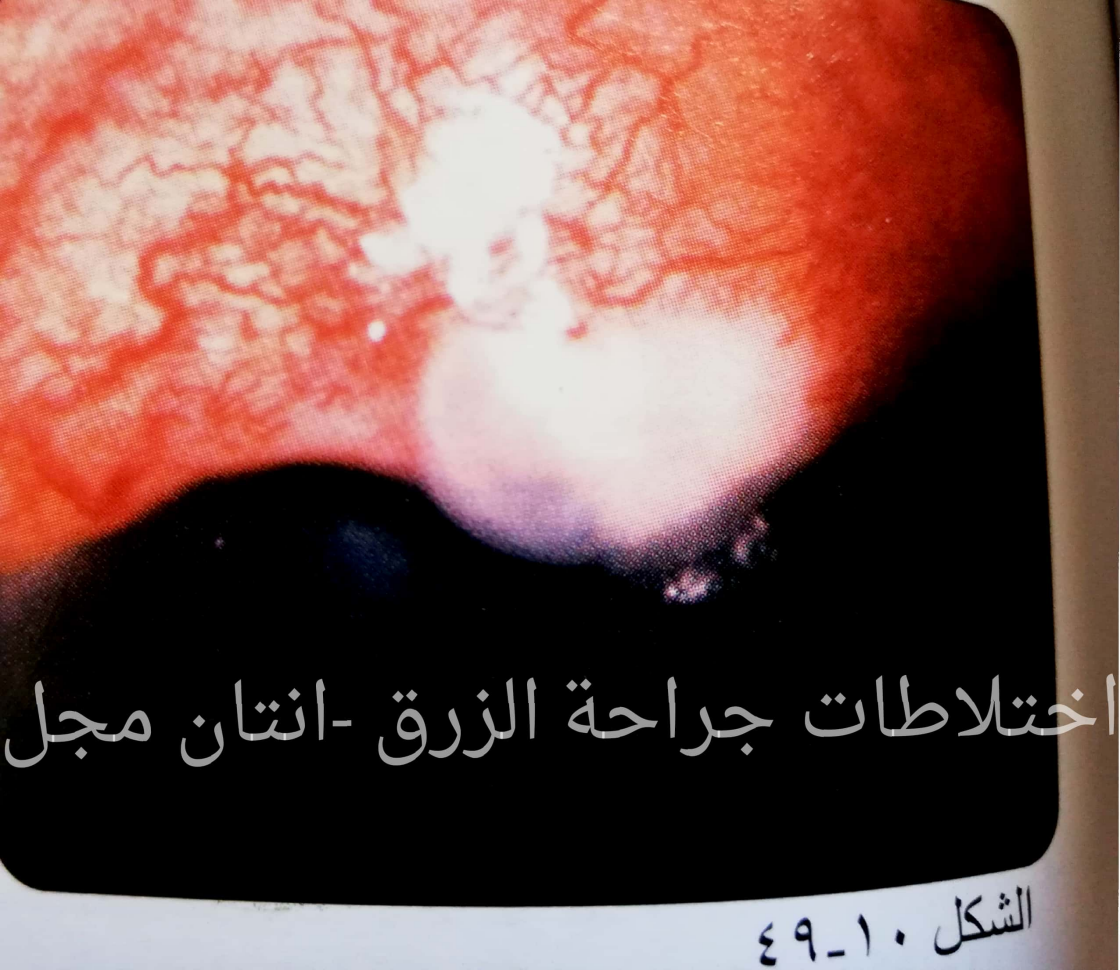

اختلاطات جراحة الزرق -انتان مجل

الشكل ١٠-٤٩



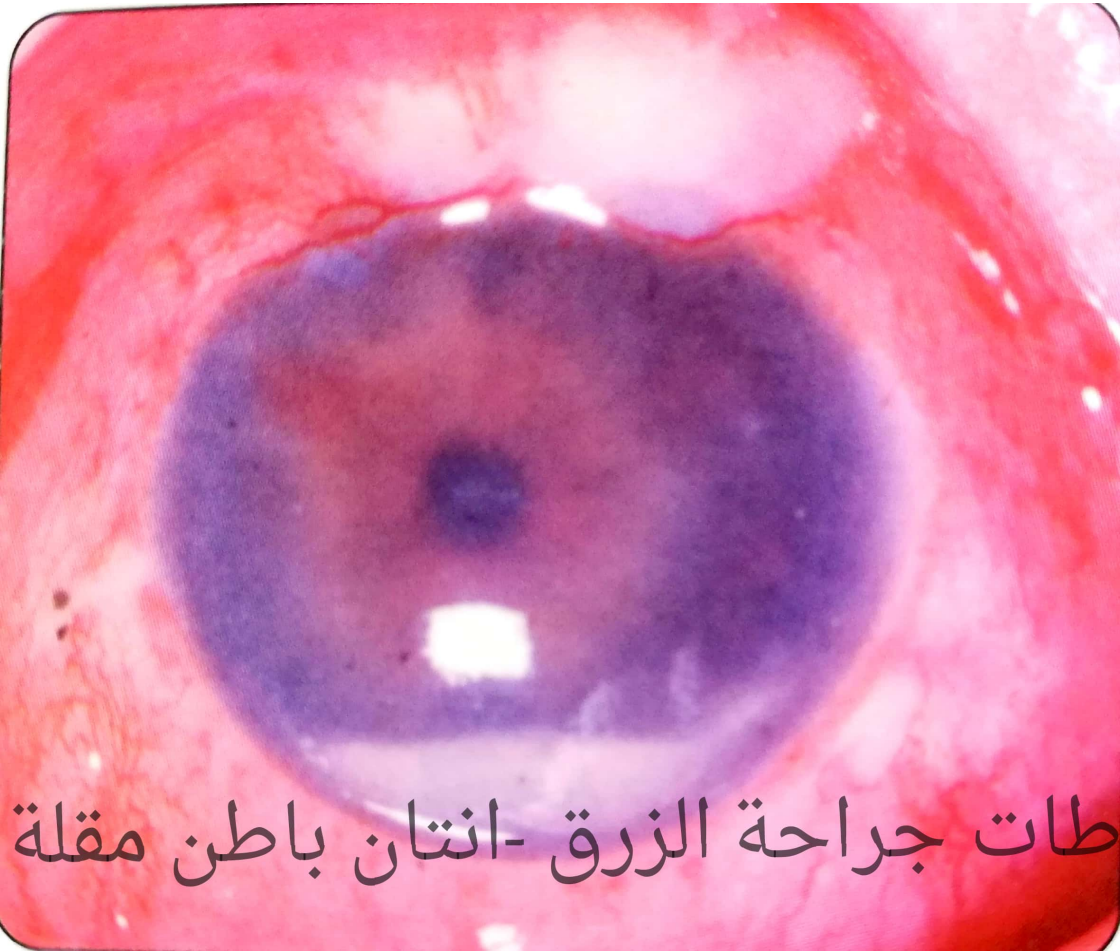

طات جراحة الزرق -انتان باطن مقلة





جامعة تشرين
الطالبة ضحى
علوش

