



بردة



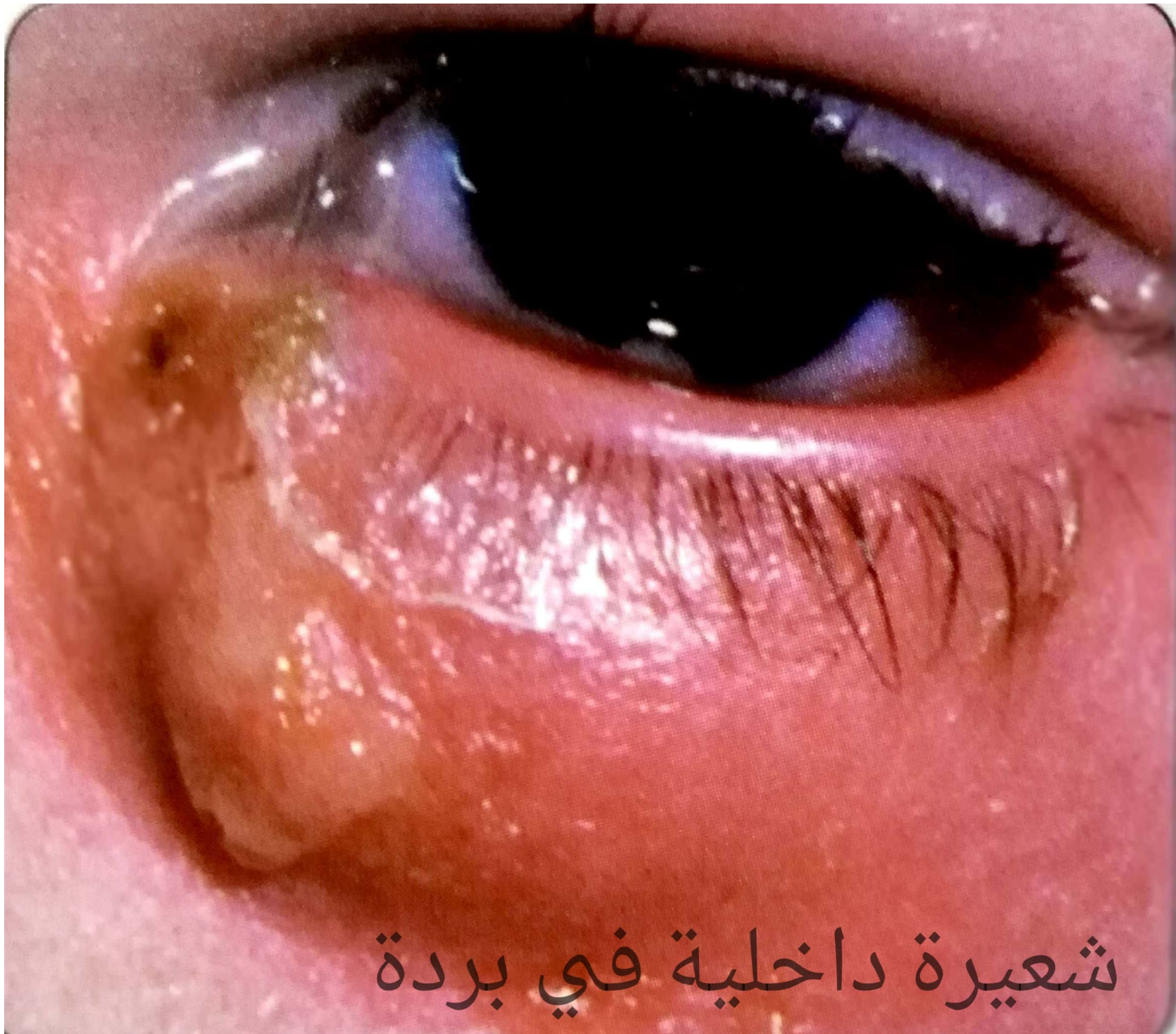

شعيرة داخلية في برودة



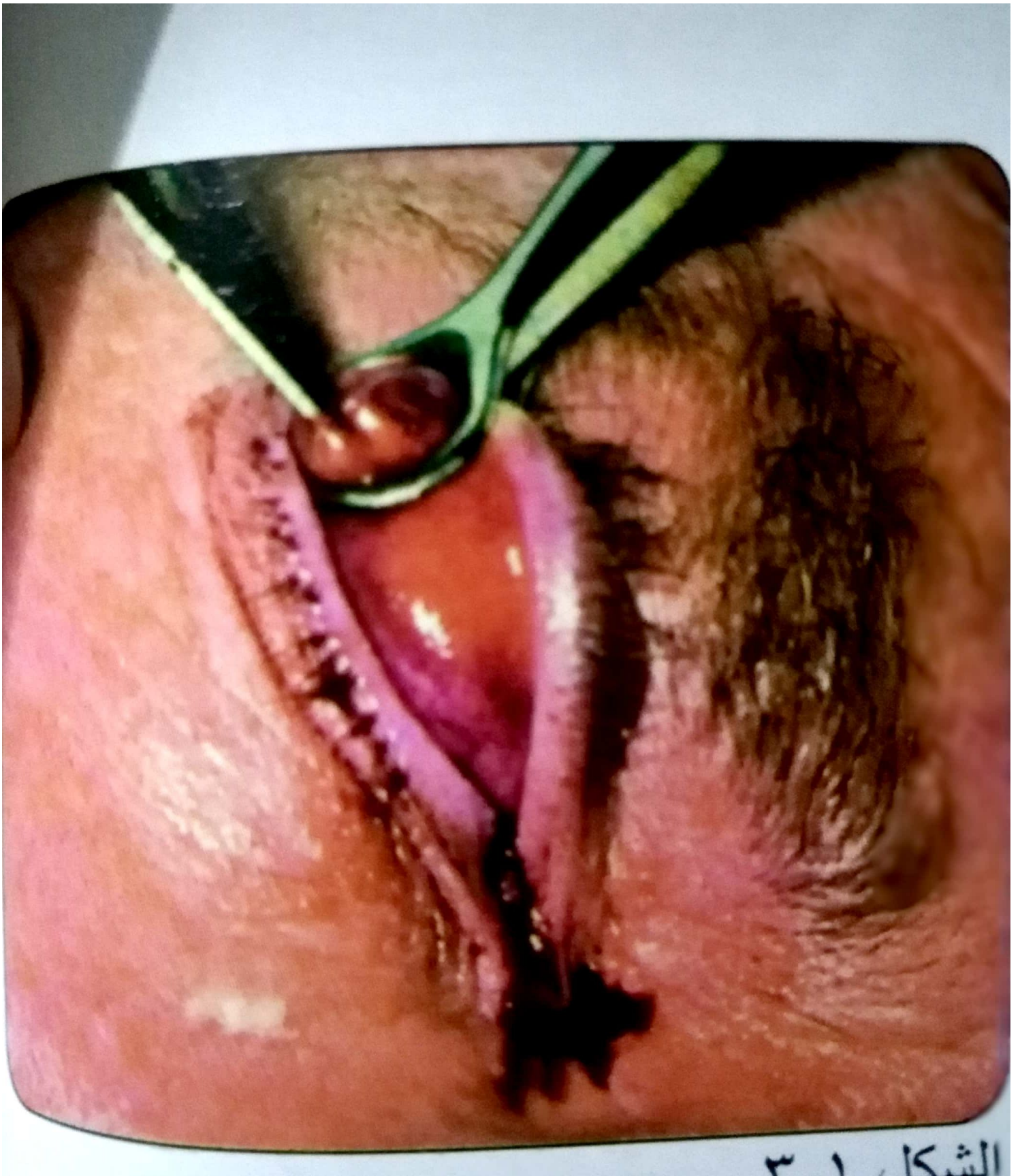

الشكاى ١ ٣



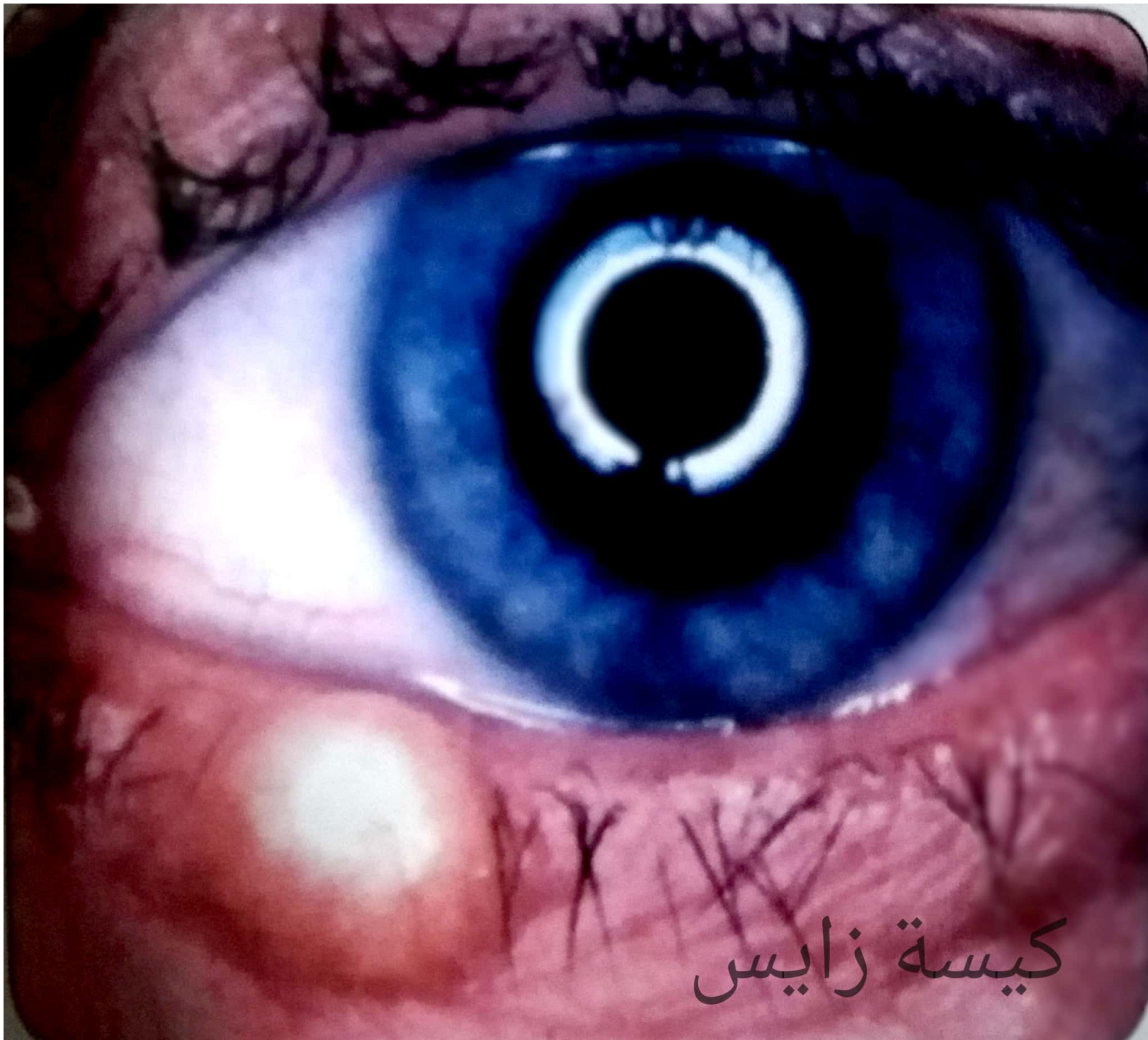

کیسہ زایس





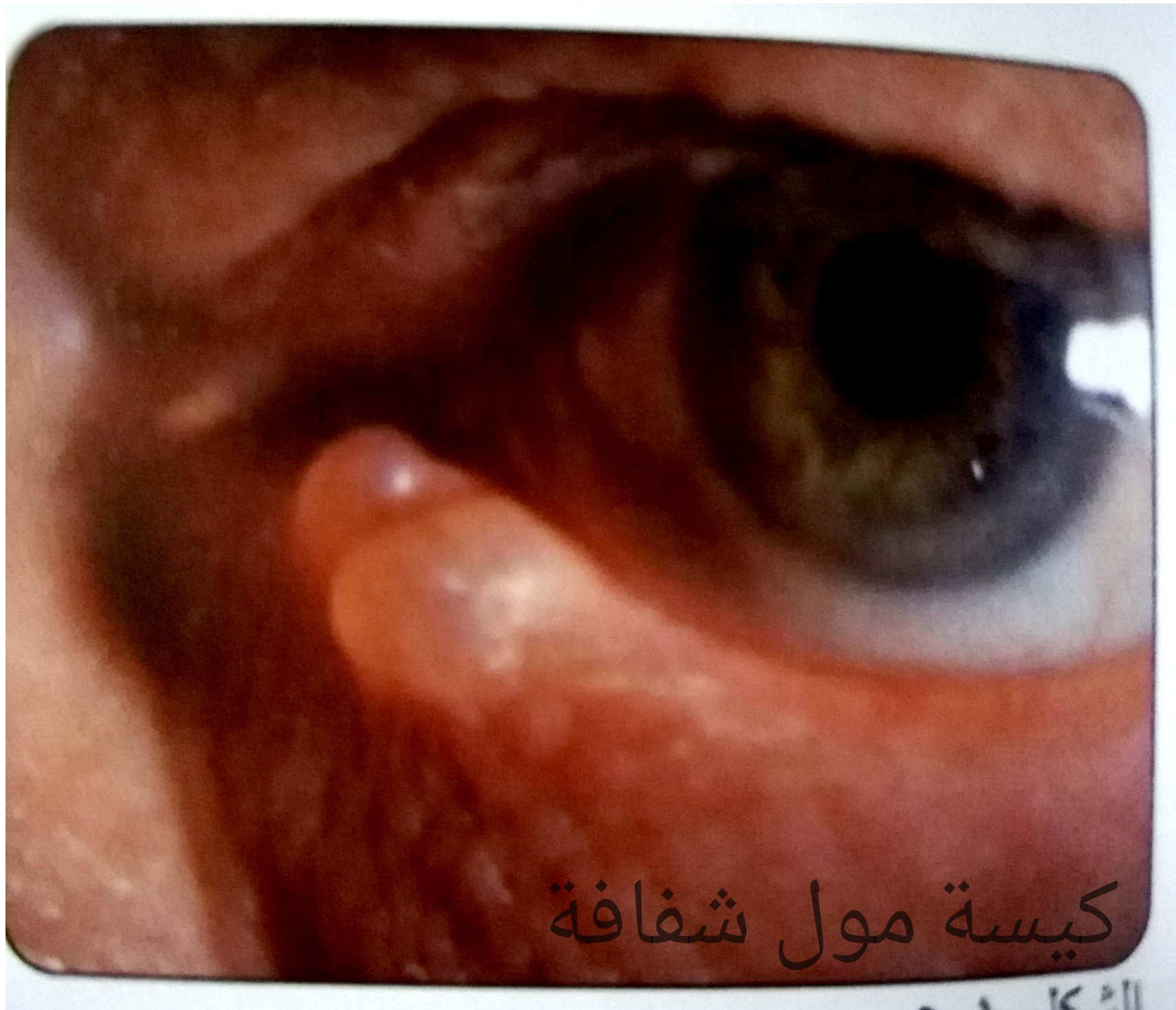

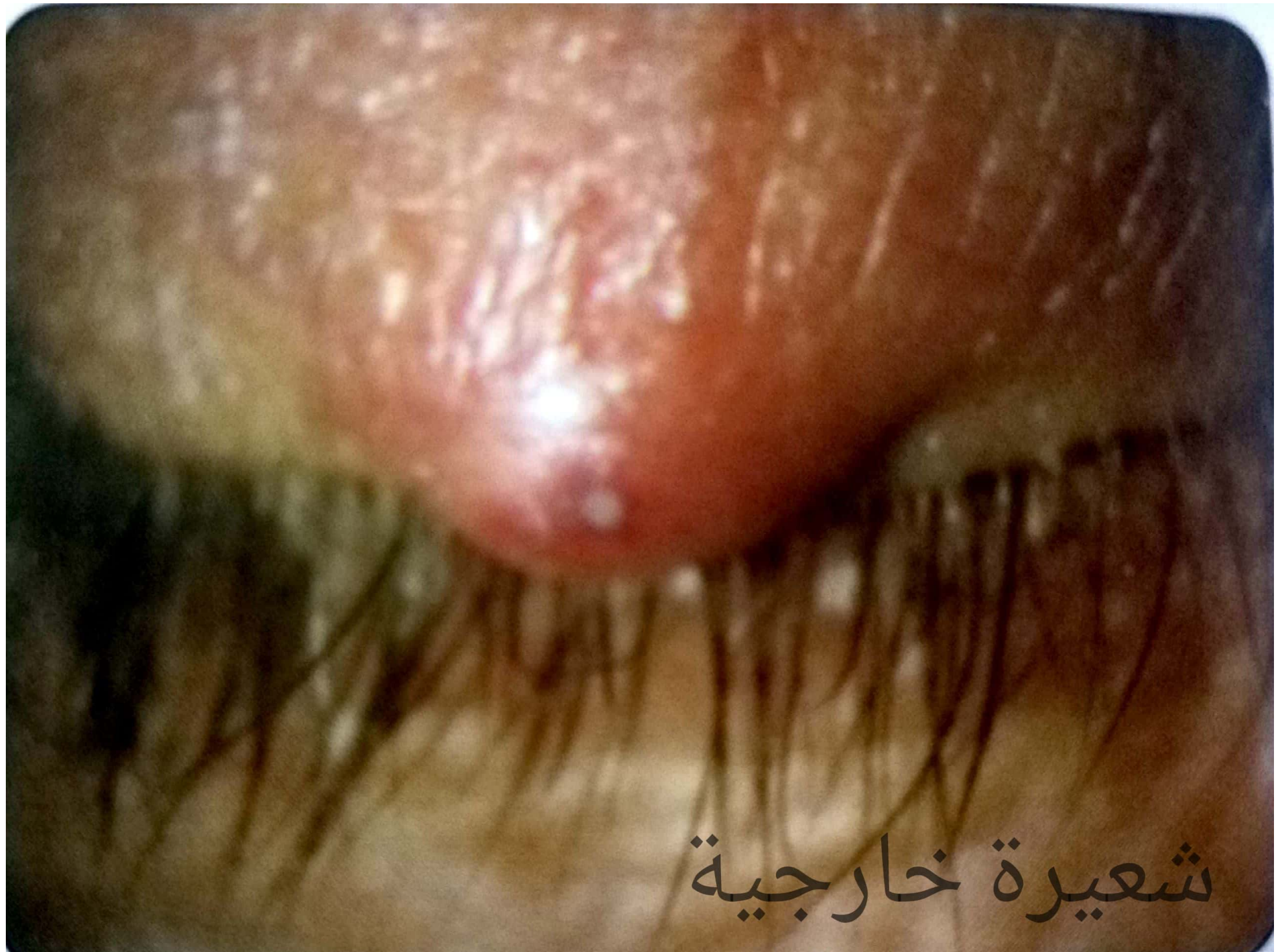

شعيرة خارجية



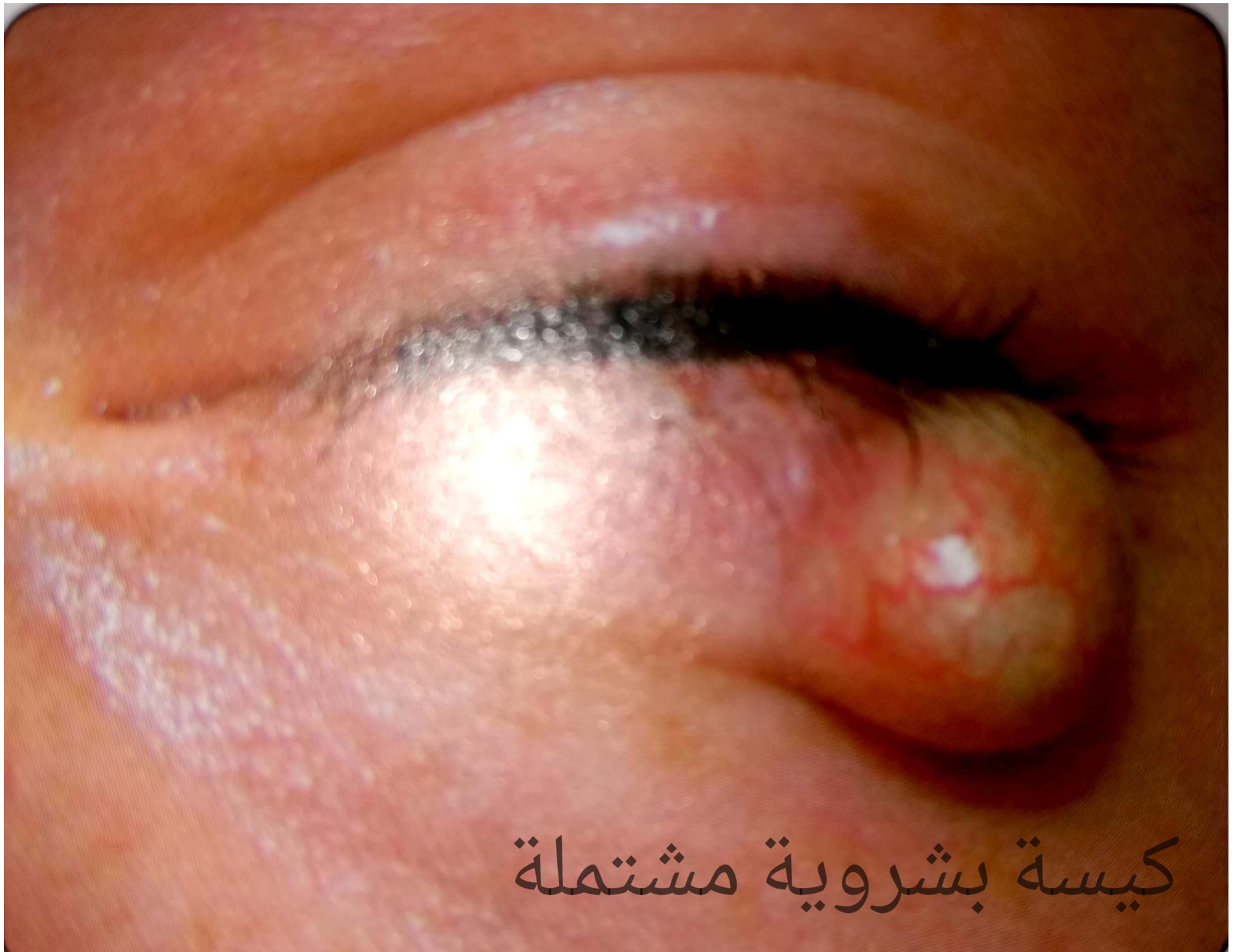

كيسة بشرية مشتملة



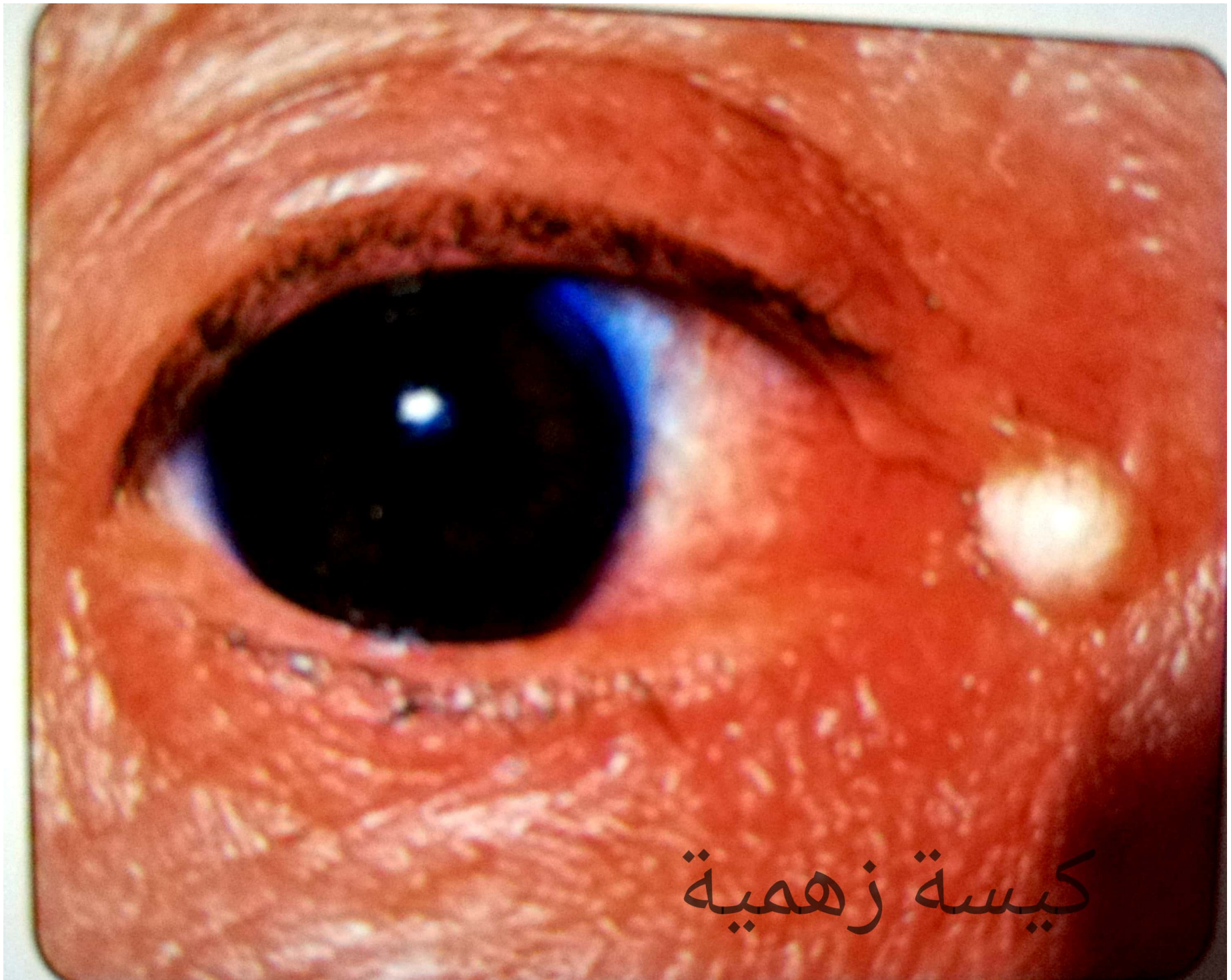

كيسة زهمية



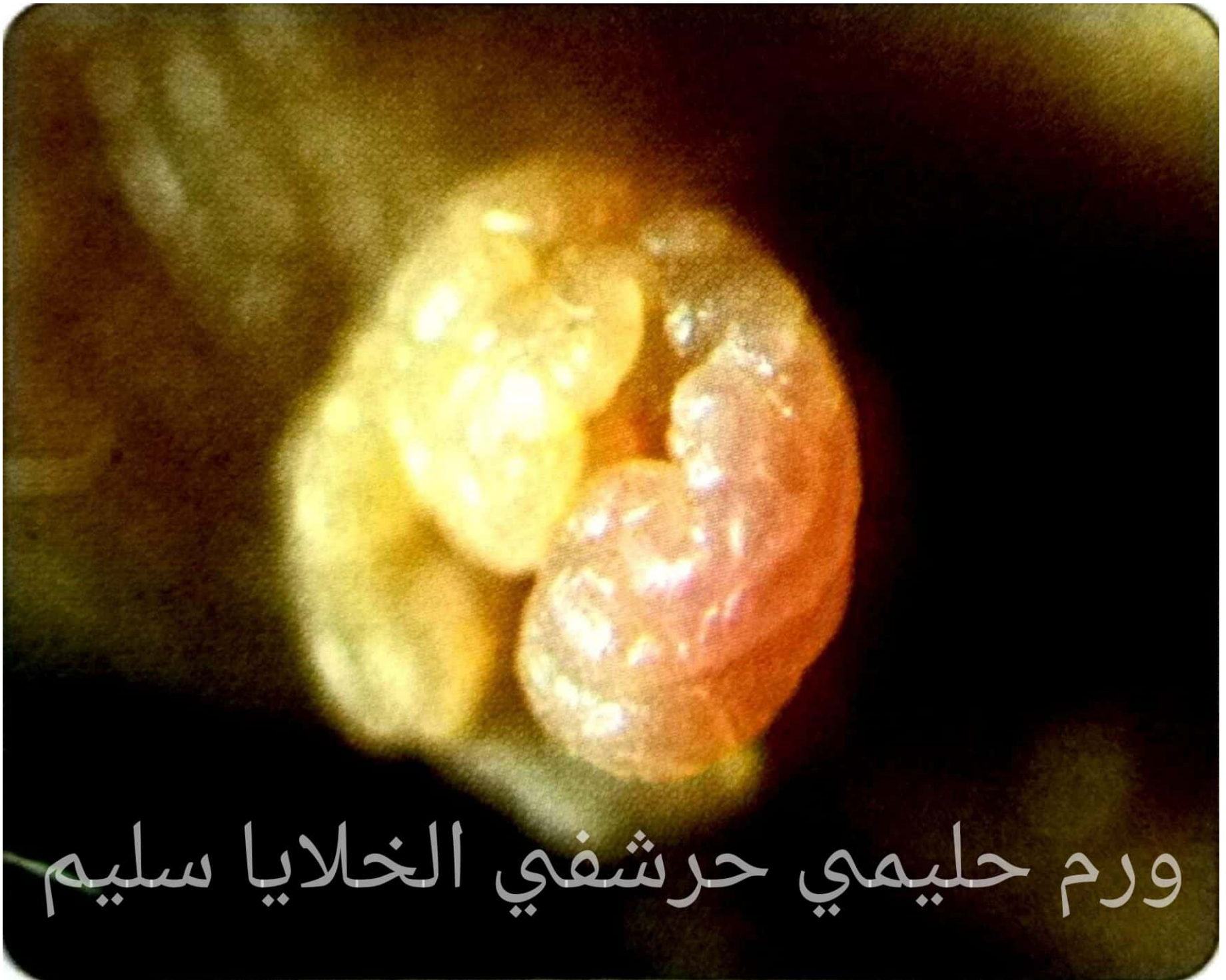

ورم حليمي حرشفي الخلايا سليم



حليمي حرشفي الخلايا سليم : لاطى



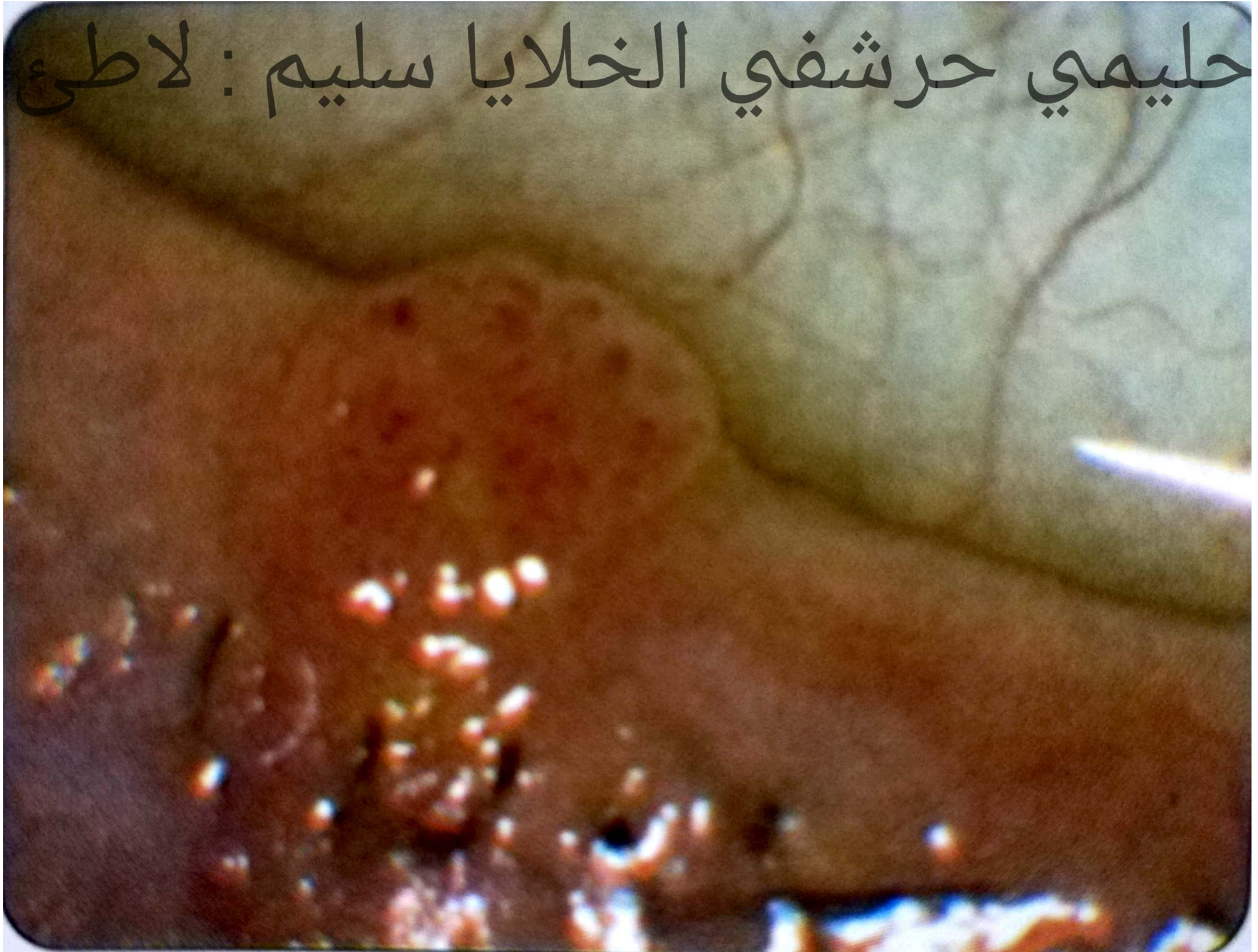

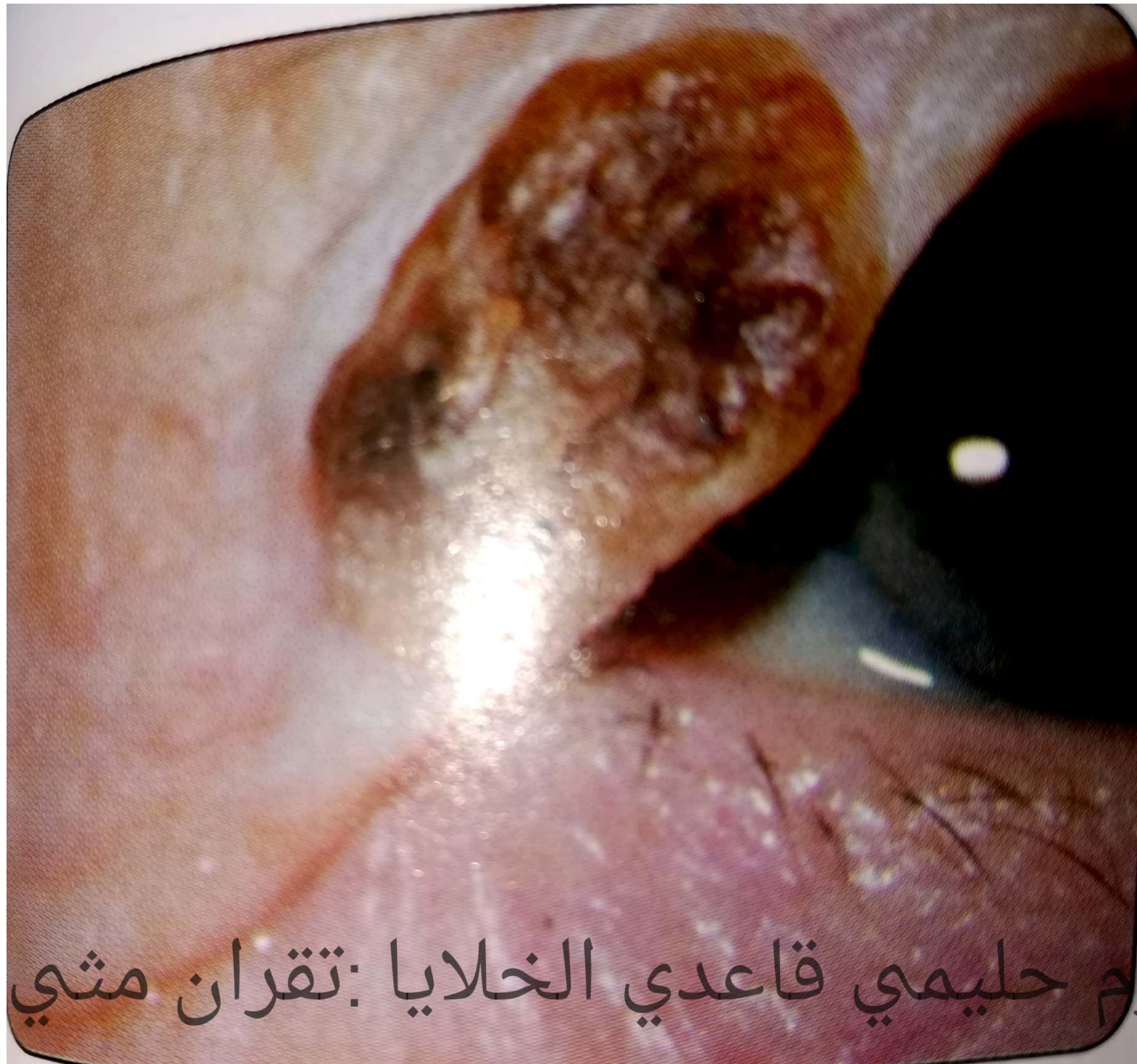

حليمي قاعدي الخلايا: تقران مثي



تقران سفعي أو شمسي أو شيخوخي





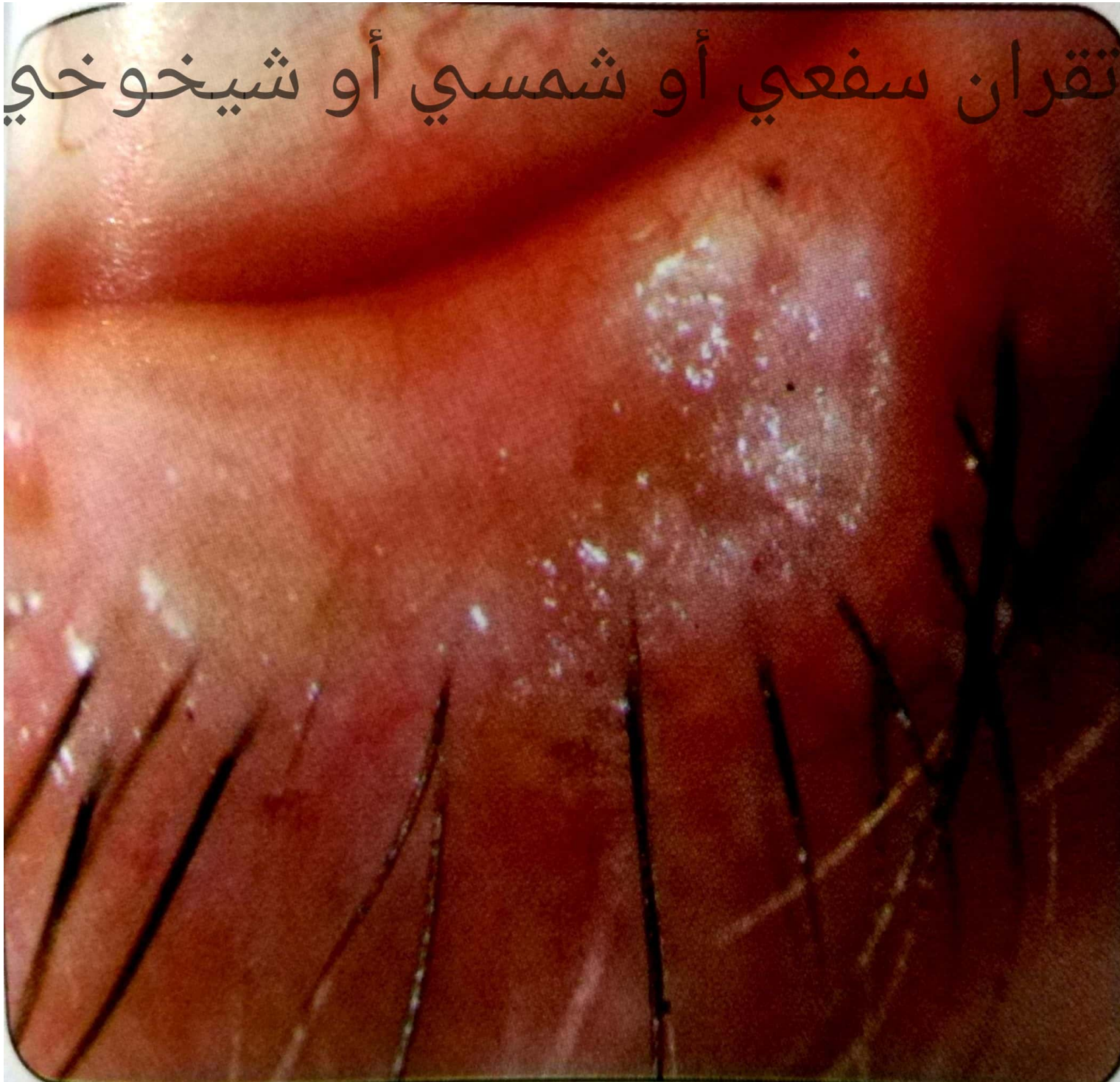

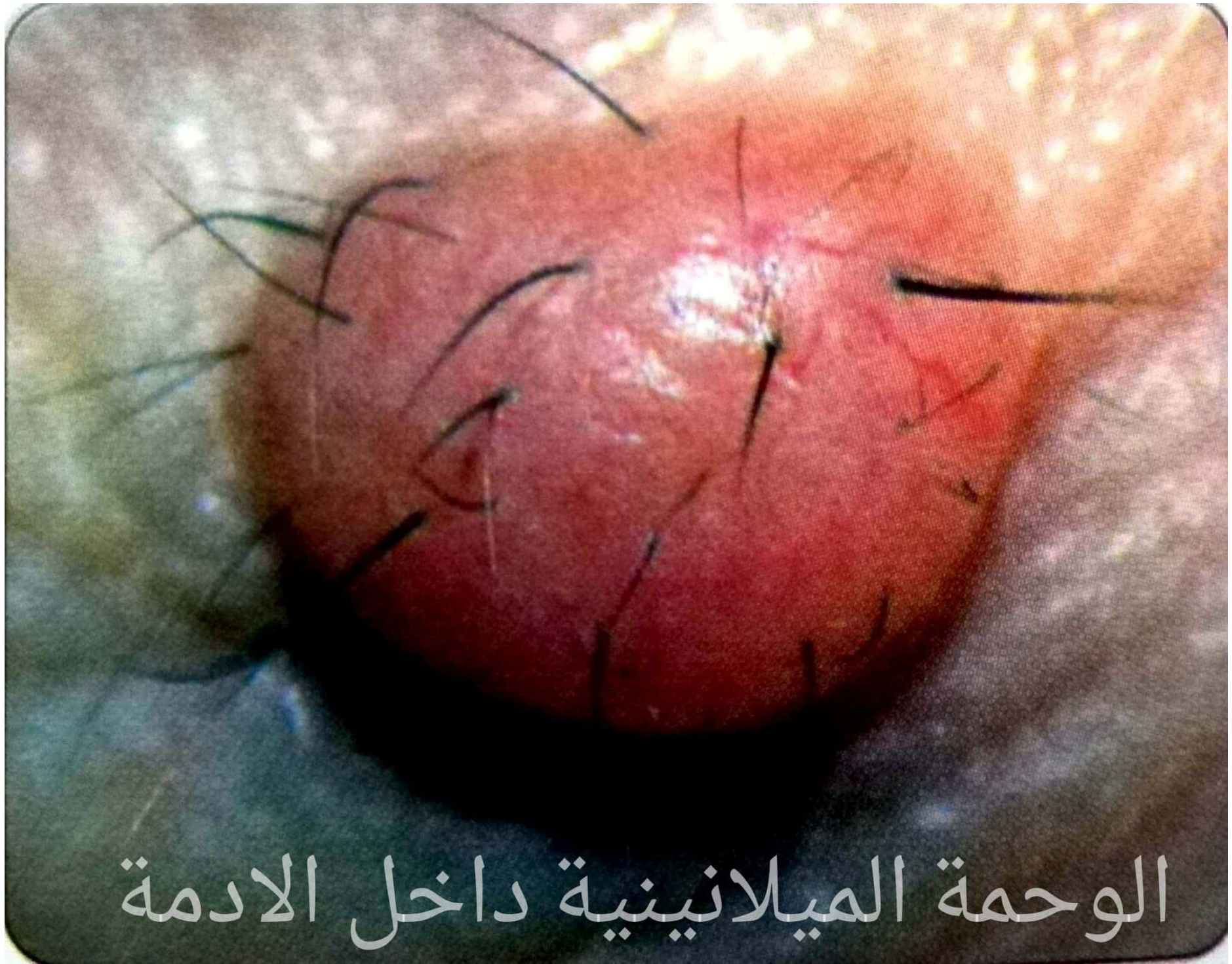

الوحمة الميلانينية داخل الأدمة



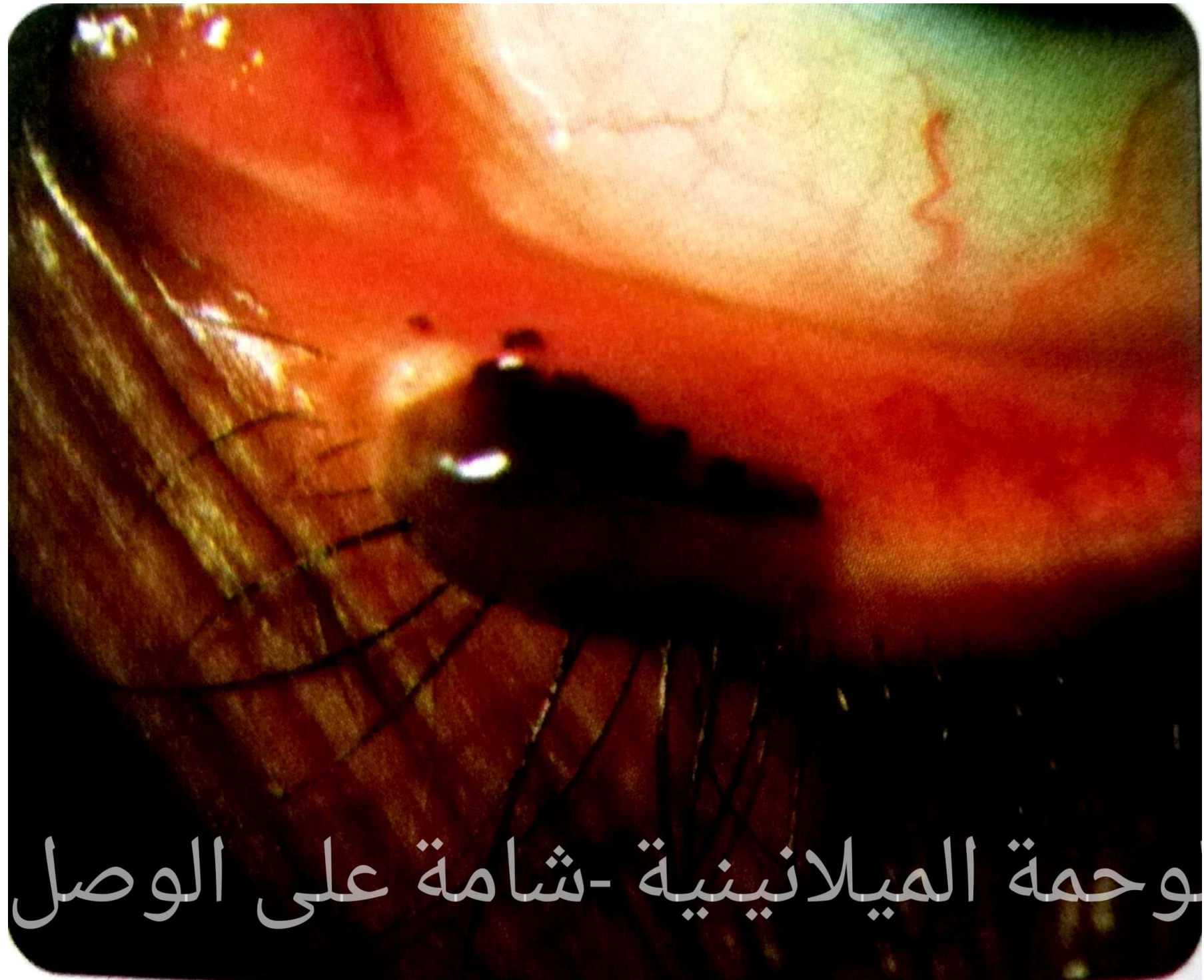

وحمة الميلانينية - شامة على الوصل



الوحمة الميلانينية - شامة مختلطة



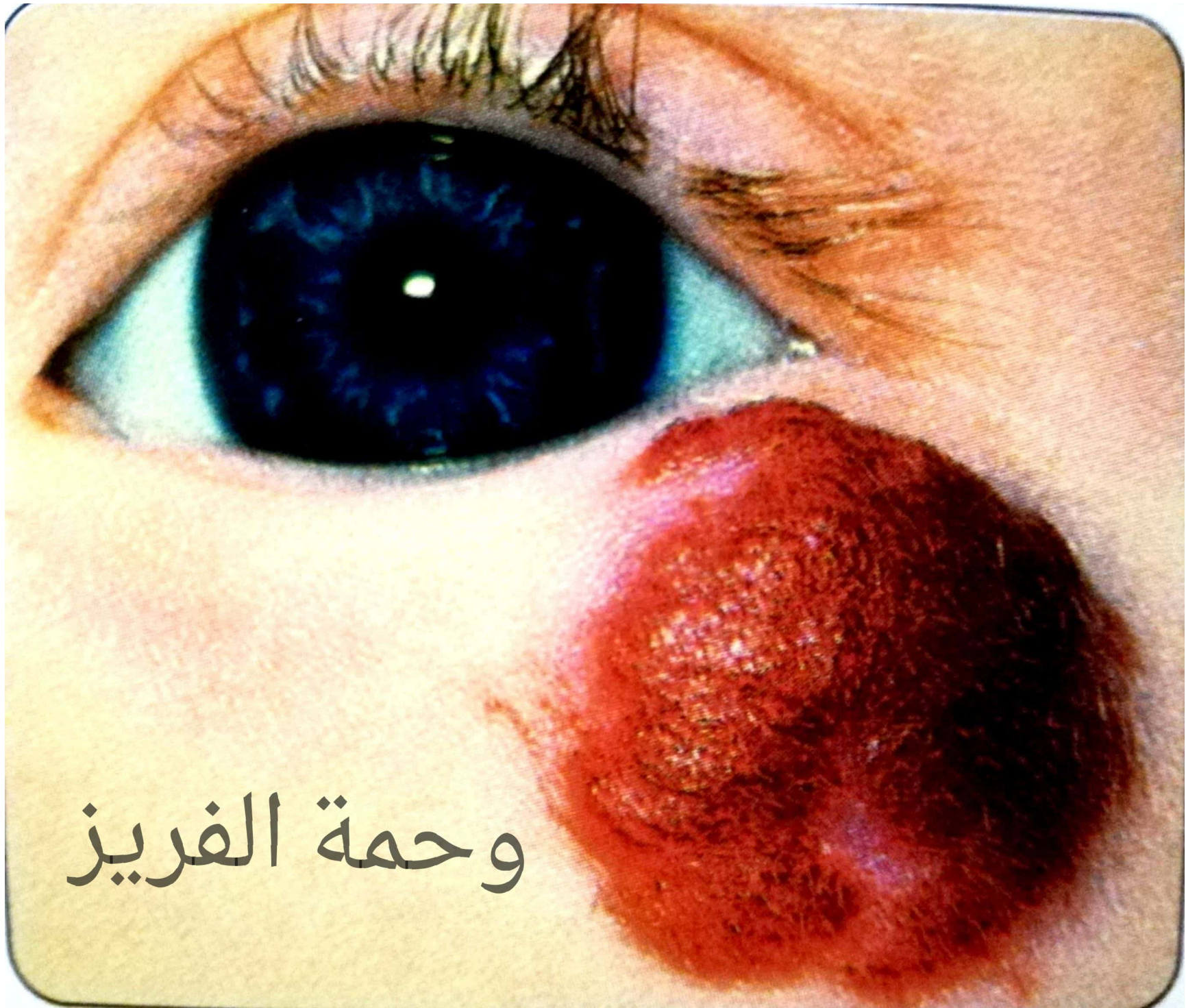

وحمة الفريز

وحمة الفريز-اطراق شديد





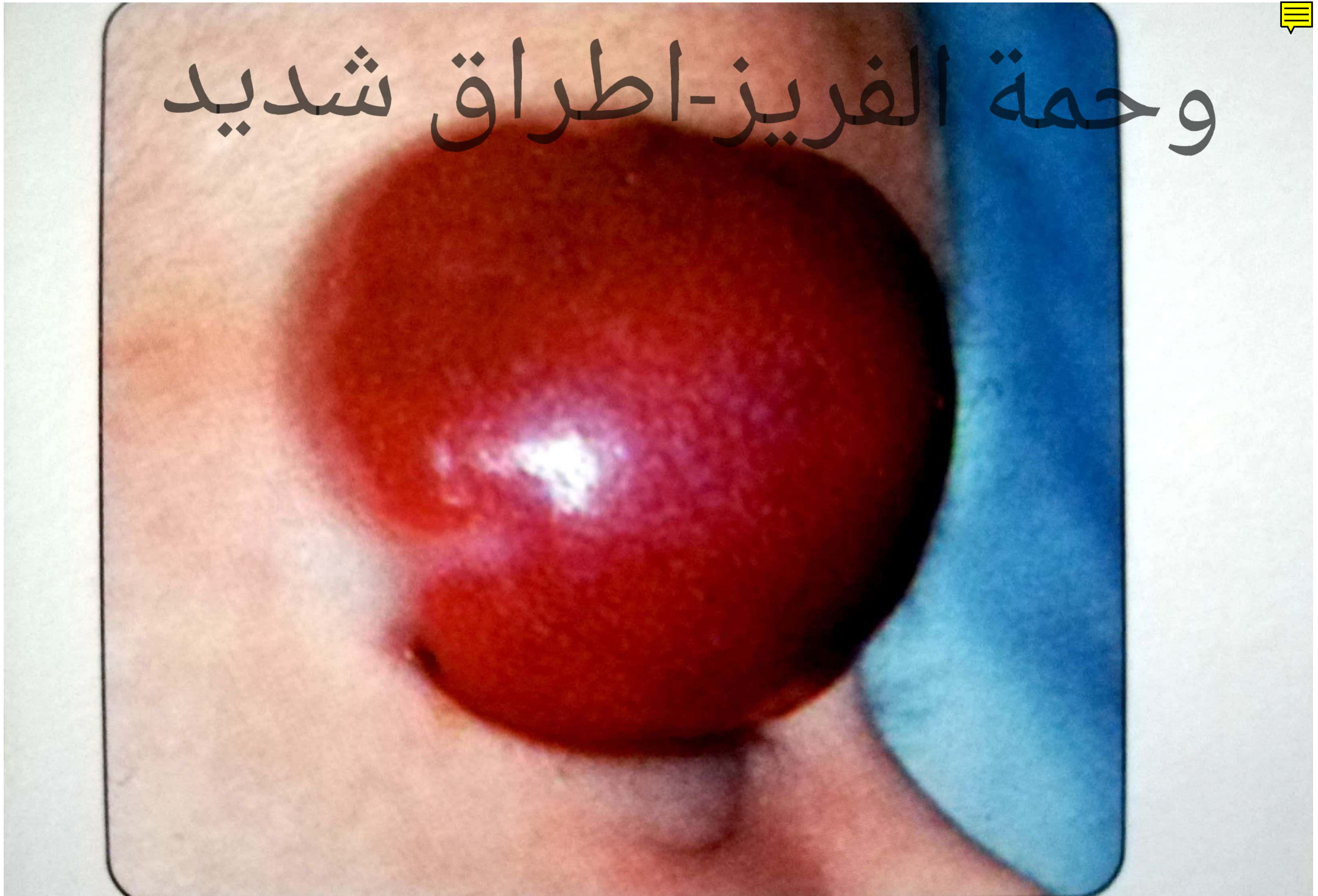

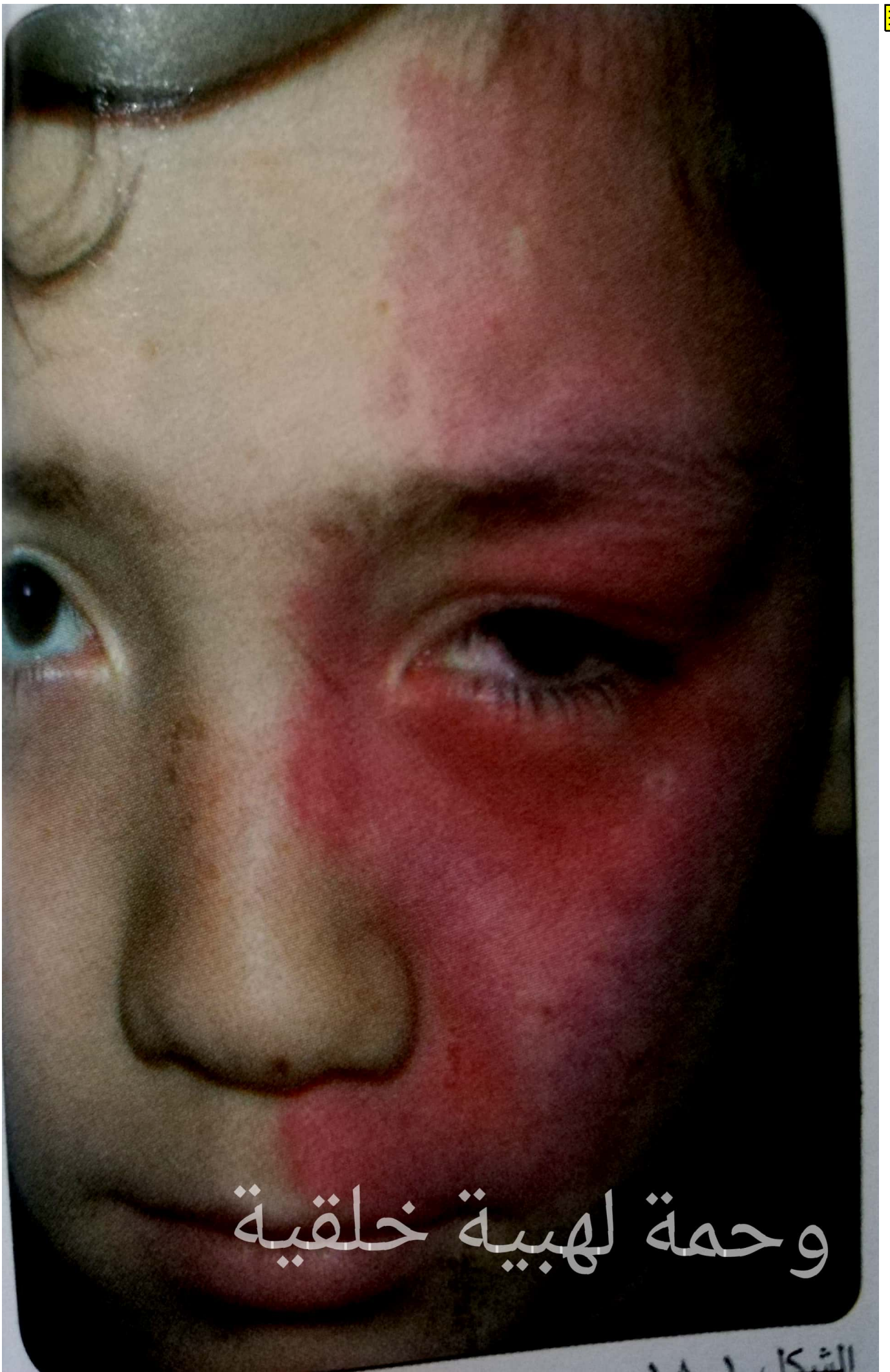

وحمة لهابية خلقية

الشكاى ١٨١



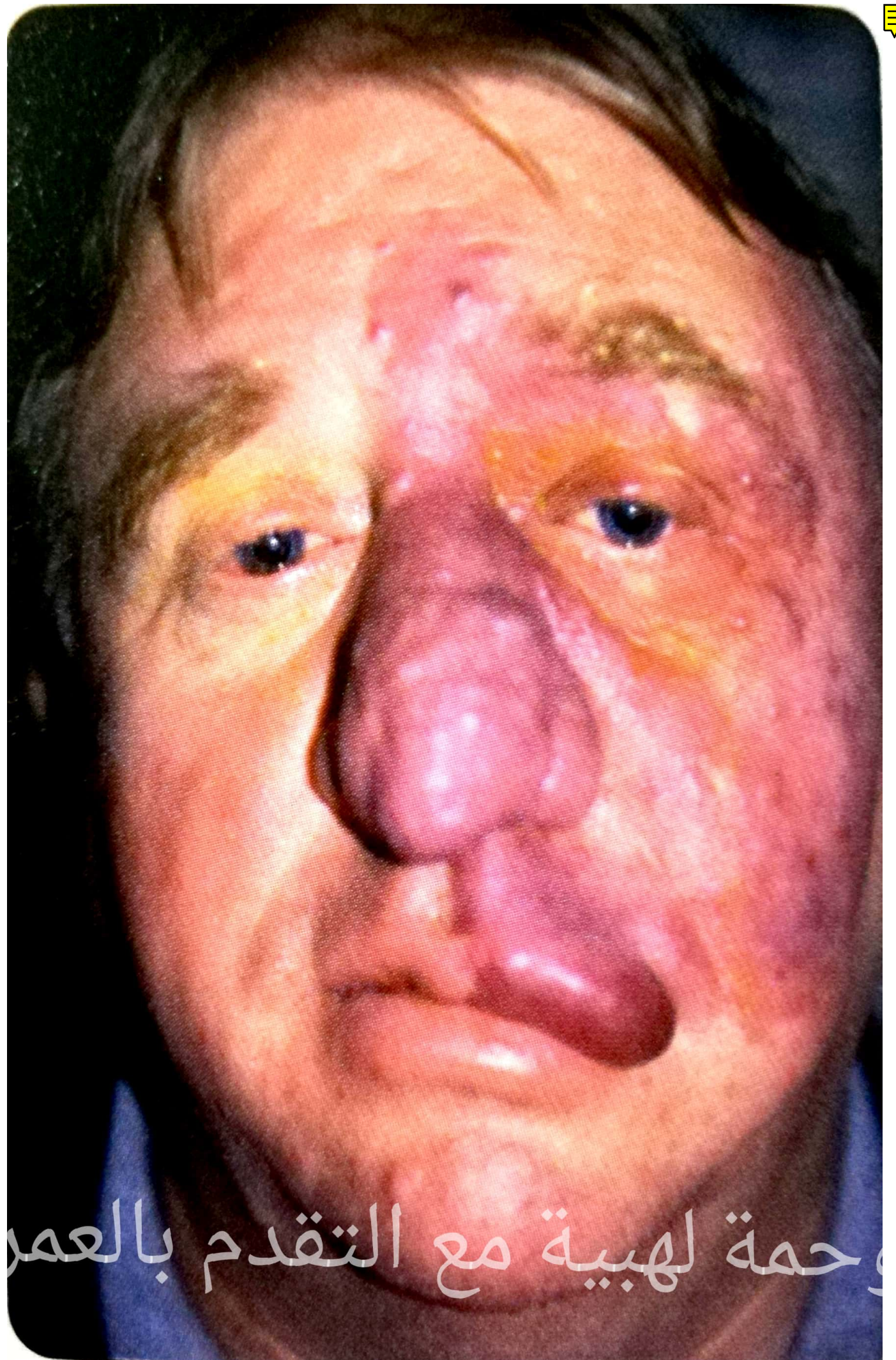

وحمة لهبية مع التقدم بالعمر



اللويحة الصفراء - الصفروم



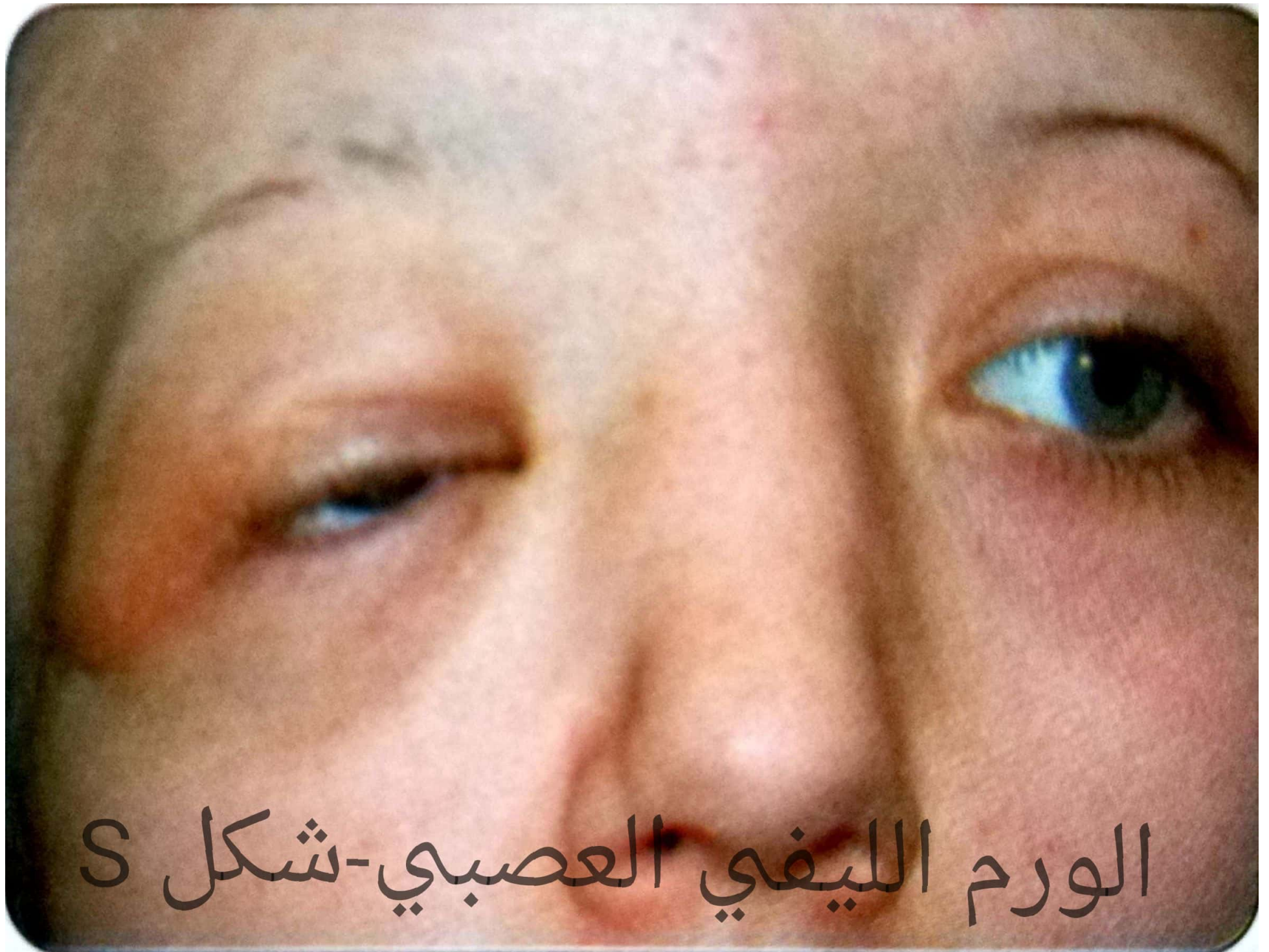

الورم الليفي العصبي-شكل S



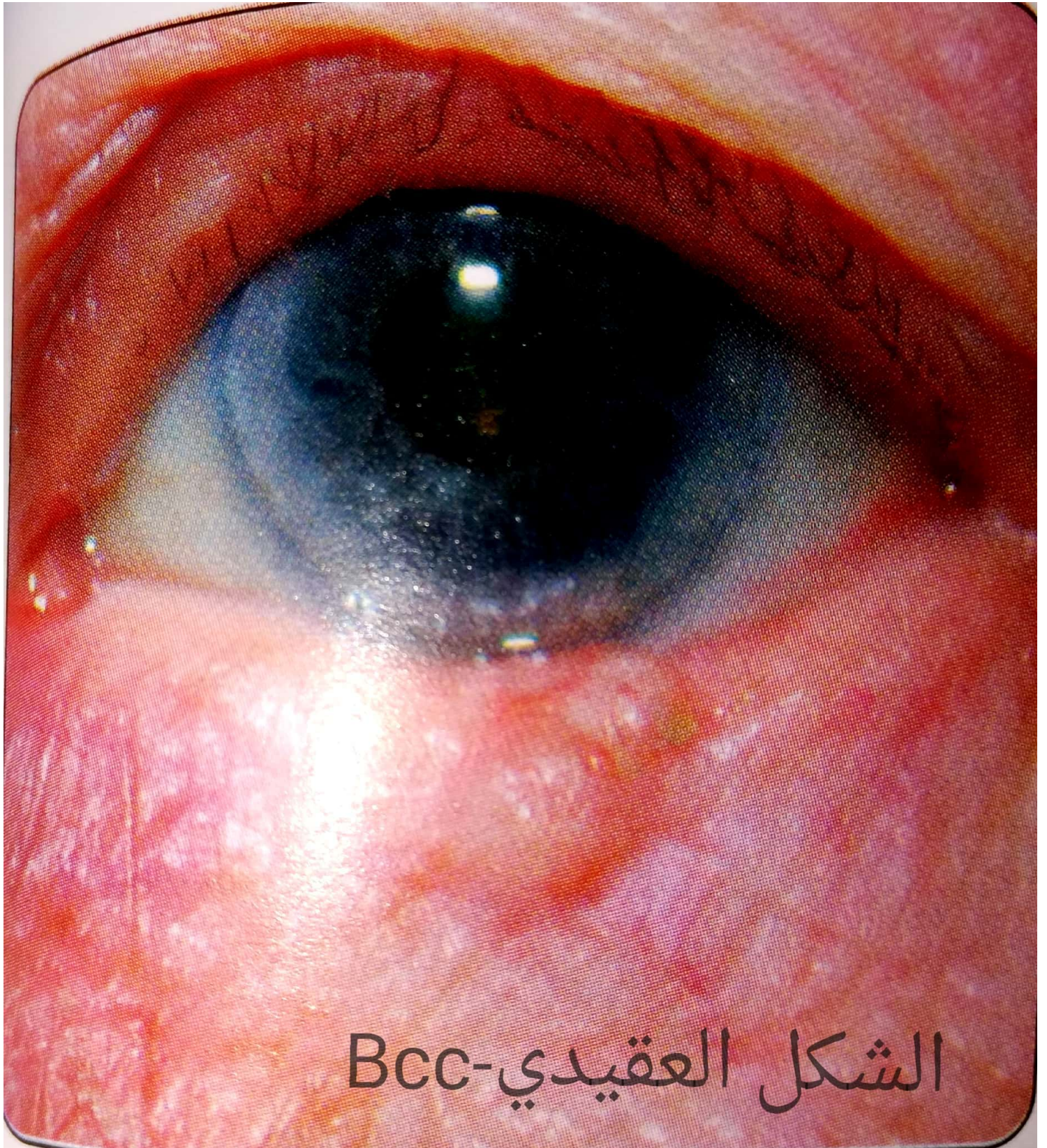

الشكل العقيدي-Bcc



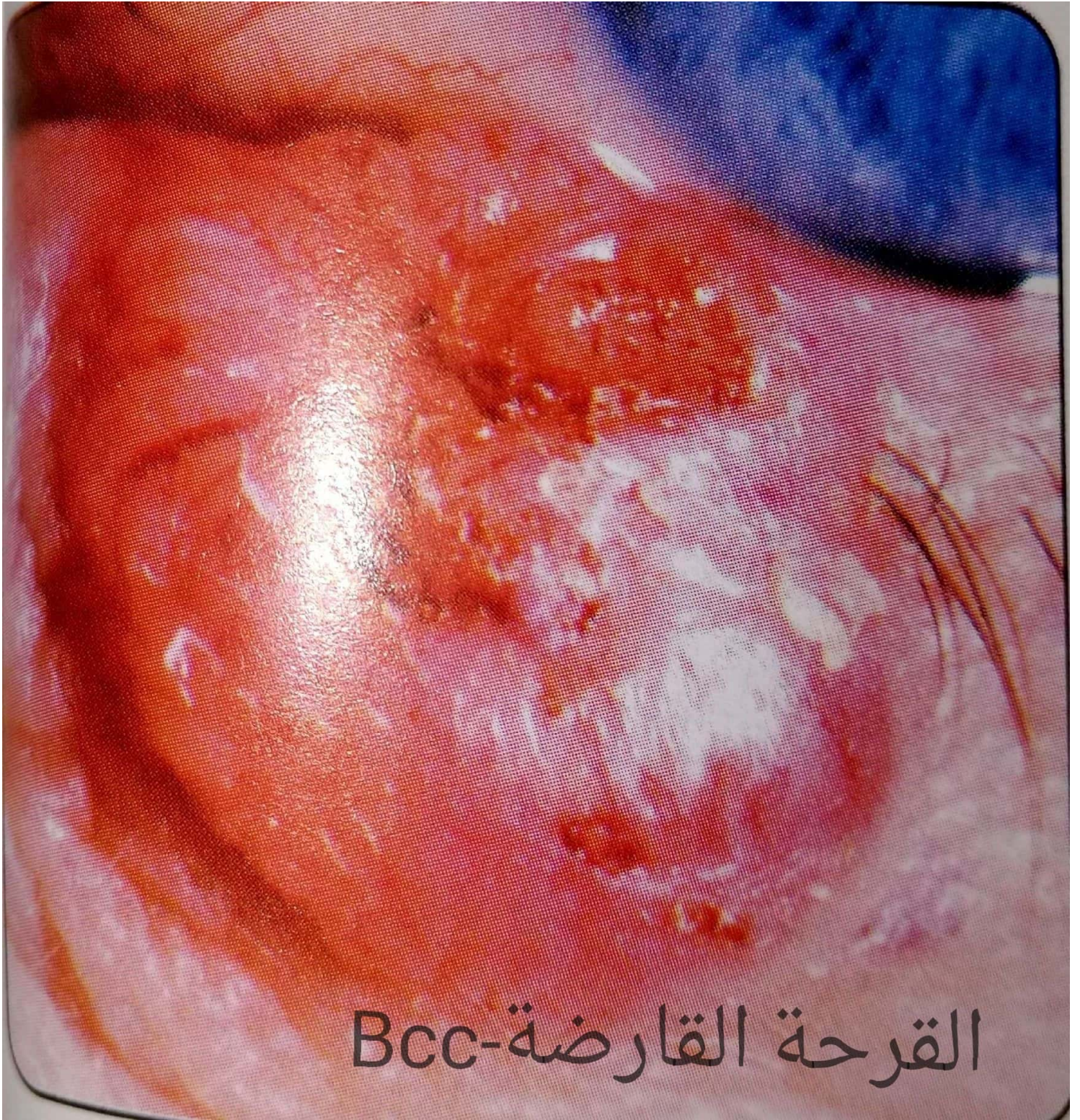

القرحة القارضة-Bcc



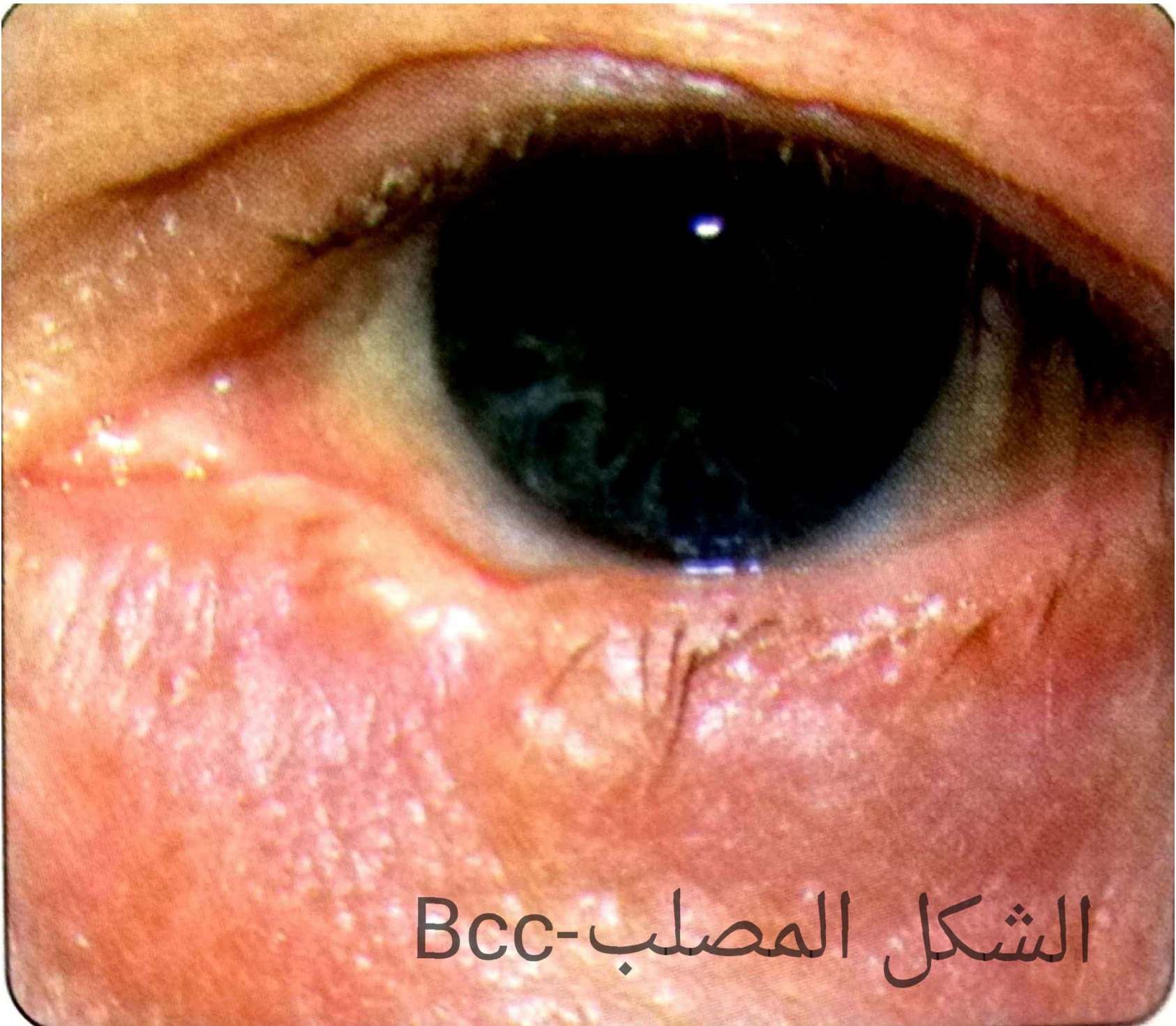

الشكل المصلب-Bcc



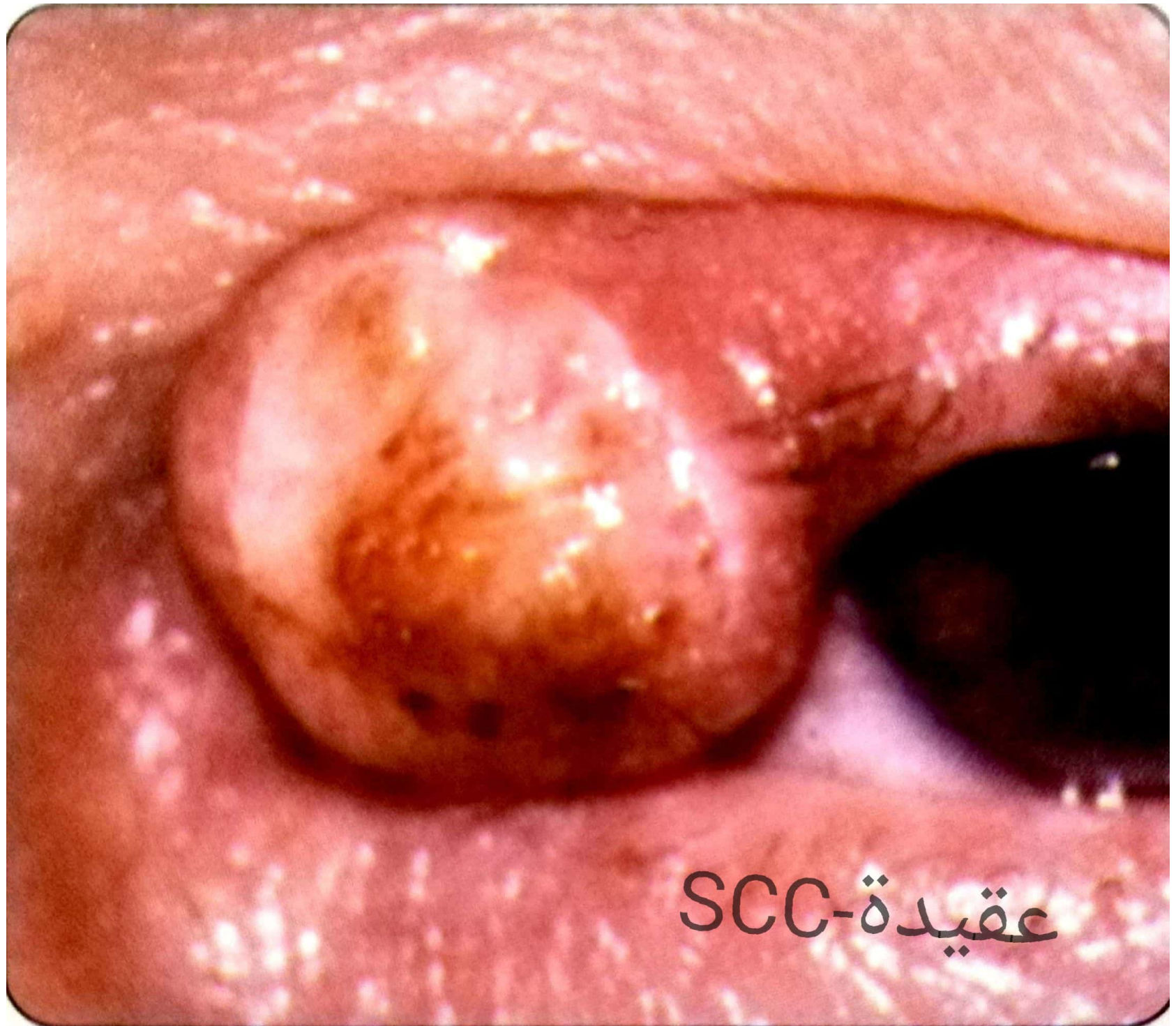

عقيدة-SCC

عقيدة متقرحة-SCC





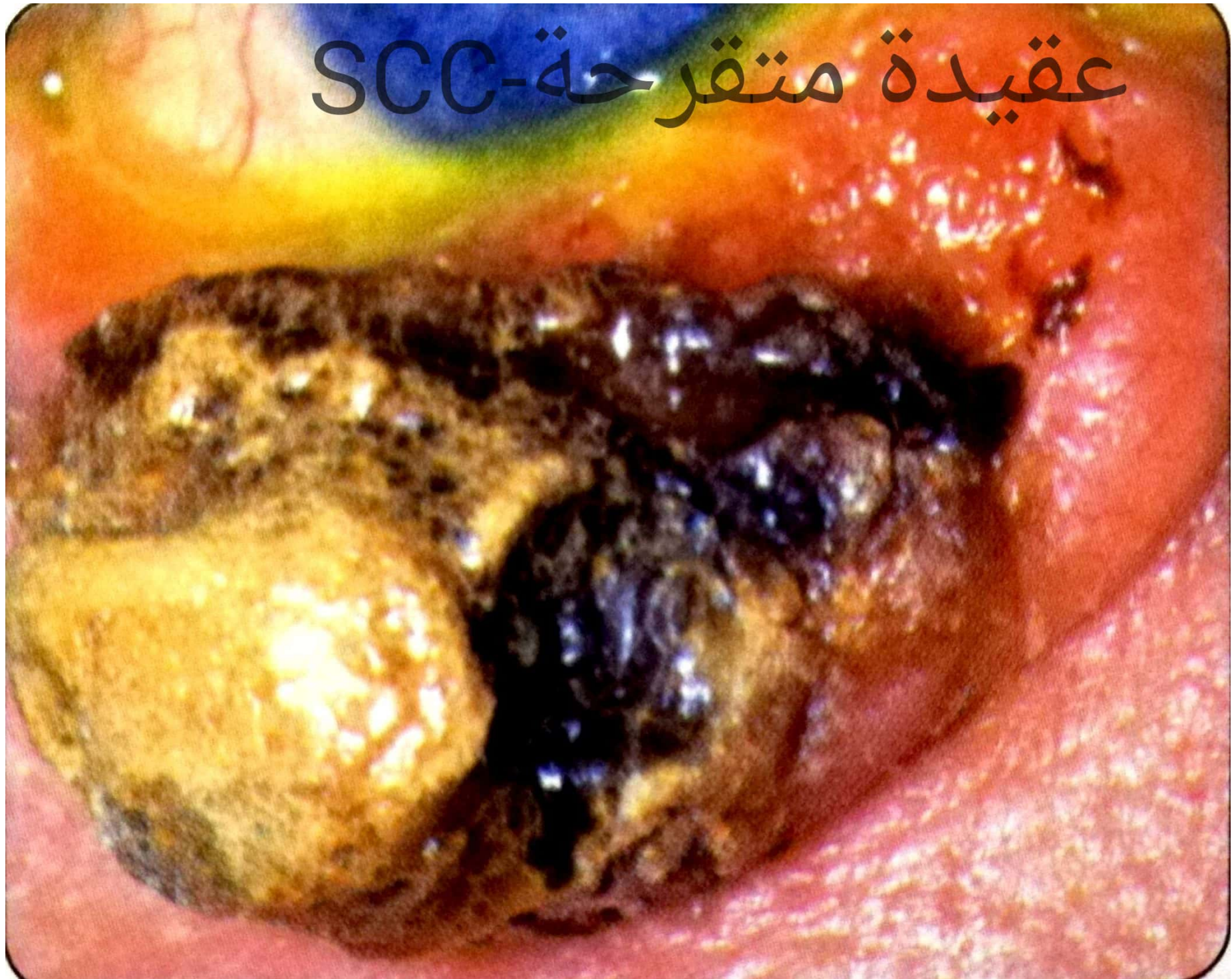

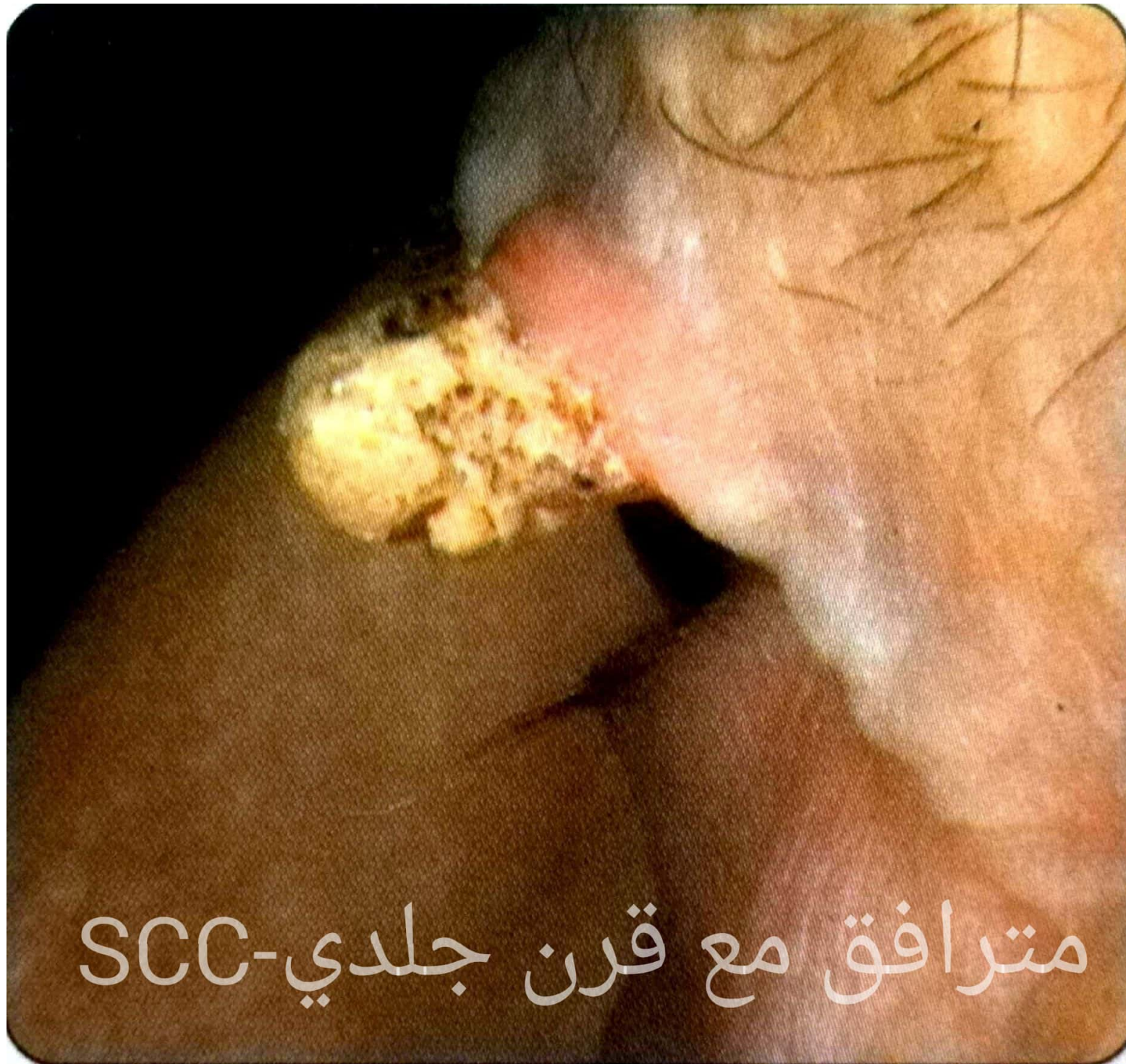

مترافق مع قرن جلدي-SCC



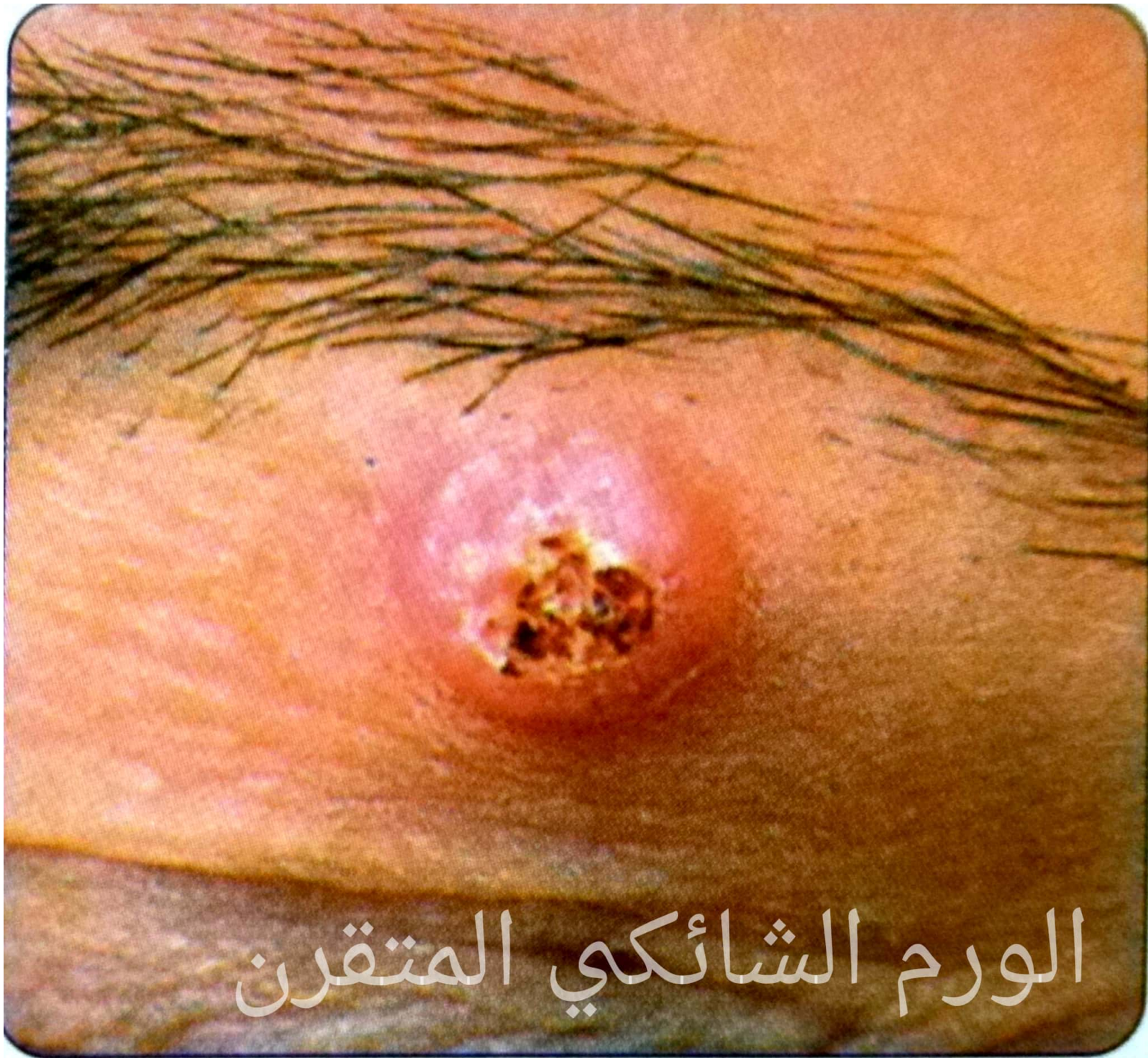

الورم الشائكي المتقرن



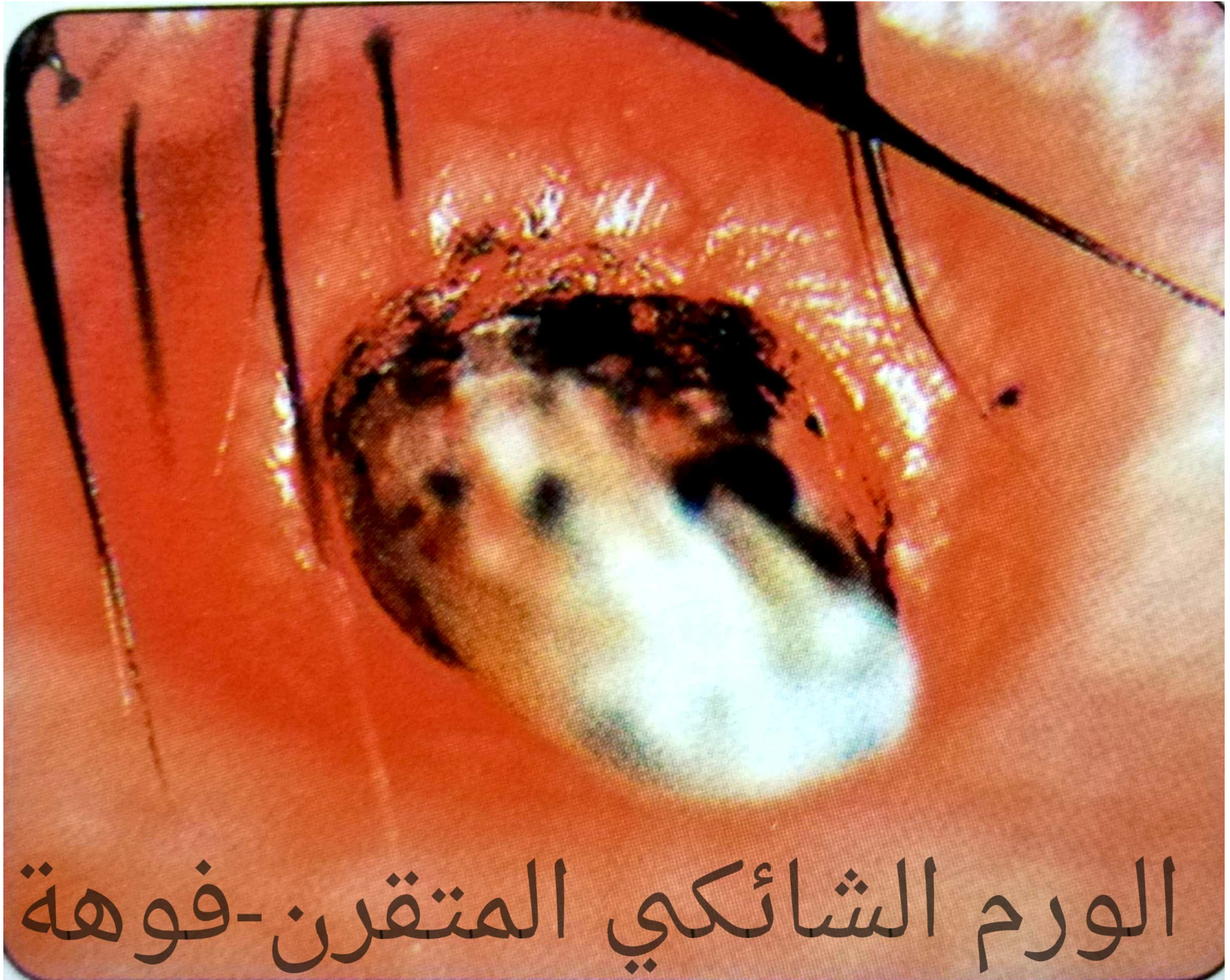

الورم الشائكي المتقرن-فوهة





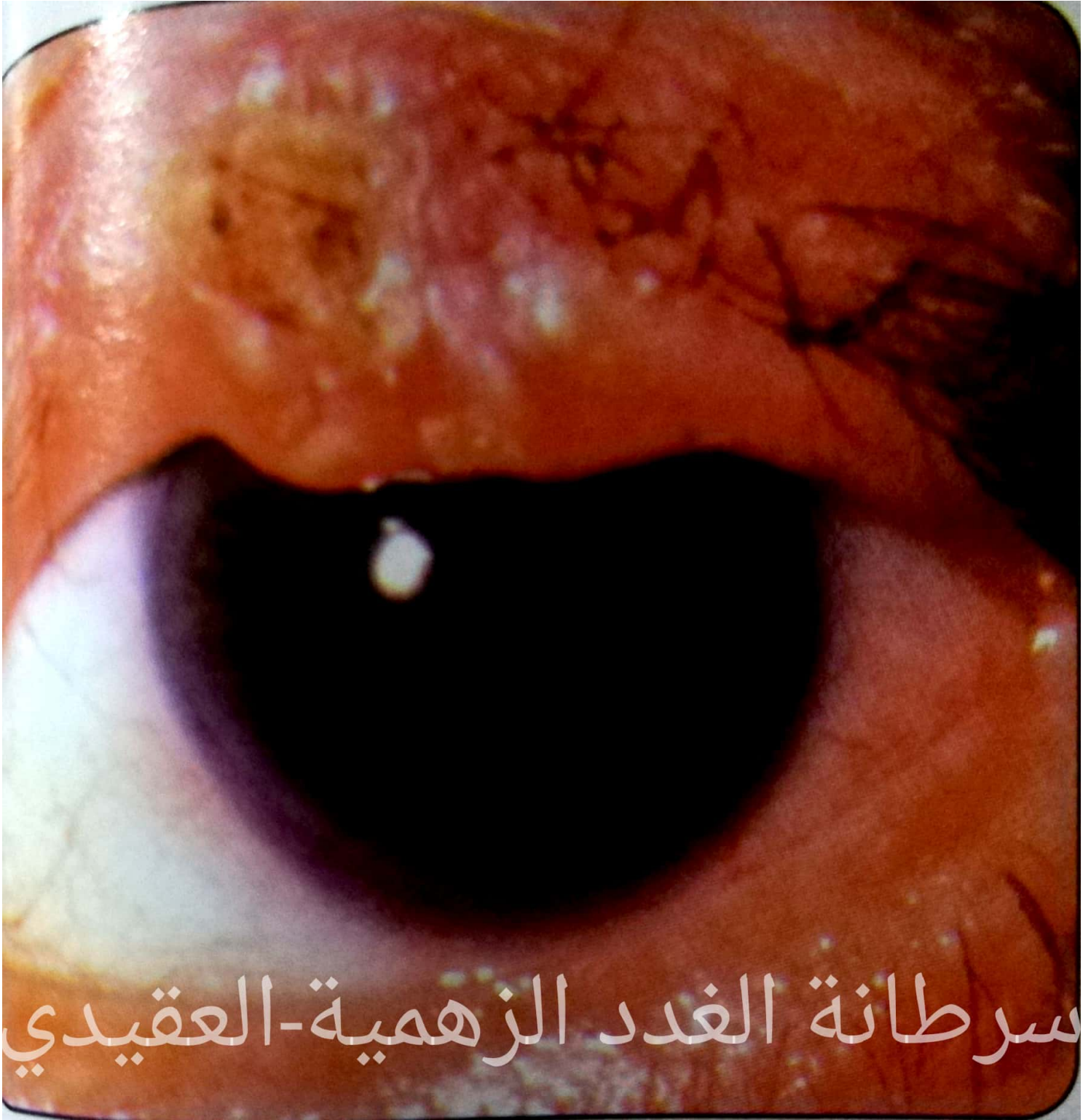

سرطانة الغدد الزهمية-المنتشرة



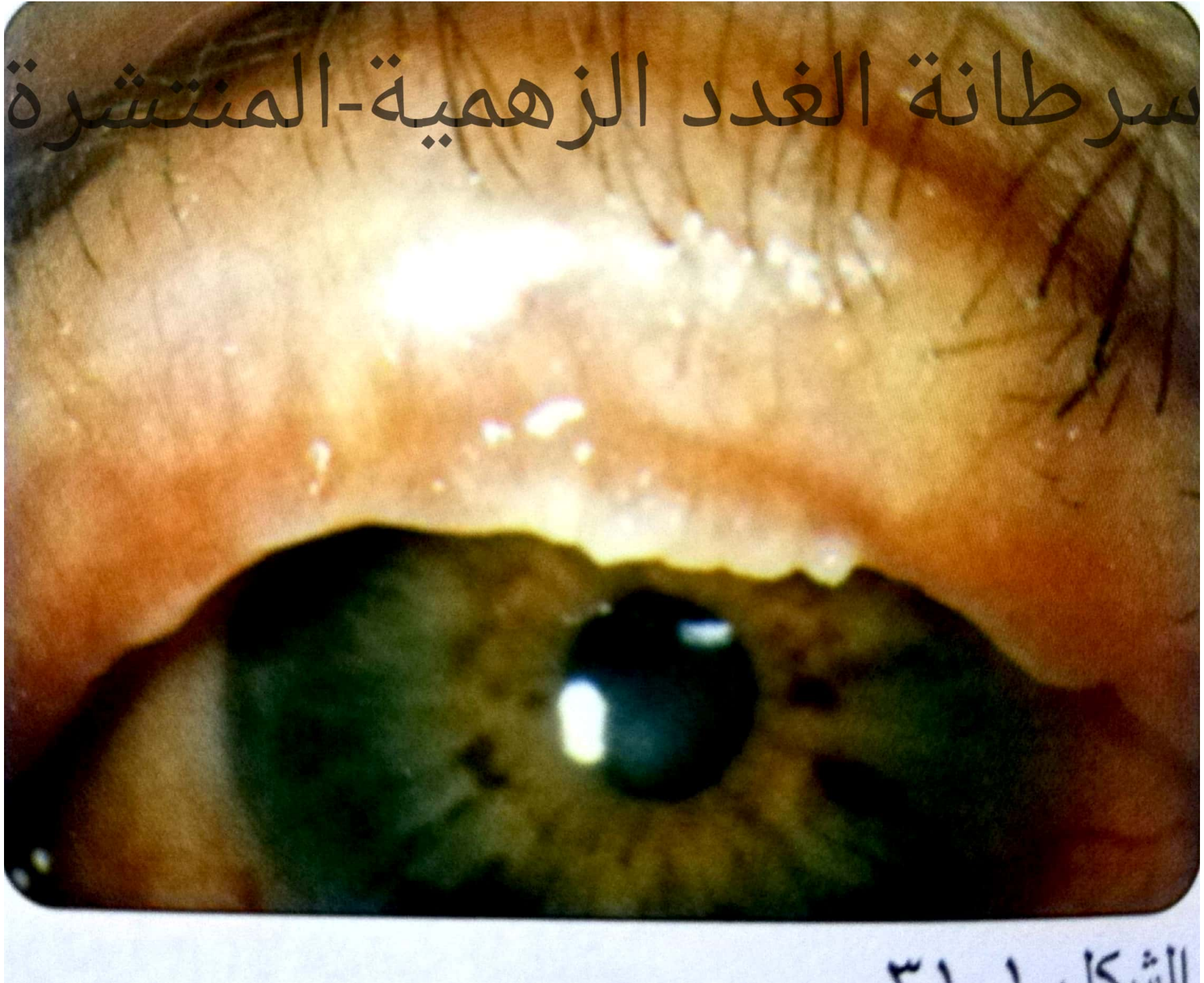

الشكاى ١ ٣١



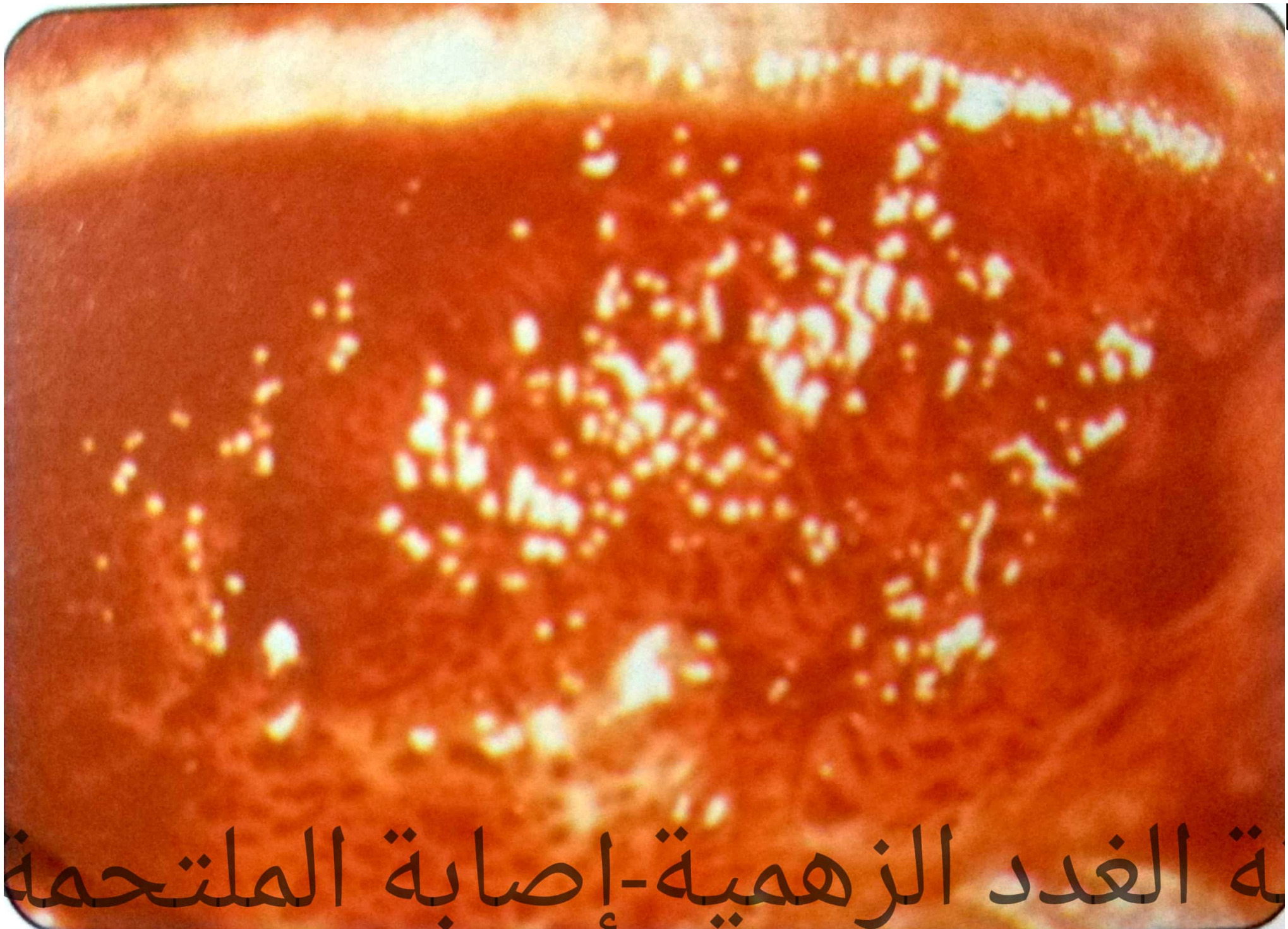

الغدة الزهيمية-إصابة الملتحمة



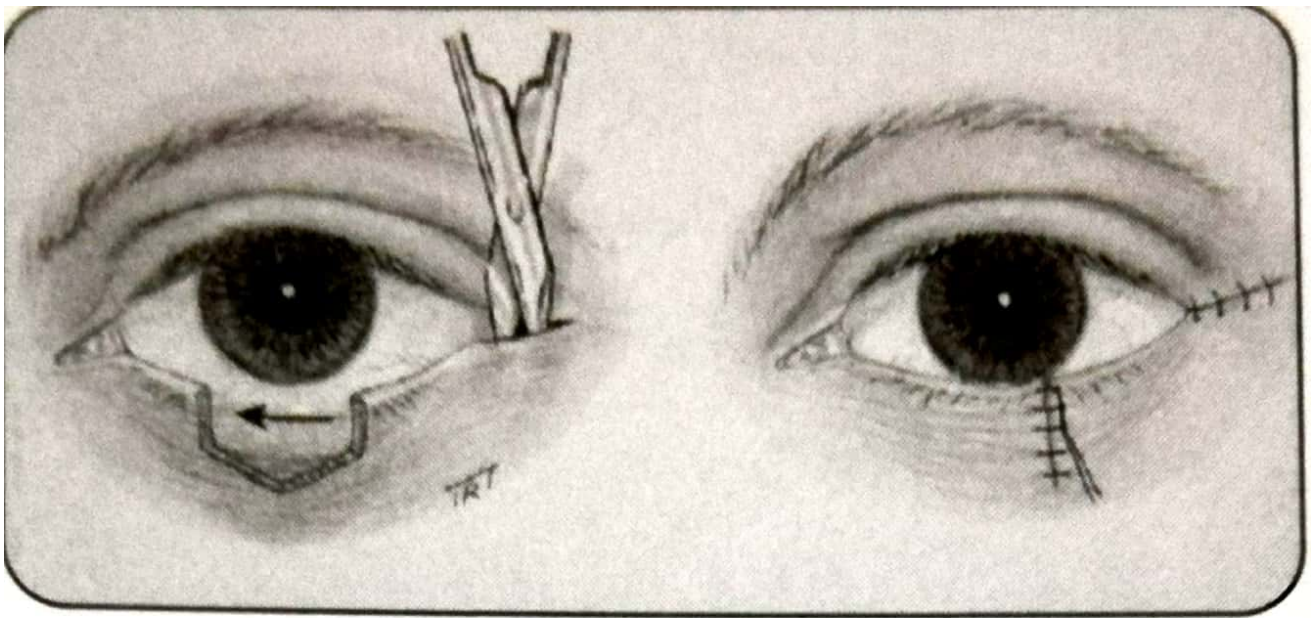

الشكل ٣٣ إعادة بناء عيوب الجلد

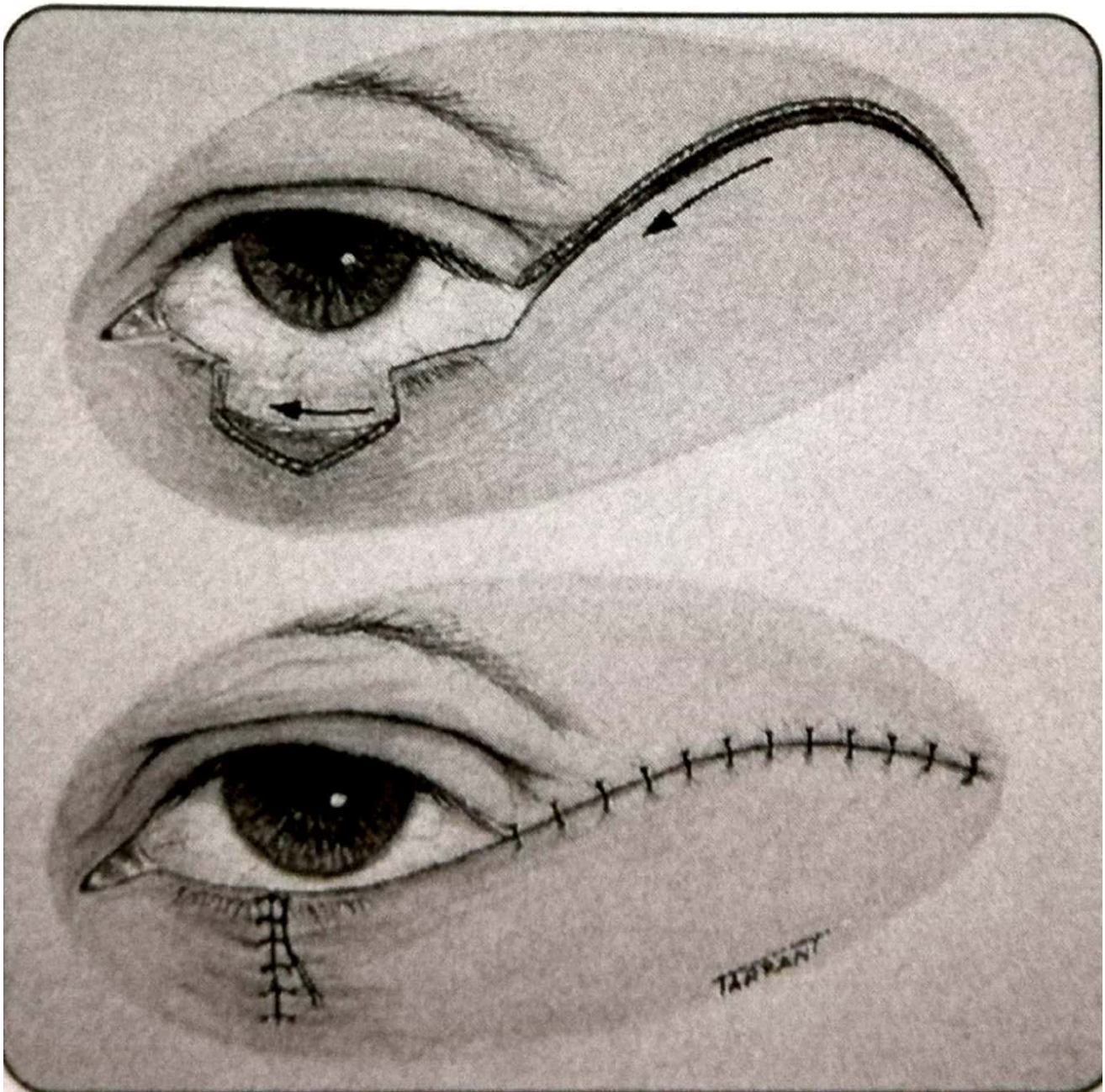

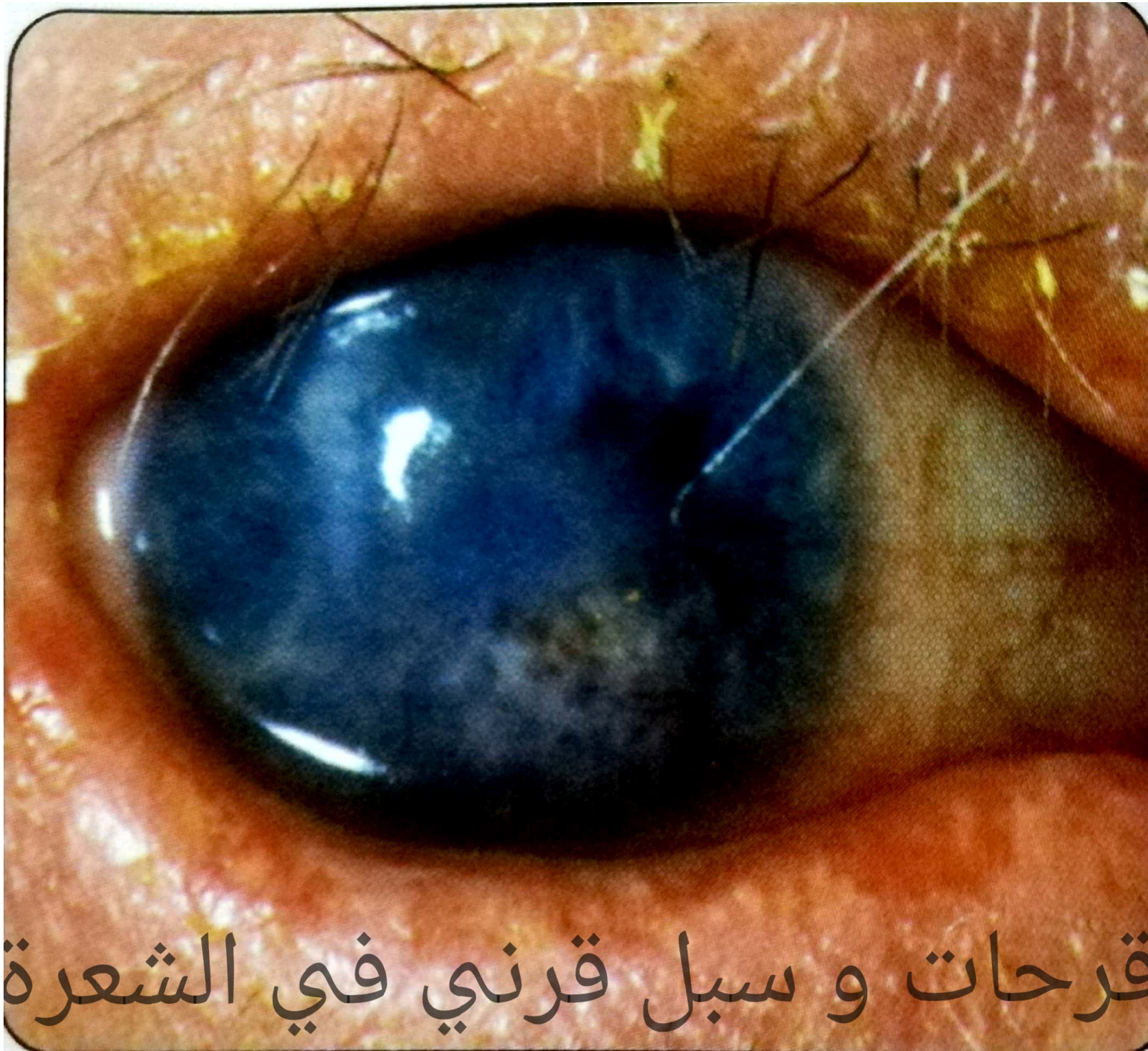

قرحات و سبل قرني في الشعرة



ازدواج الاهداب الخلقى





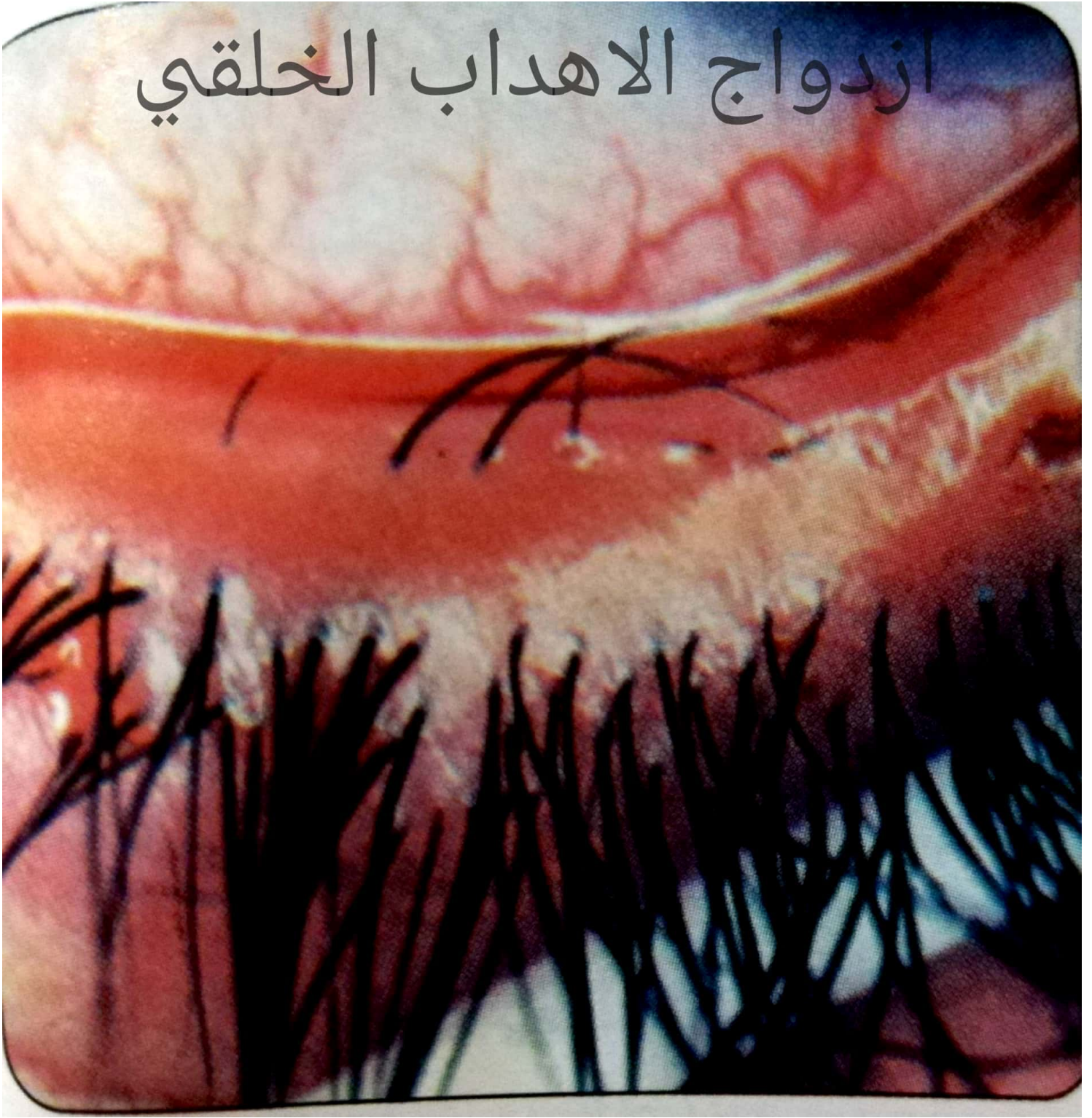

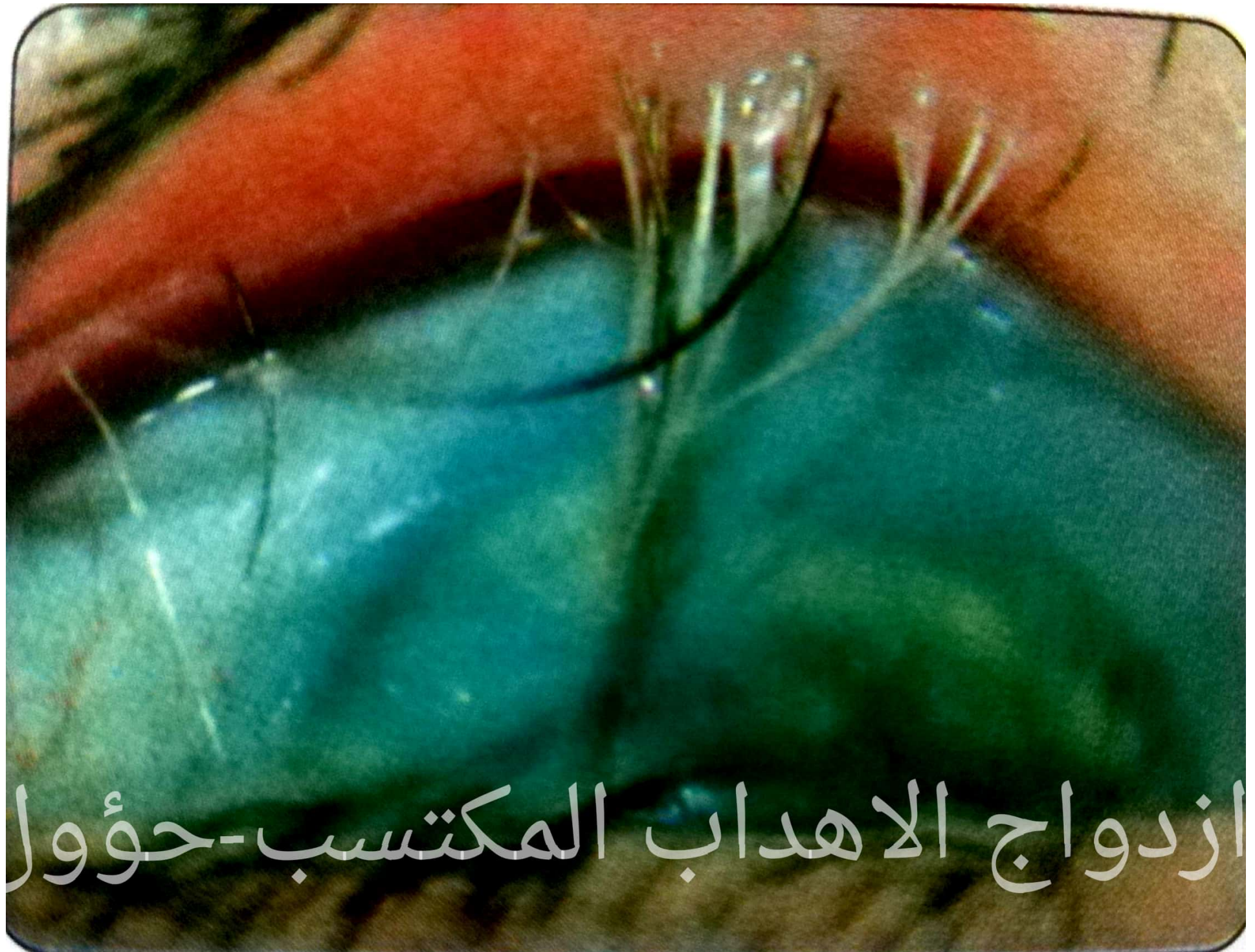

ازدواج الاهداب المكتسب-حؤول





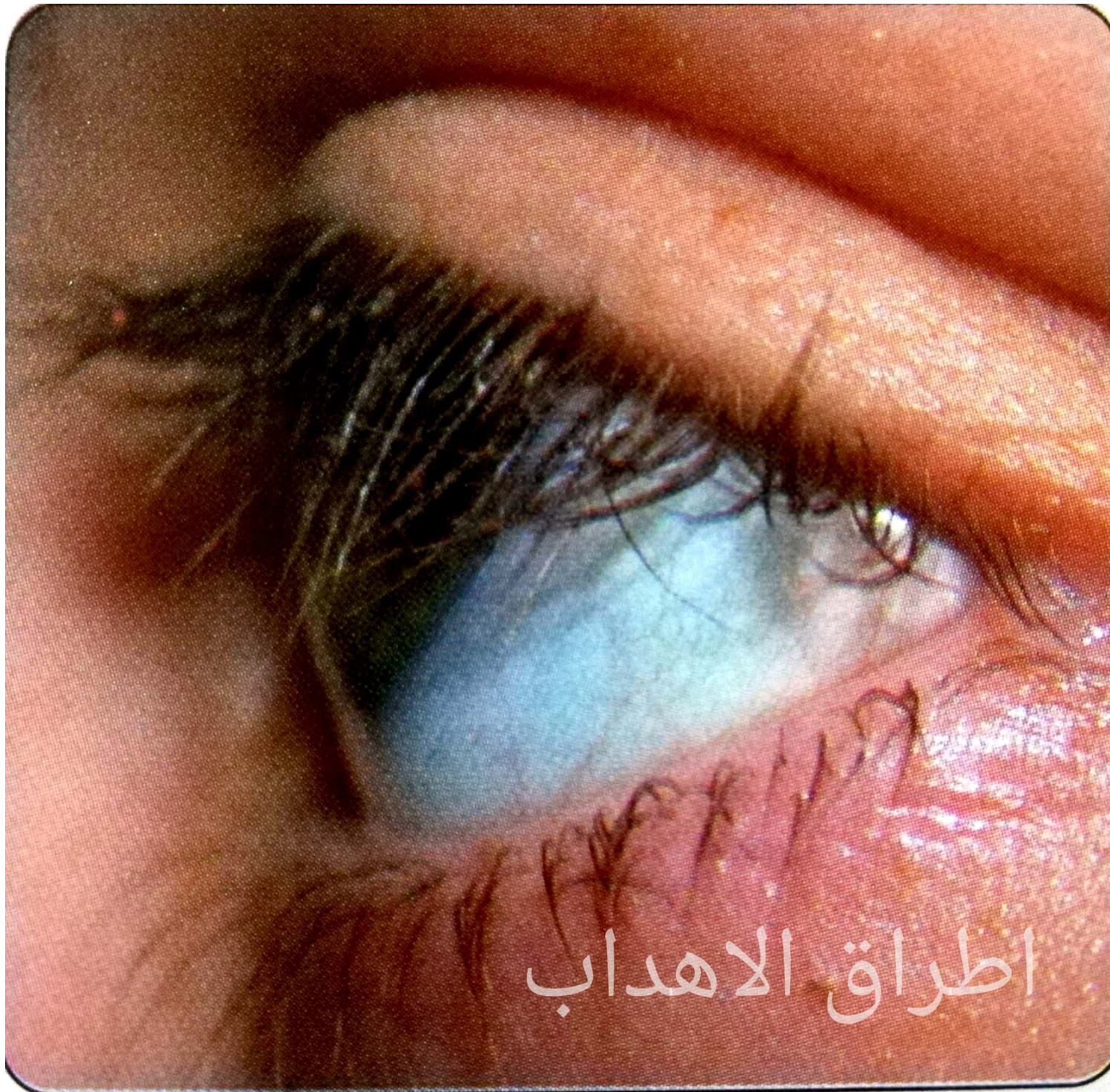

فرط نمو الاهداب



الطرط



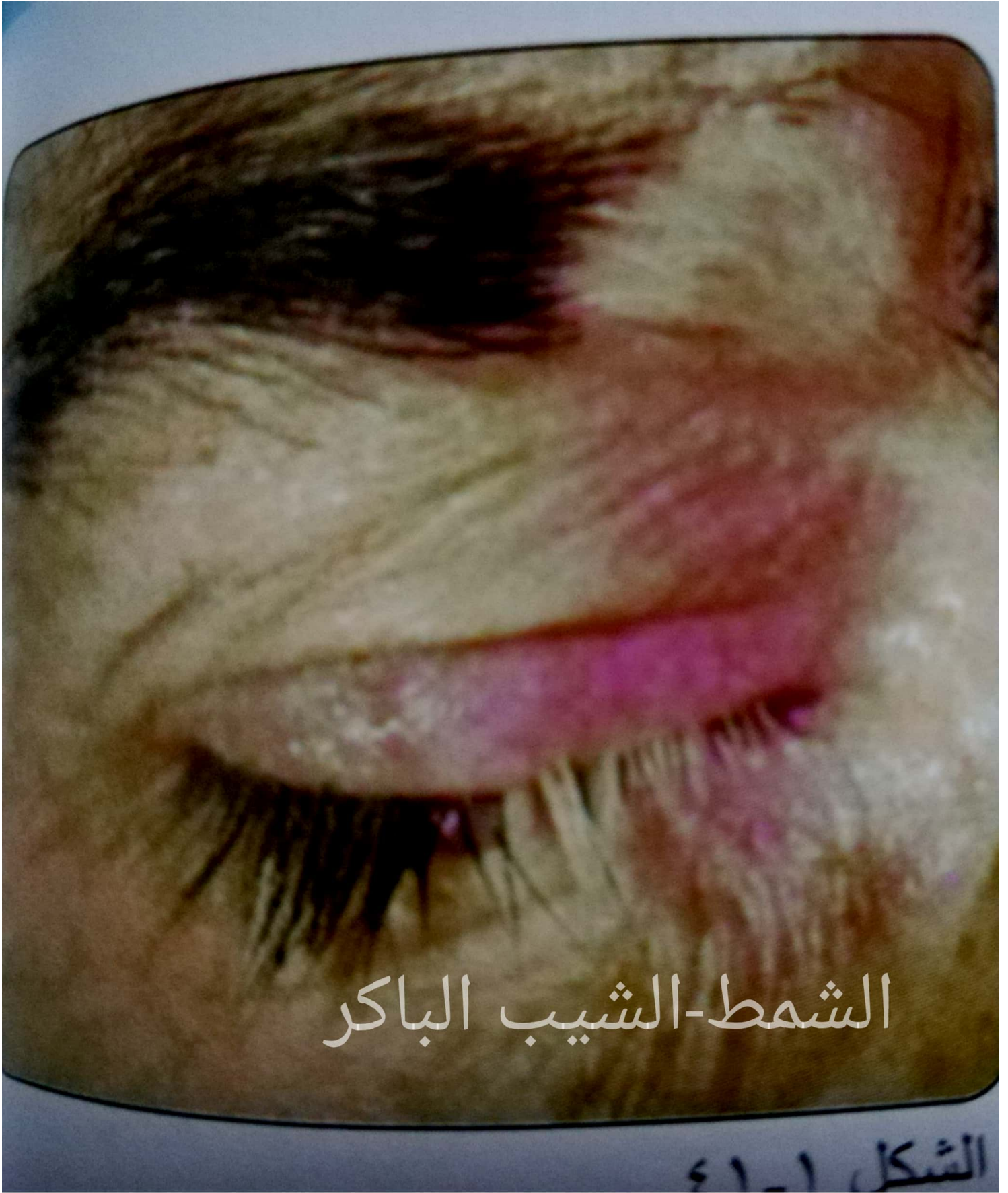

الشحط-الشيب الباكر

الشكل ١-٤١



الوذمة التحسسية الحادة



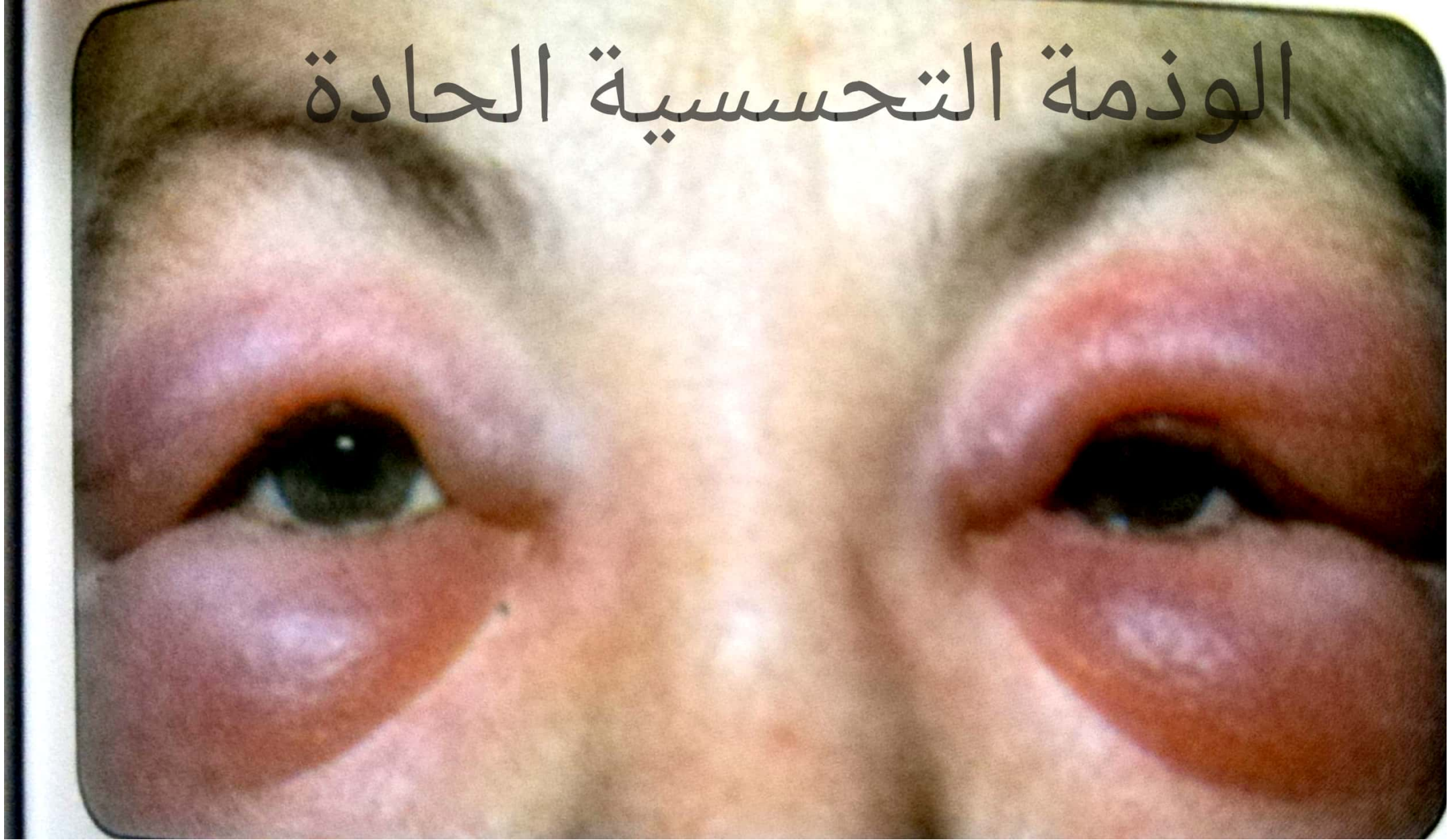

التهاب الجلد التماسي





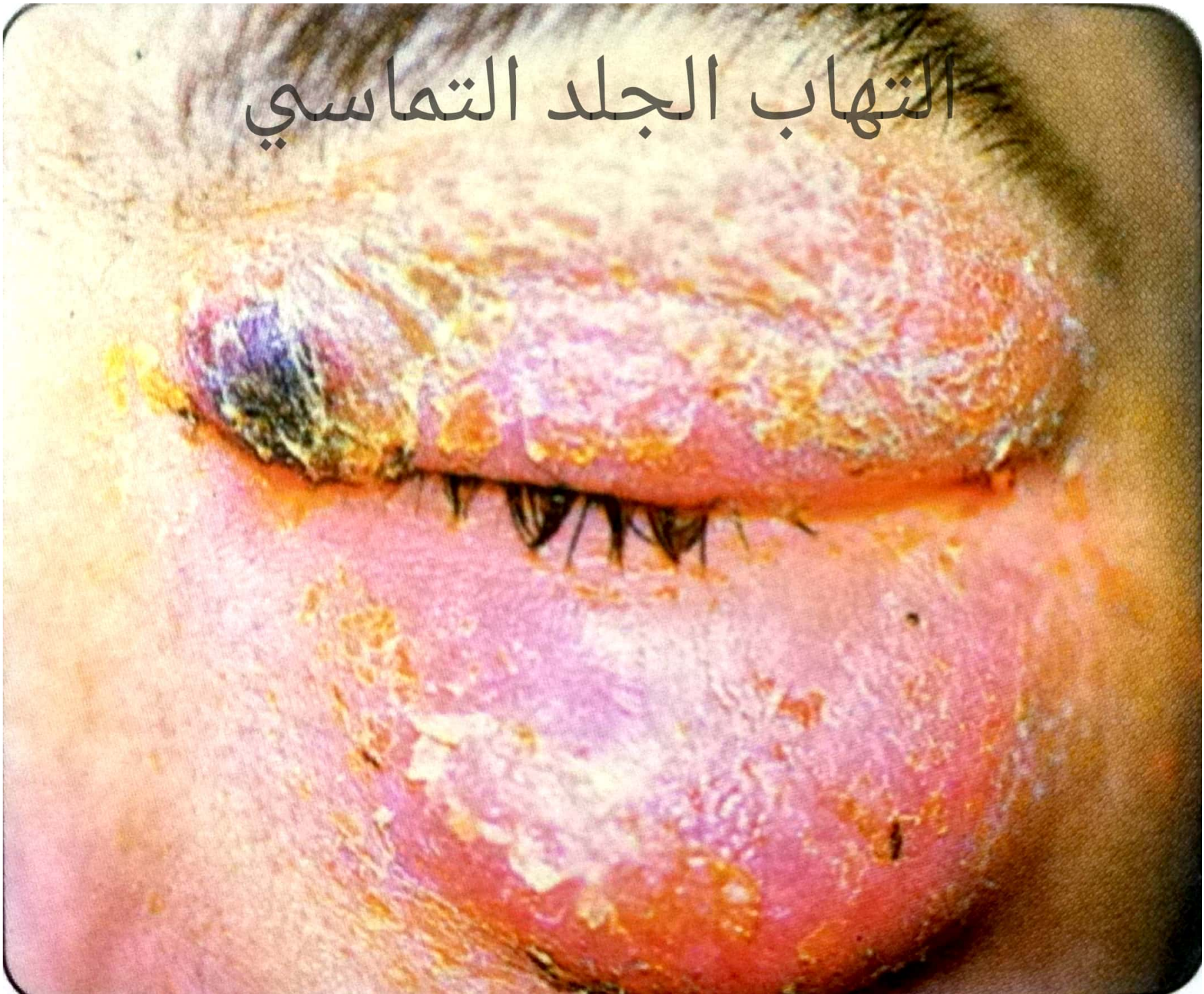

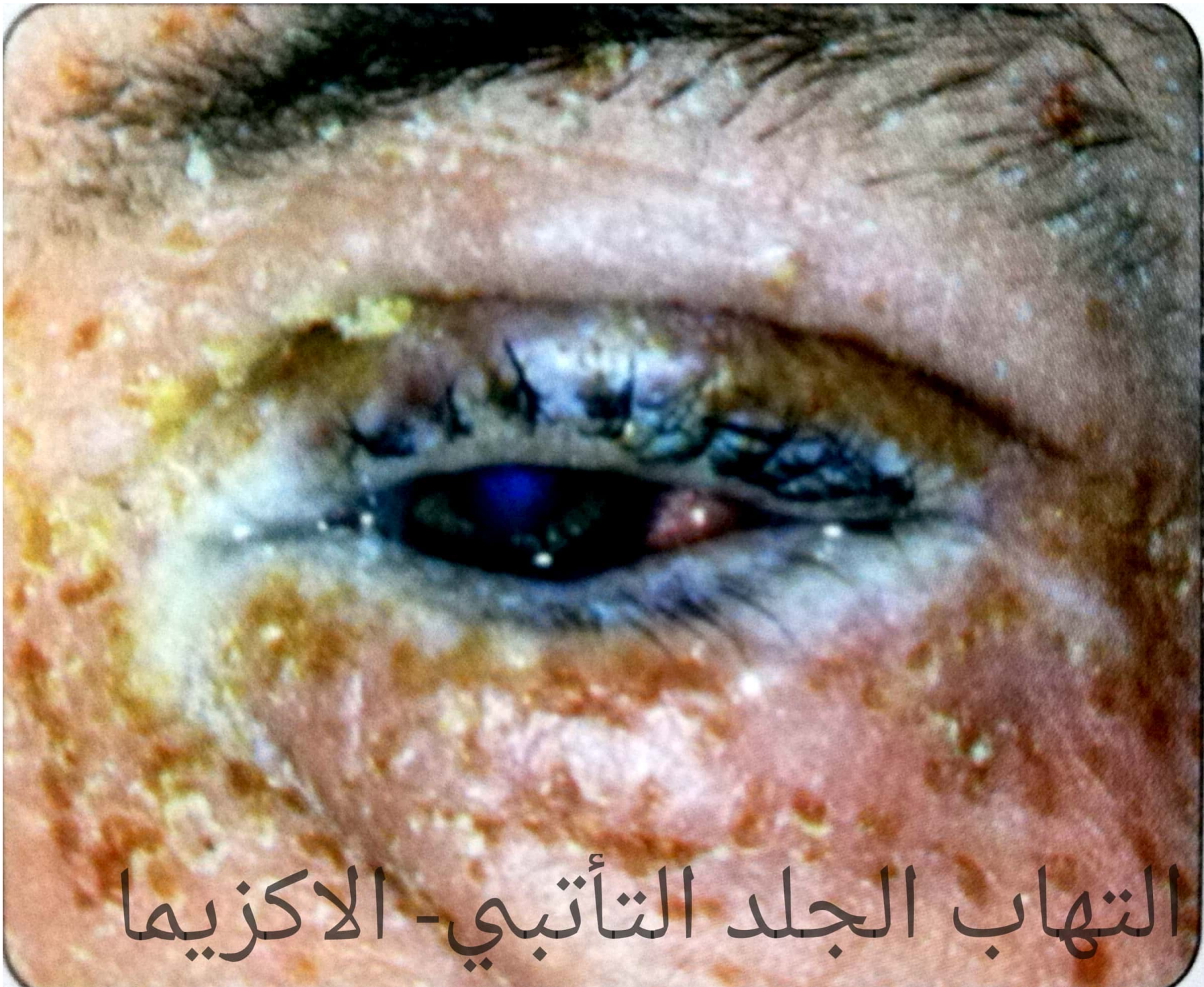

التهاب الجلد التأتبي - الاكزيما



مليساء سارية





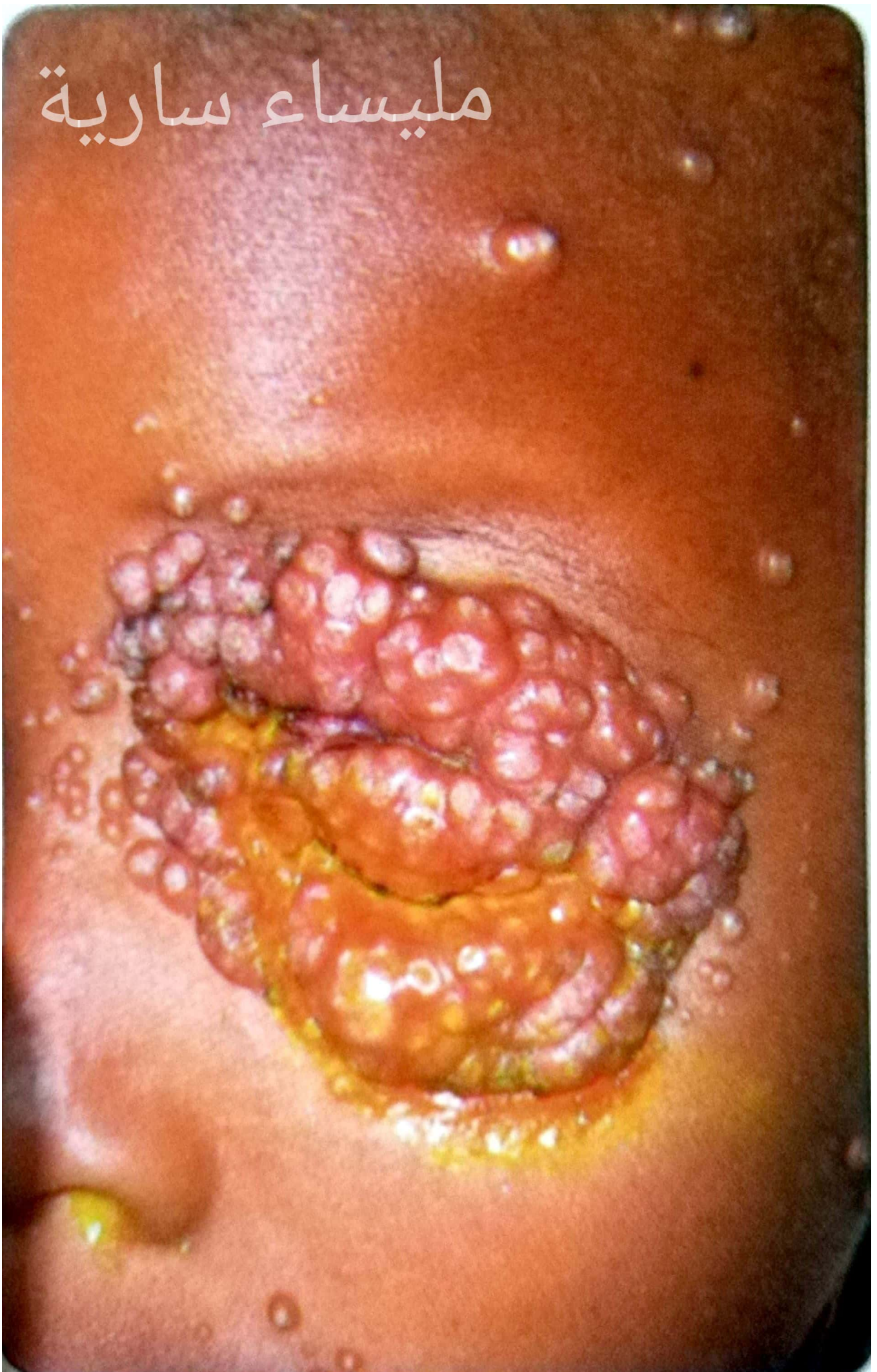

مليساء سارية - صعبة الرؤية



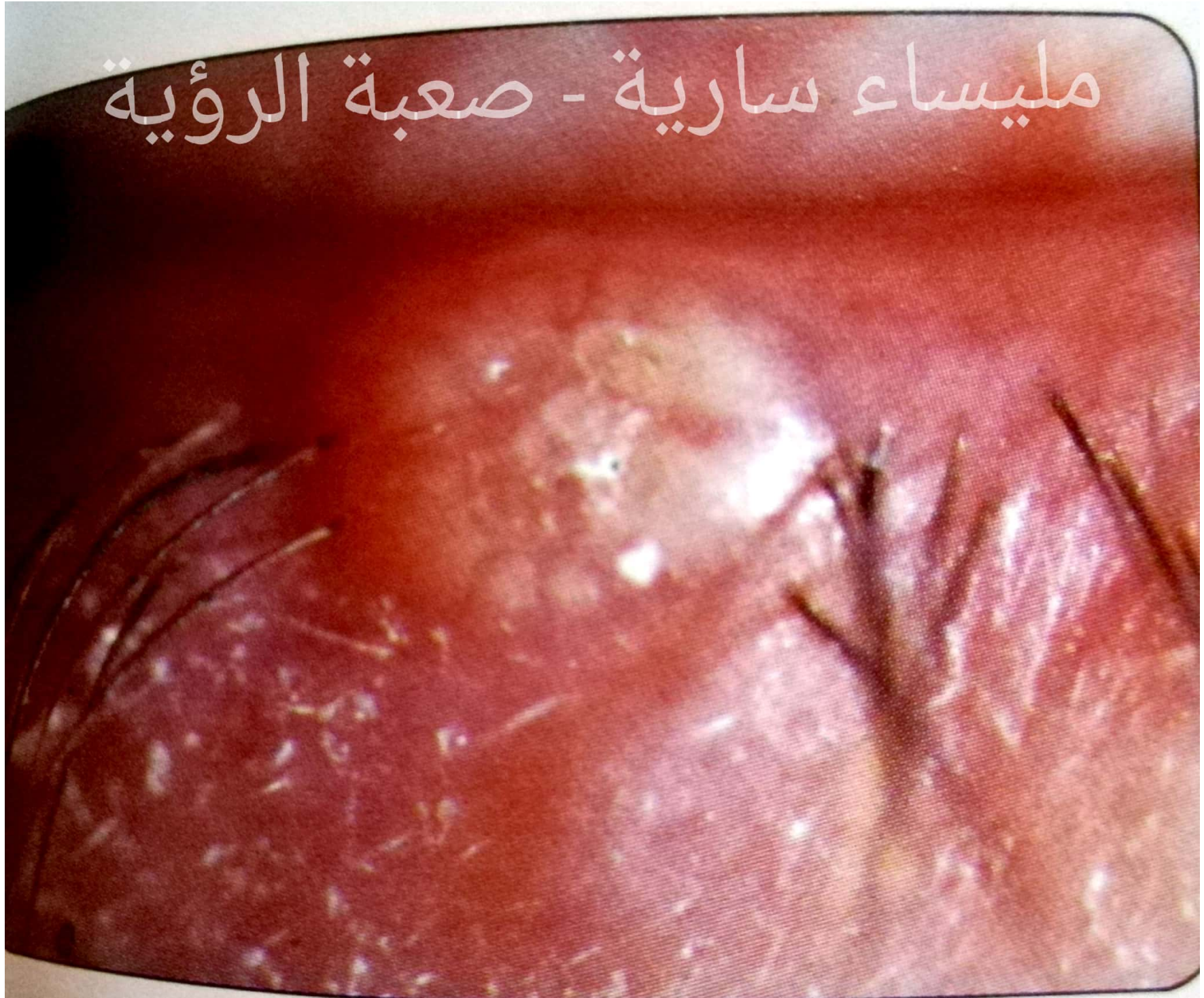

داء المنطقة العيني- بعد 24 سا





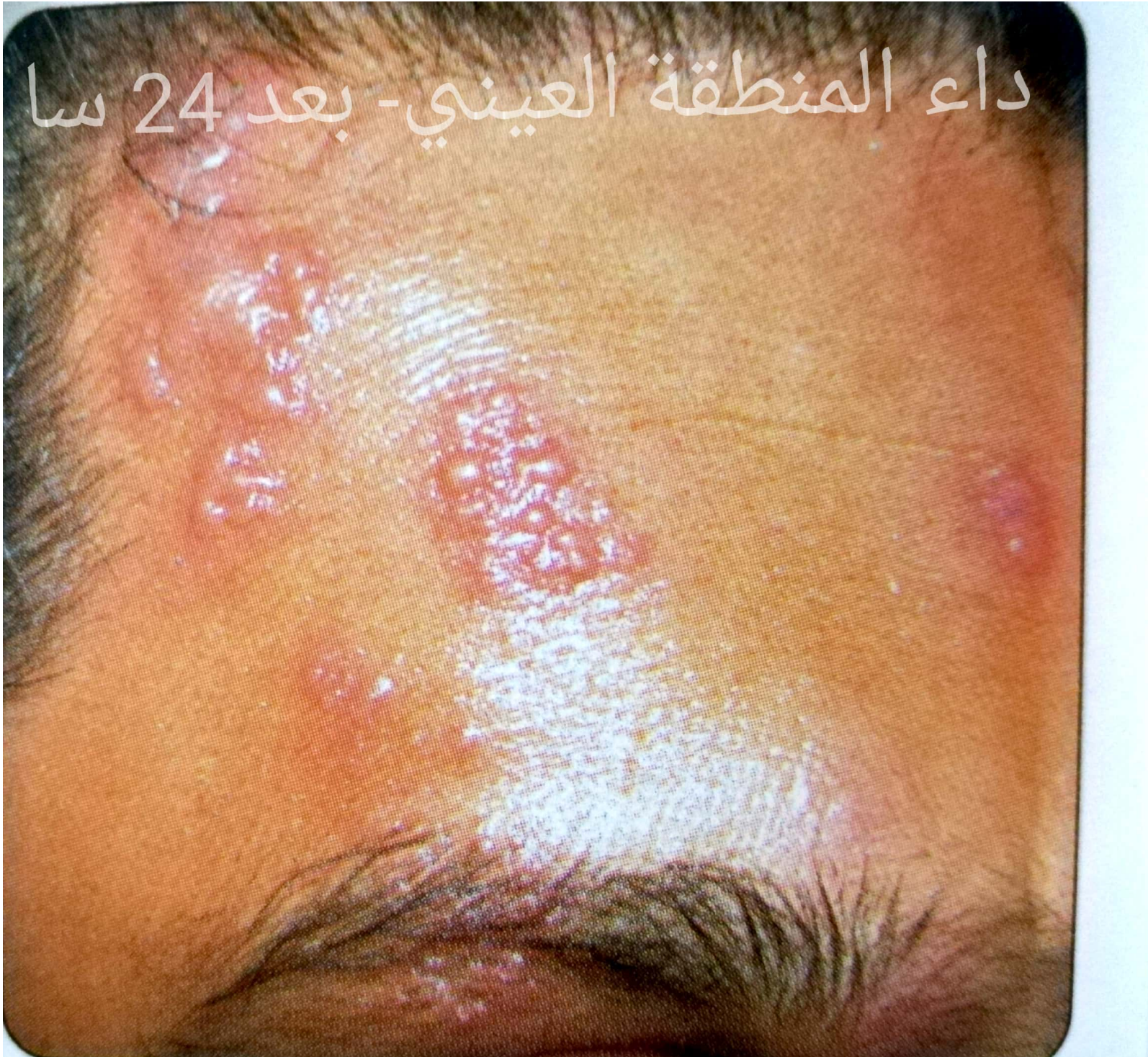

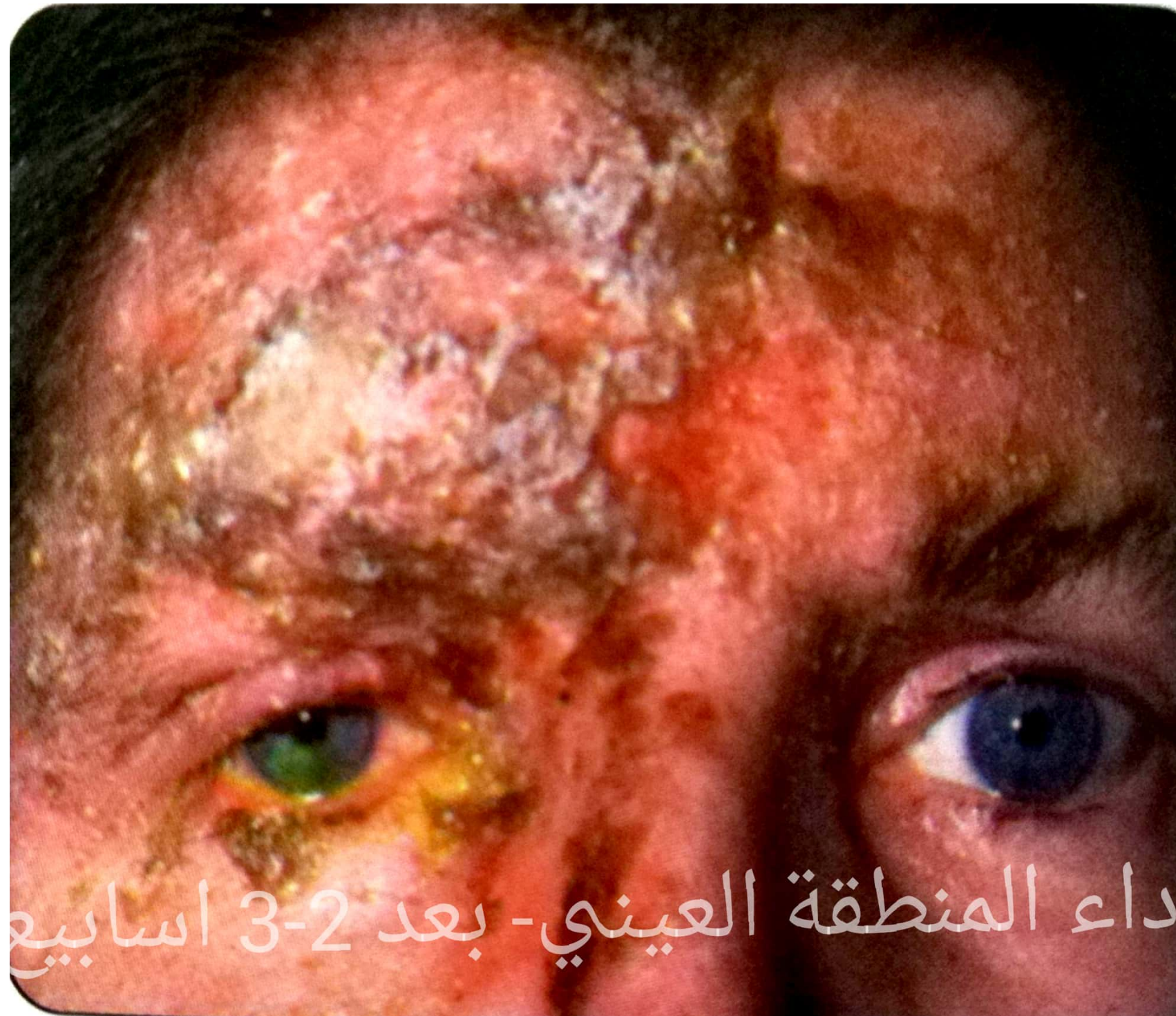

داء المنطقة العيني - بعد 2-3 اسابيع



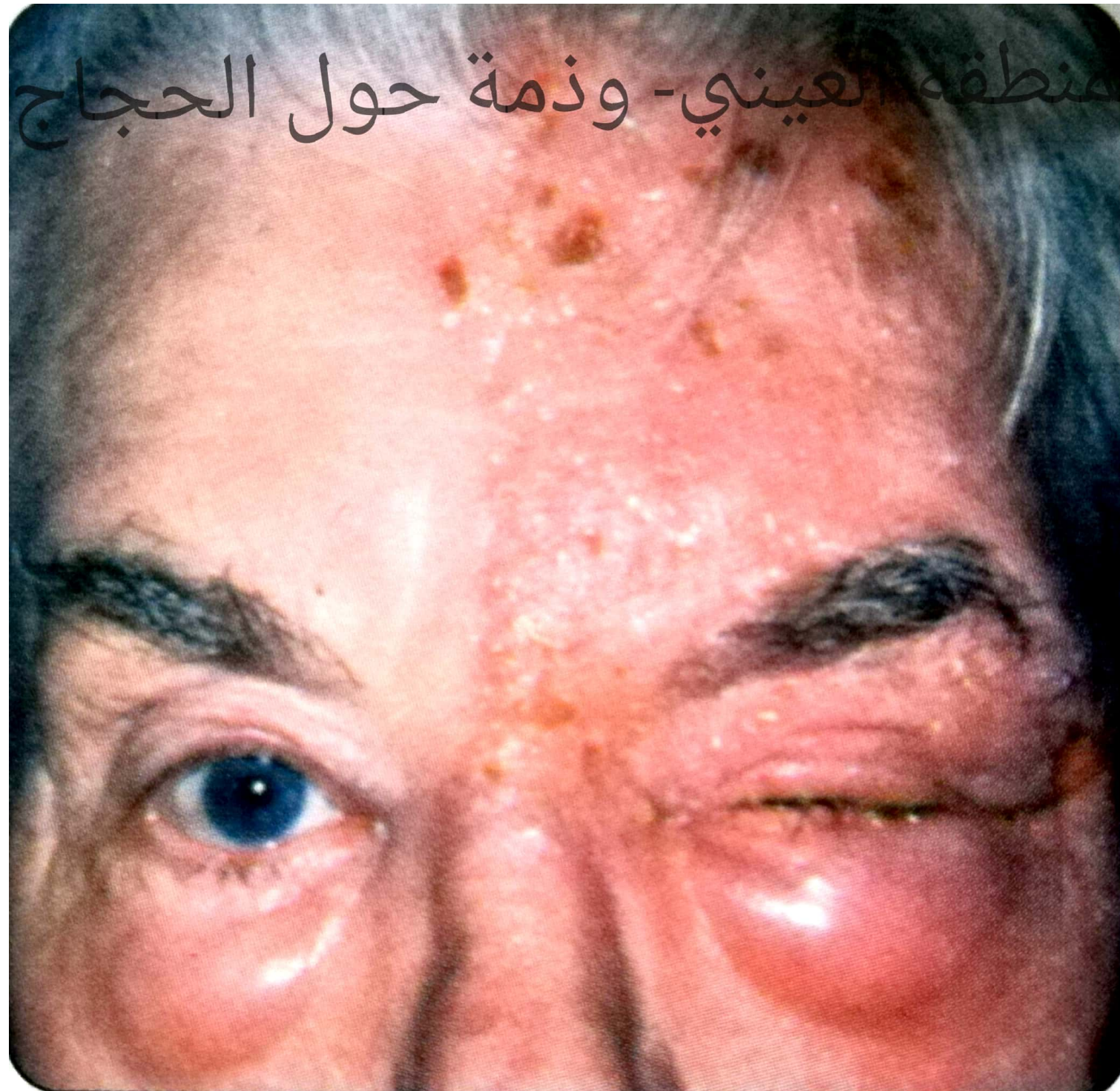

منطقة العينين - وذمة حول الحجاج

الهريس البسيط



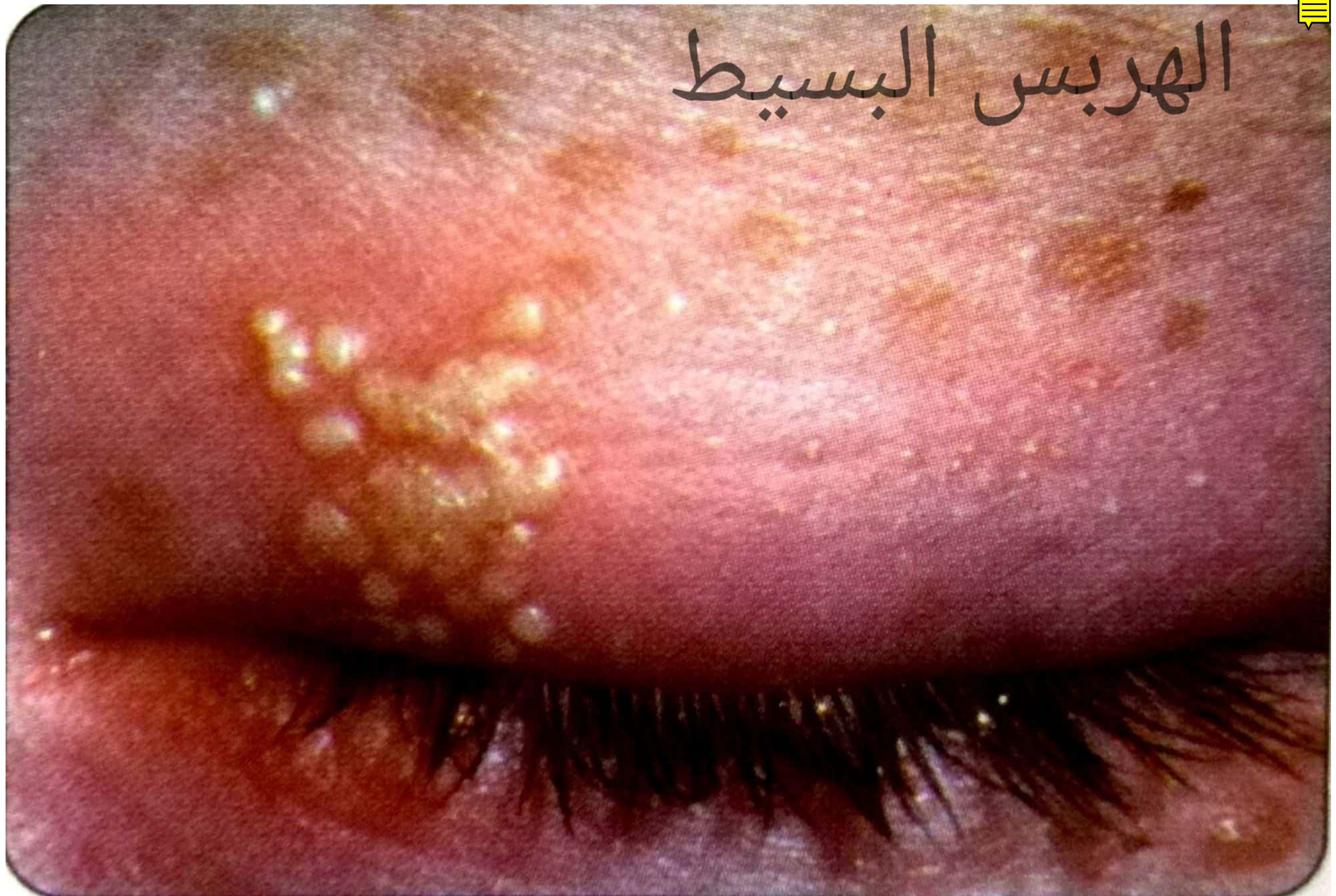

التهاب حواف الأجنان المزمن





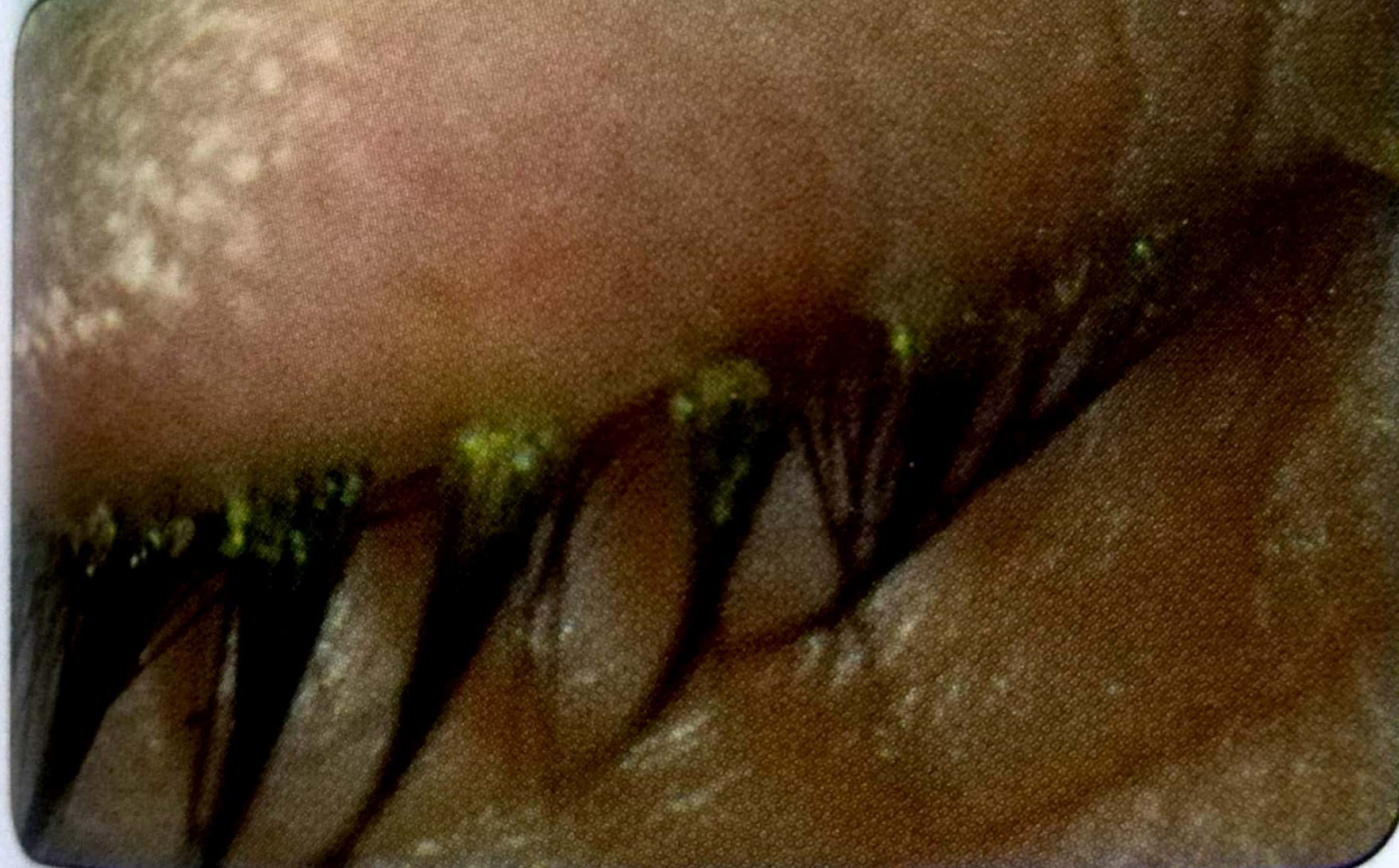

التهاب الجفن المثني





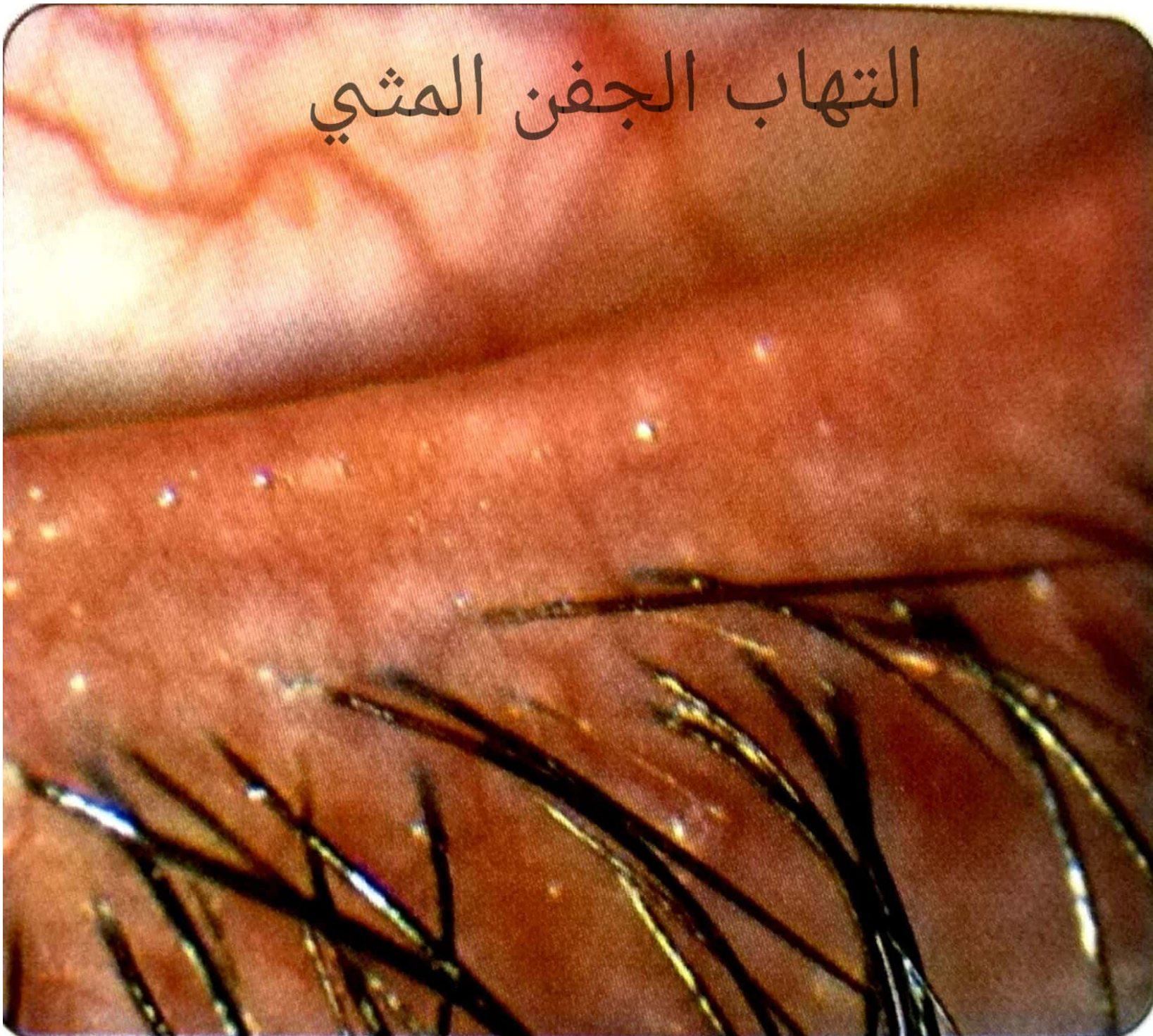

لتهاب الجفن الخلفي-انسداد ميبوميا





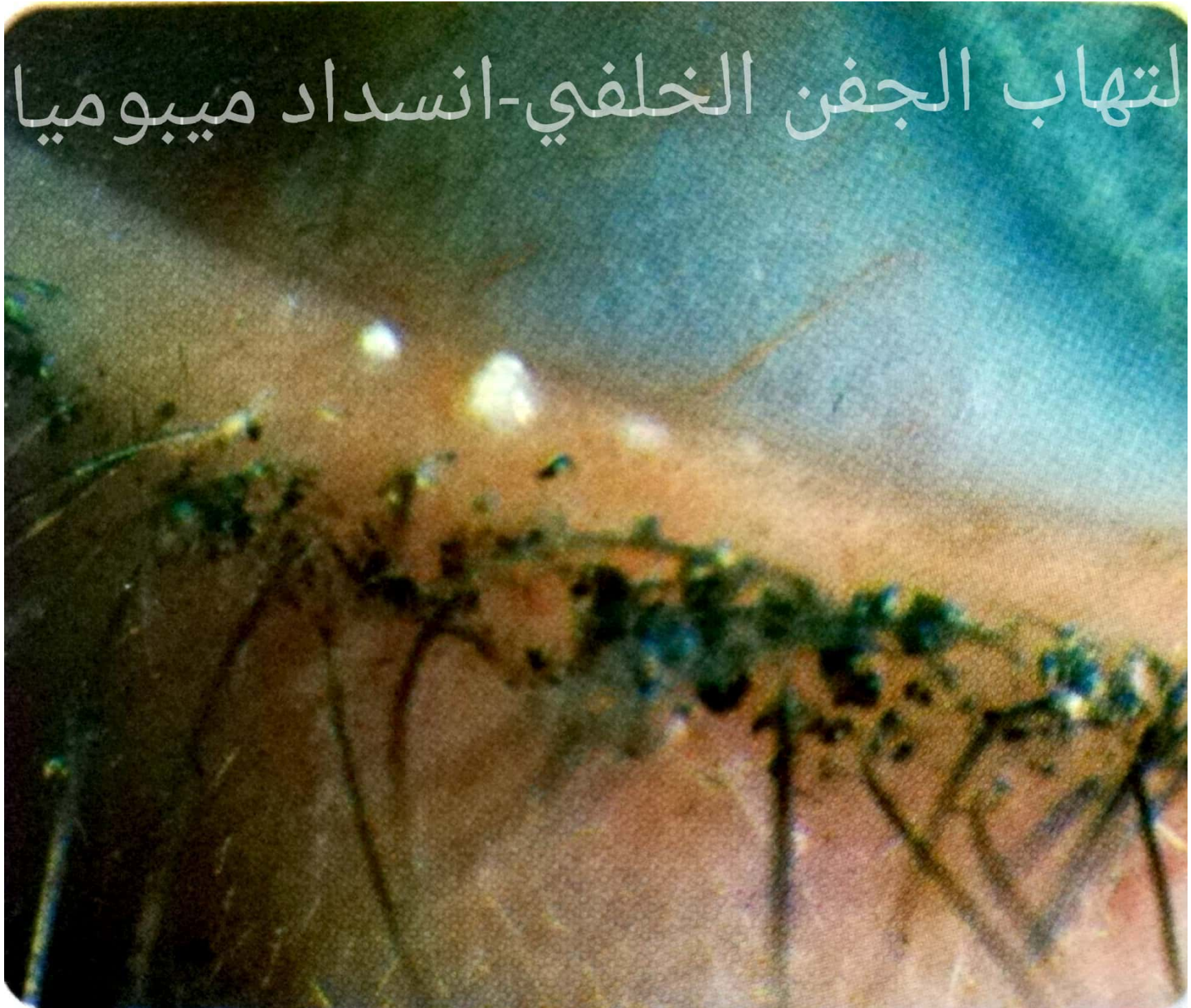

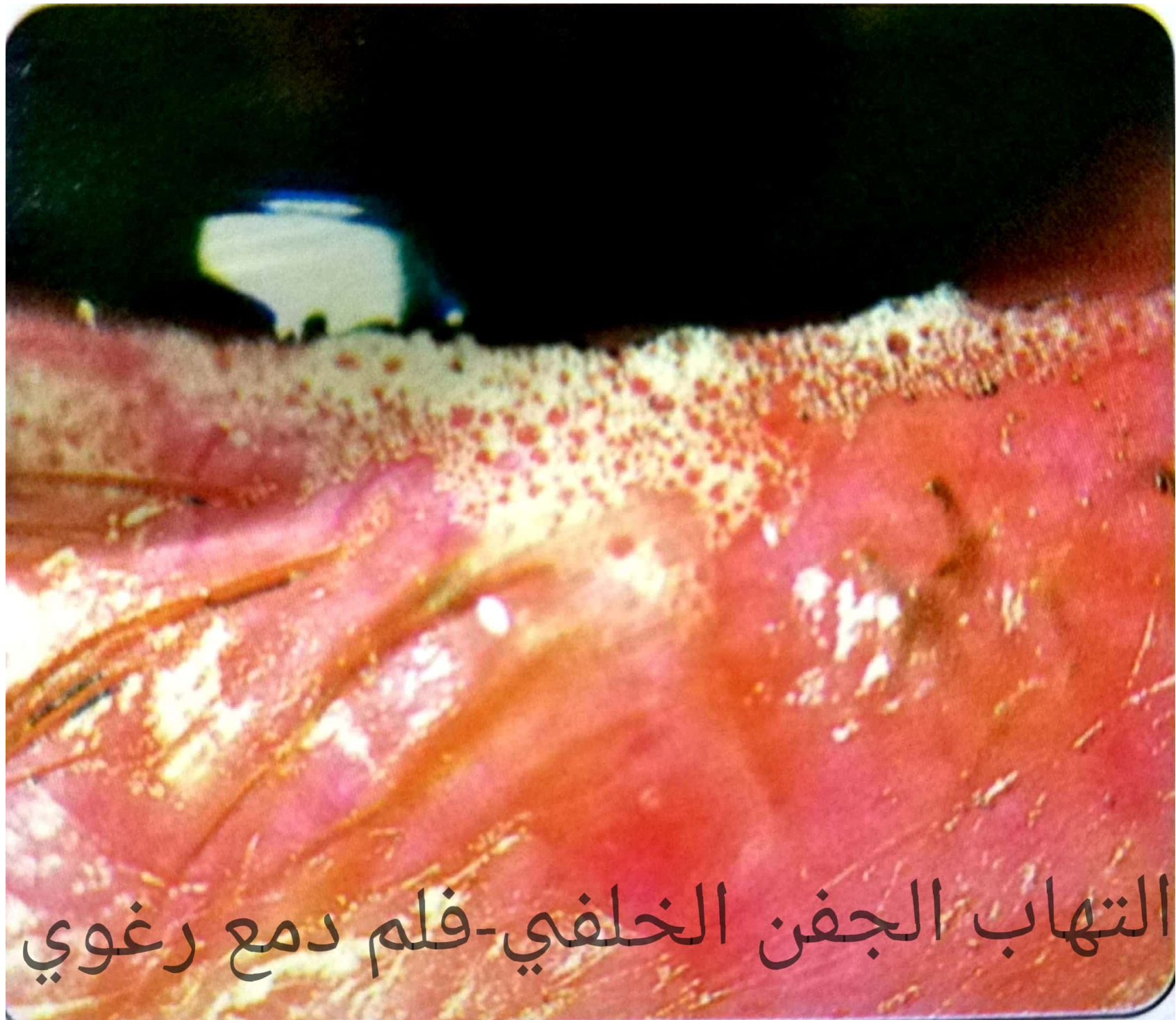

التهاب الجفن الخلفي-فلم دمع رغوي

قمل الاهداب 🙄

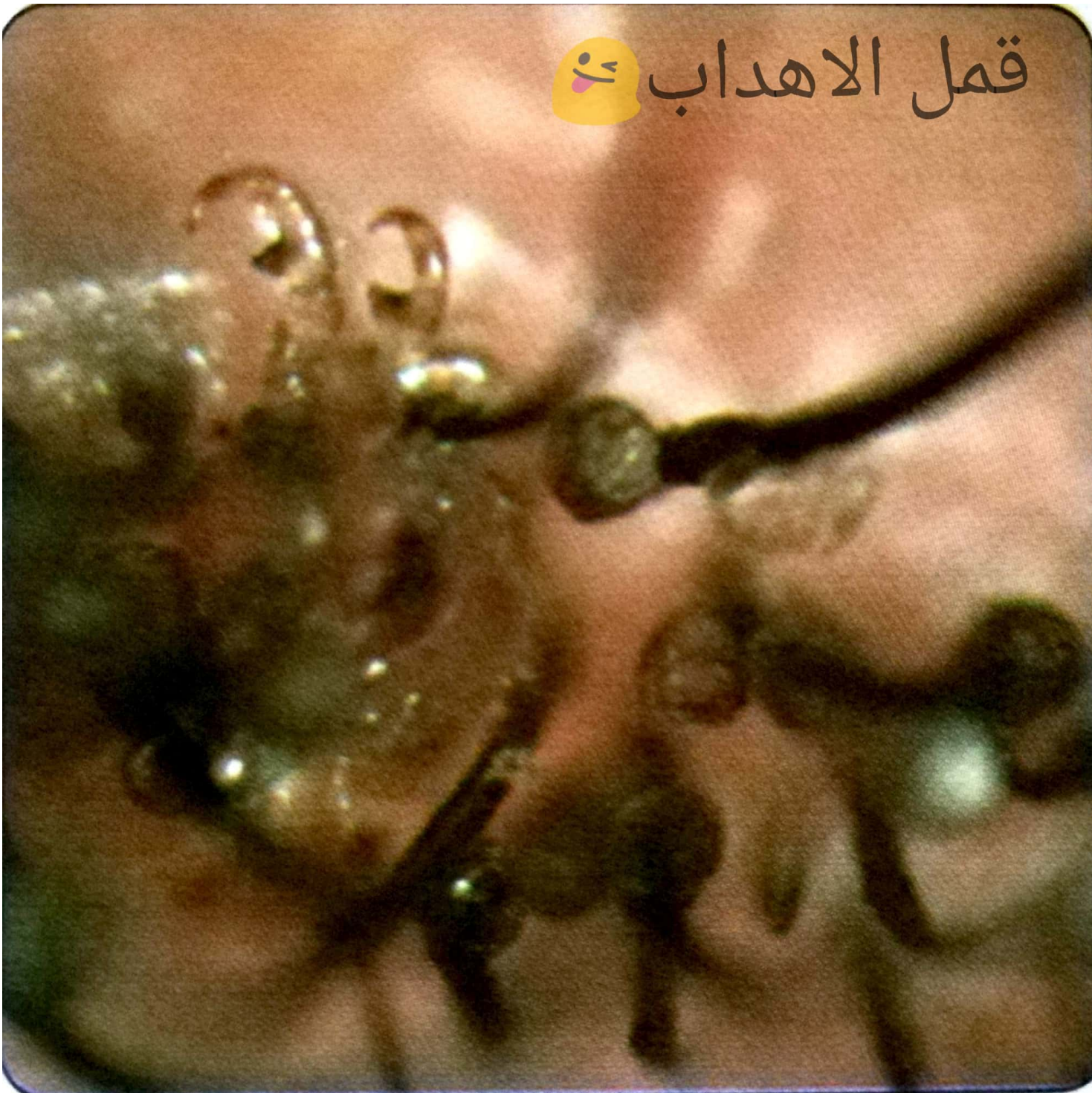

MRD



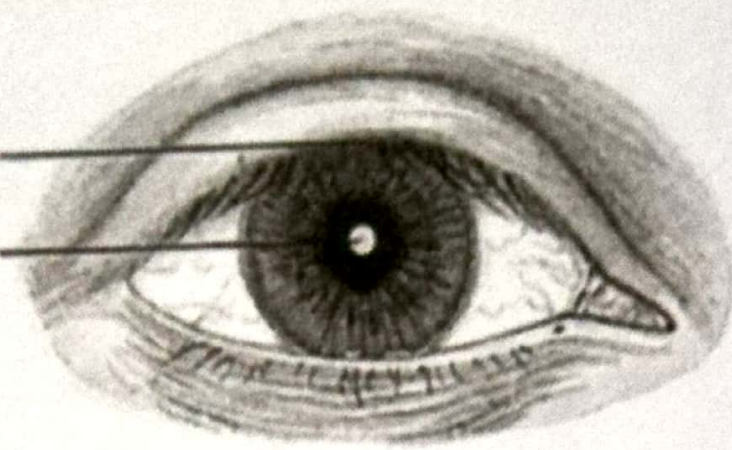

1.



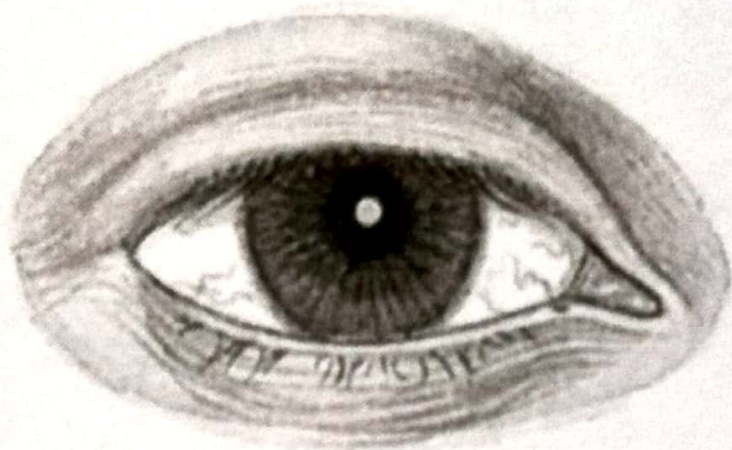

2.

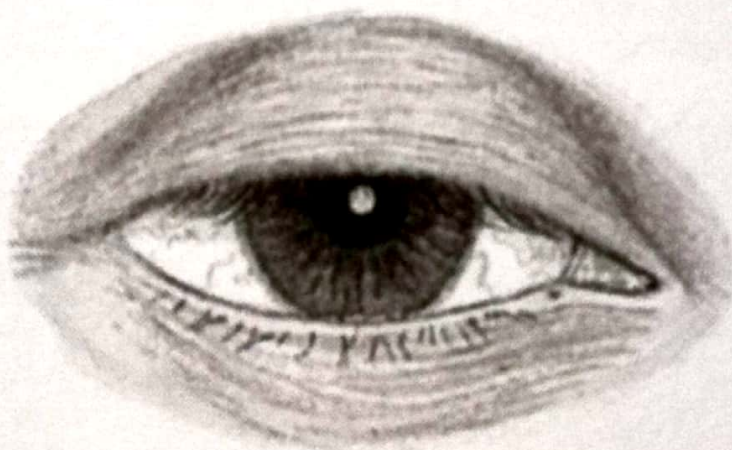

3.



TARRANT

قياس ارتفاع الفرجة الجفنية

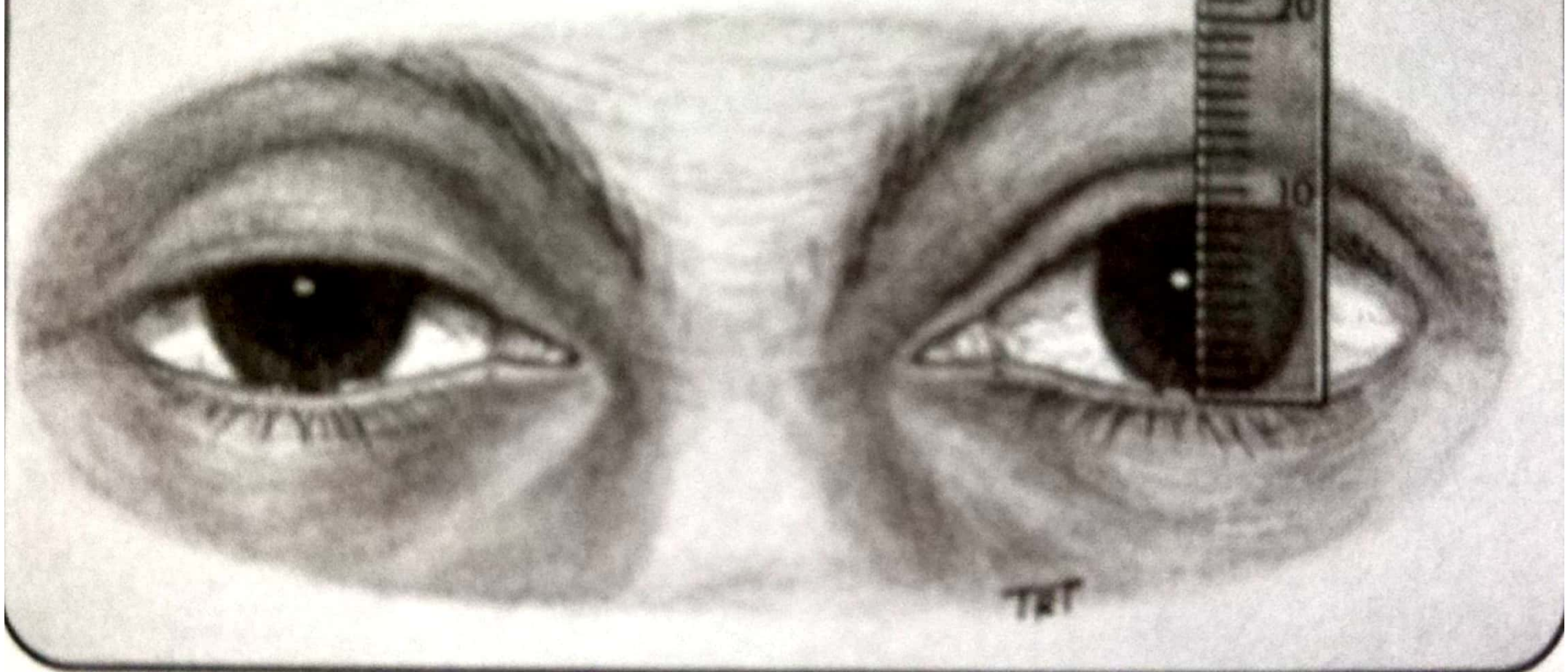

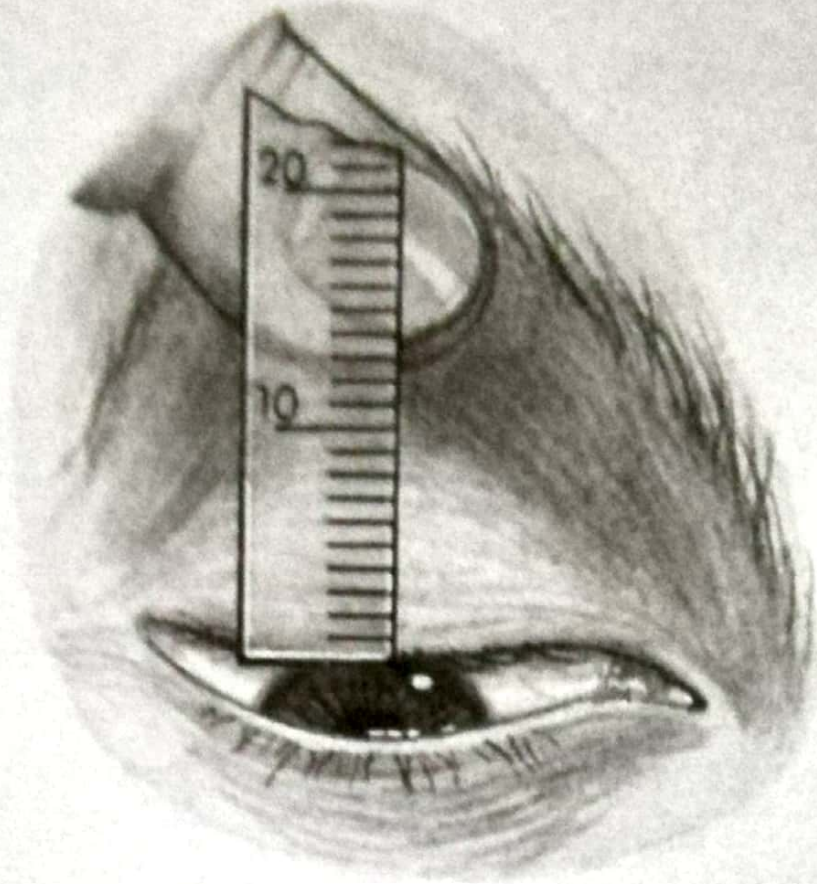

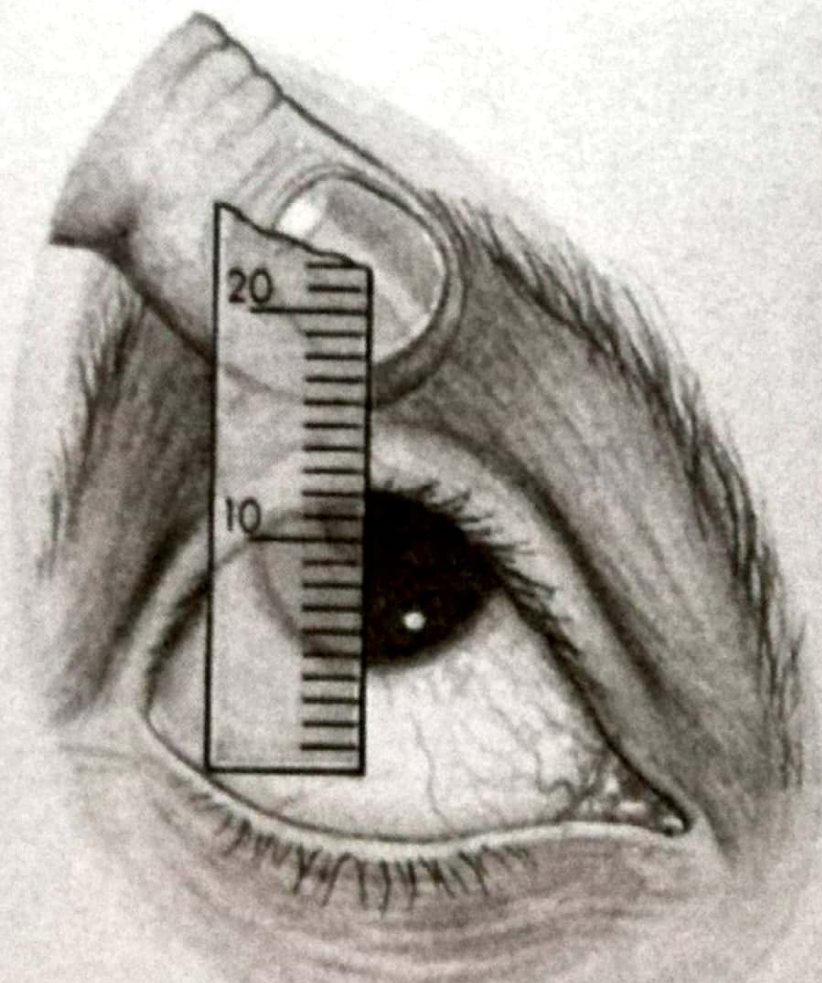

عمل الرافعة



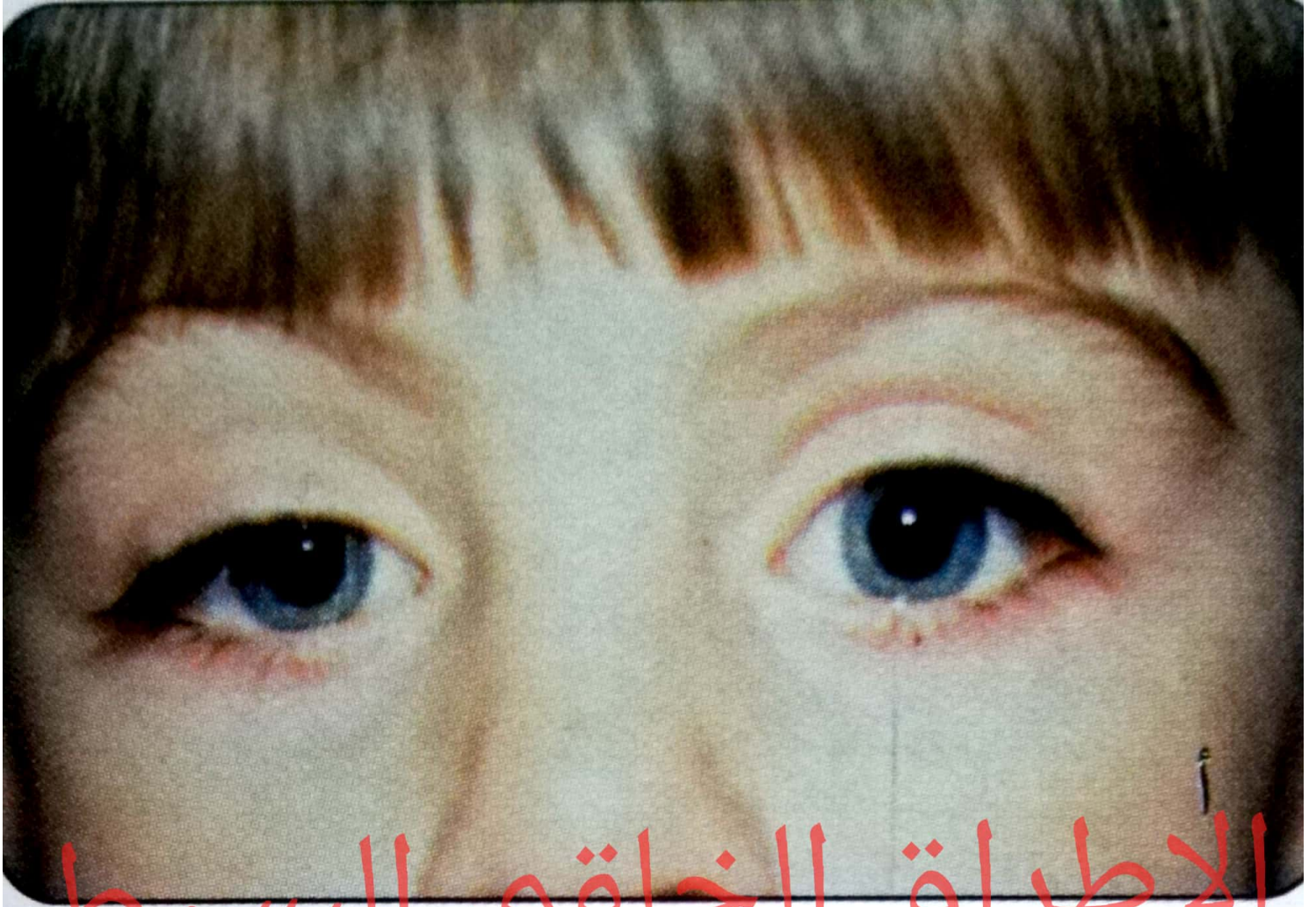

الاطراق الخلقى البسيط





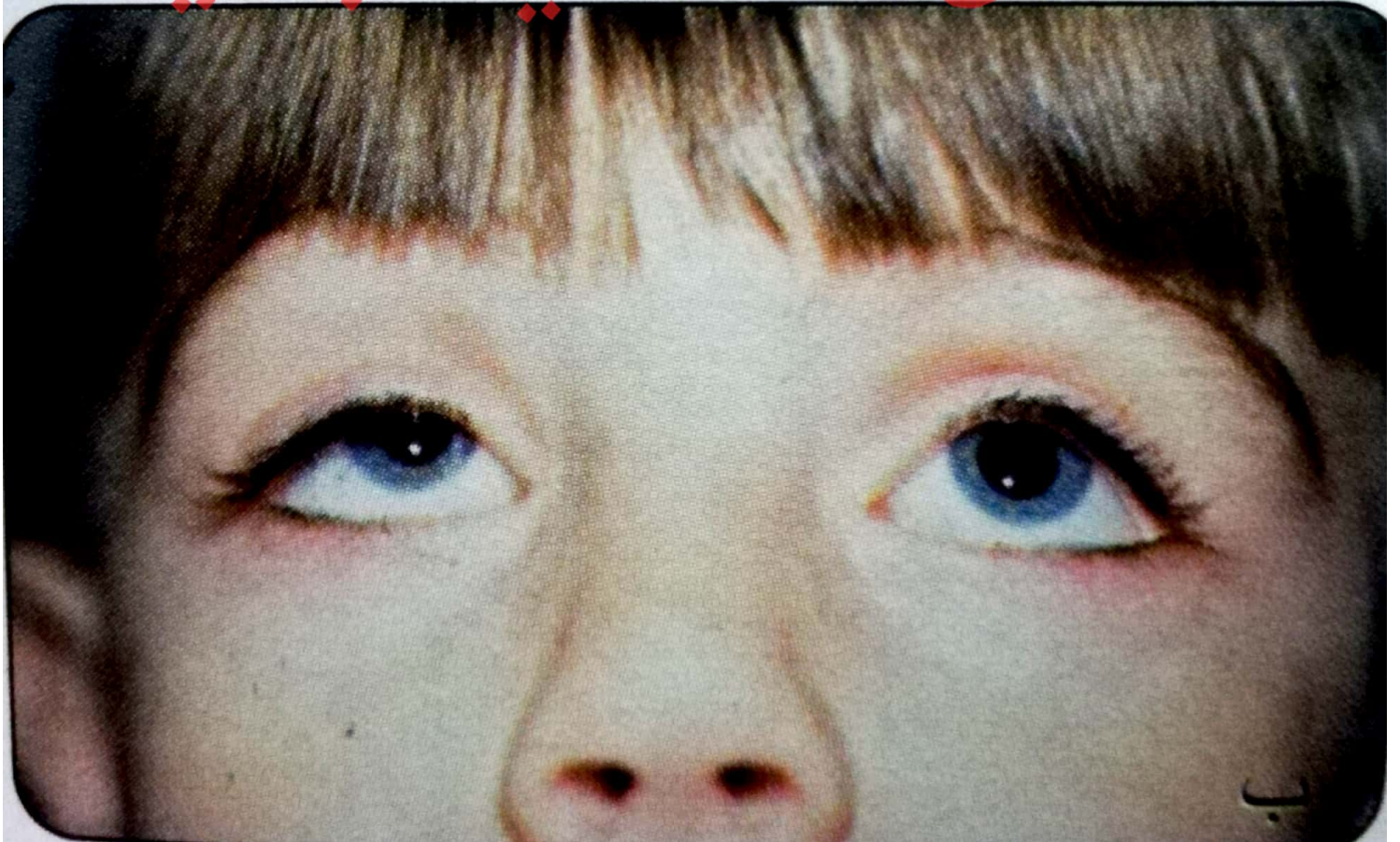

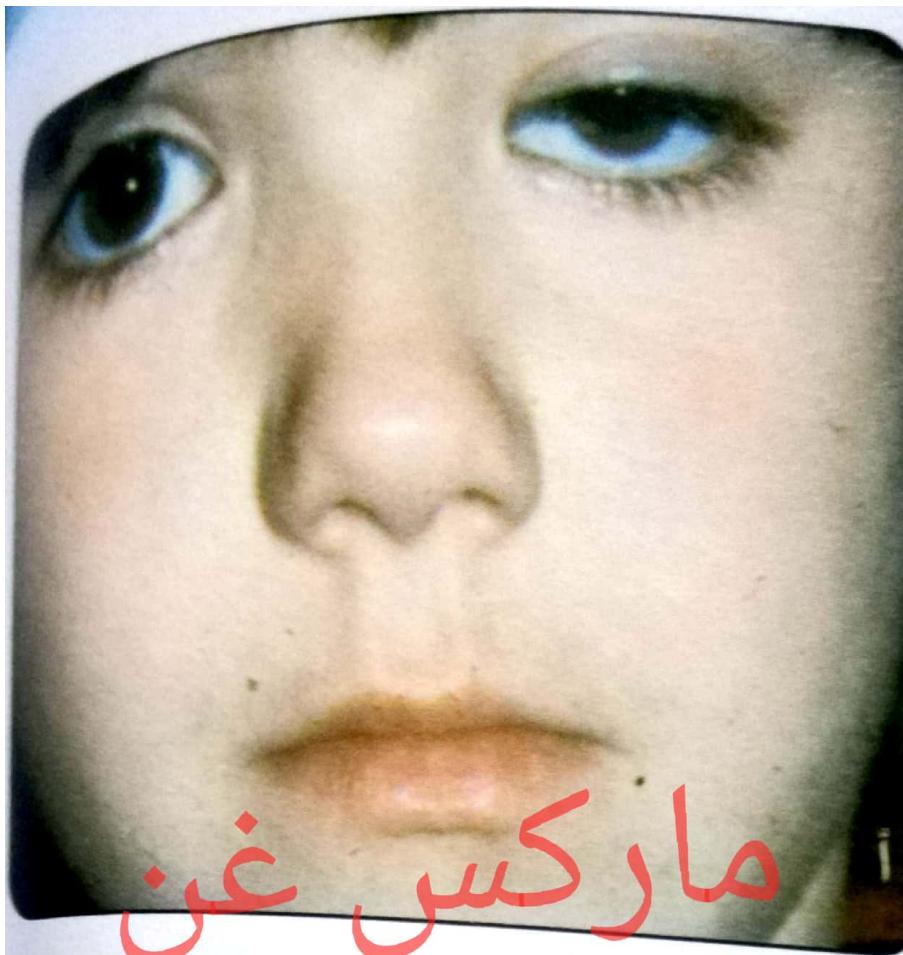

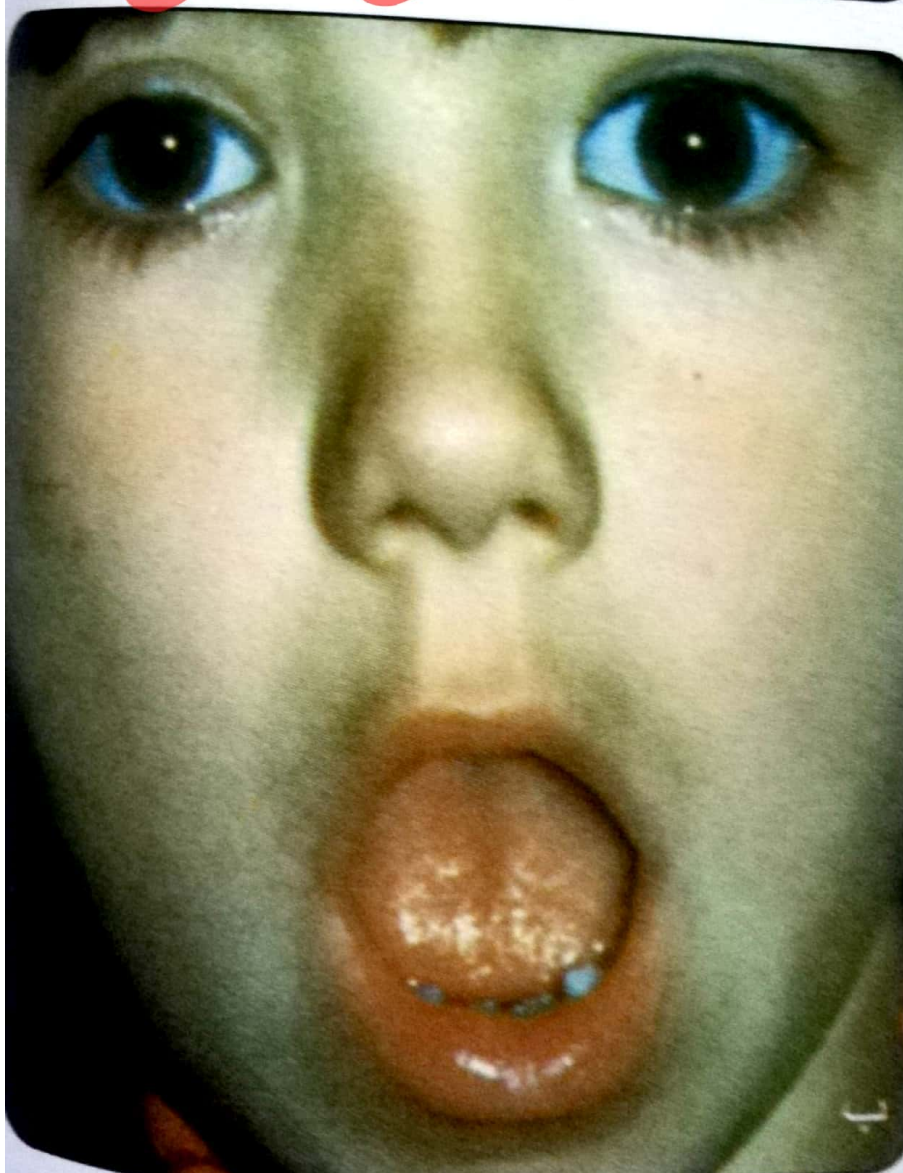

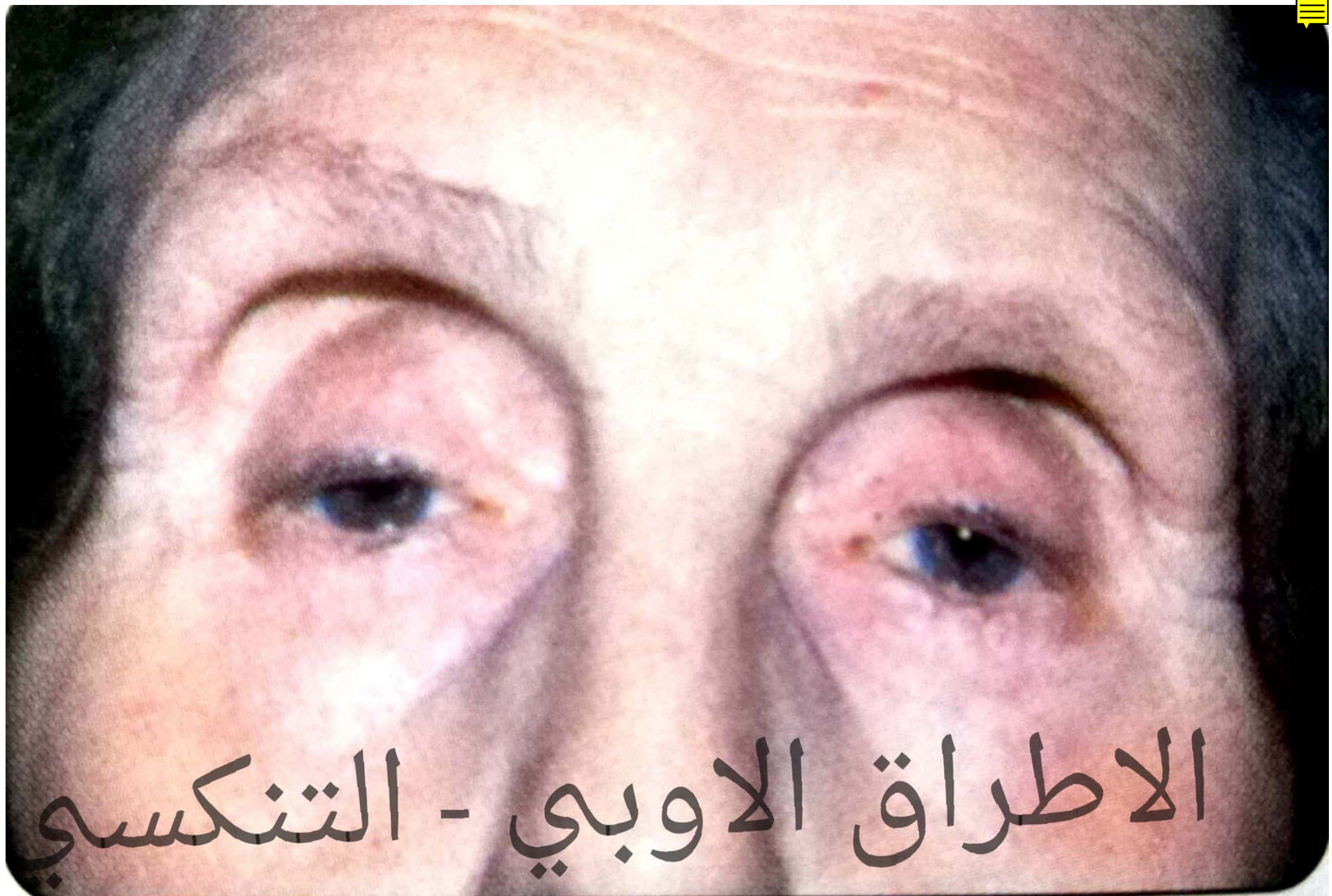

الشتر الخارجي الشيخي



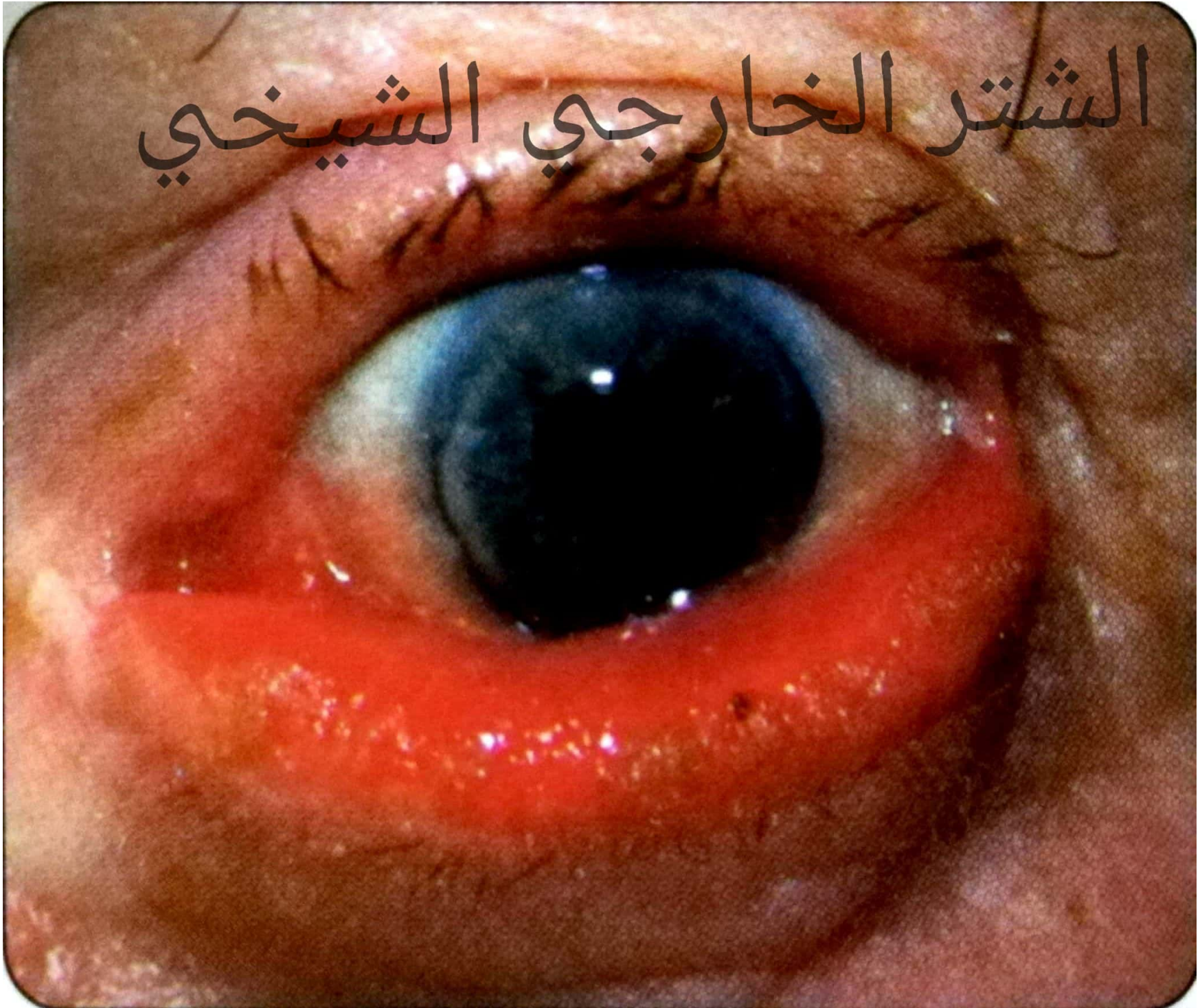

الشتر الخارجي الندي





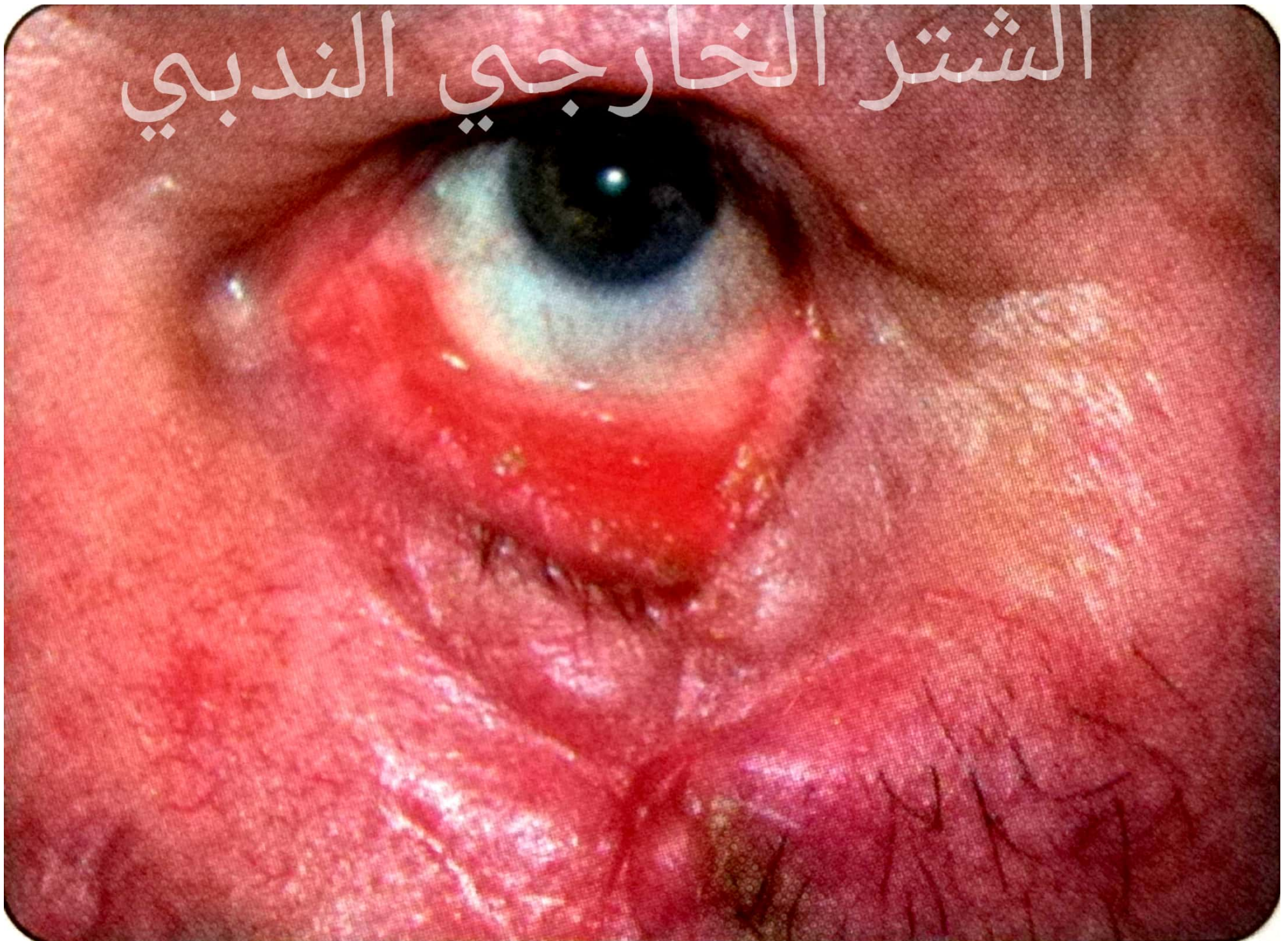

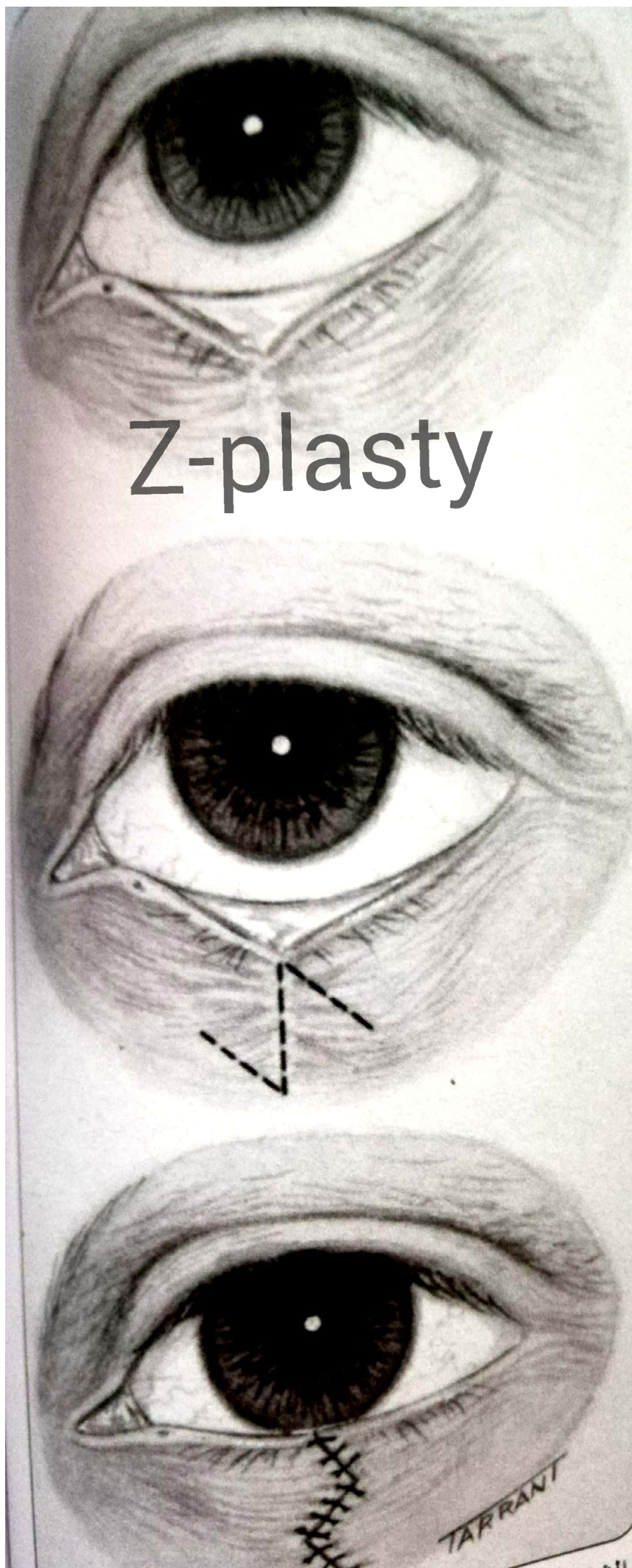

Z-plasty

متر الخارجي الشللي - شلل بل





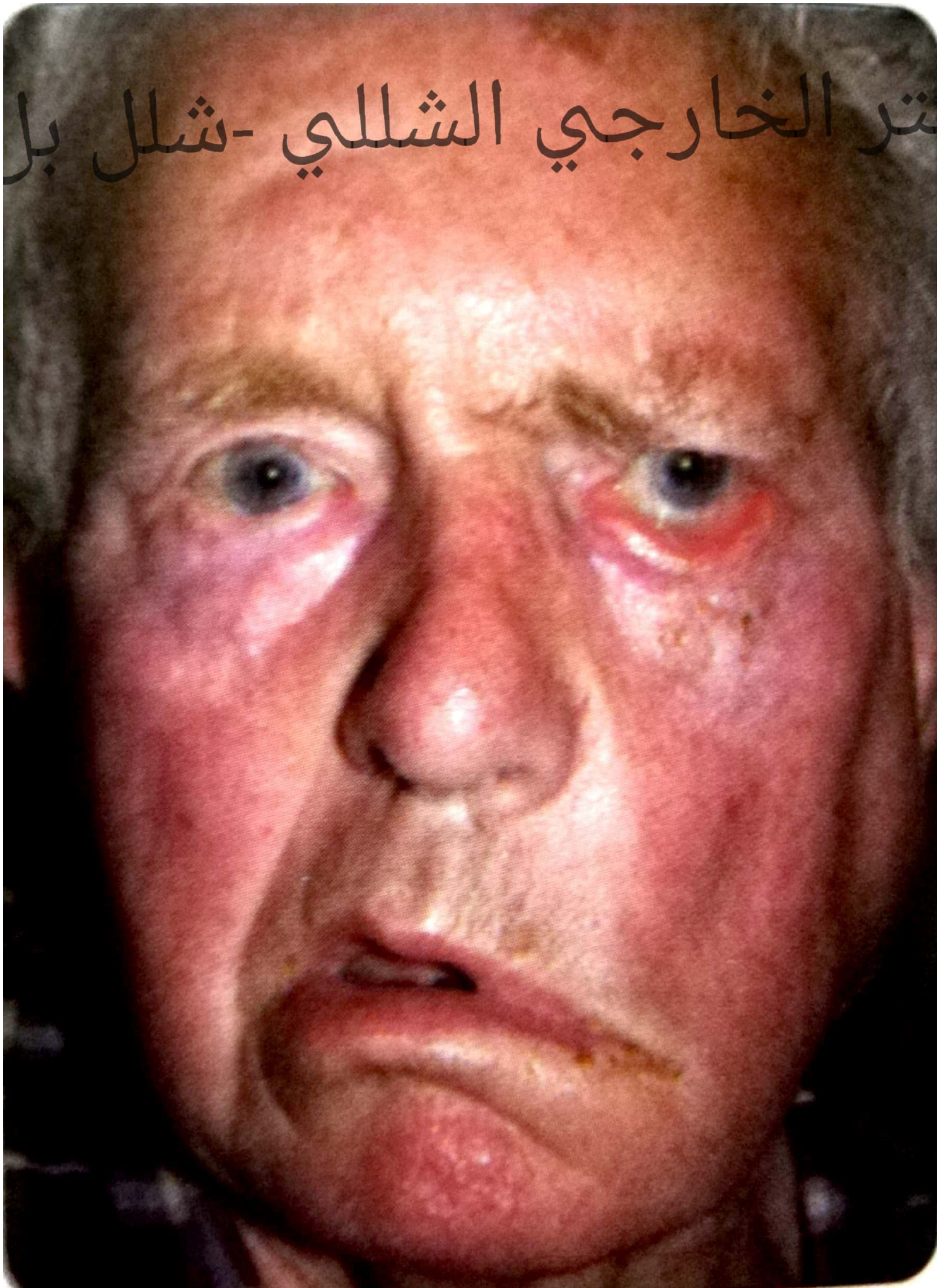

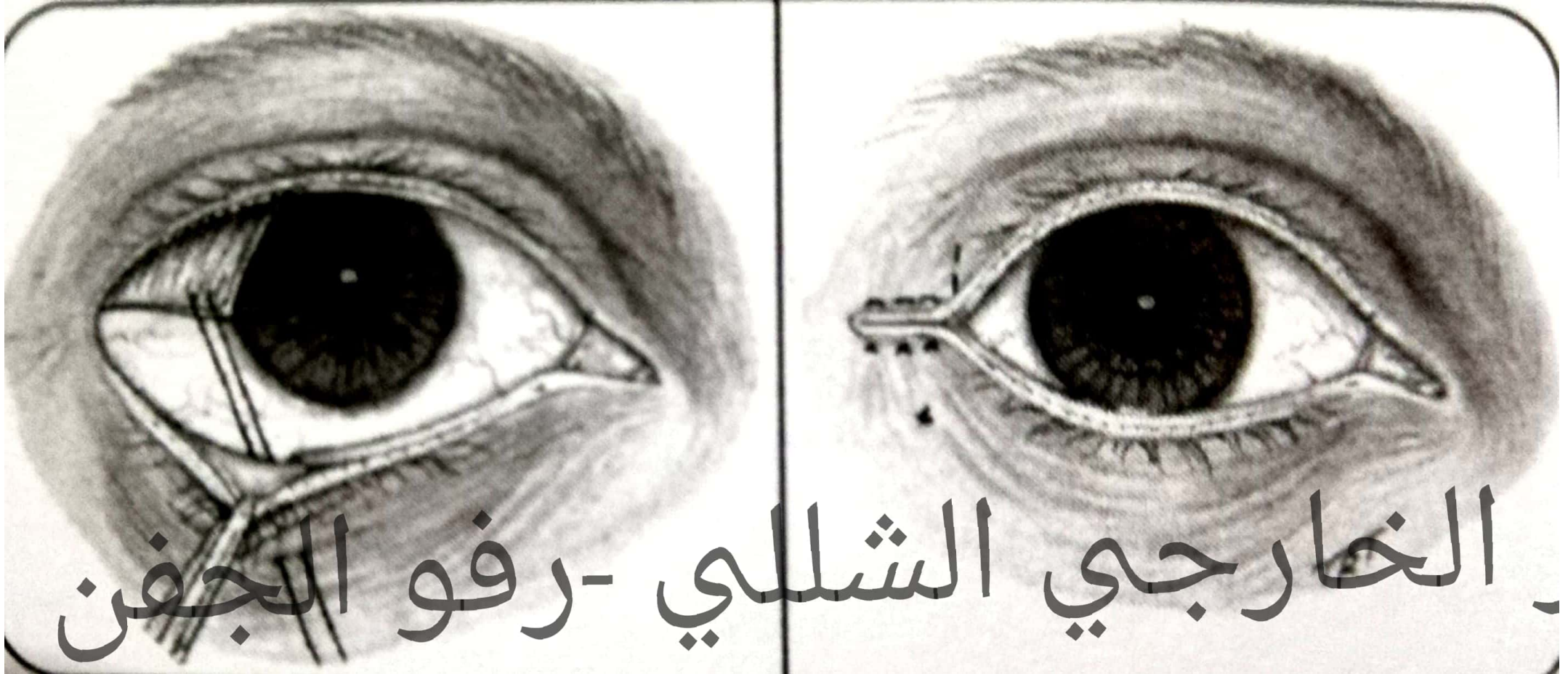

الخارجي الشللي - رفو الجفن



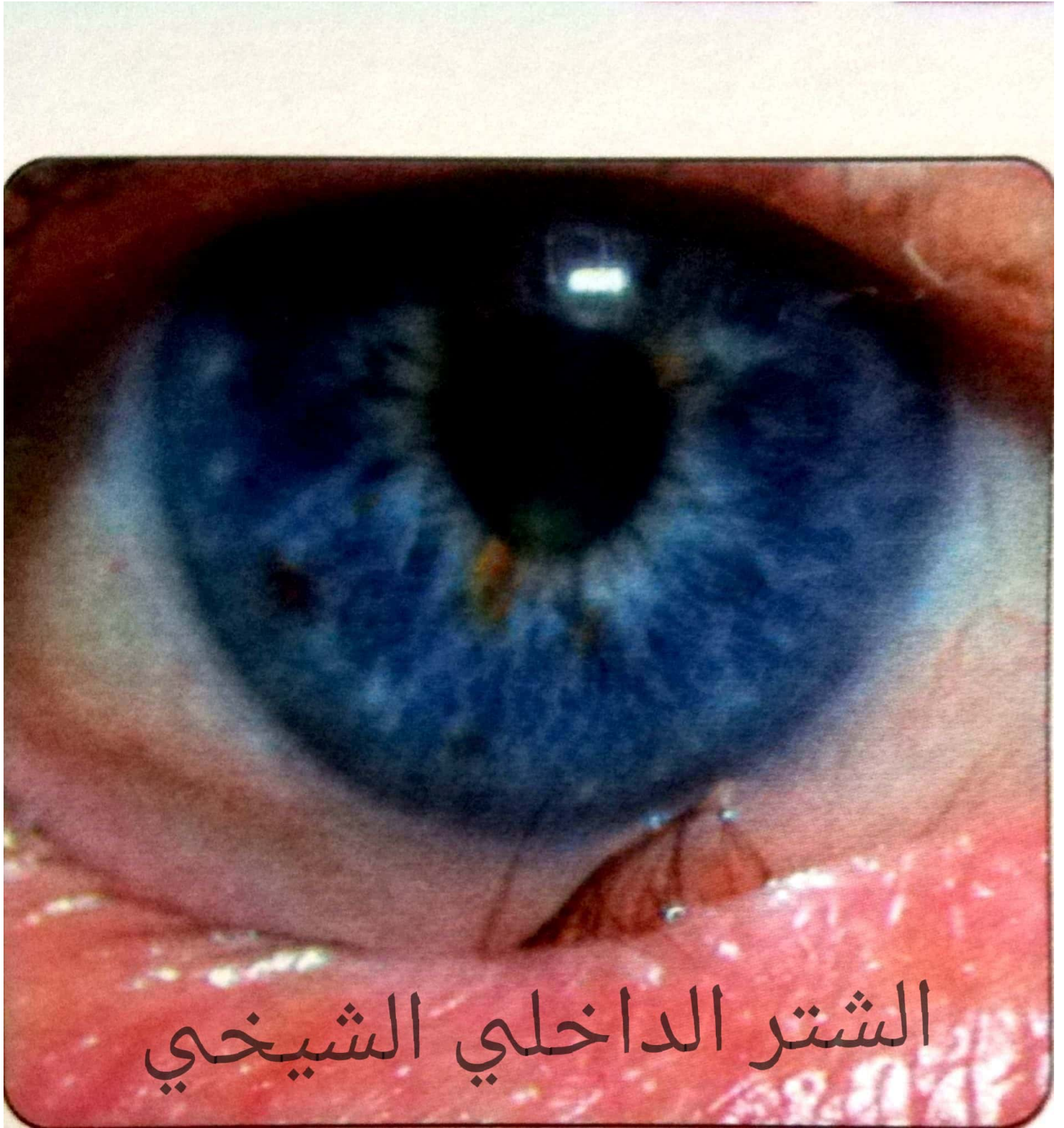

الشتر الداخلي الشيخي

الشتر الداخلي الندي





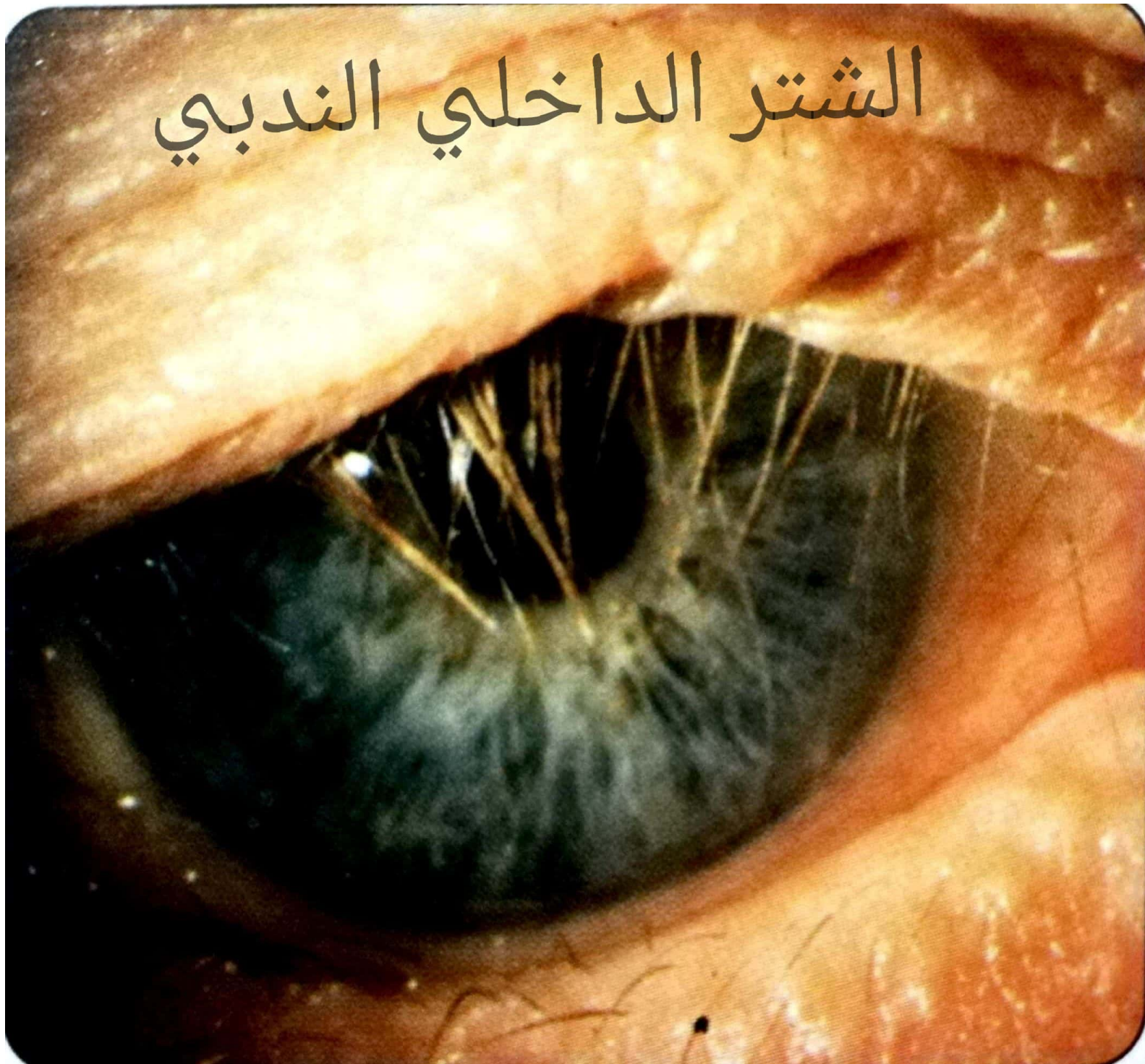

ارتخاء الجفن





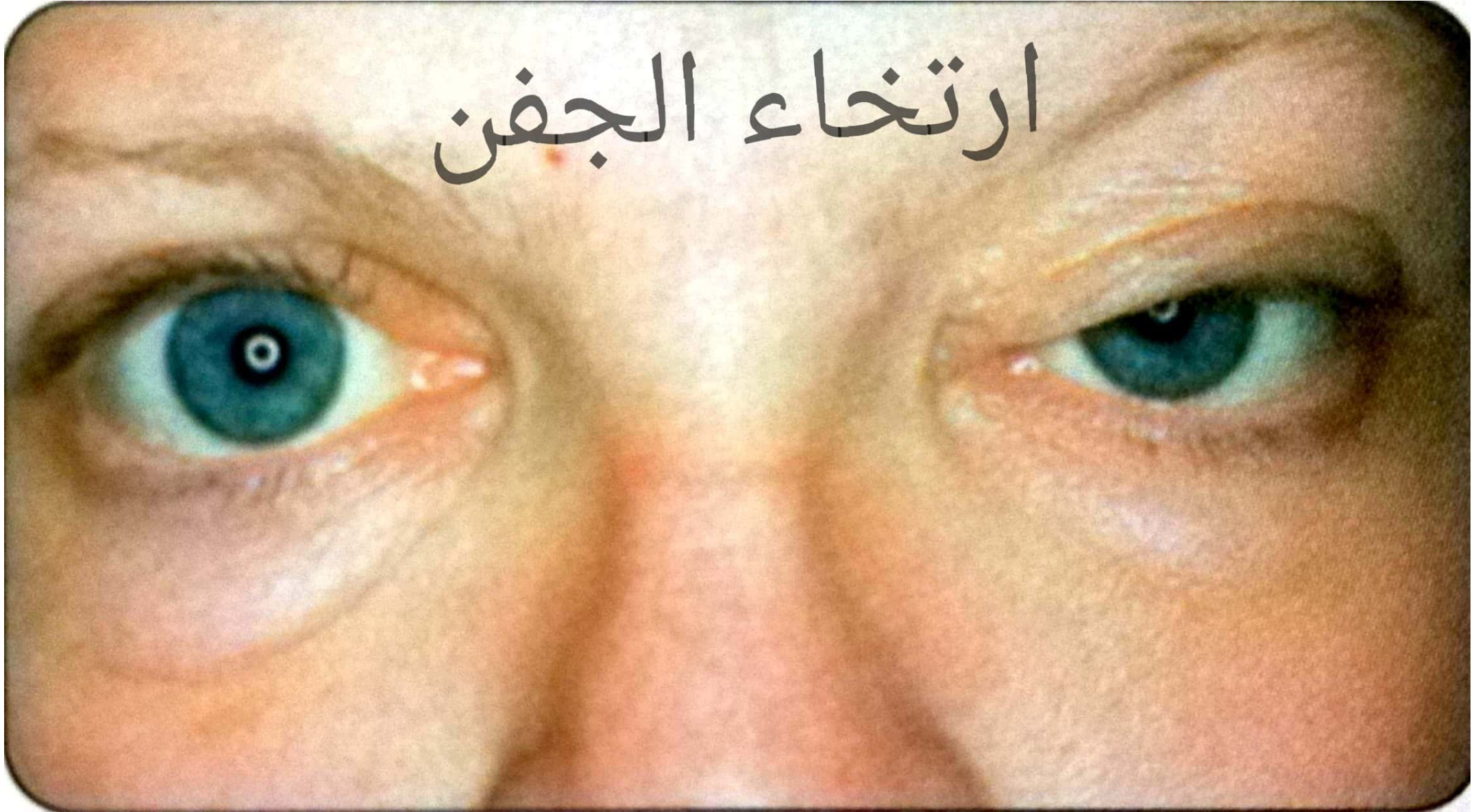

متلازمة الجفن المترهل





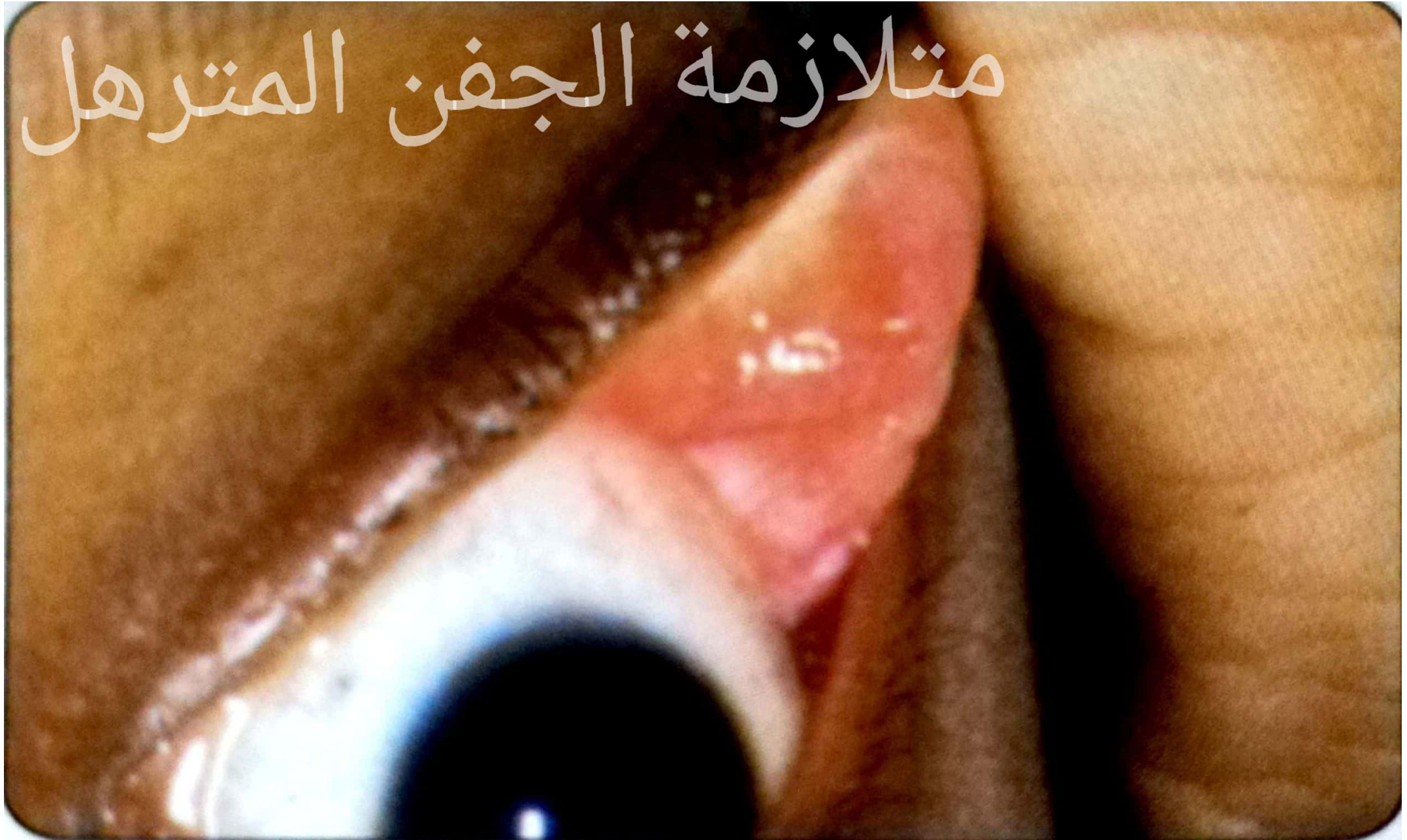

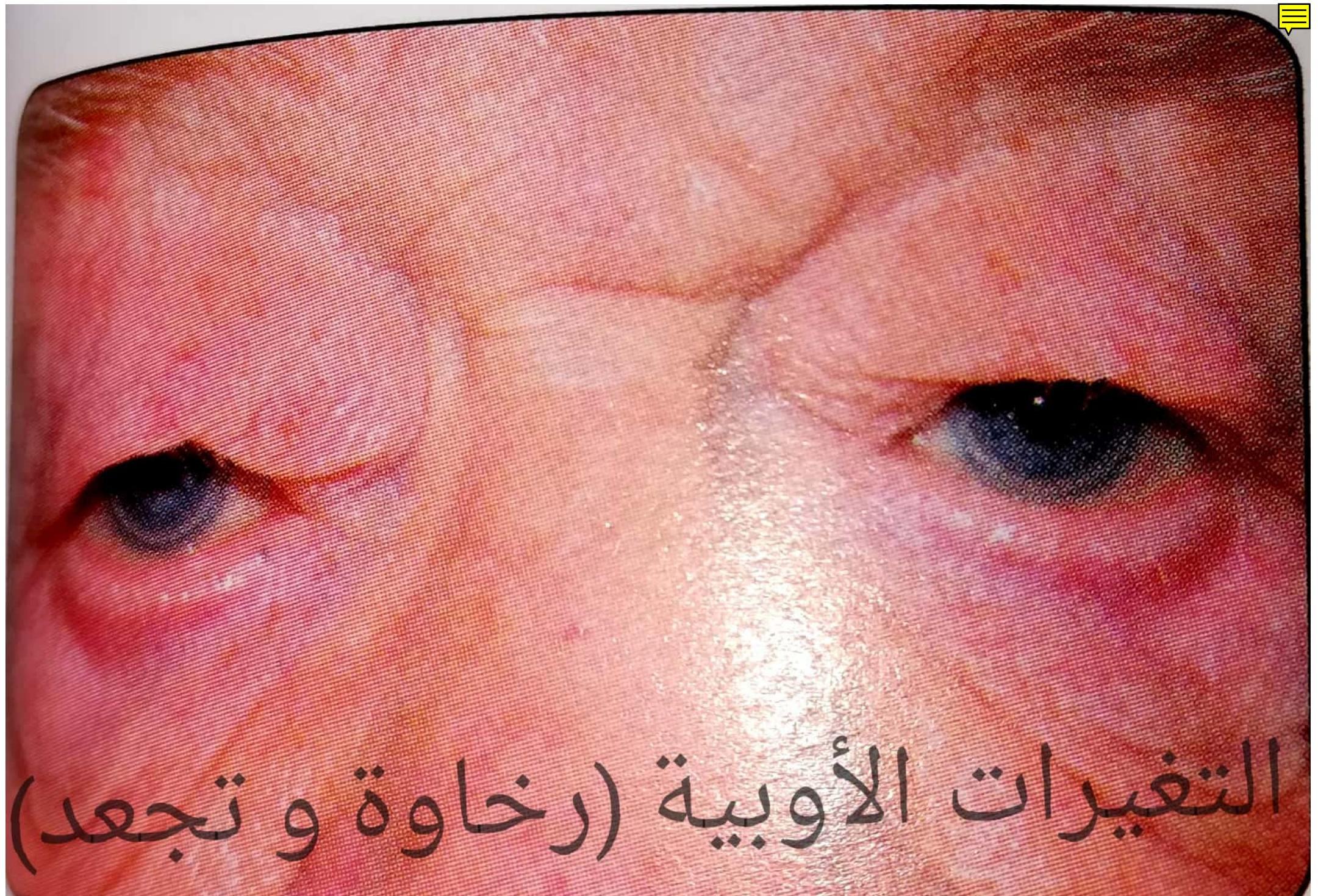

التغيرات الأوبية (رخاوة و تجعد)



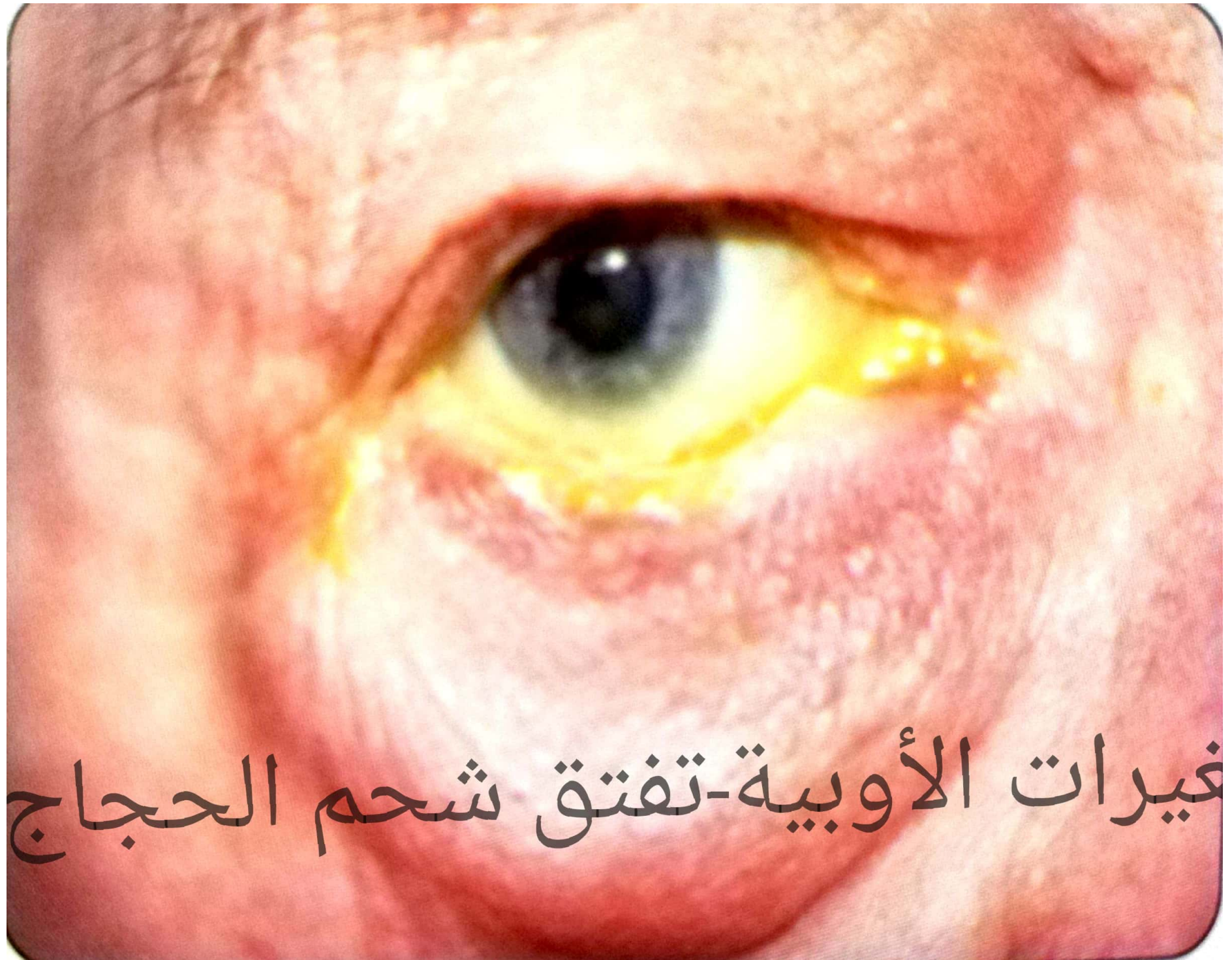

غخيرات الأوبية-تفتق شحم الحجاج



الطية فوق المآق



تباعد المآقين





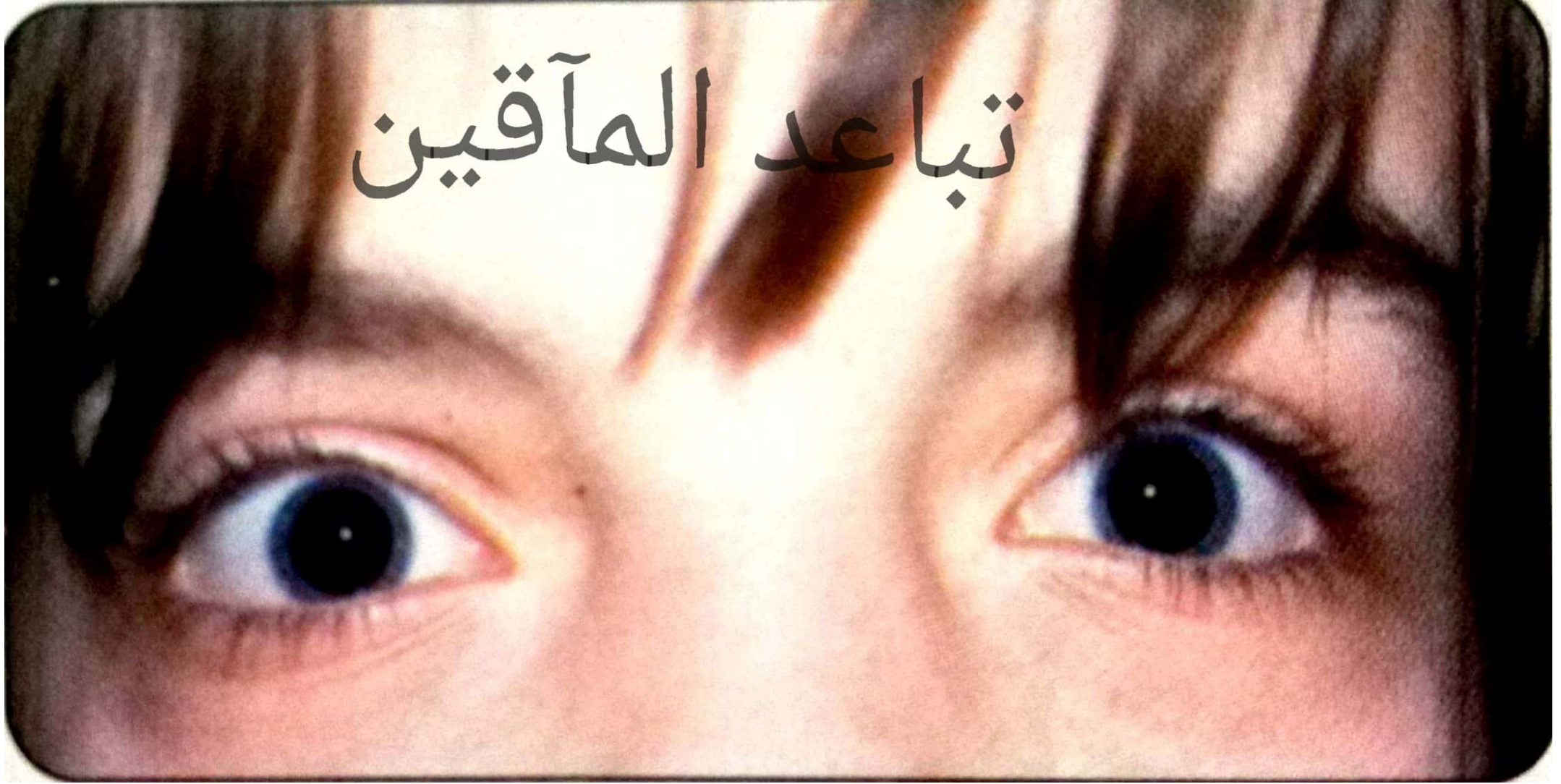

متلازمة







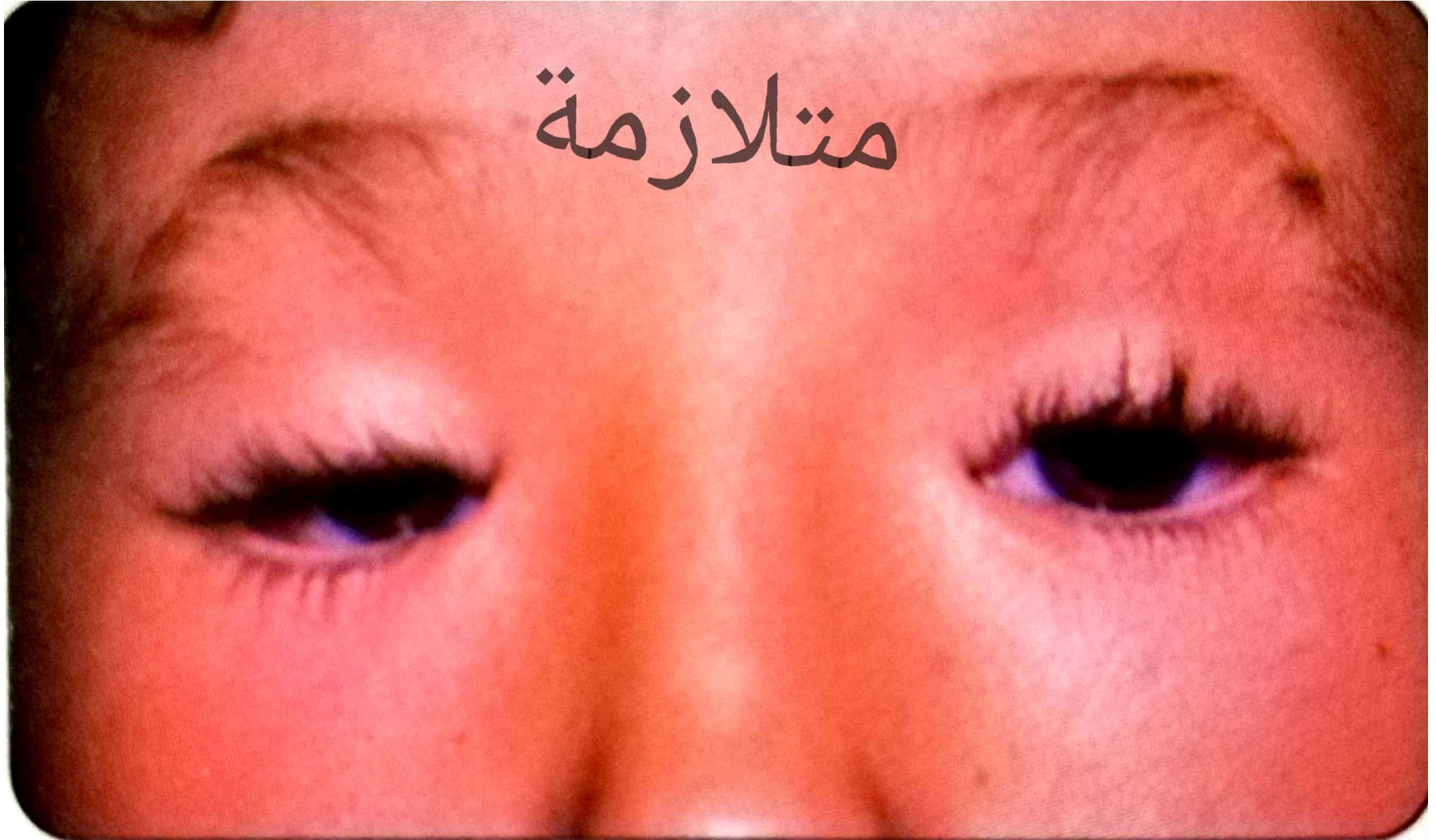

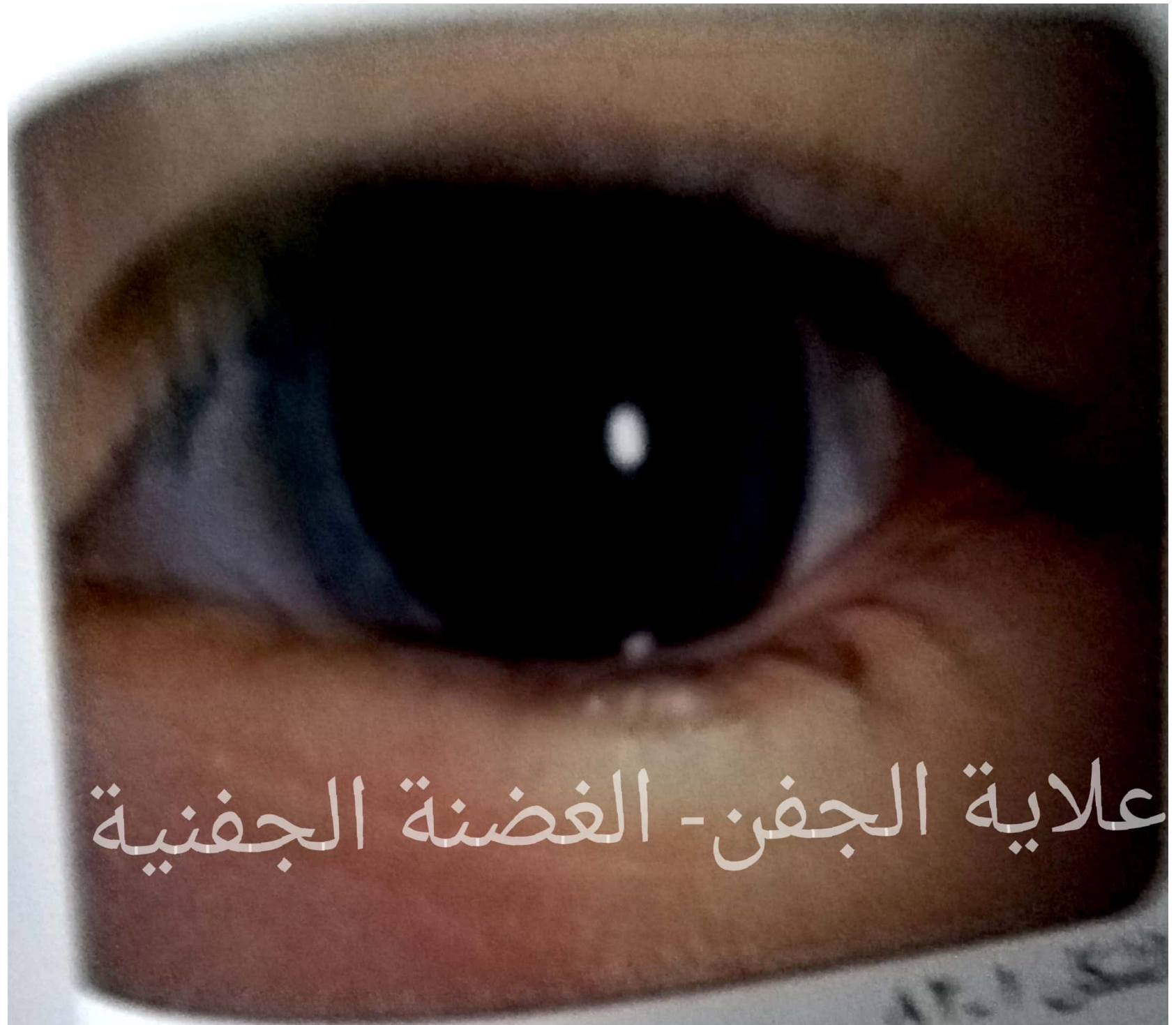

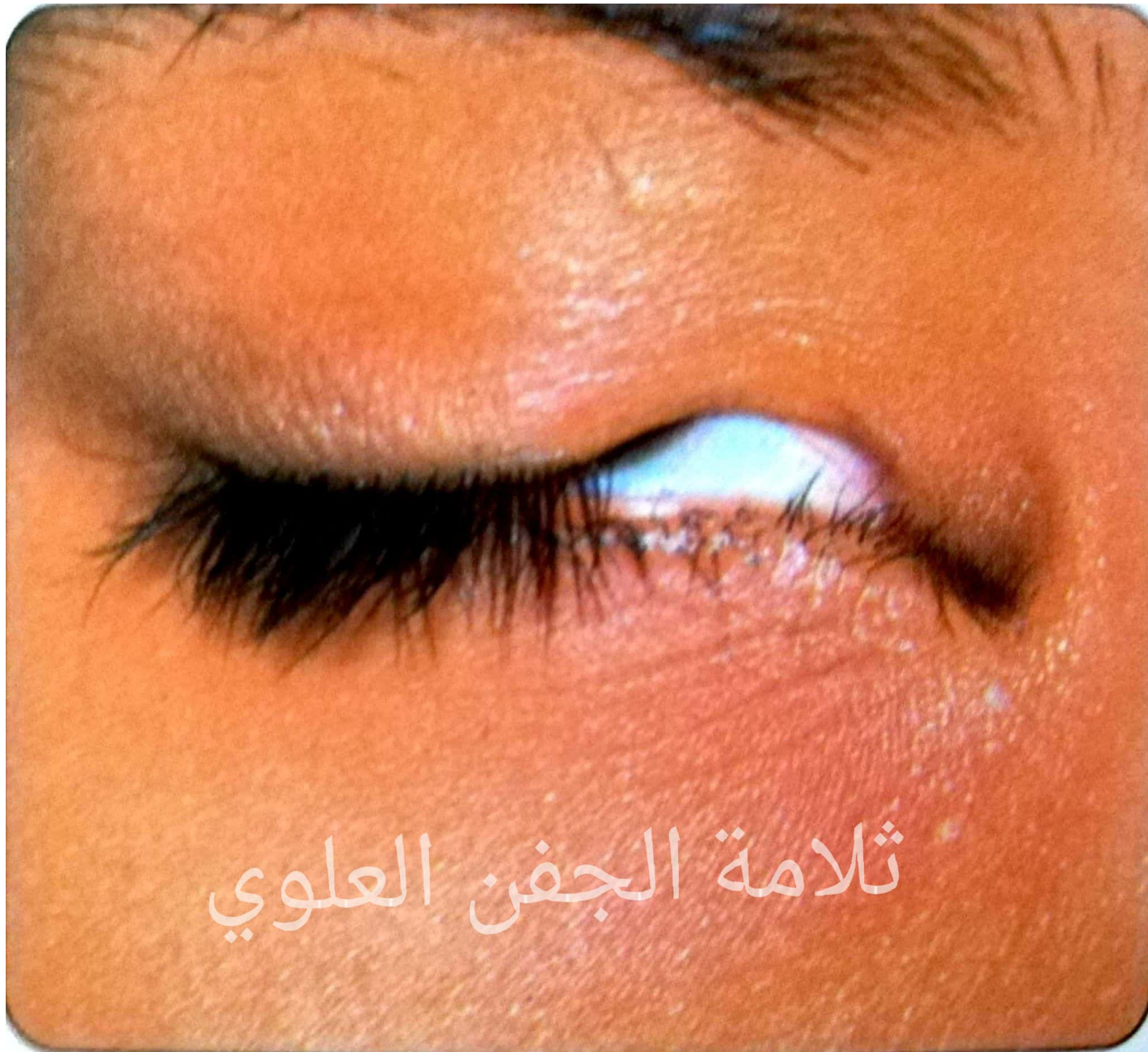

ثلامة الجفن العلوي

ثلامة الجفن السفلي





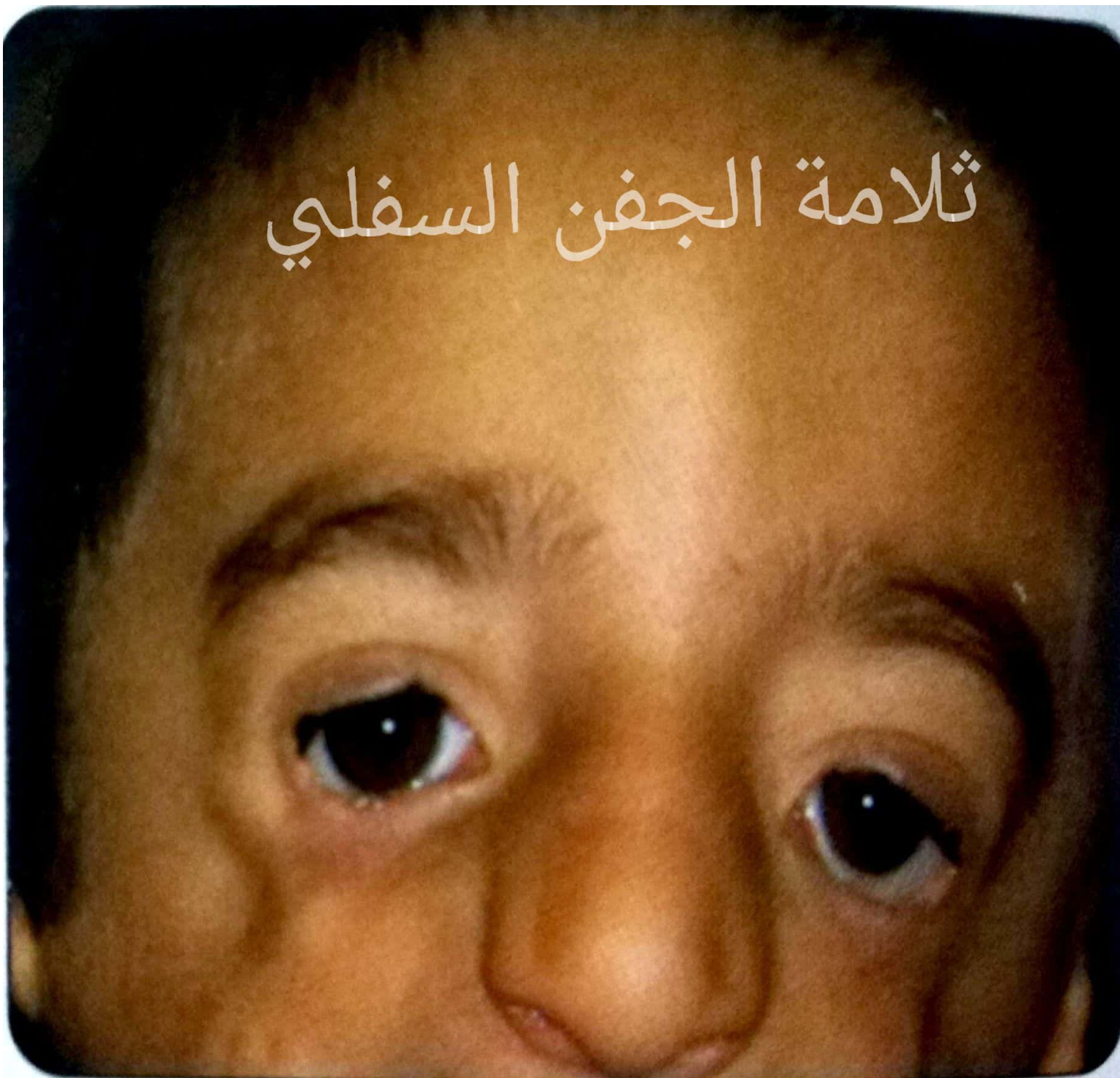

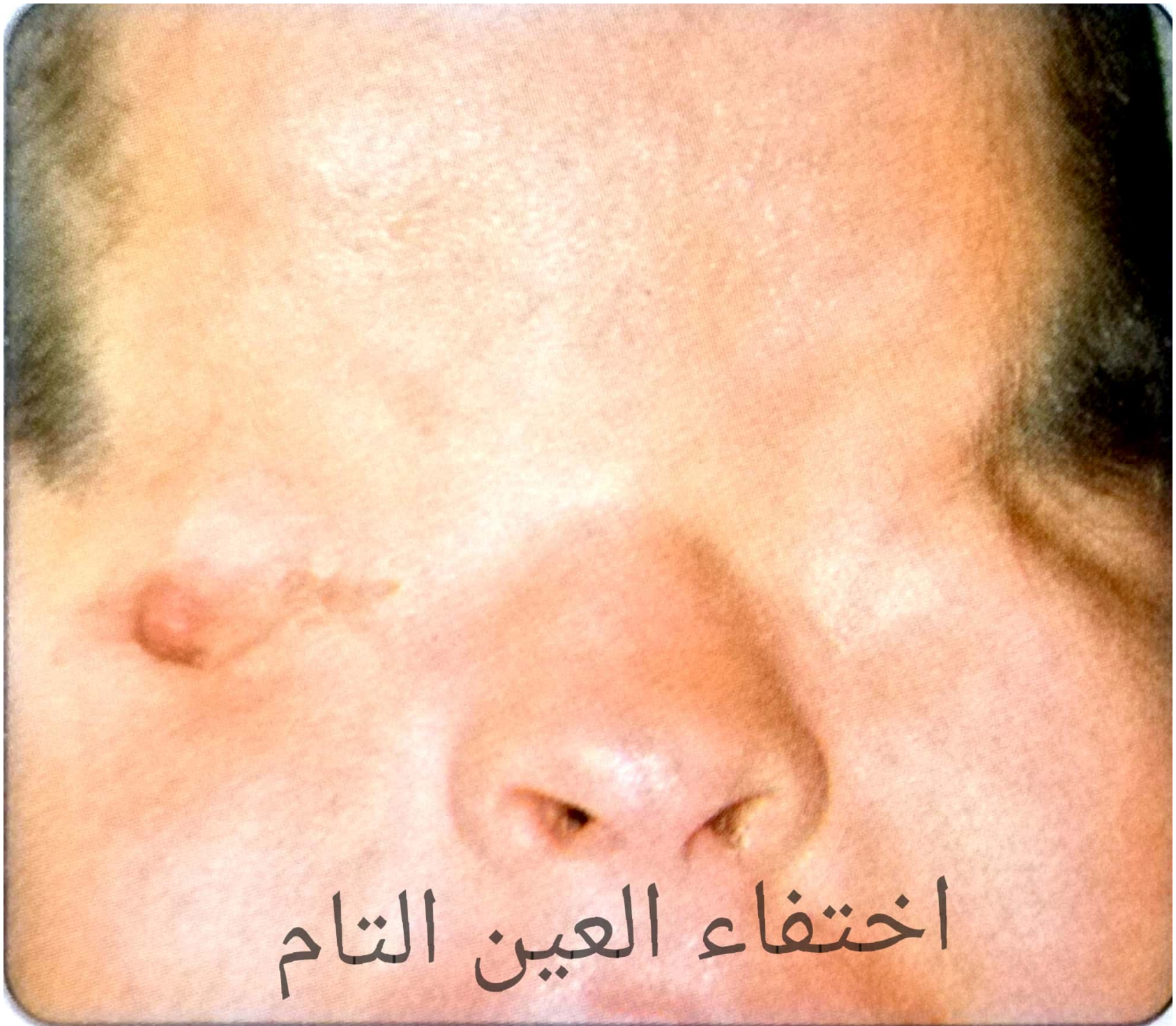

اختفاء العين التام

اختفاء العين غير التام

