



التهاب ما فوق الصلبة البسيط



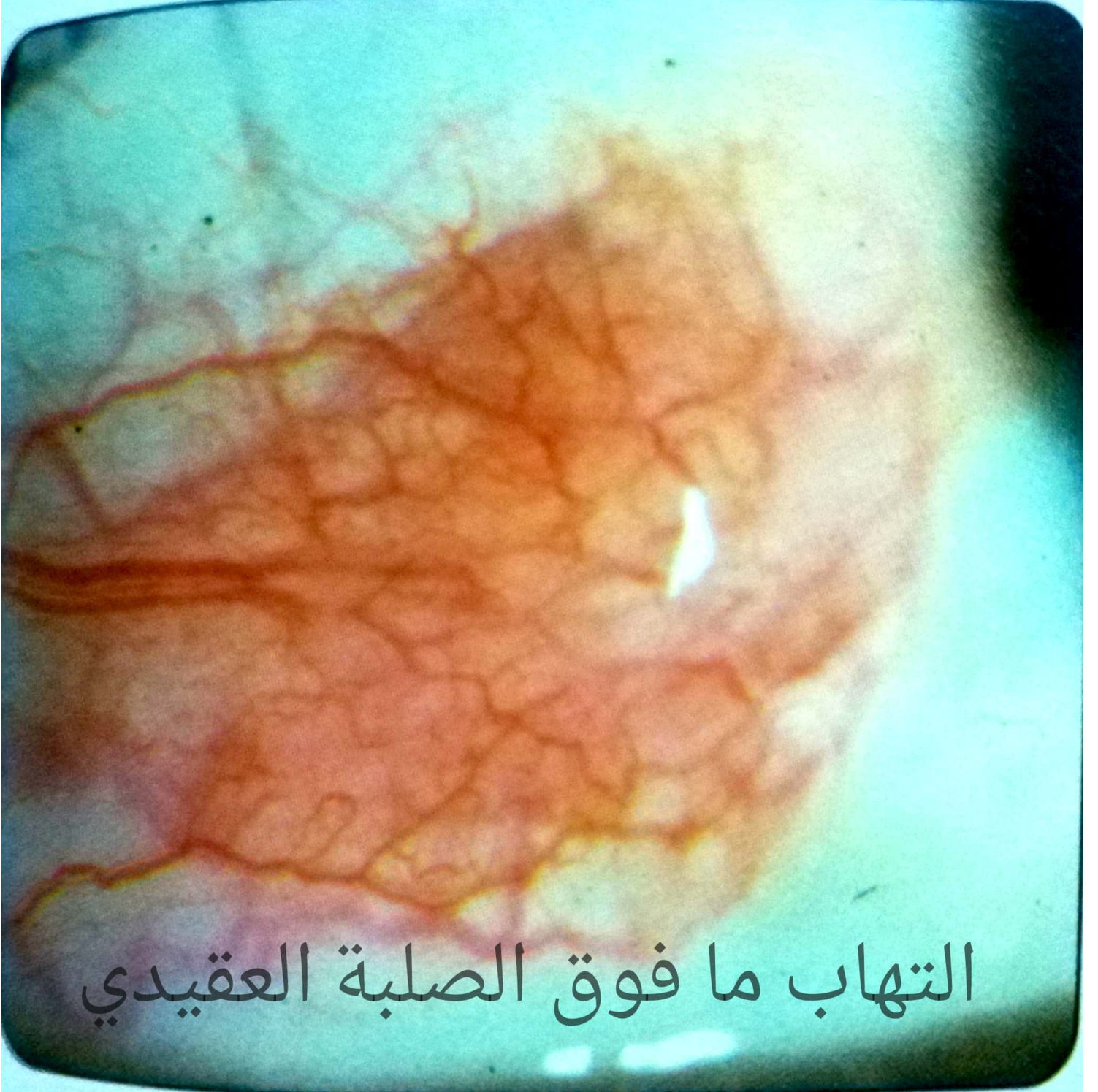

التهاب ما فوق الصلبة العقيدي



التهاب الصلبة الأمامي غير الناخر



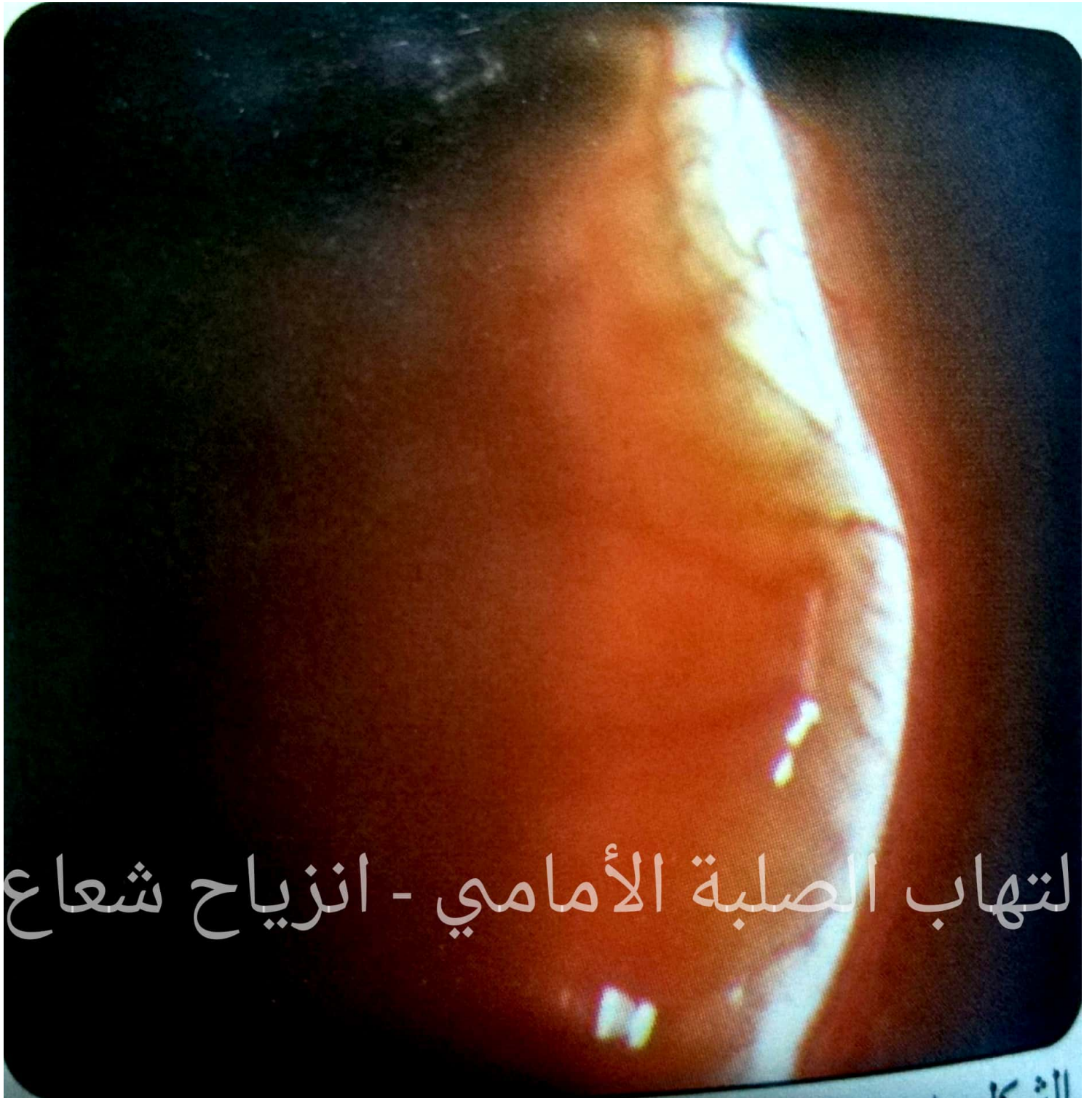

لتهاب الصلبة الأمامي - انزياح شعاع



نهاب الصلبة الأمامي - زيادة شفافية



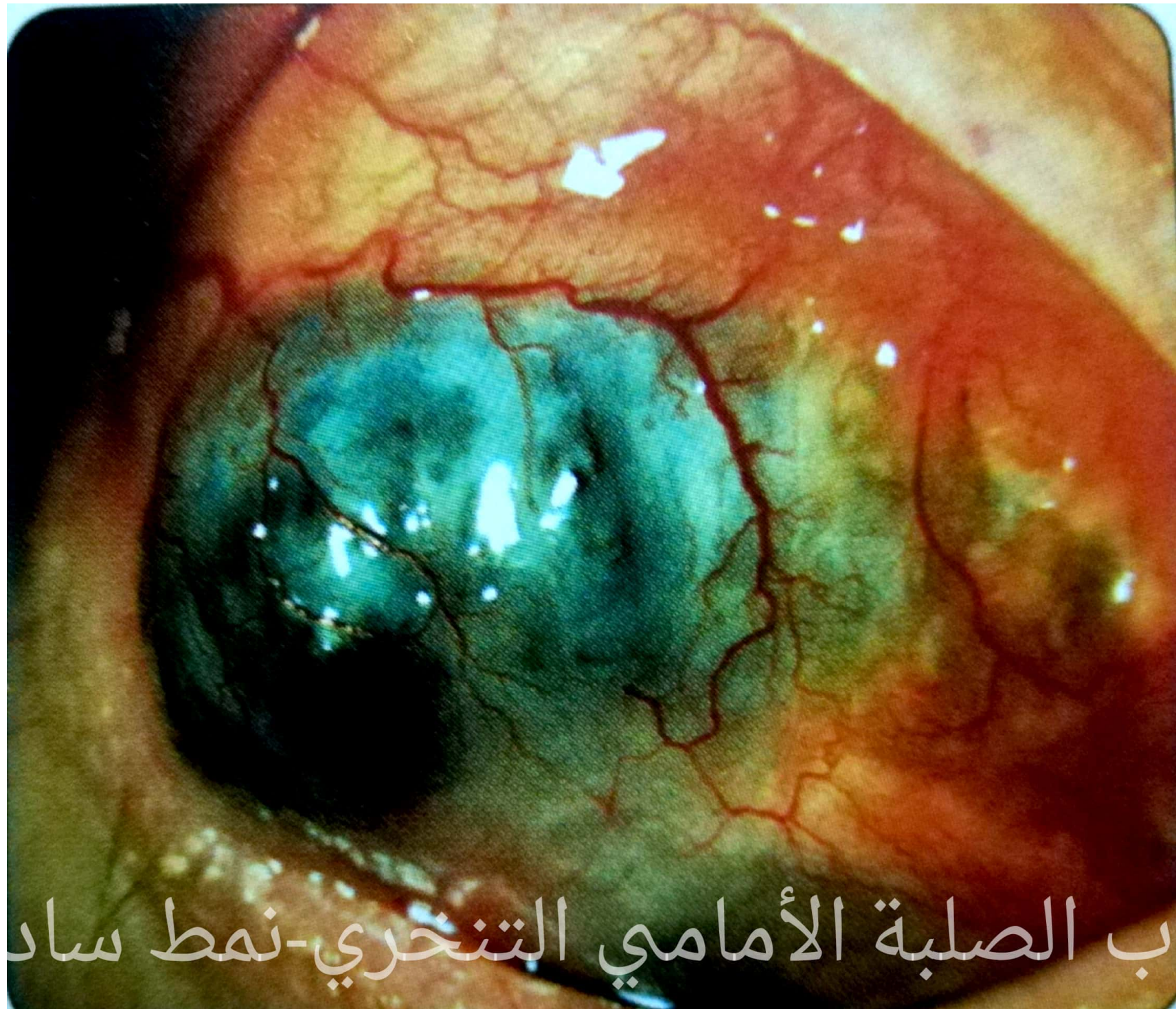

ب الصلبة الأمامي التنخري-نمط ساد



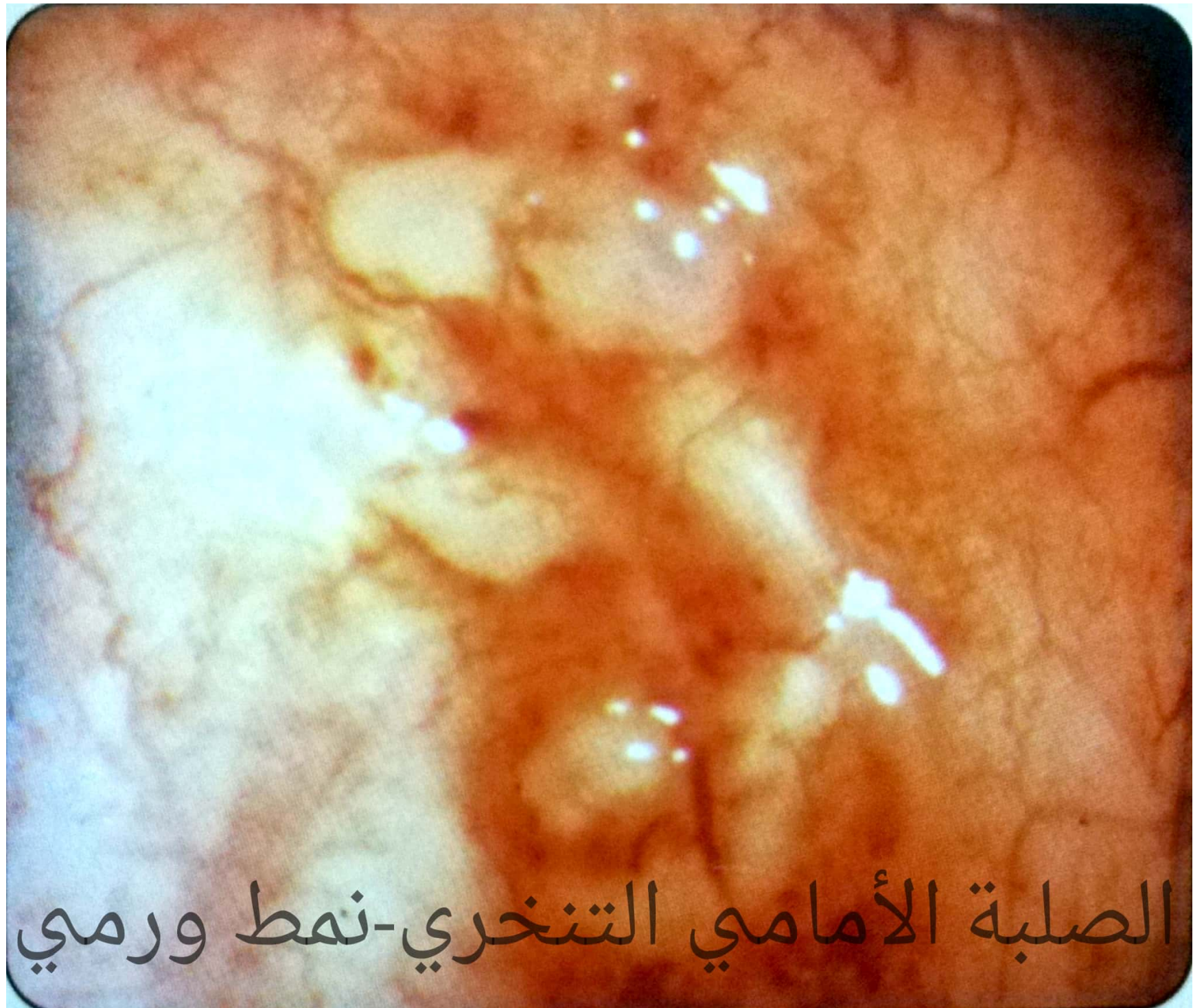

الصلبة الأمامي التنخري-نمط ورمي



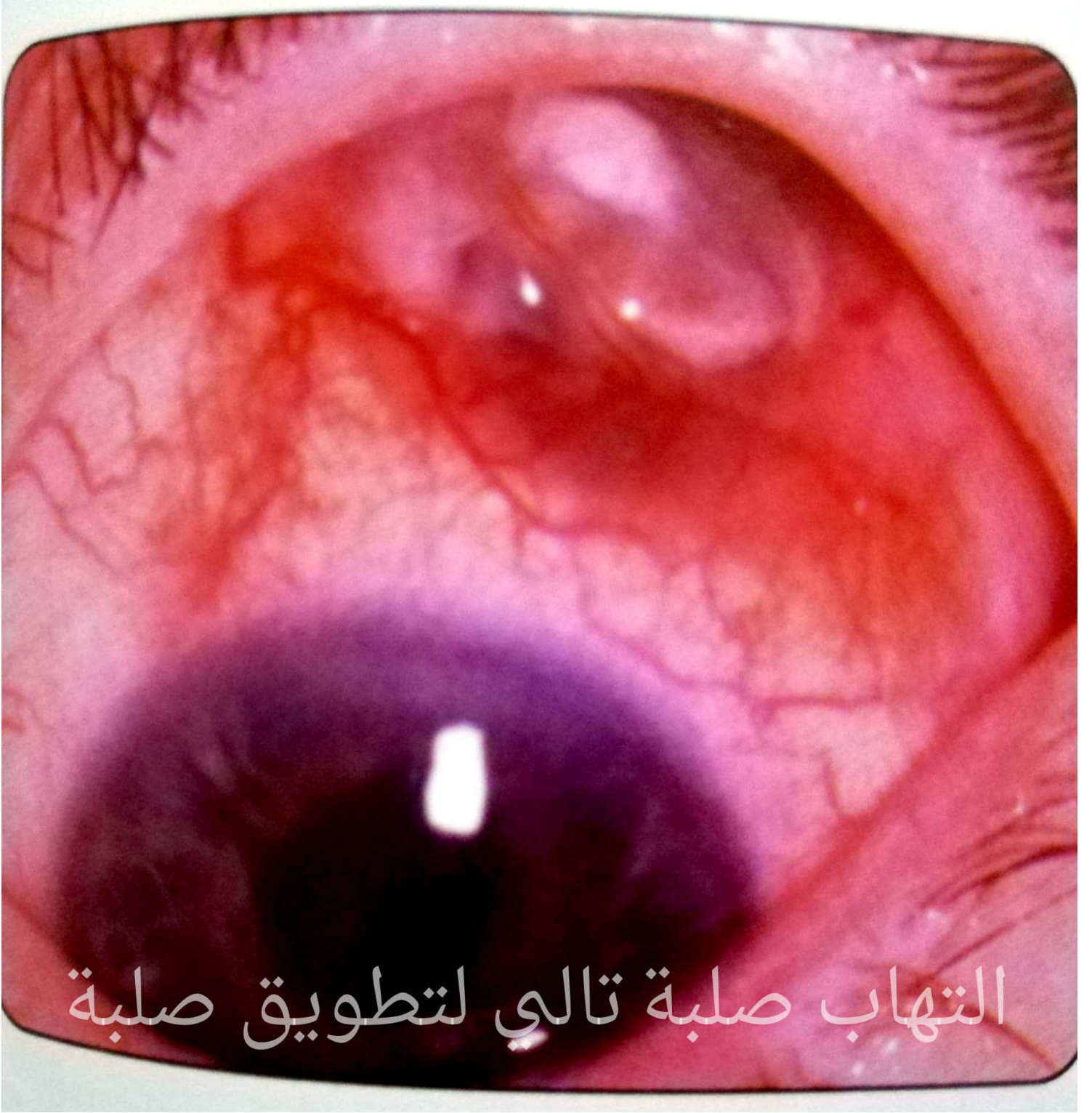

التهاب صلبة تالي لتطويق صلبة



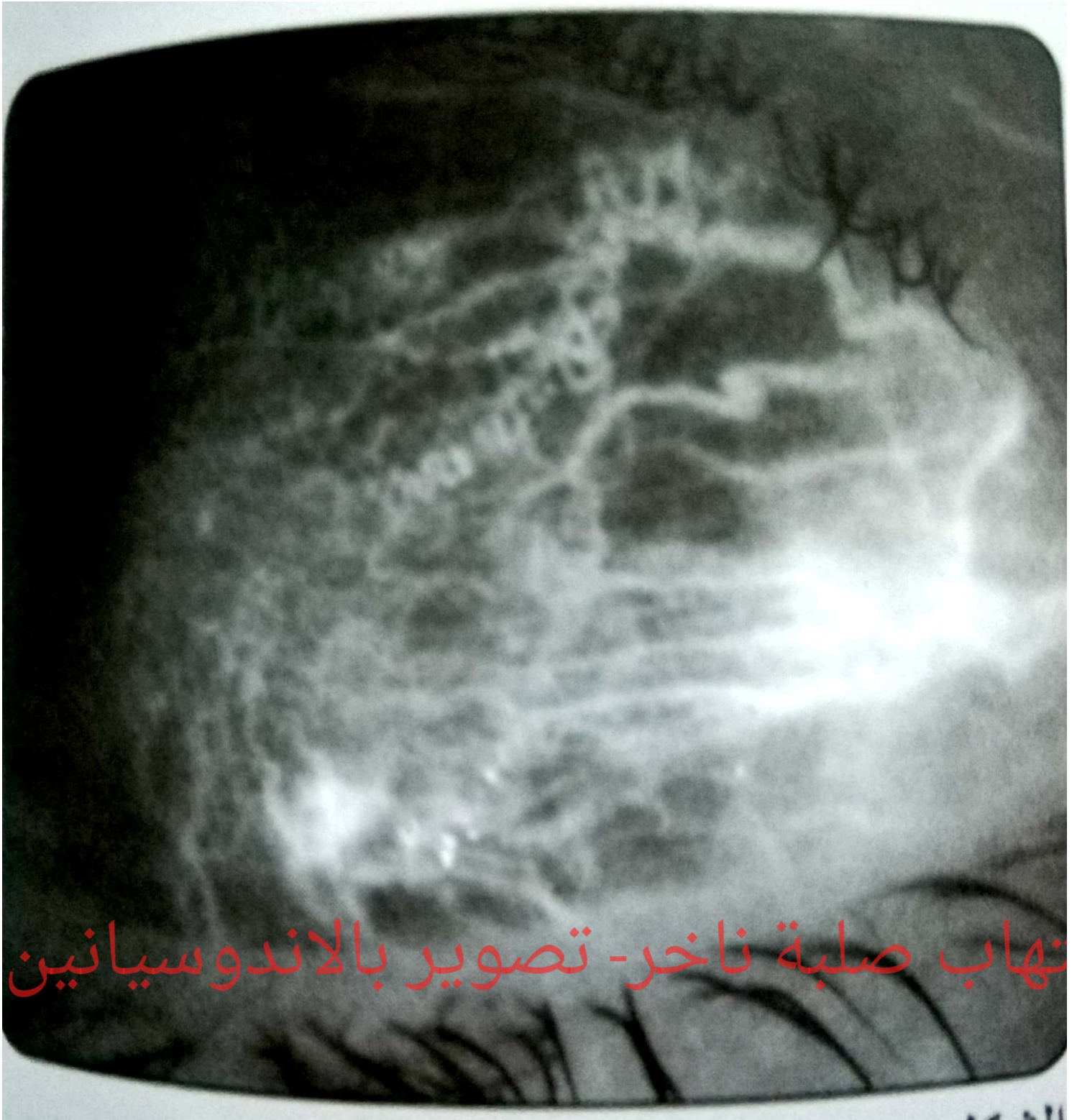

تهاب صلبة ناخر- تصوير بالاندوسكوب

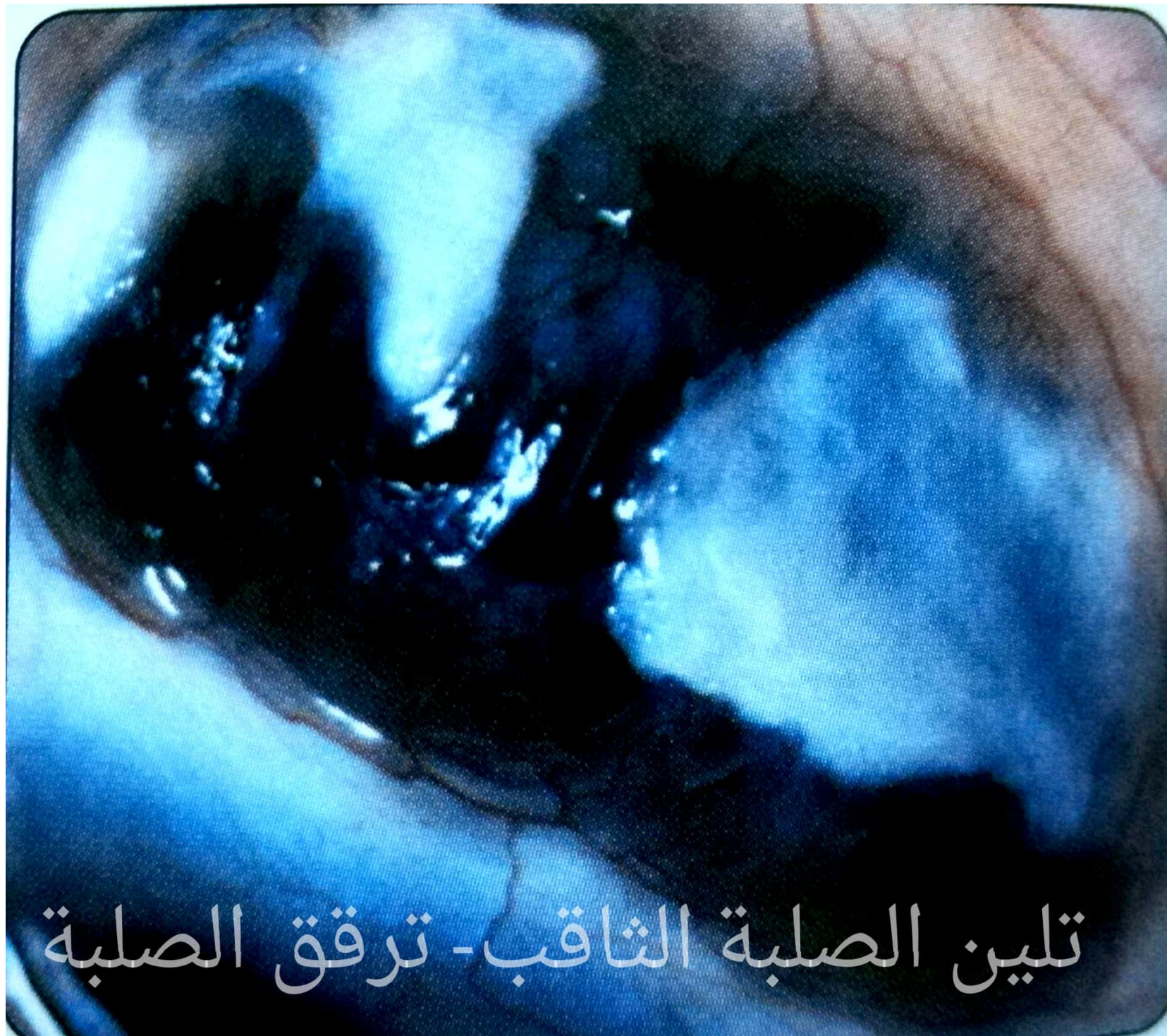

تلين الصلبة الشاقب- ترقق الصلبة





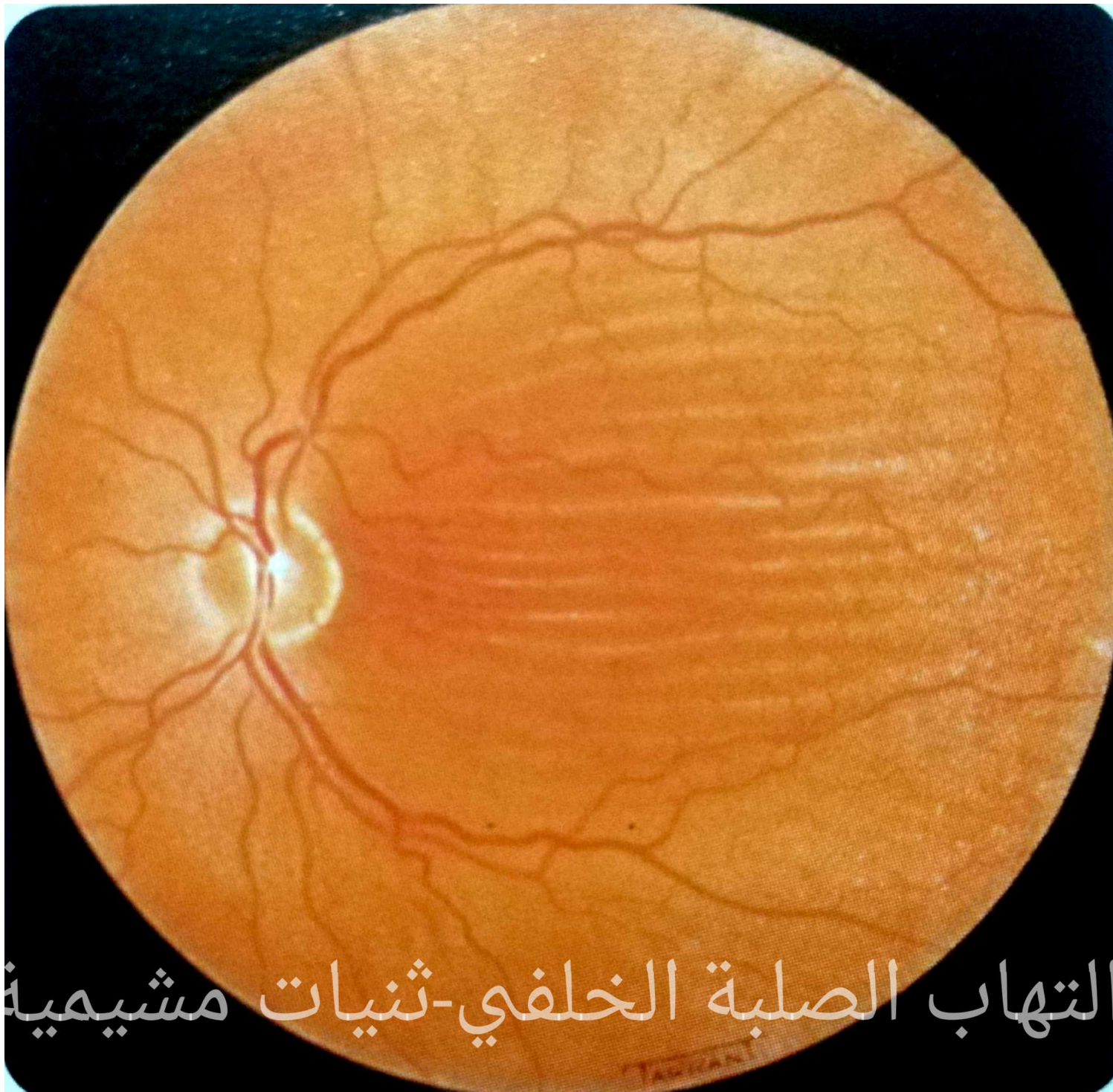

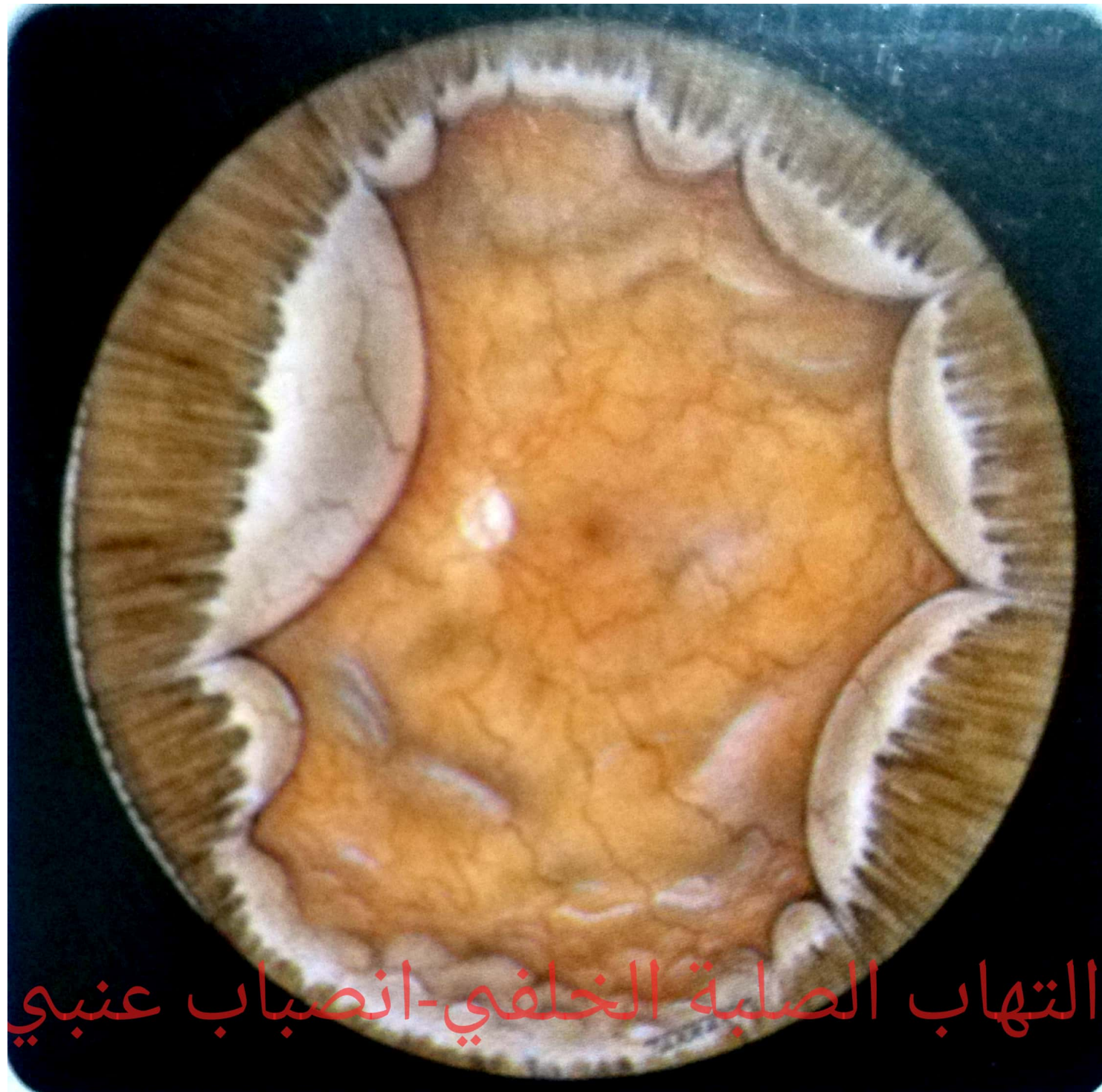

التهاب الصلبة الخلفي-انصباب عنبي



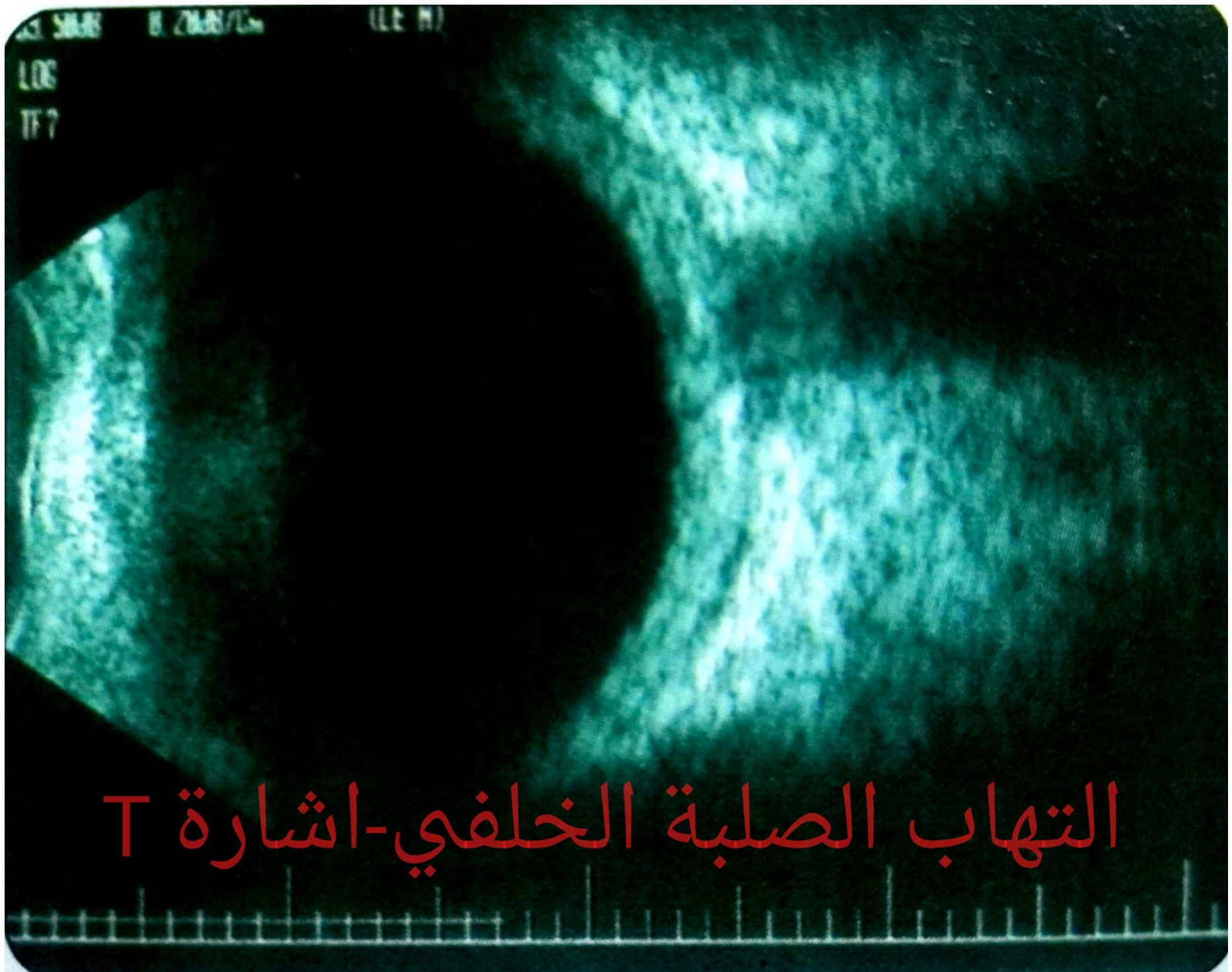

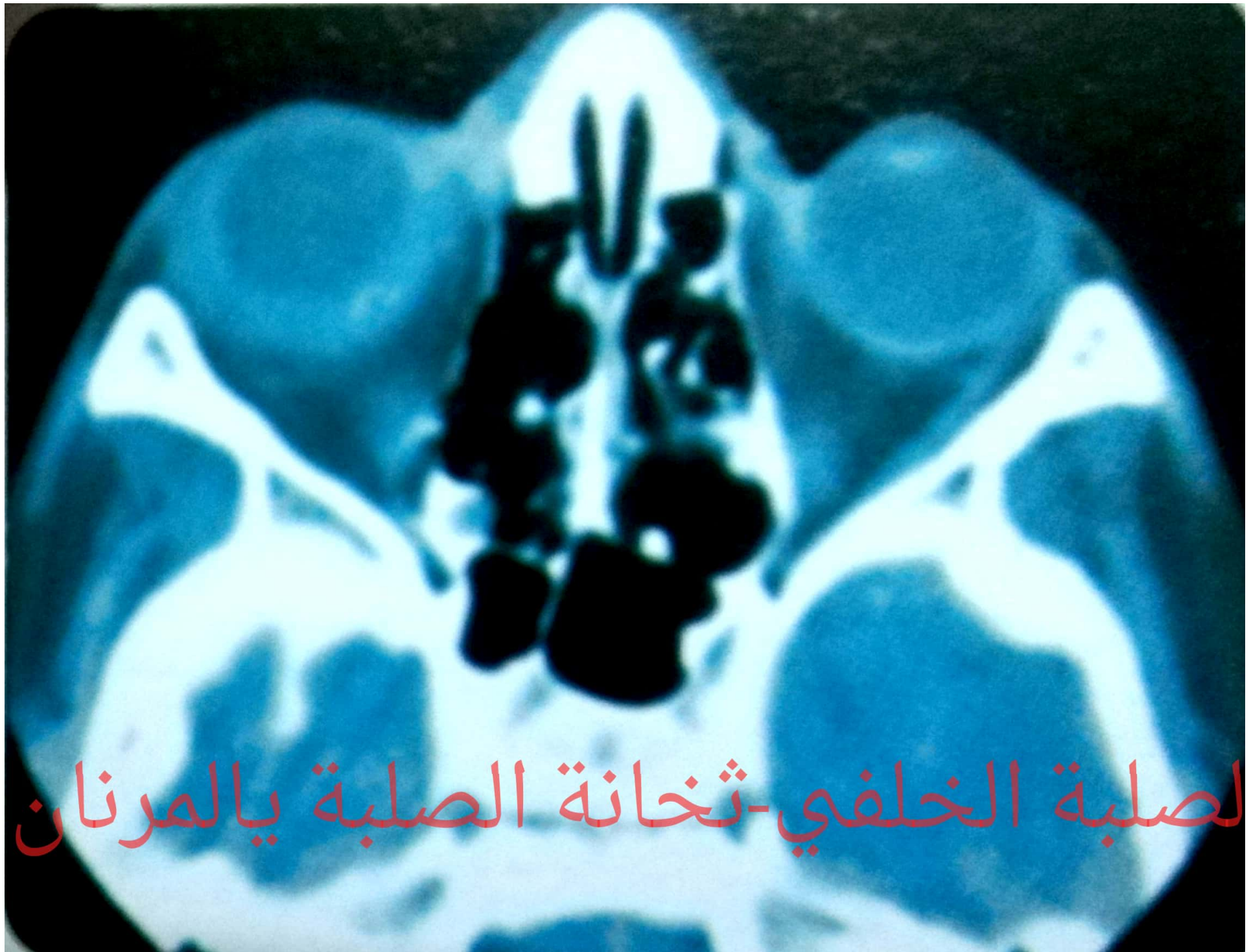

لصلبة الخلفي-ثخانة الصلبة بالمرنان

تغير لون الصلبة- البيلة الالكابتونية







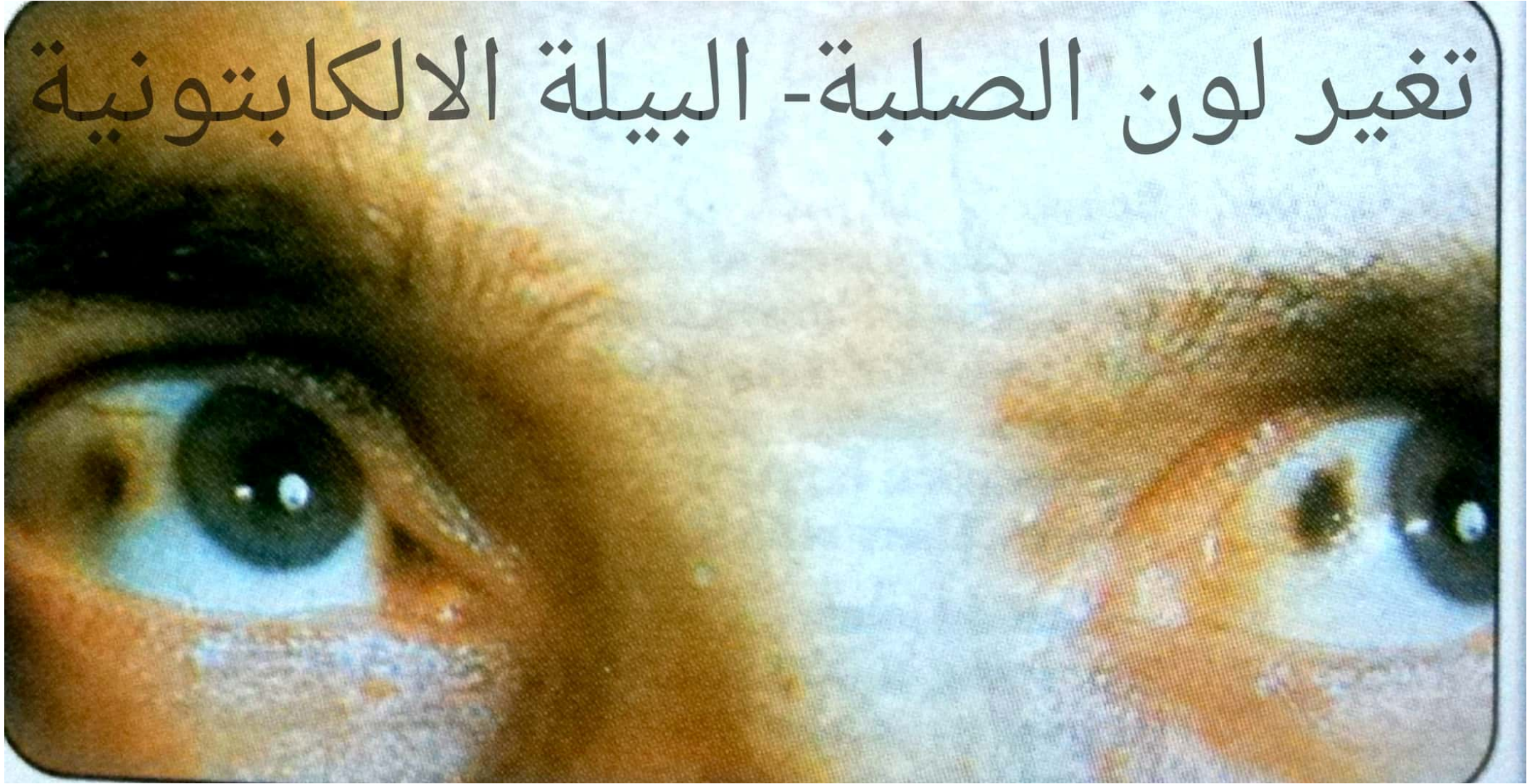

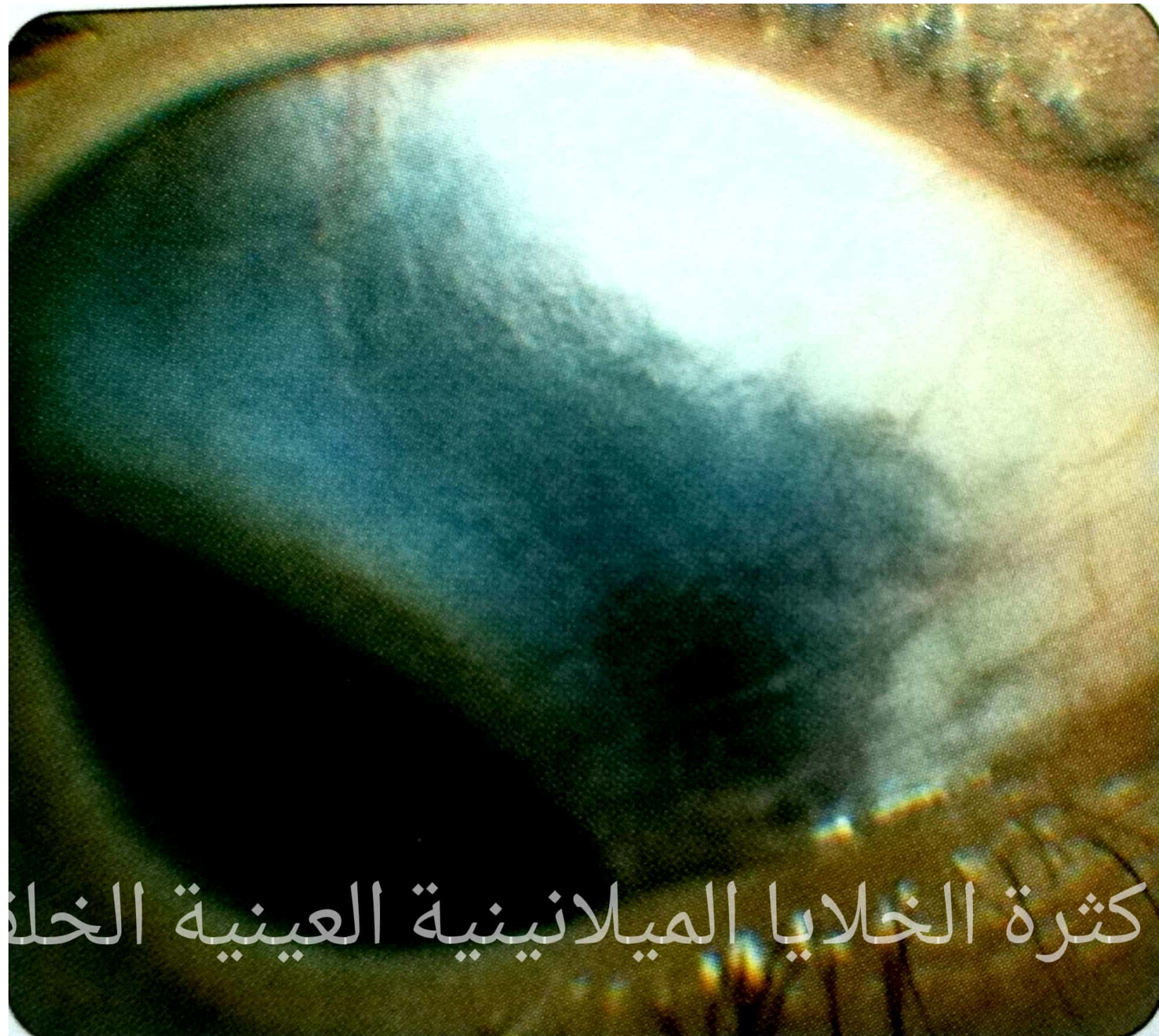

كثرة الخلايا الميلانينية العينية الخل



الصفحة الهيالينية الصلبة