التهاب العنبية الأمامي الحاد



التهاب العنبة الأمامي الحاد



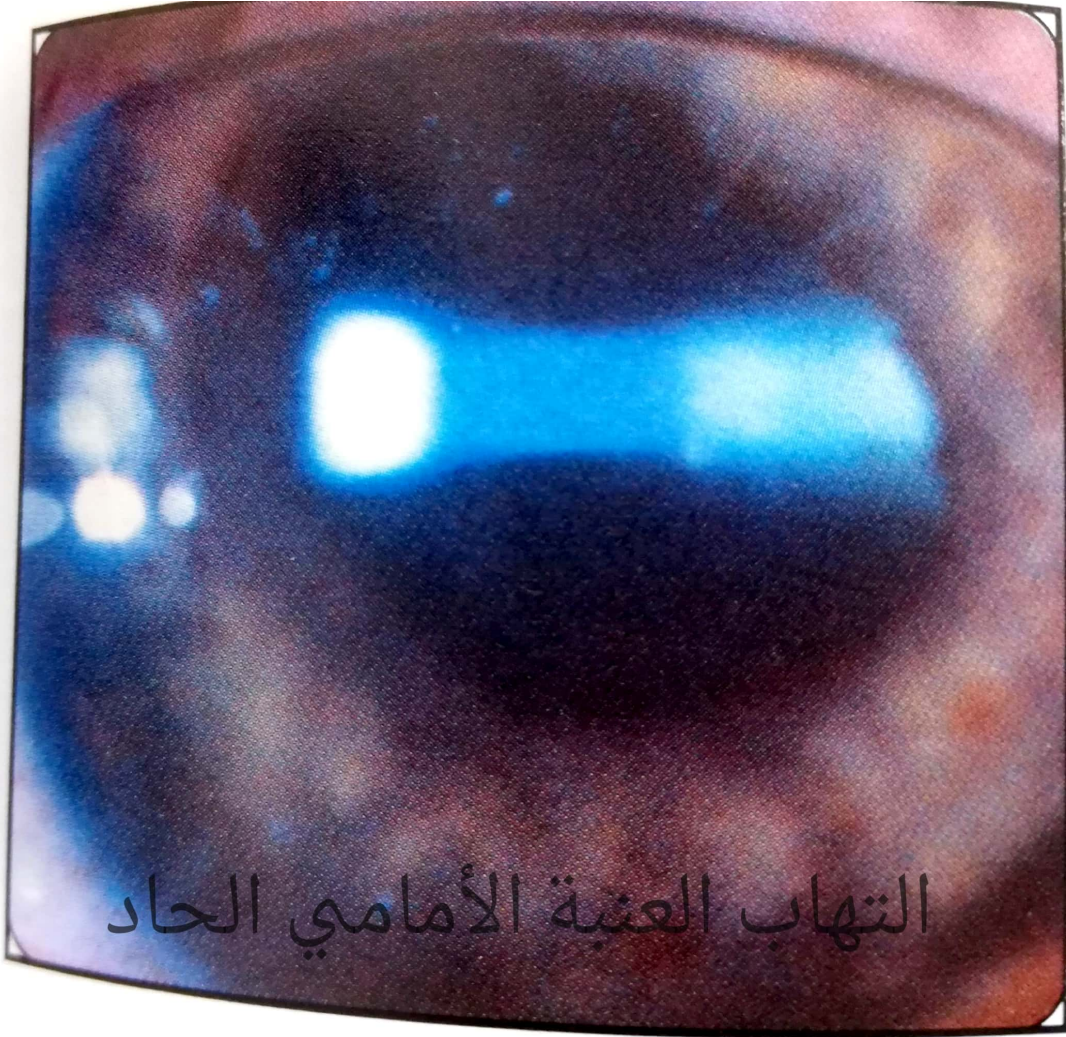

التهاب العنبية الأمامي الحاد

الشكا / ١١ - ٣



التهاب العنبة الأمامي المزمن





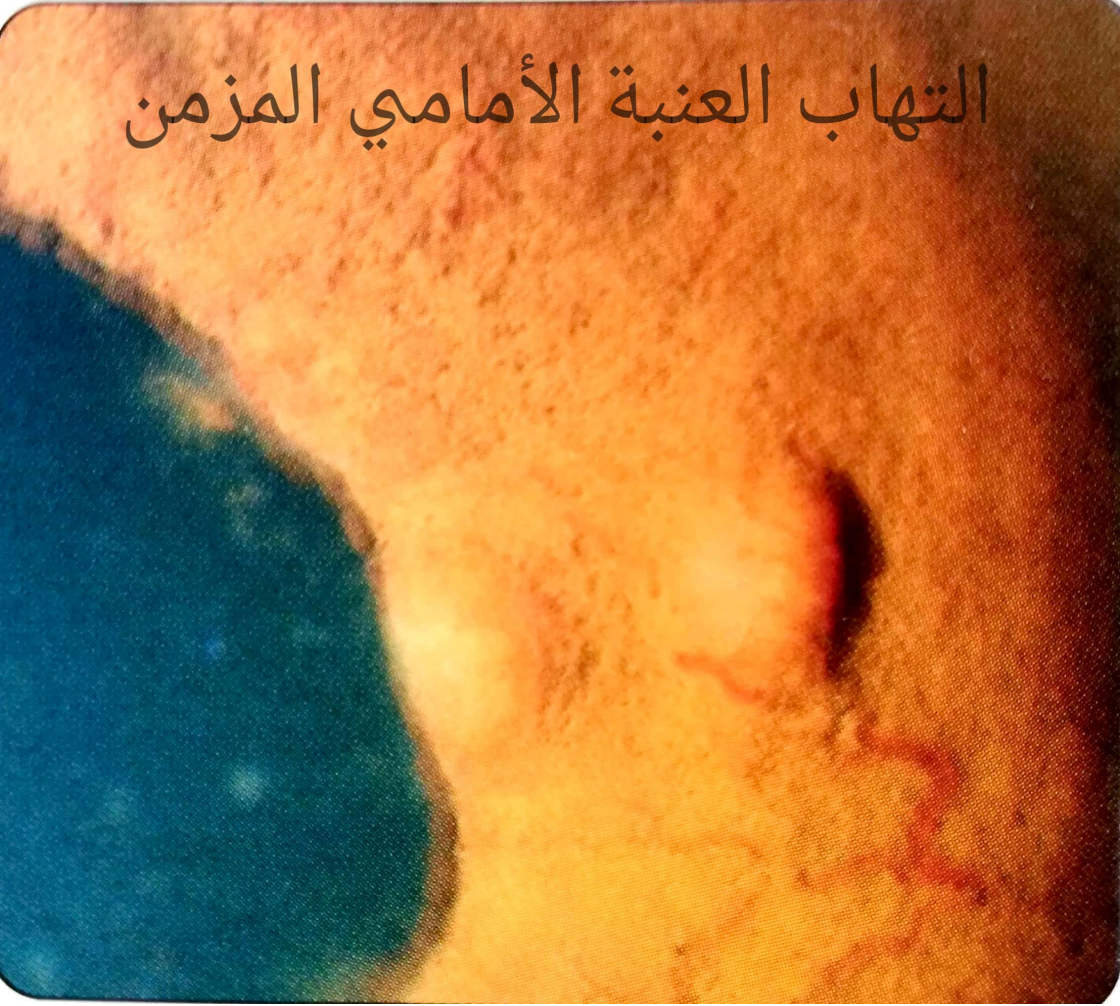



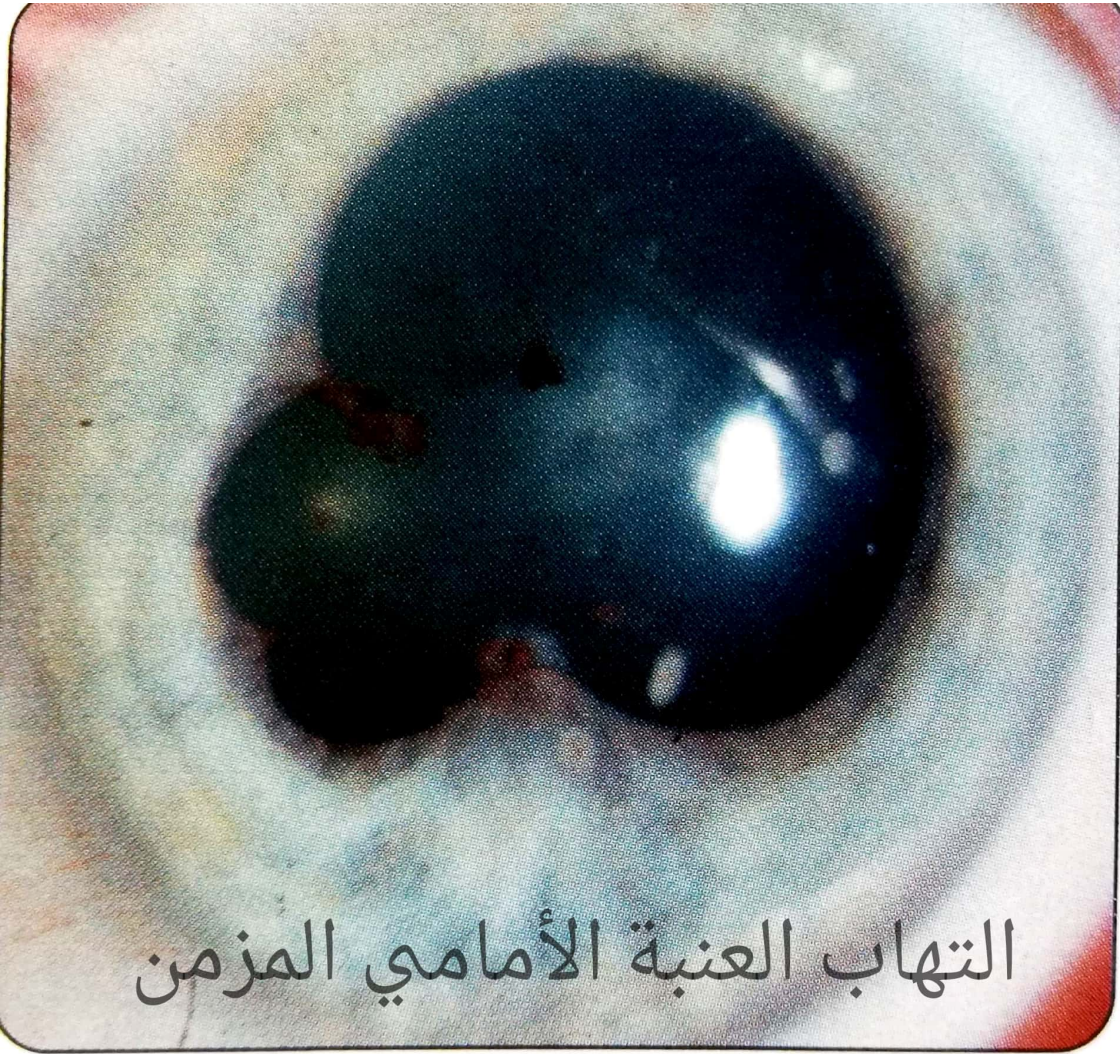

التهاب العنبية الأمامي المزمن





التهاب العنبة الأمامي المزمن





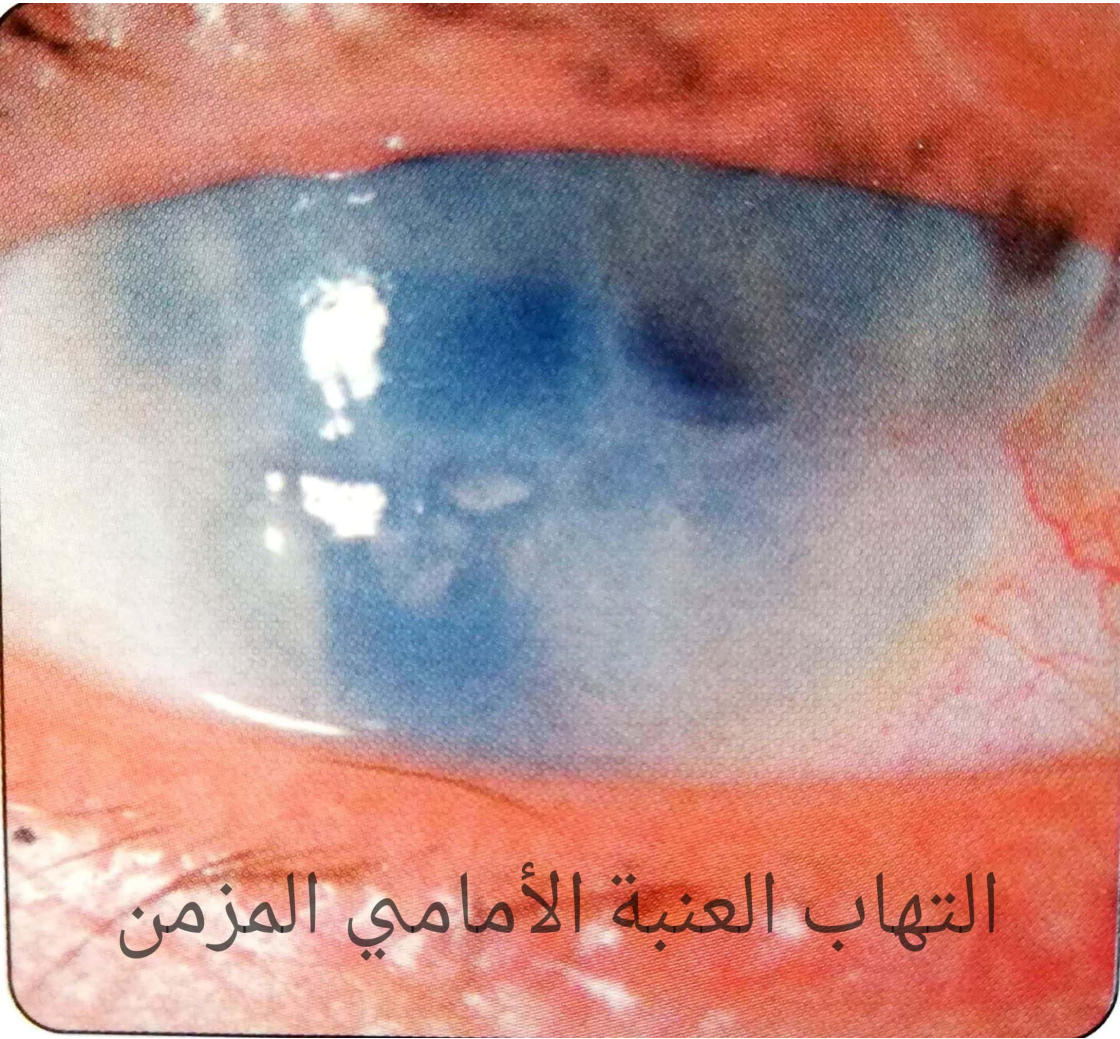

التهاب العنبية الأمامي المزمن





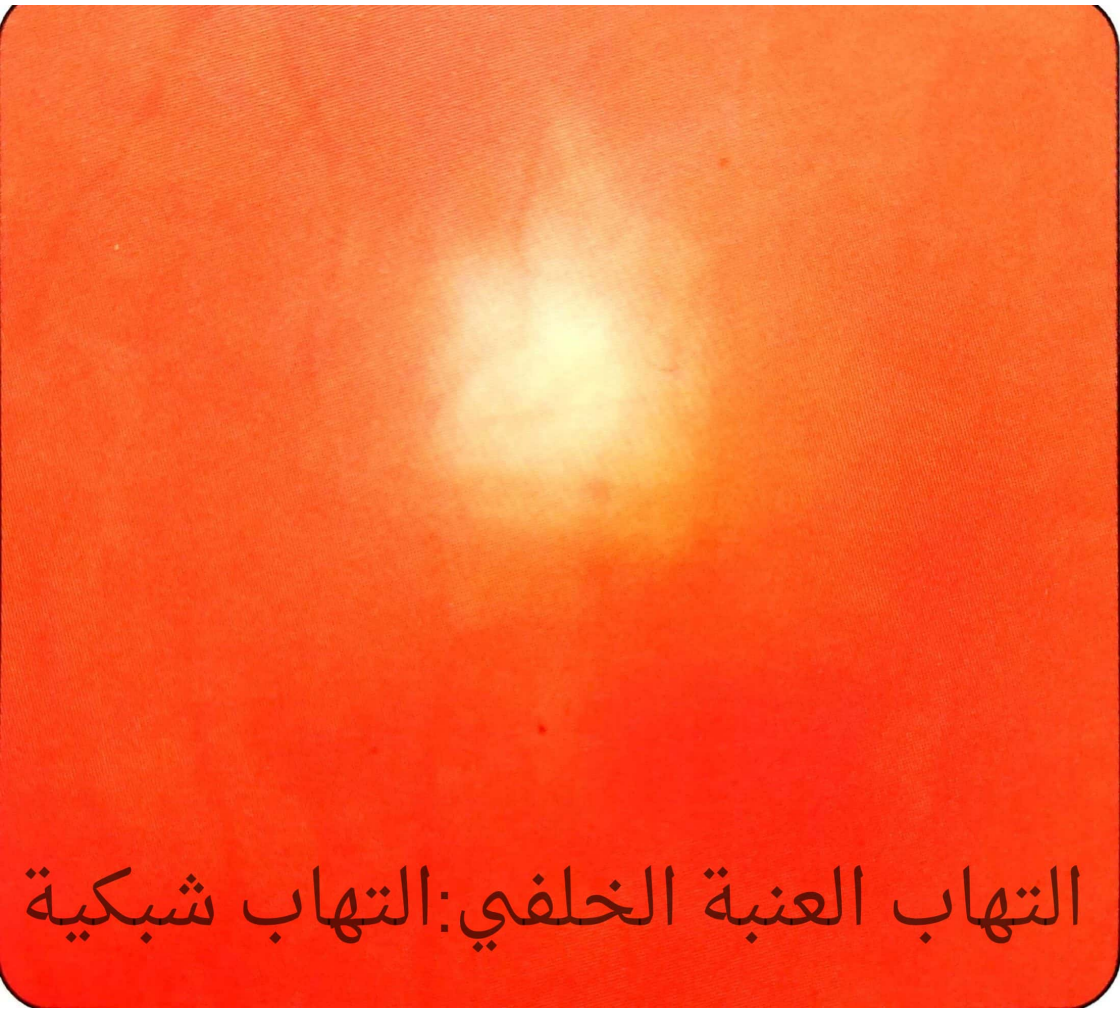

التهاب العنبة الخلفي: التهاب شبكية





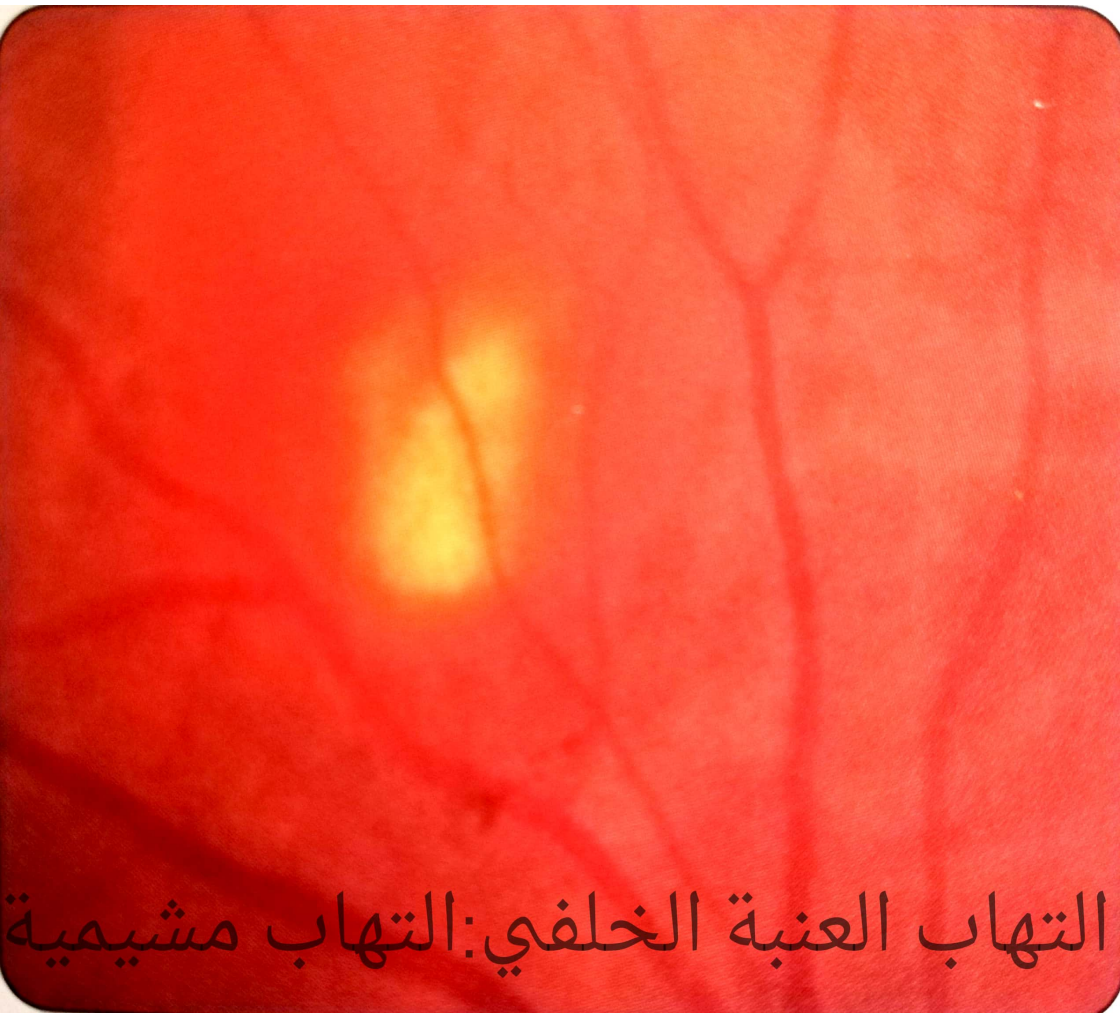

التهاب العنبة الخلفي: التهاب مشيمية





التهاب العنبة الخلفي: التهاب الأوعية



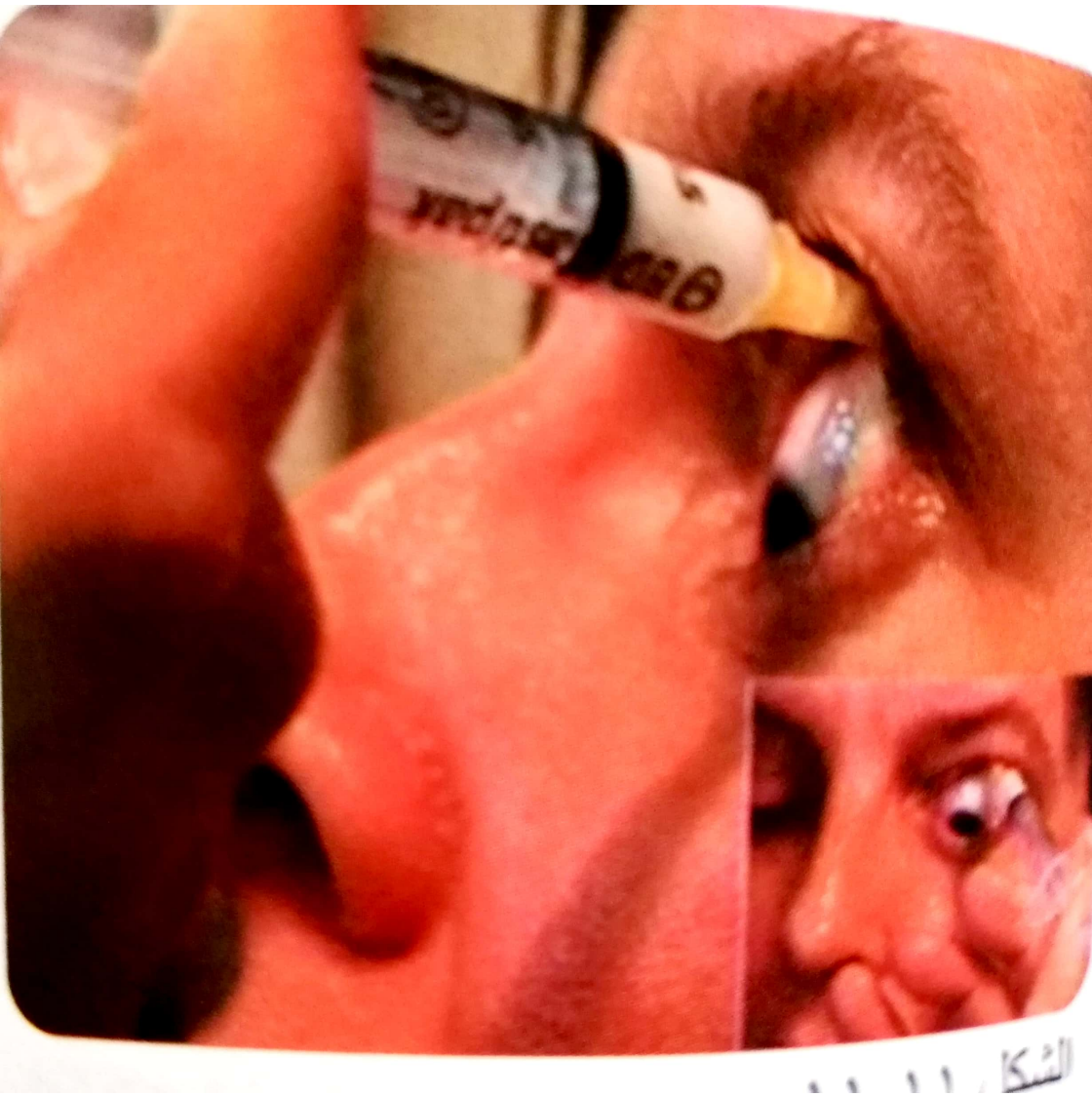



التهاب العنبة المتوسط: كرات الثلج ❄️





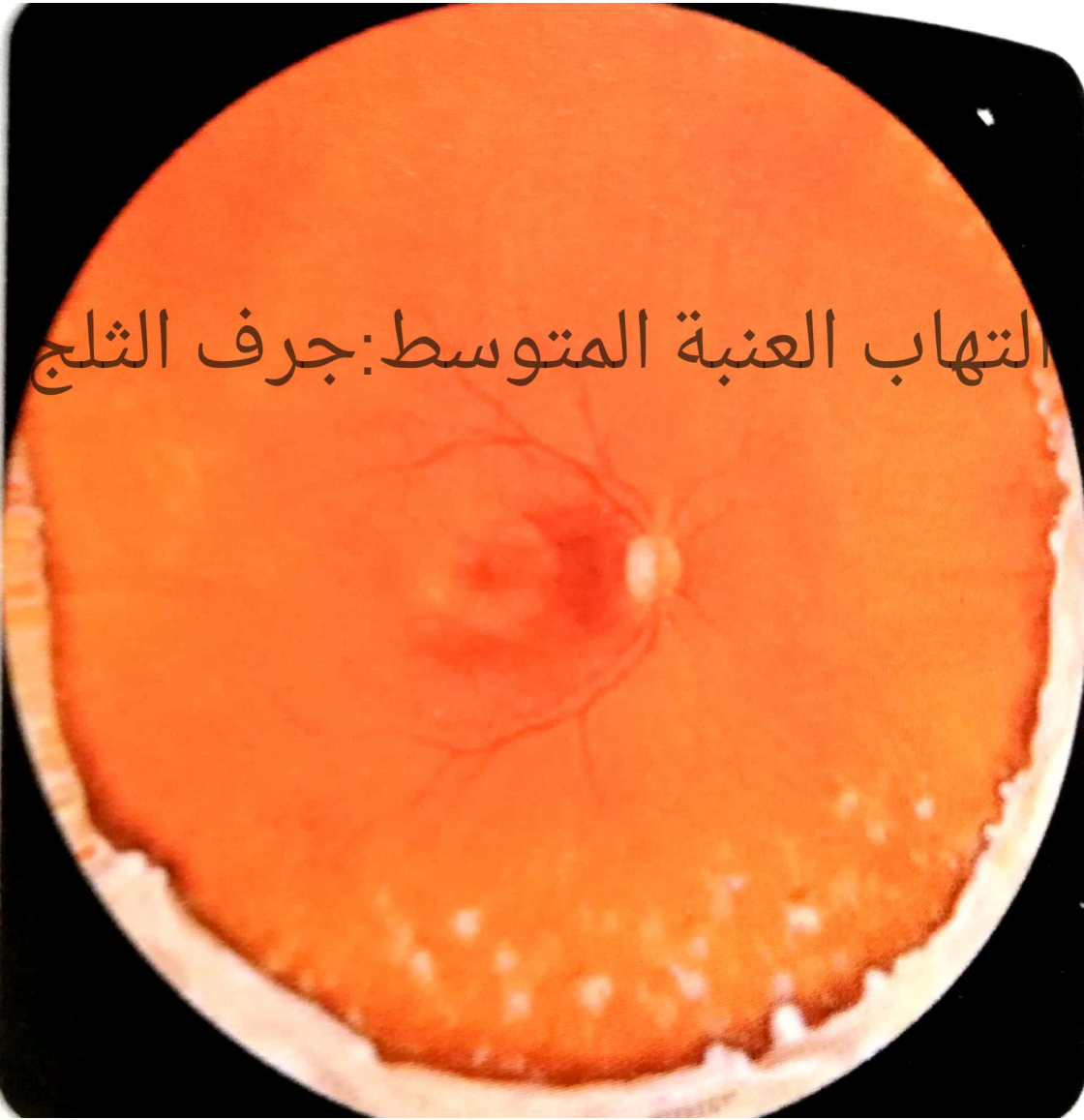



ساد في التهاب المفاصل اليפעاني





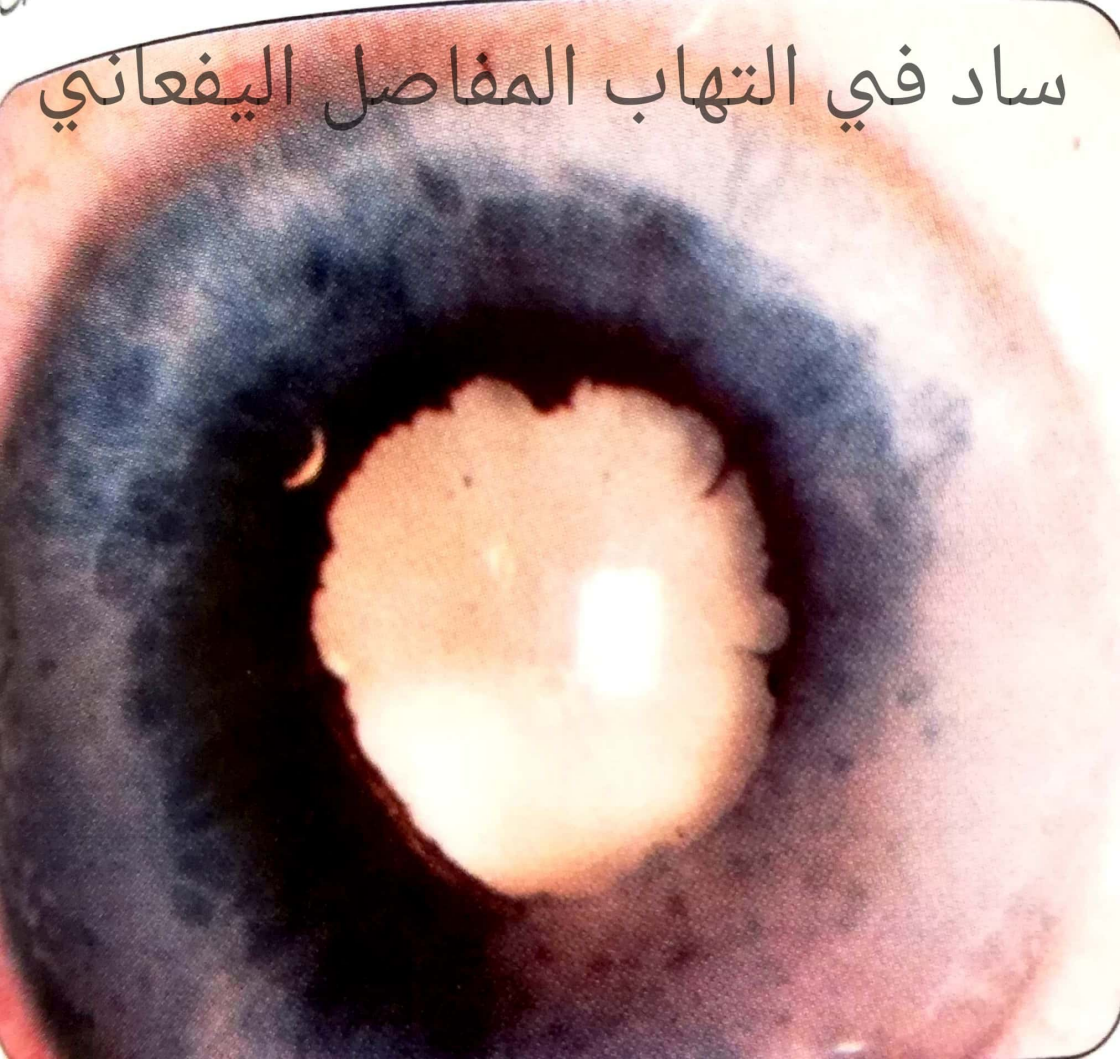



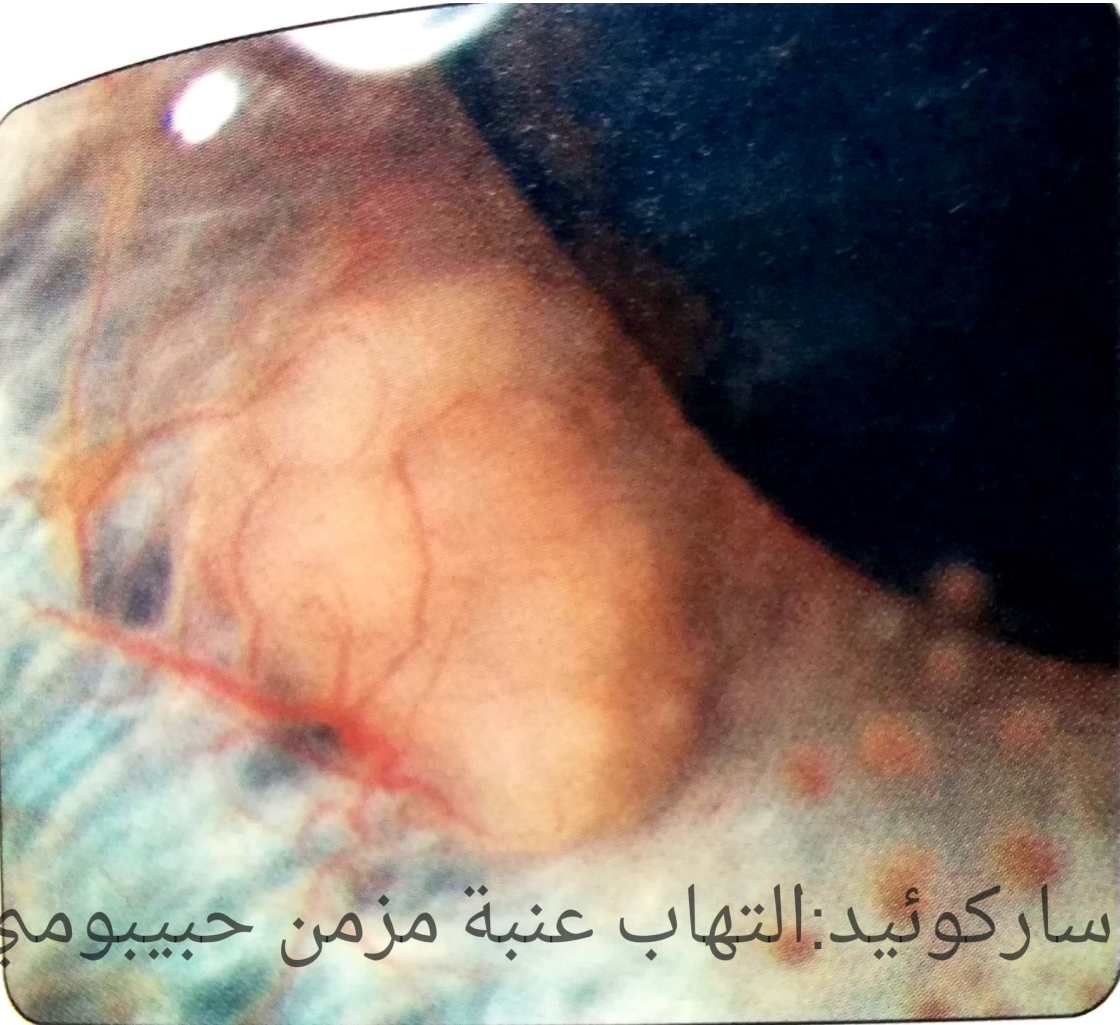

ساركوما: التهاب عنبة مزمن حبيبي



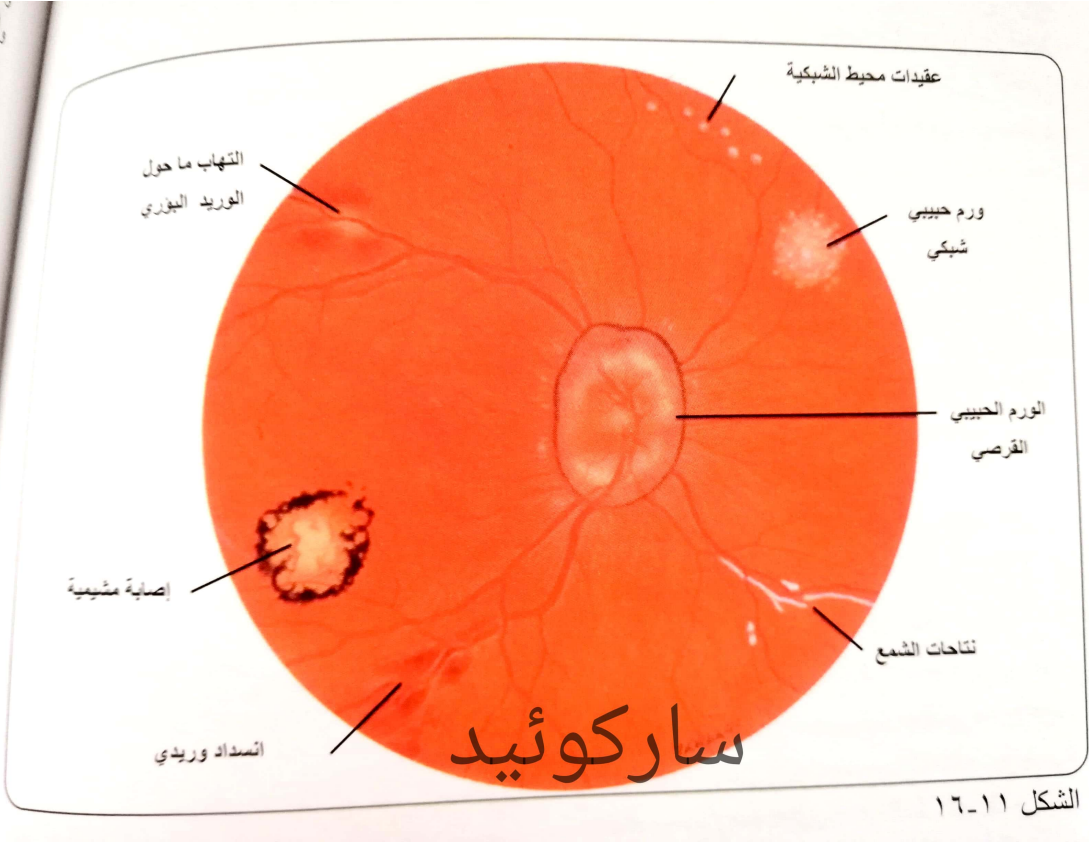

الشكل ١١-١٦





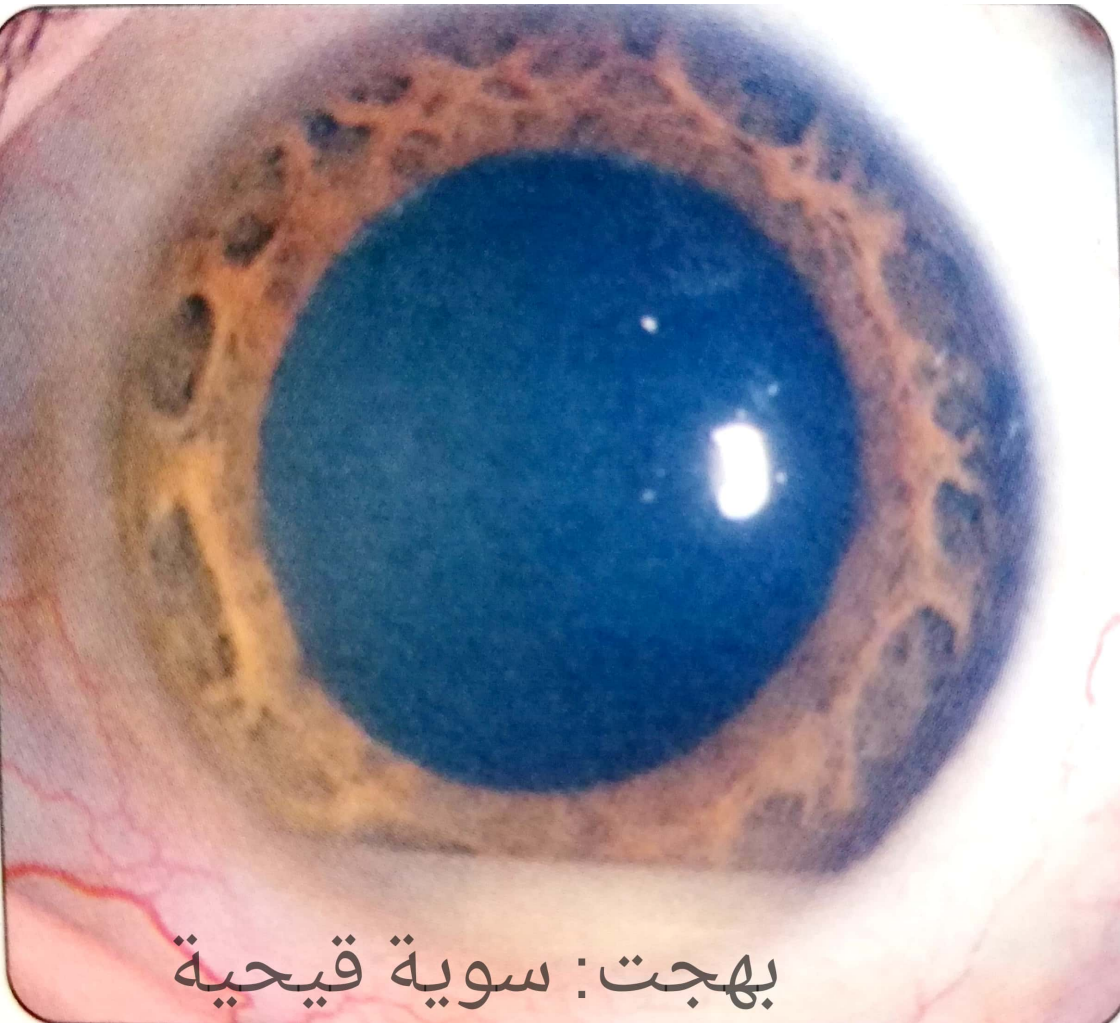

بهجت: سوية قيحية





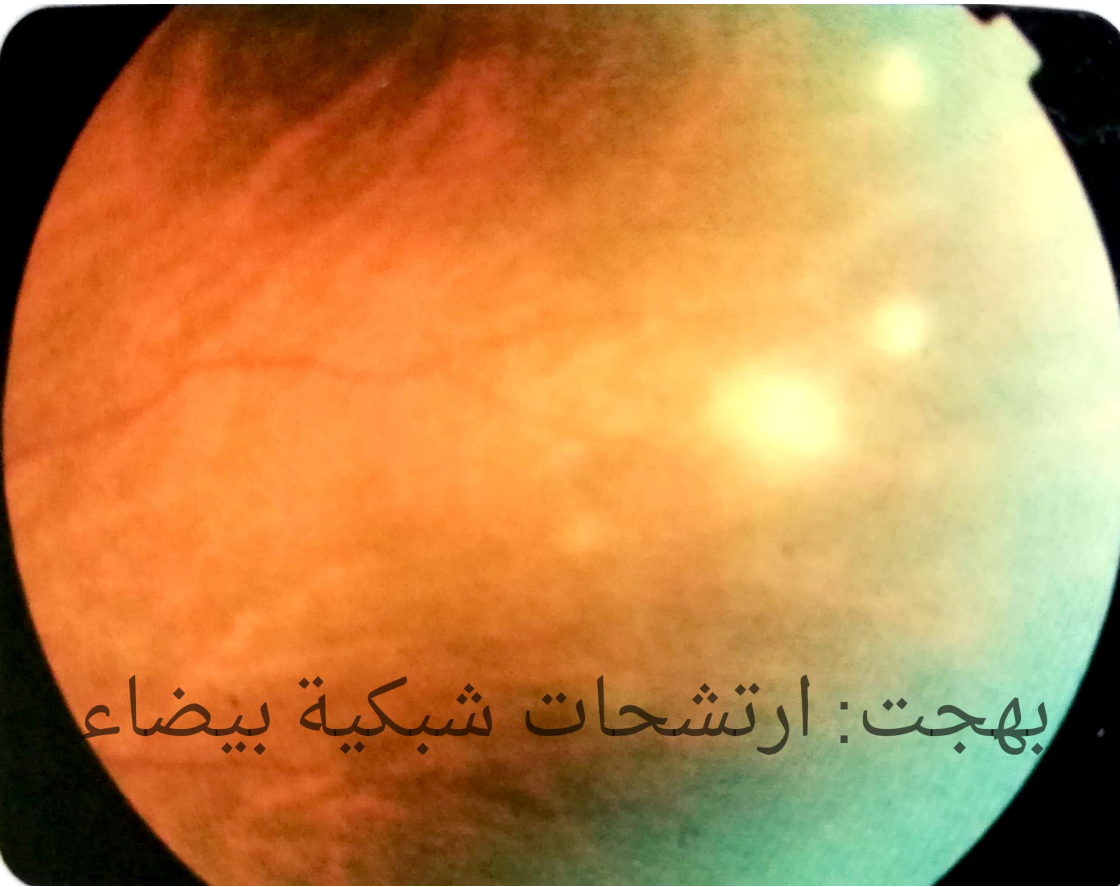

بهجت: ارتشحات شبكية بيضاء





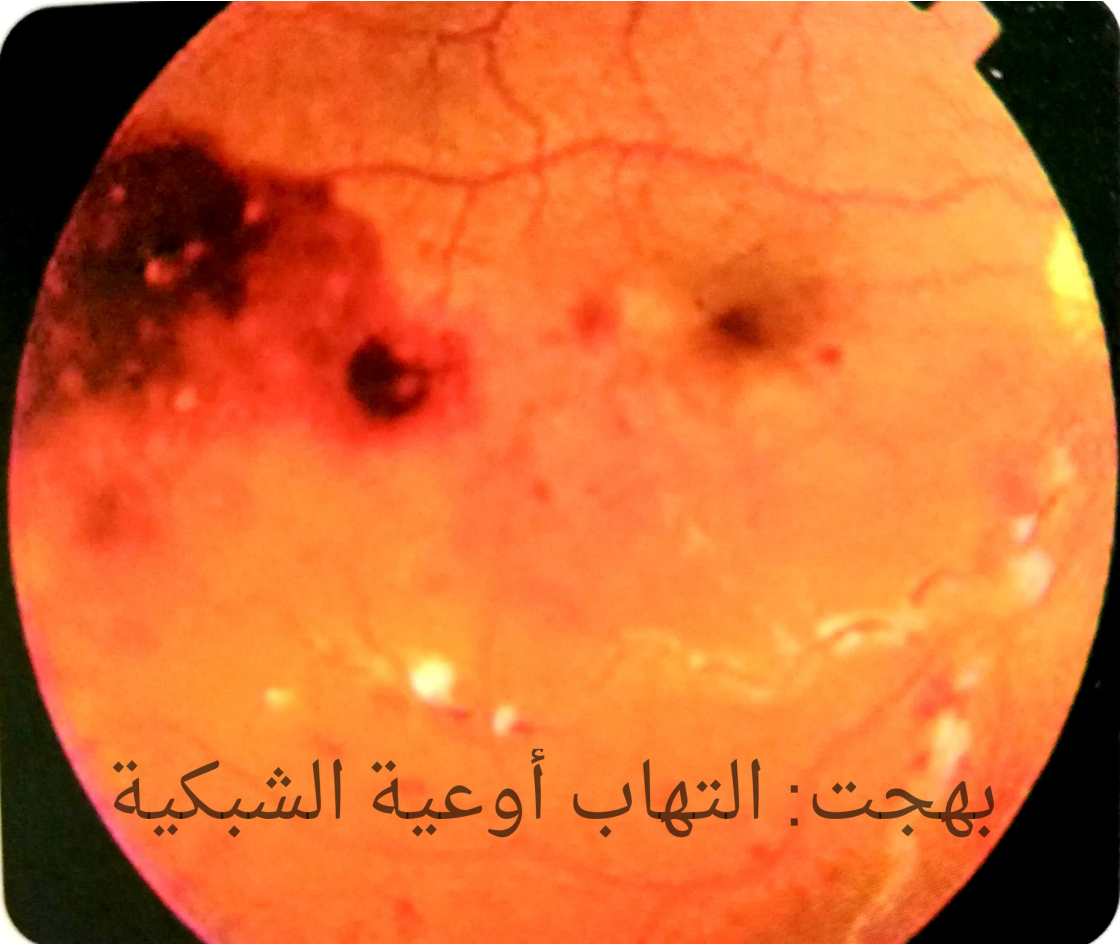

بهجت: التهاب أوعية الشبكية





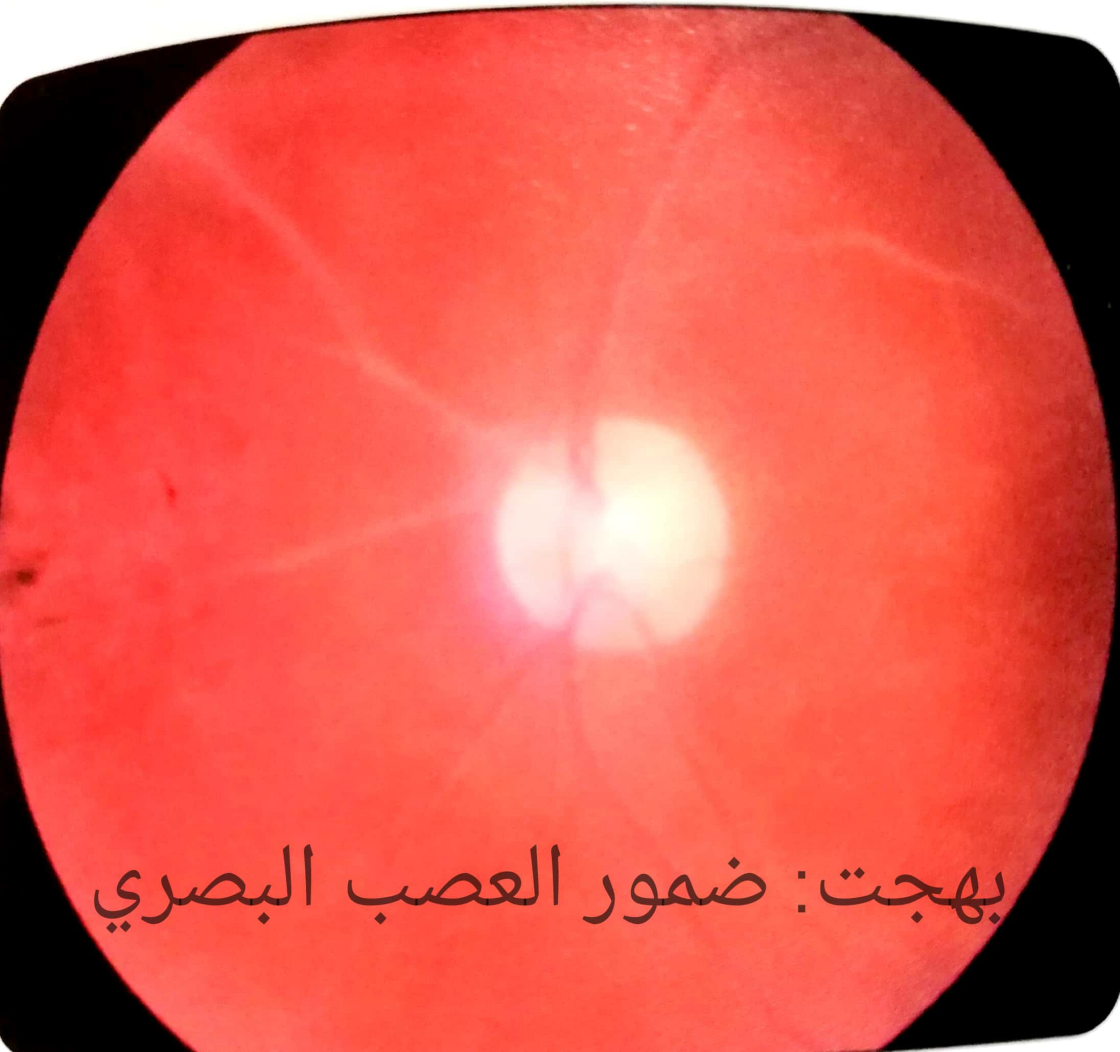

بهجت: ضمور العصب البصري



داخل الخلية.



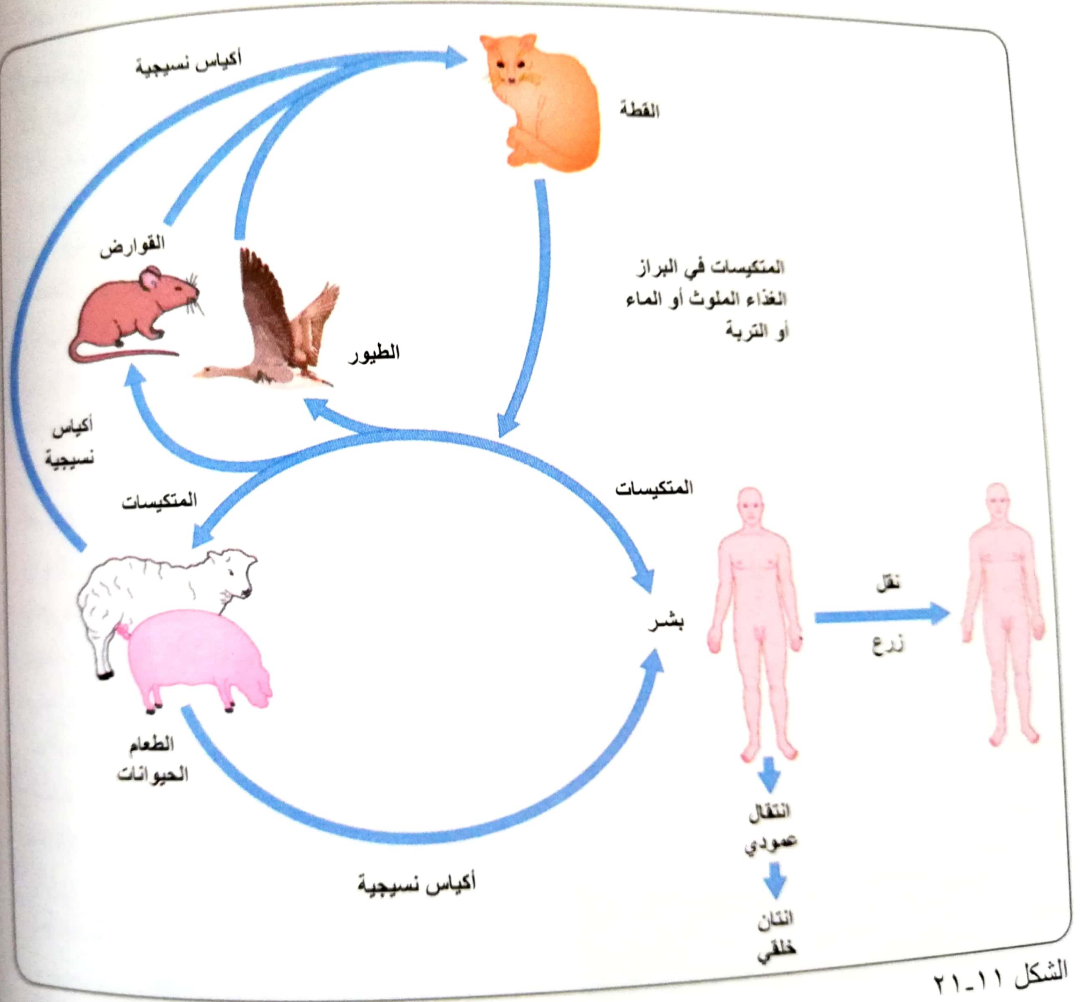

الشكل ١١-٢١



توكسوبلاسموز: الآفة القمرية





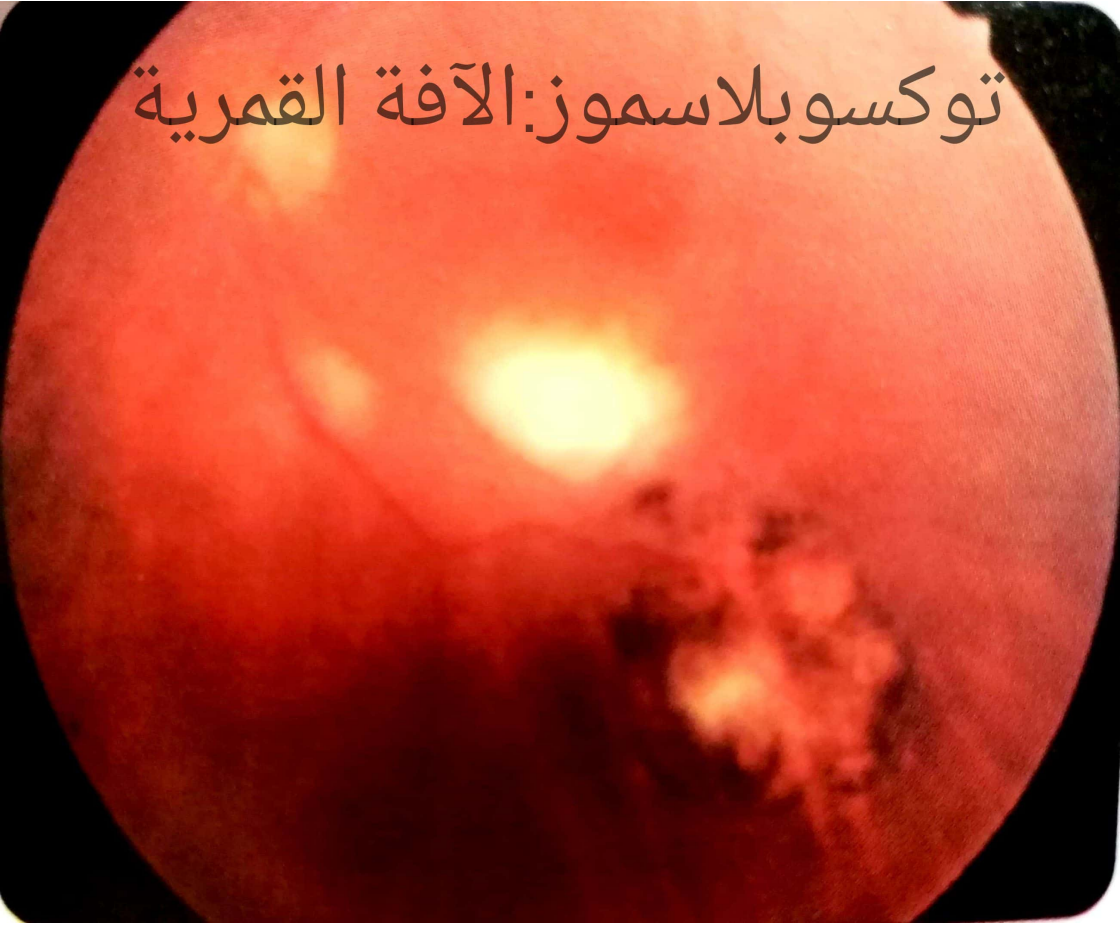



نوڪسوبلاسموز: التهاب الزجاجي



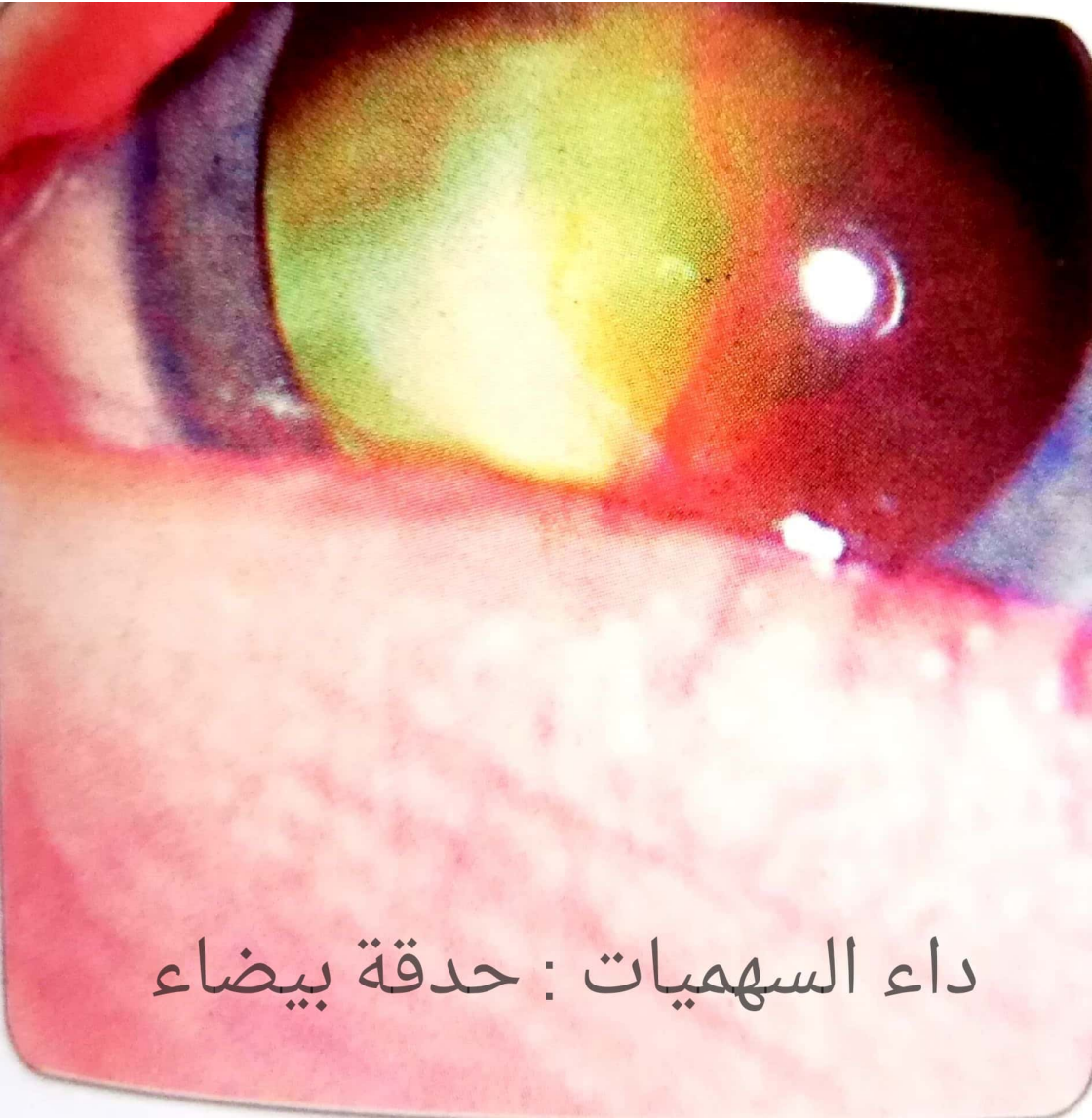

داء السهميات : حذقة بيضاء





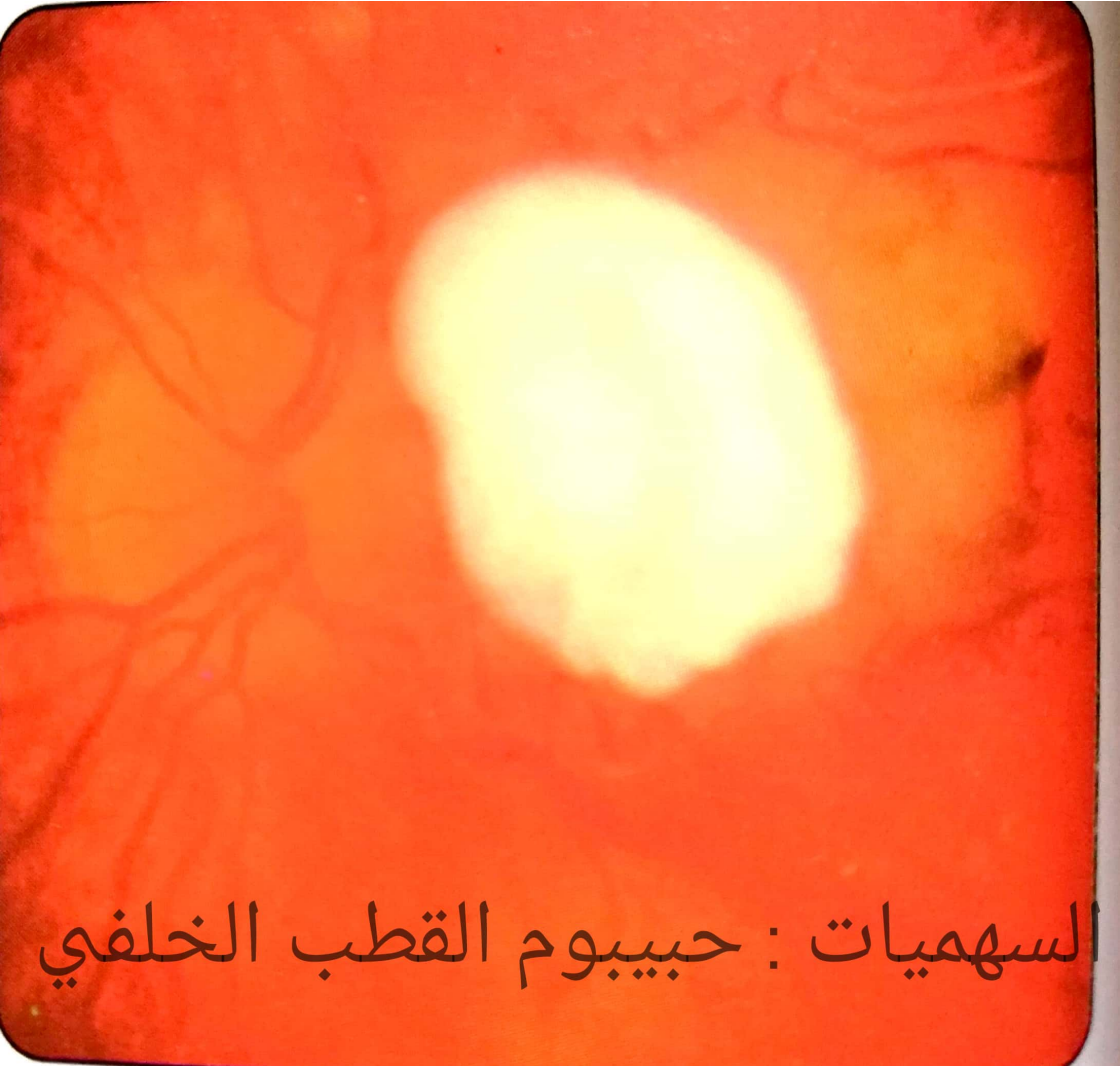

السهميات : حيبوم القطب الخلفي



داء السهميات : حبيبوم محيطي

12 11





داء كلابية الذنب

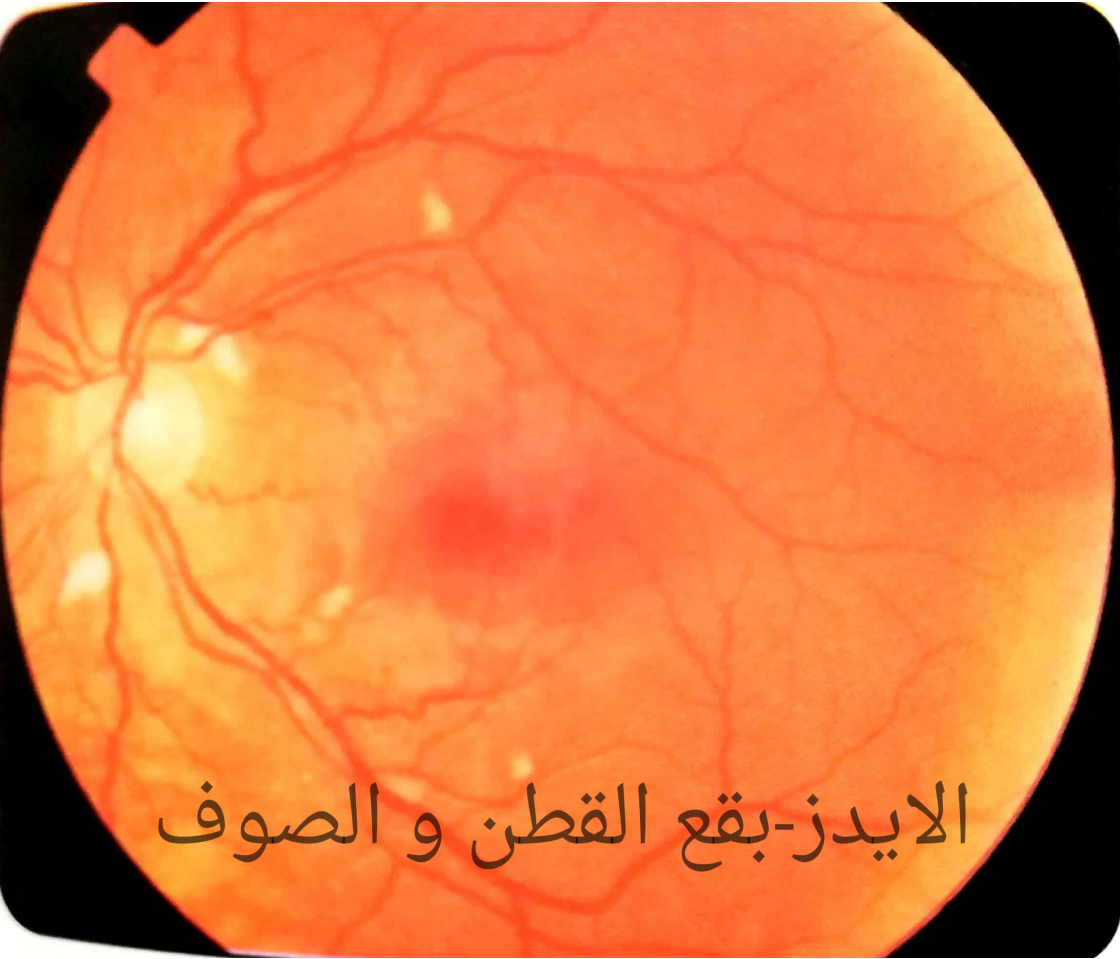

الايدز-بقع القطن و الصوف





اعتلال الشبكية ب CMV





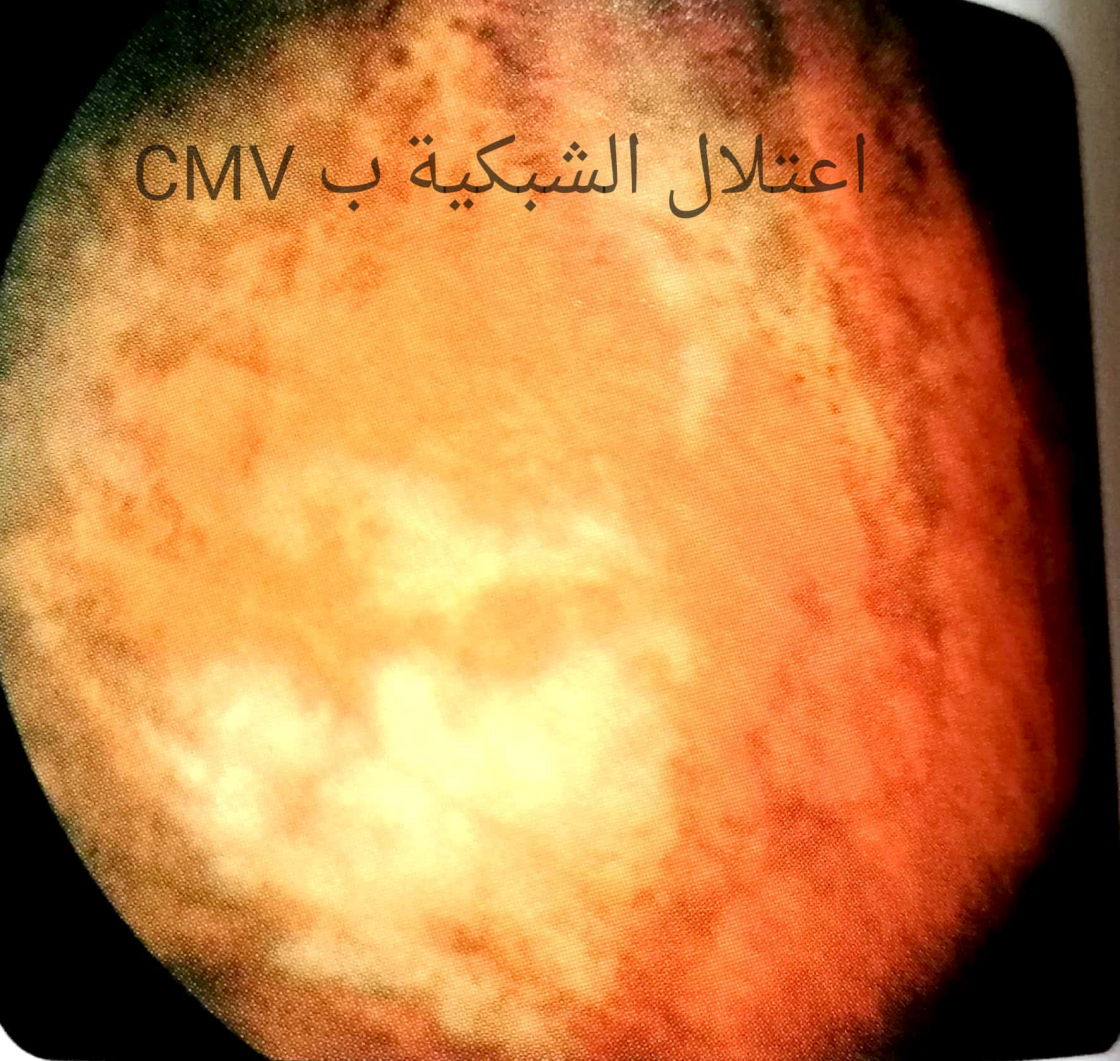



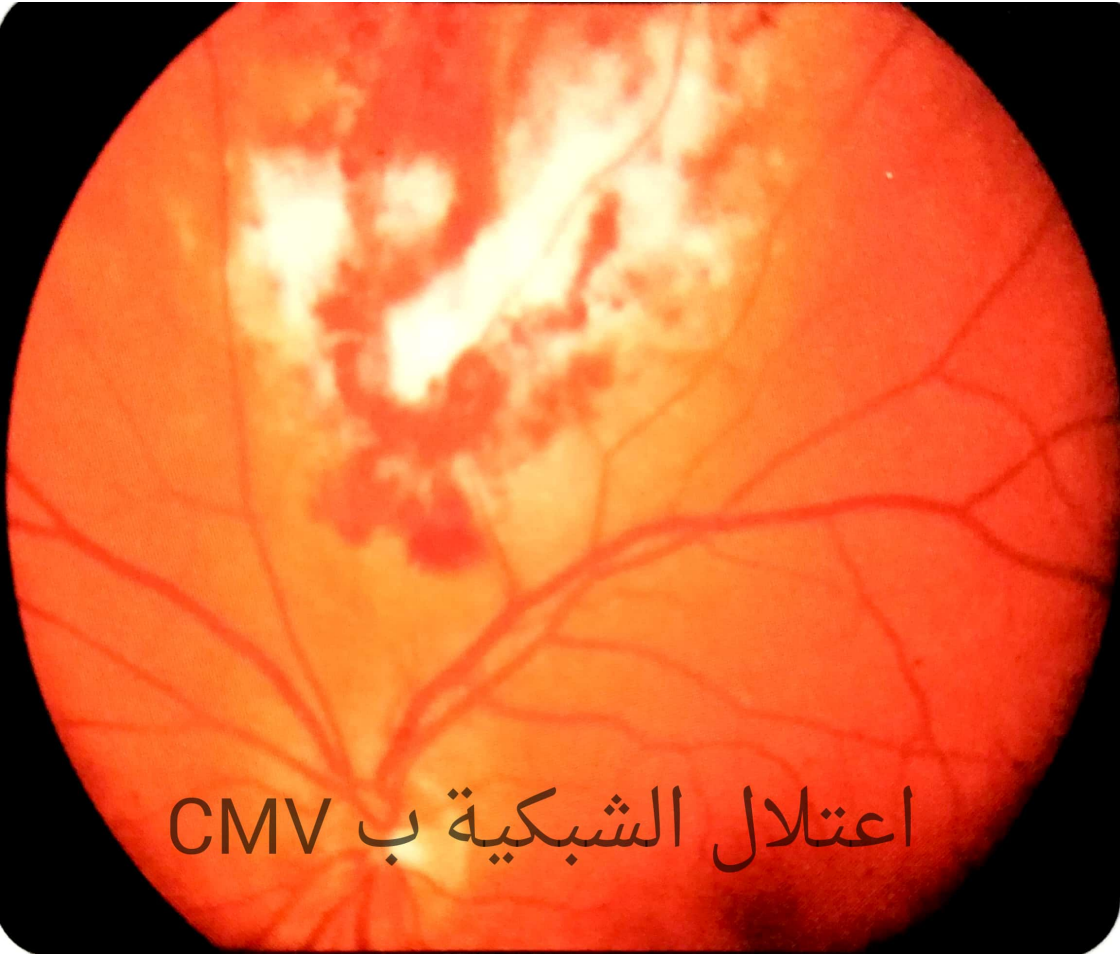

اعتلال الشبكية ب CMV





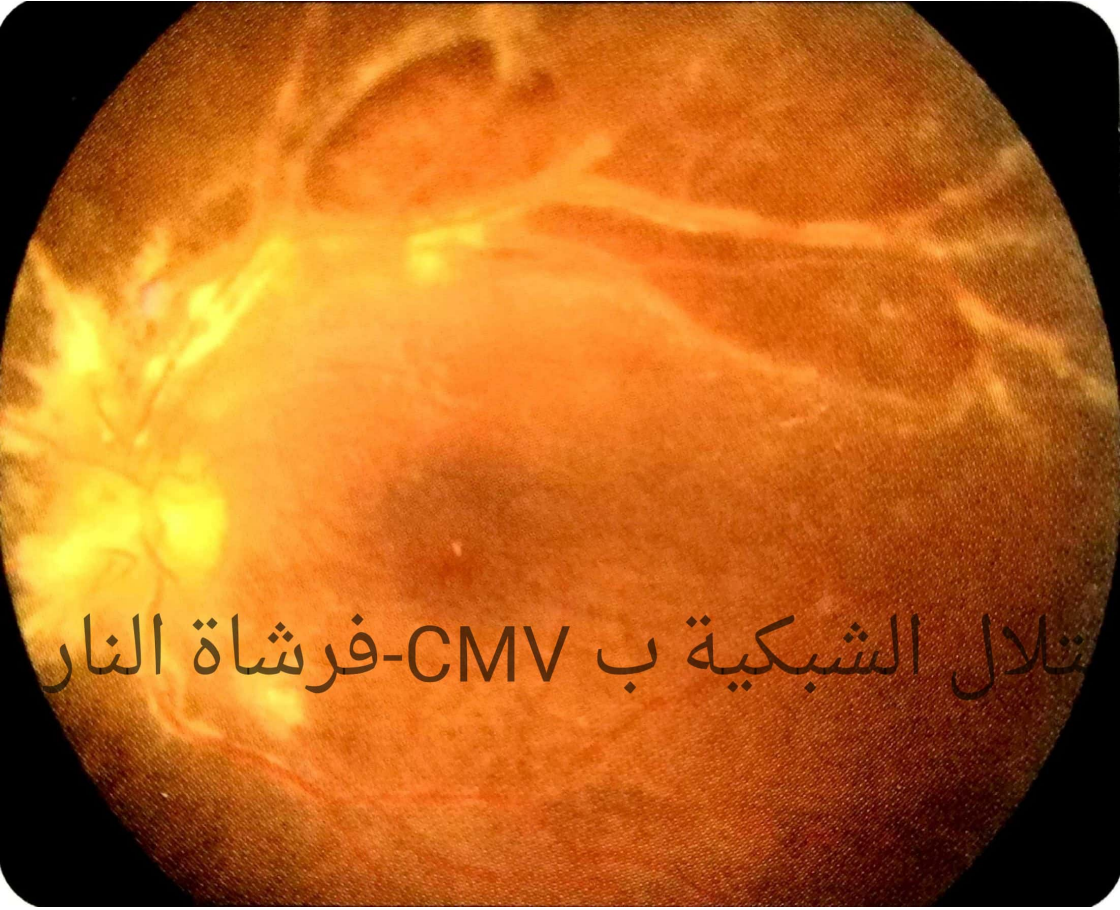

تلال الشبكية ب CMV-فرشاة النار





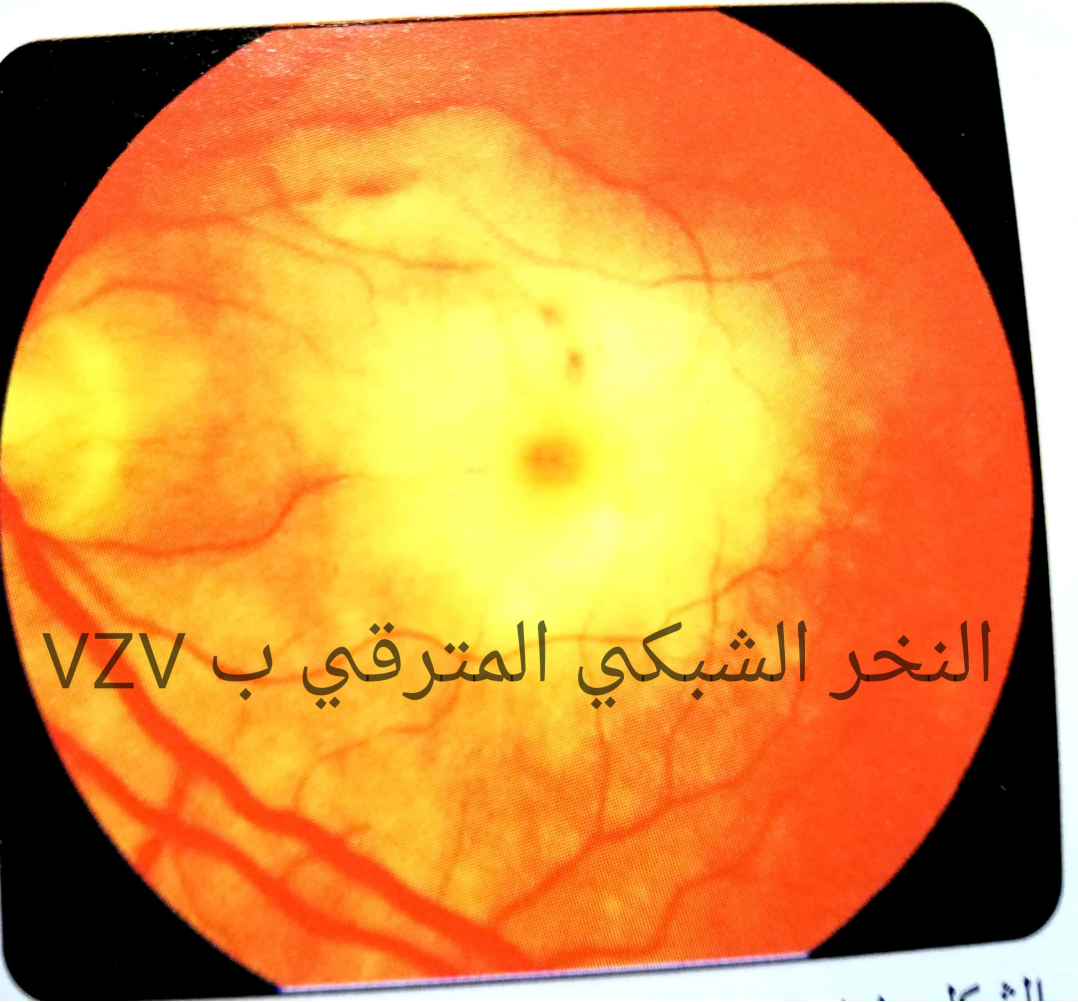

النخر الشبكي المترقي ب VZV









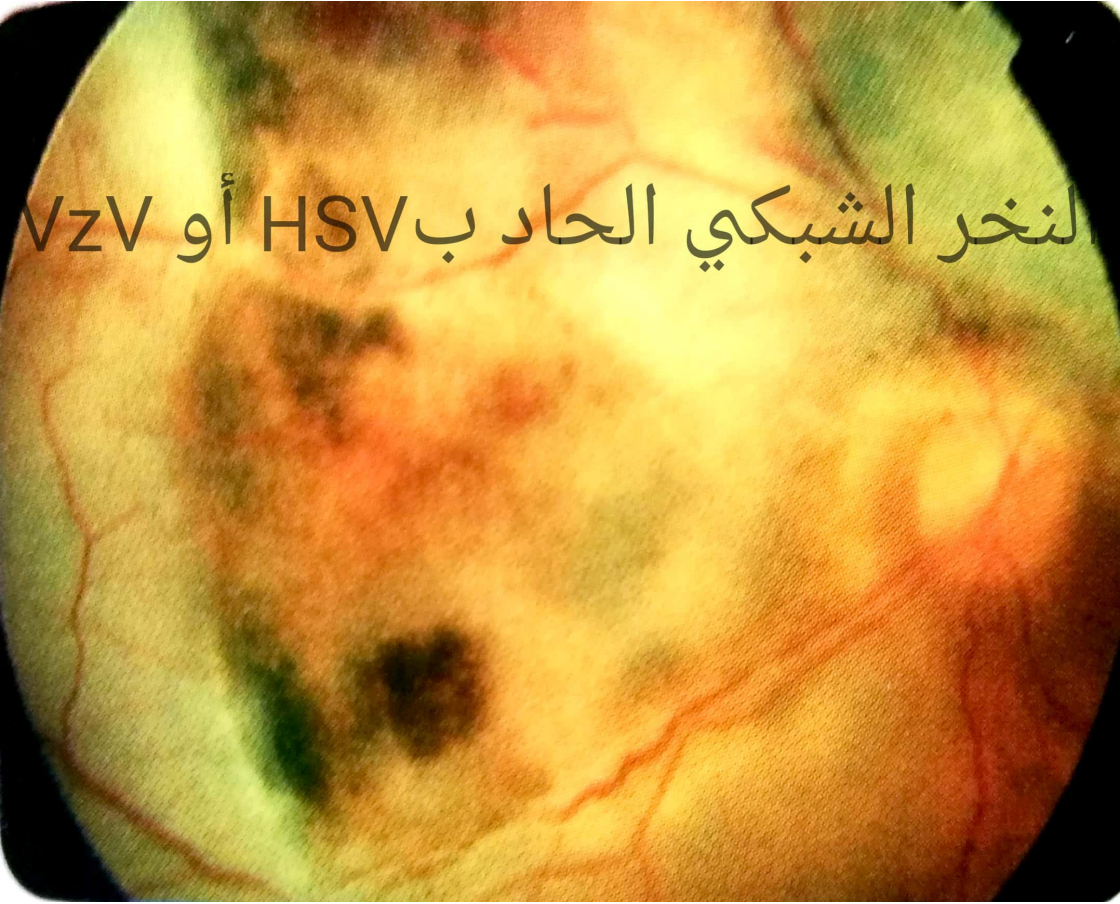

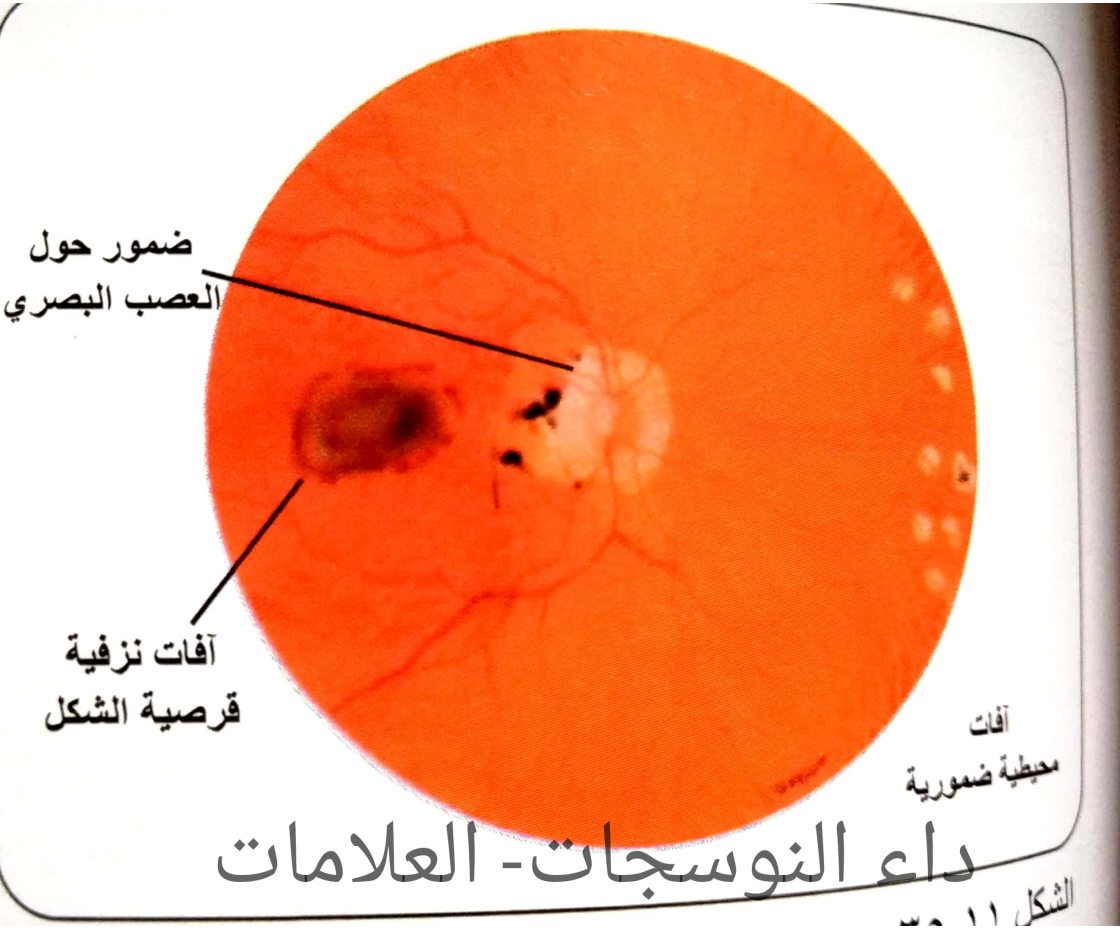



التهاب باطن العين بالمبيضات



ب باطن العين بالمبيضات-كرات قطن

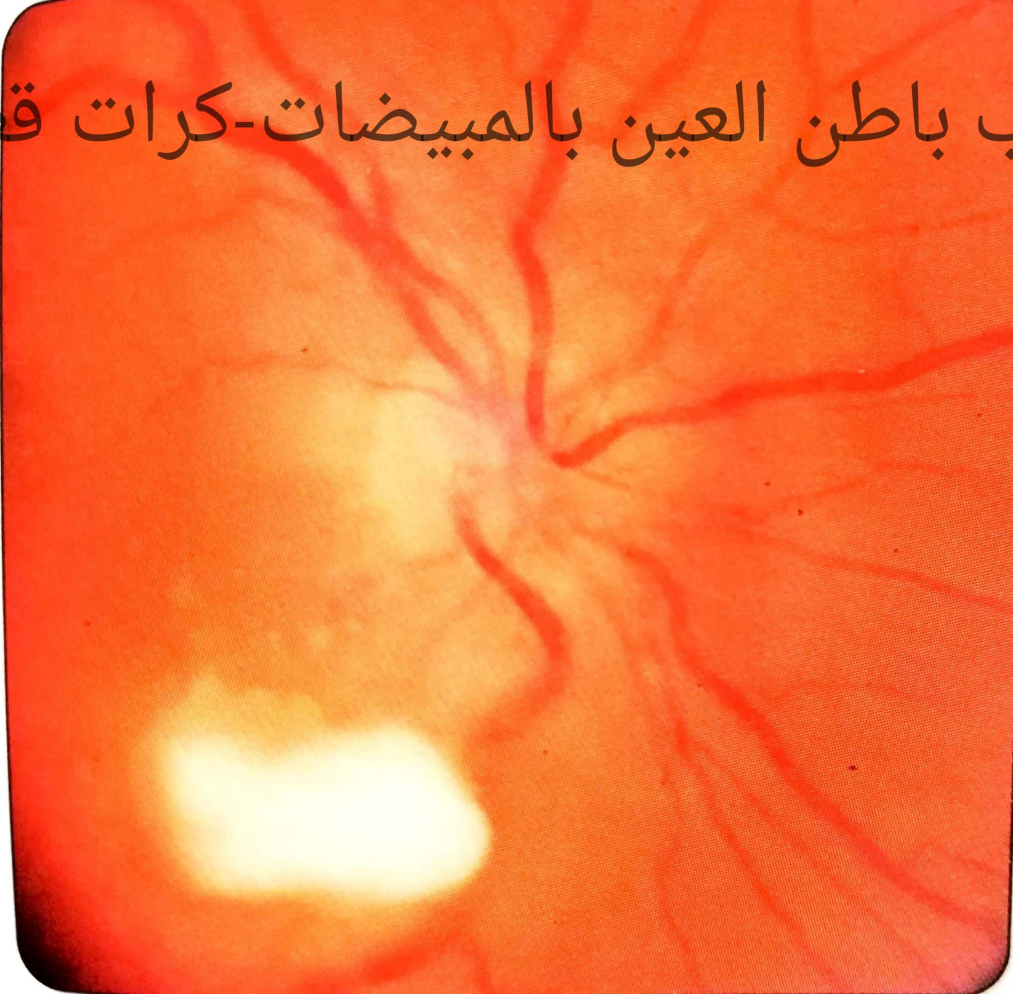



التهاب باطن العين بالمبيضات - ارتشاح زجاجي





التهاب العنبة الجرثومي السلي





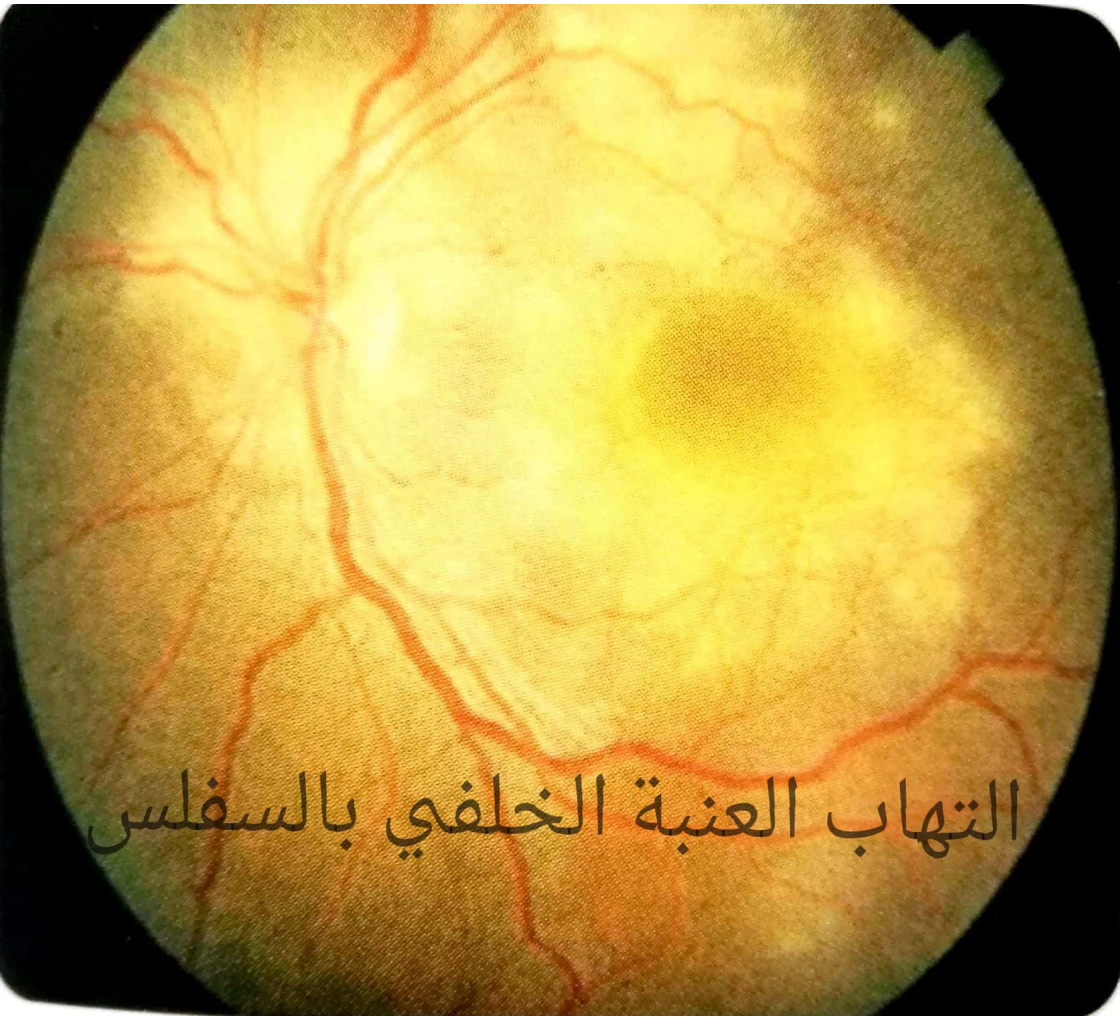

التهاب العنبة الخلفي بالسفلس





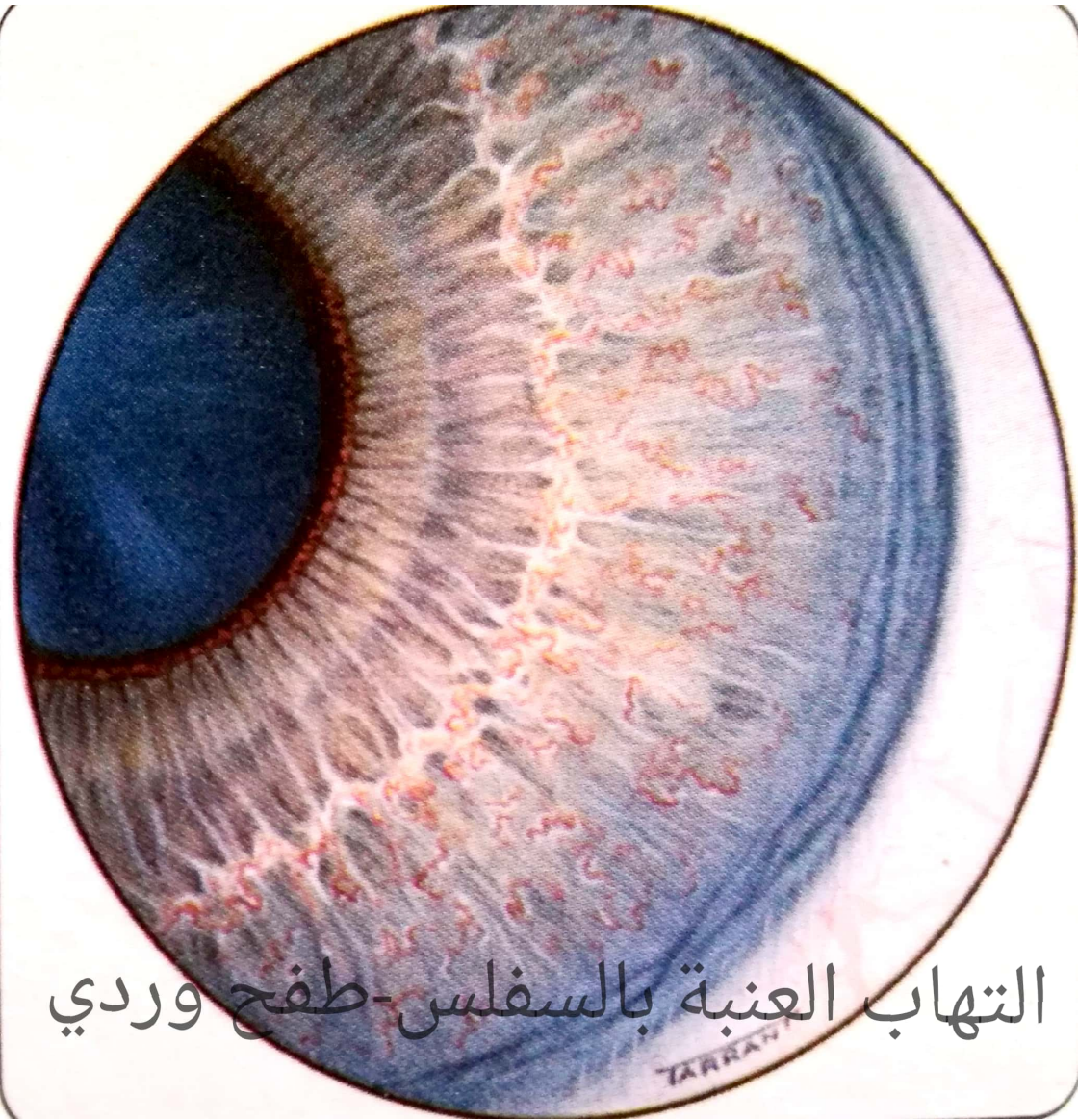

التهاب العنبه بالسفلس-طفح وردي



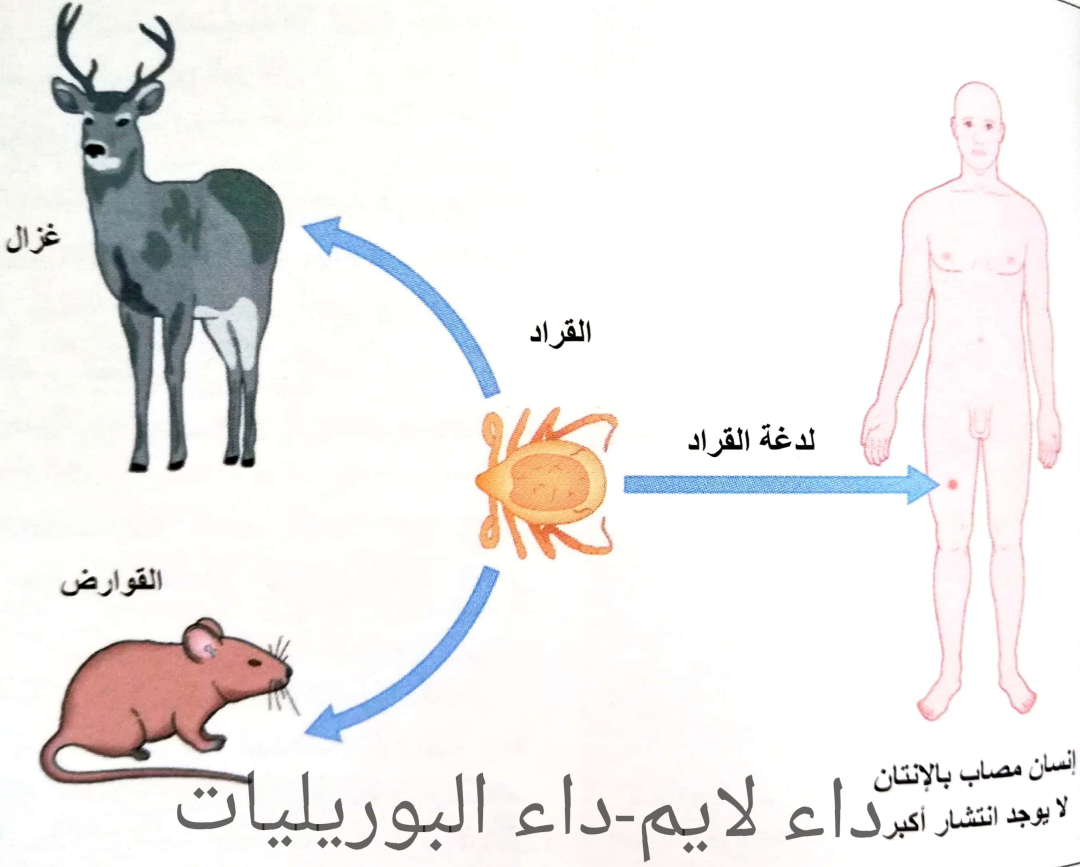



داء خمشة القطة-التهاب شبكية





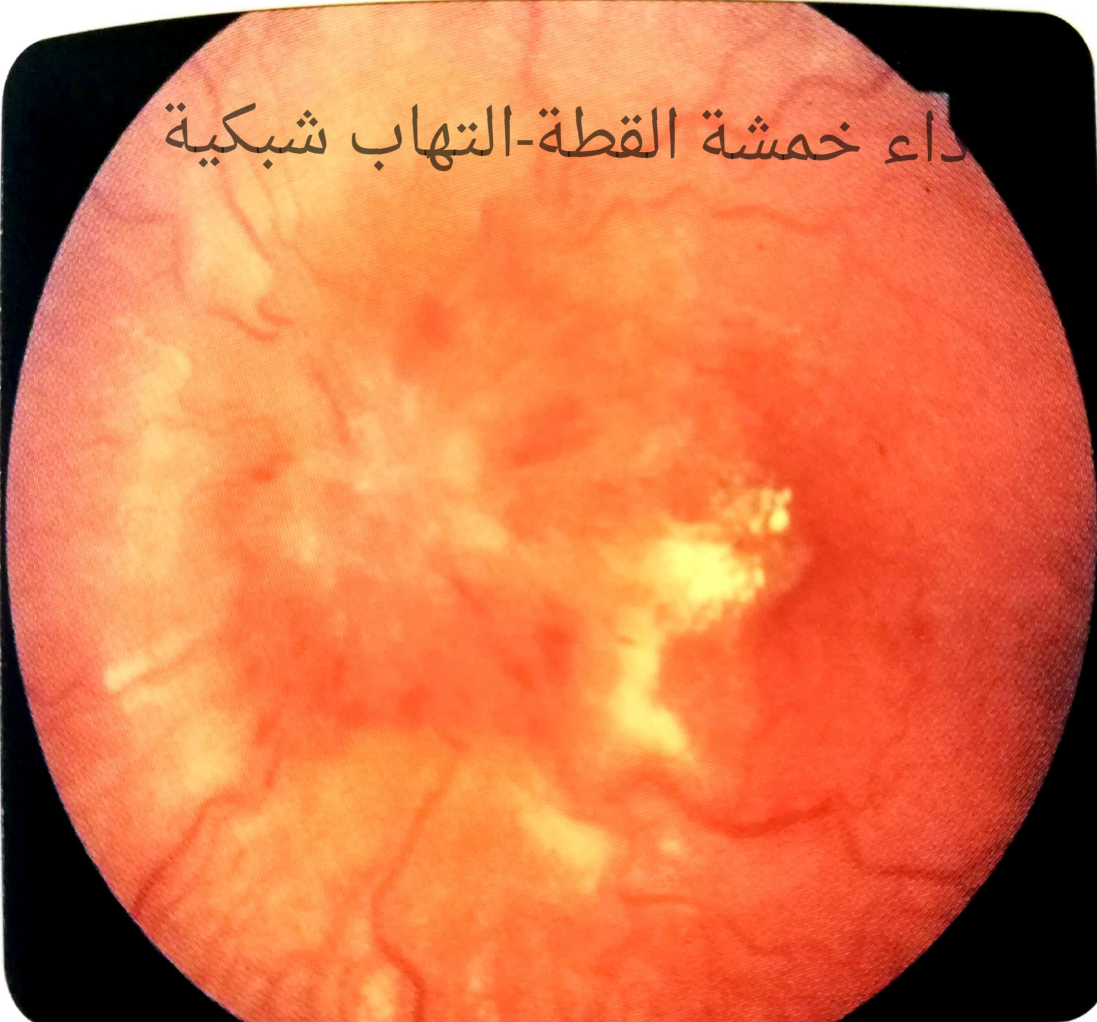



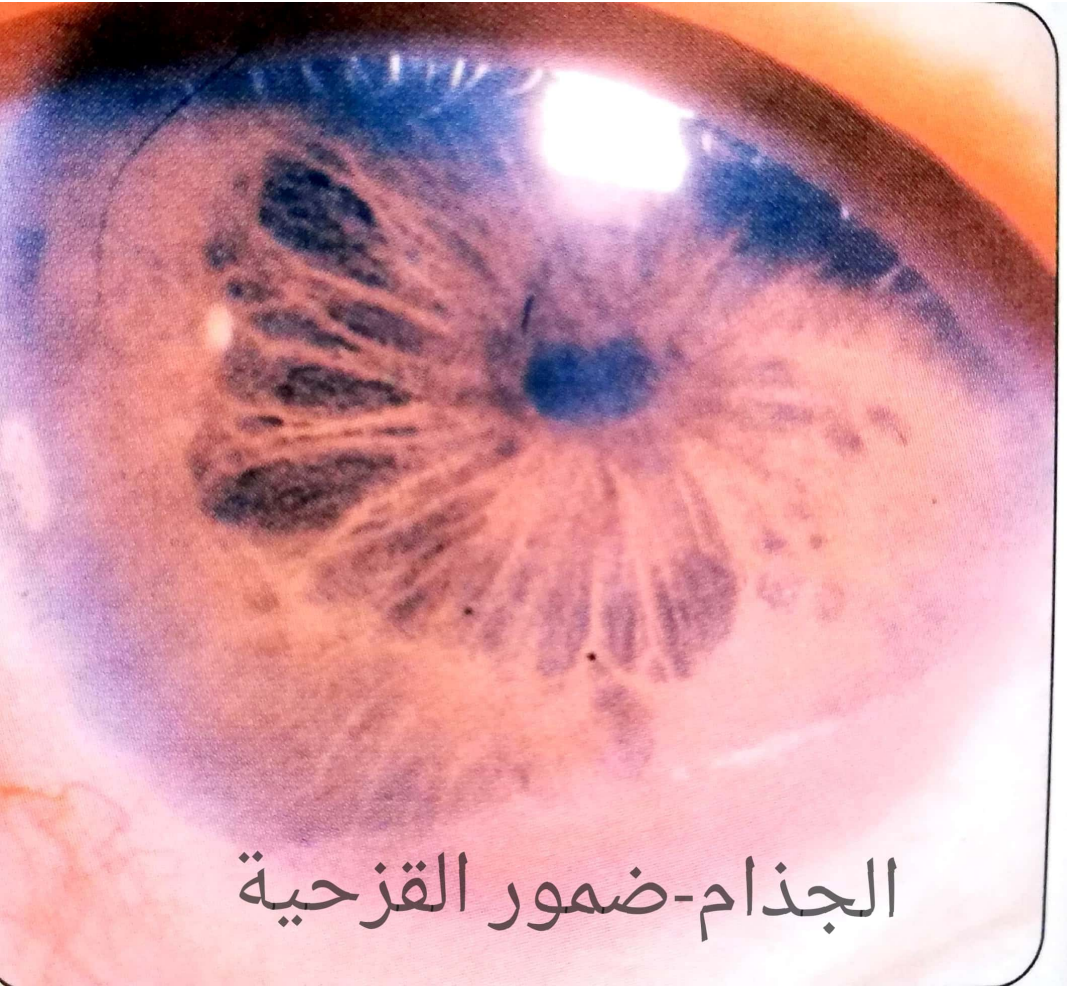

الجذام-ضمور القزحية



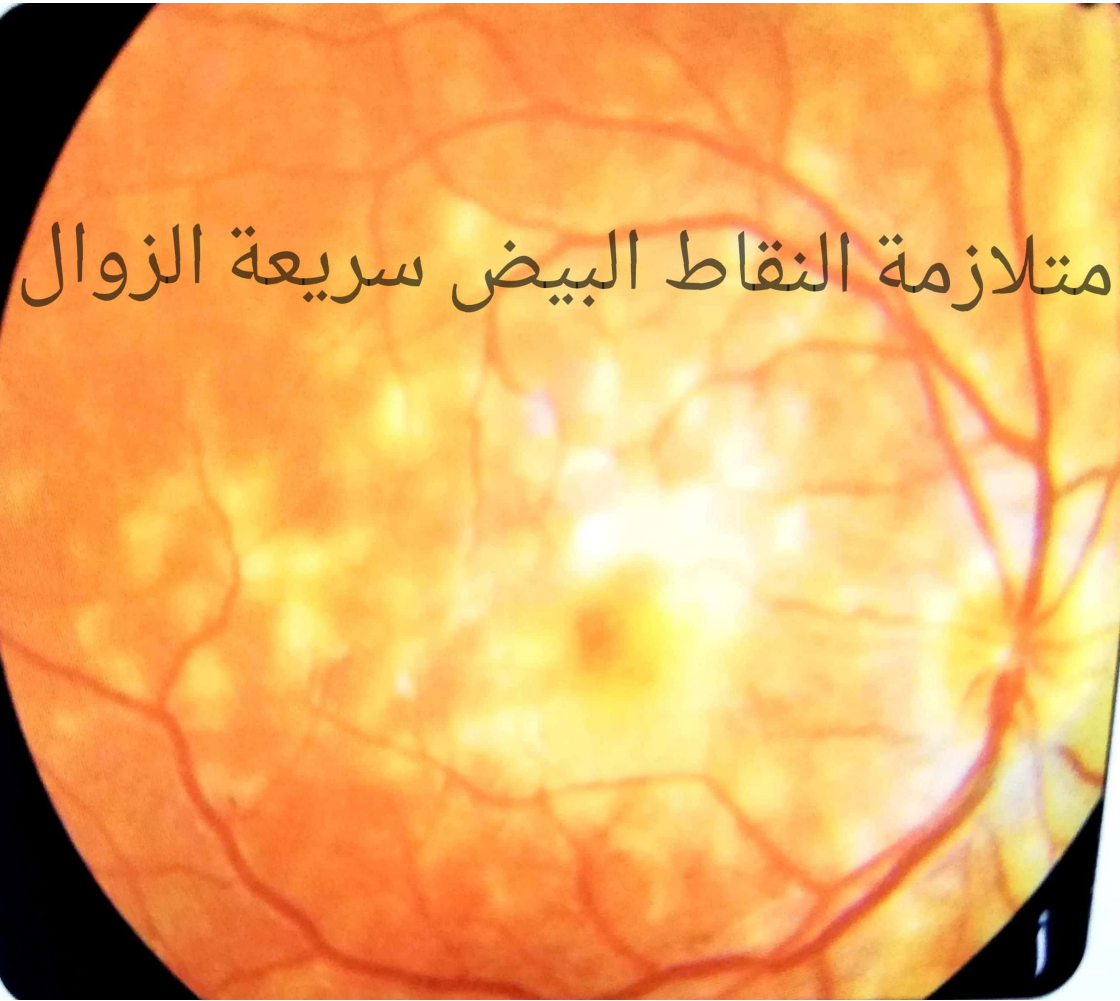

متلازمة النقاط البيض سريعة الزوال





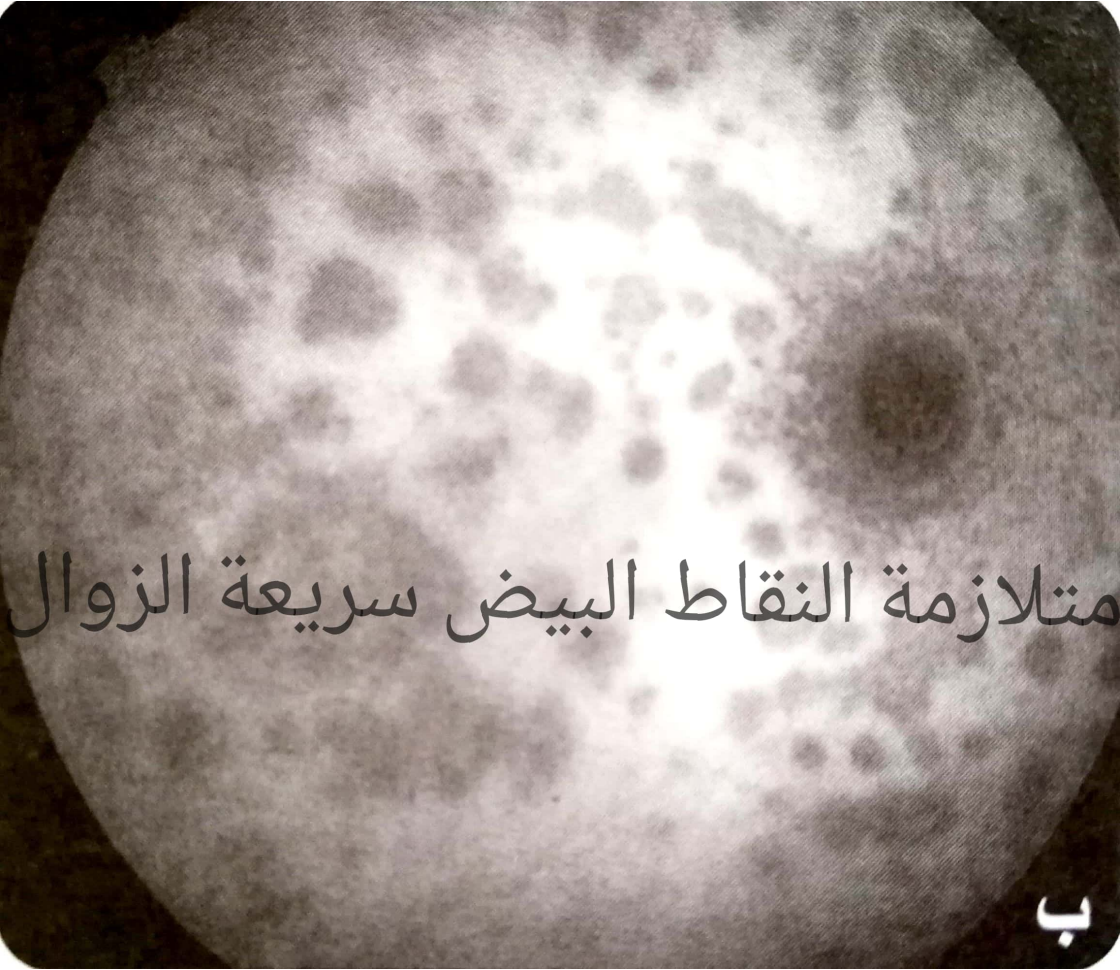

متلازمة النقاط البيض سريعة الزوال

ب



متلازمة النقاط البيض - نمط 2



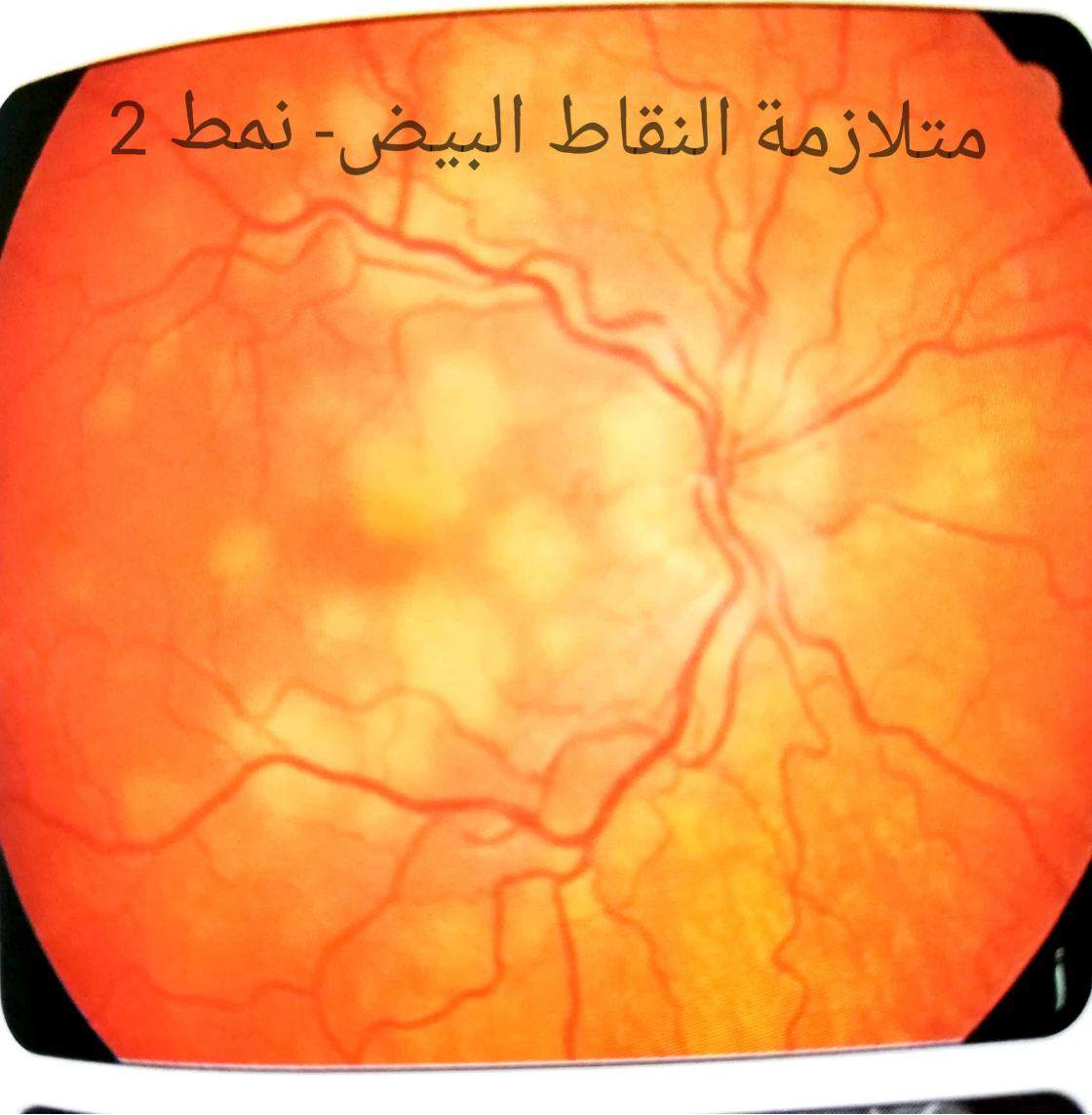



متلازمة النقاط البيضاء - نمط 2





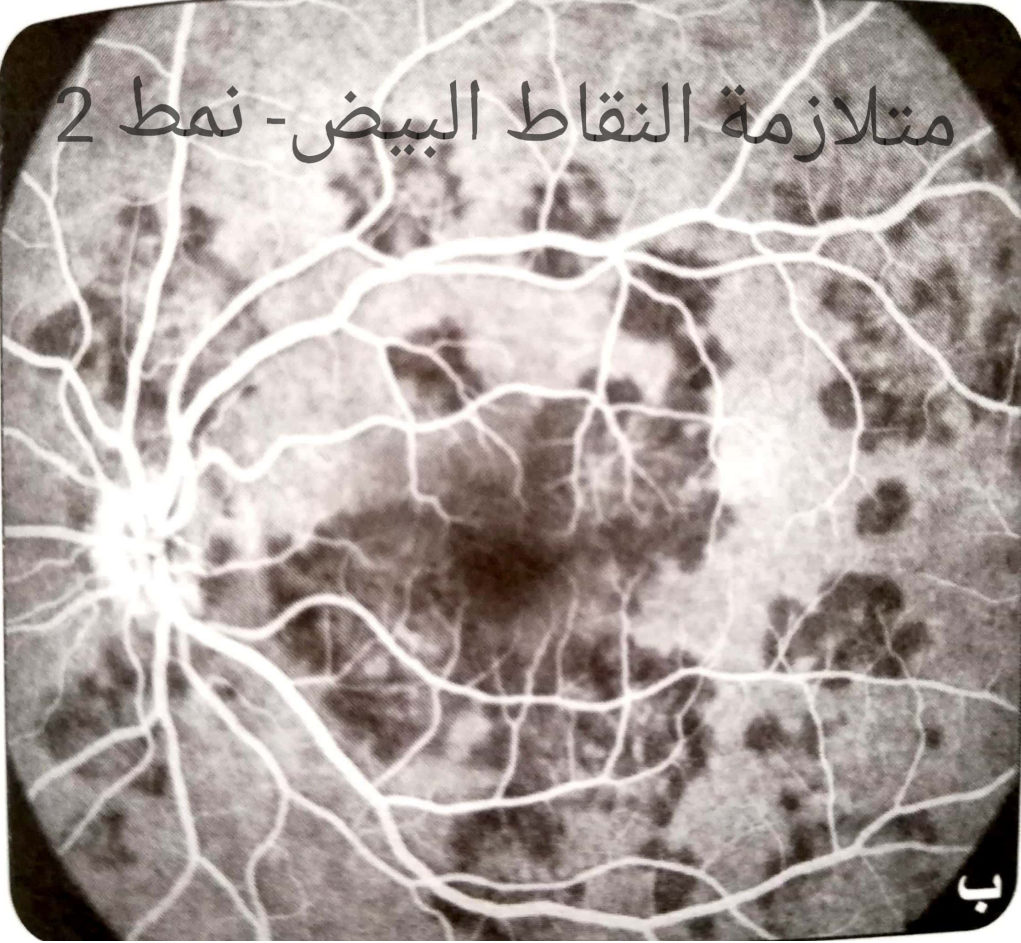



متلازمة النقاط البيضاء - نمط 2





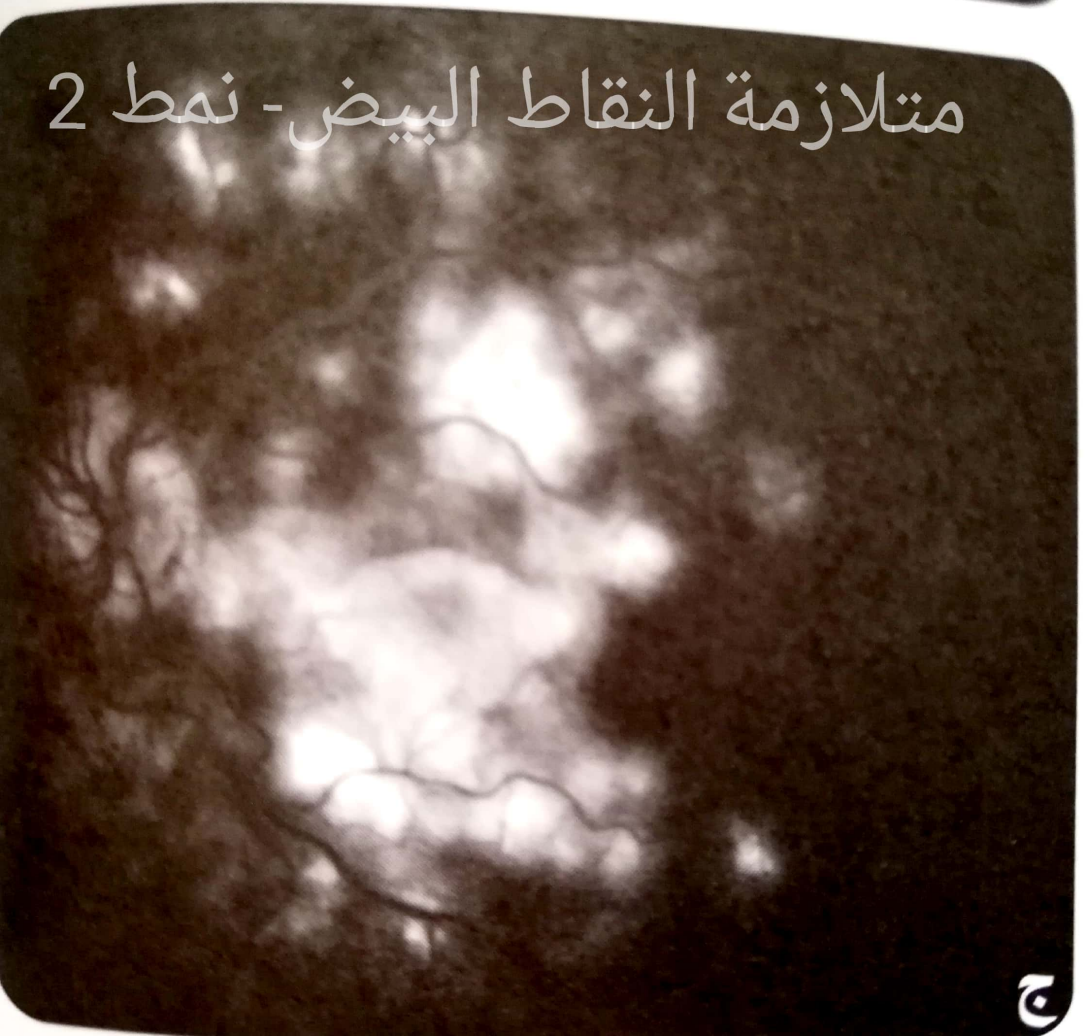



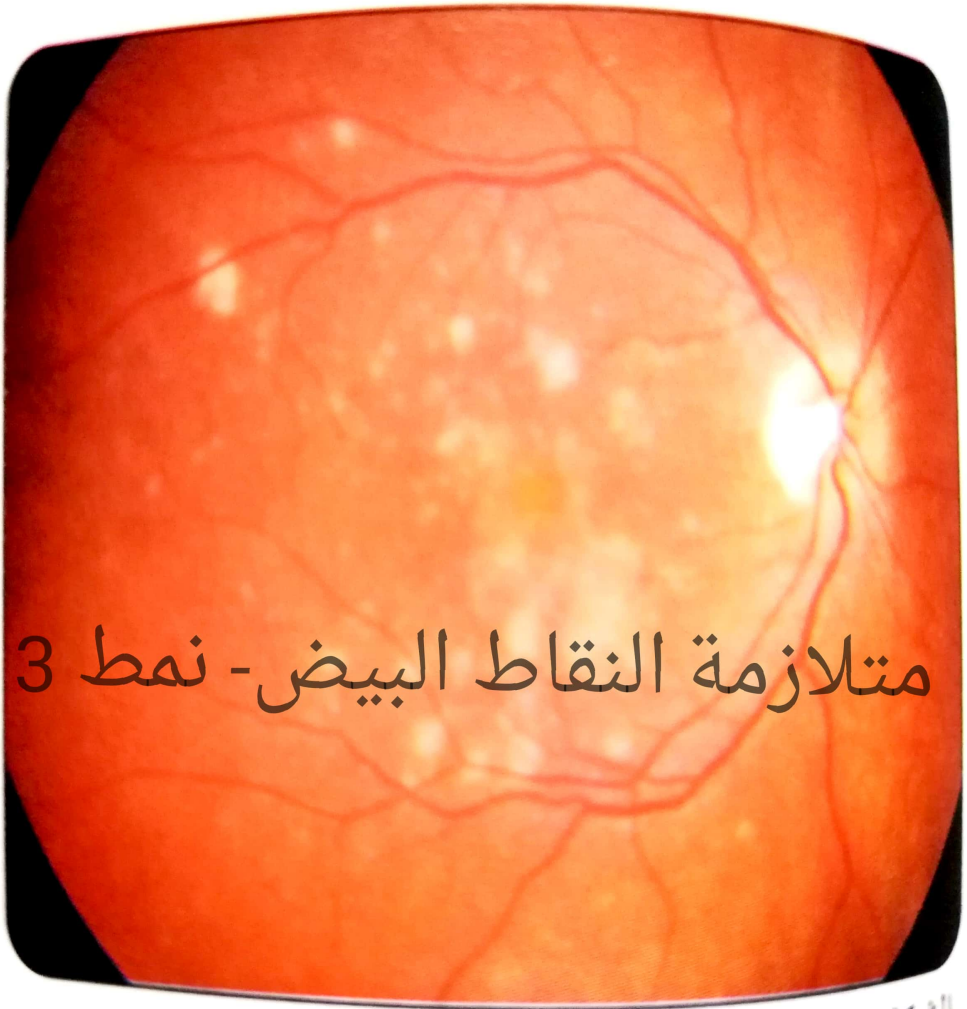

متلازمة النقاط البيض - نمط 3

الشكاى



متلازمة النقاط البيض - نمط 3



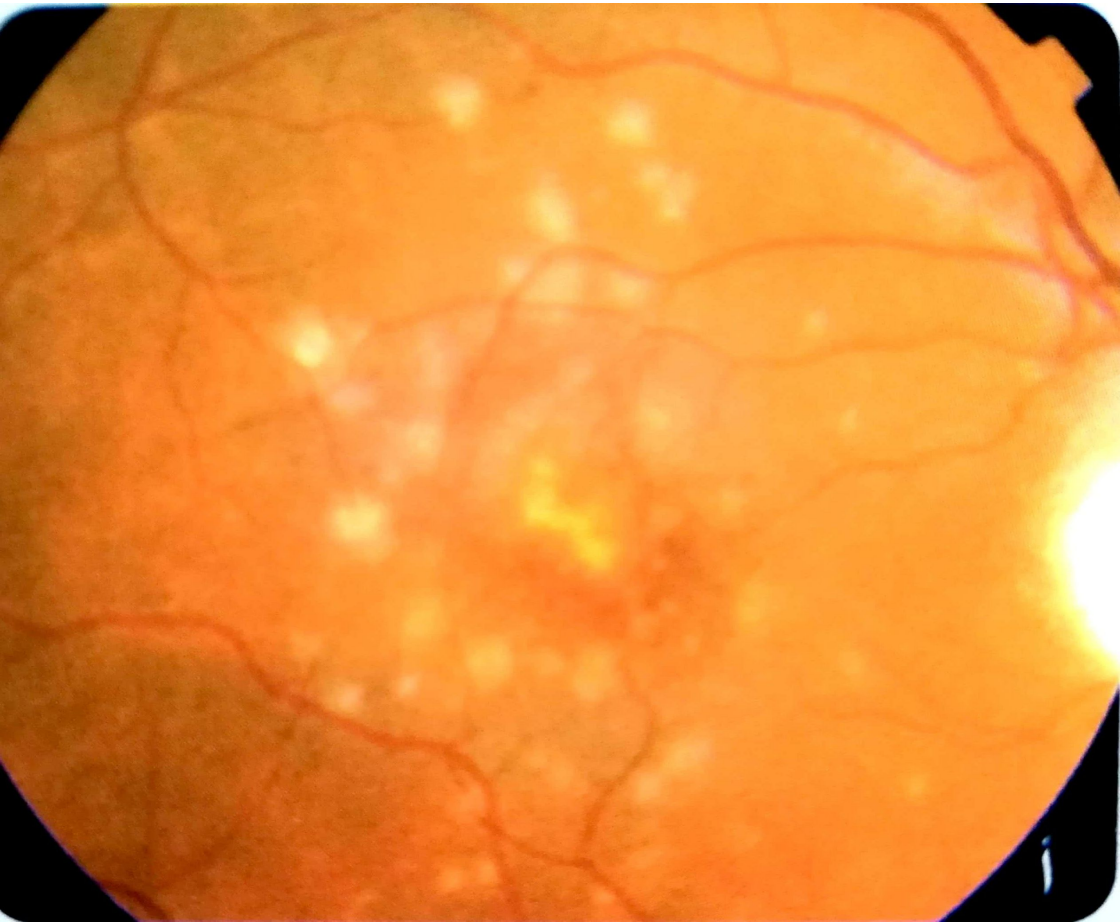

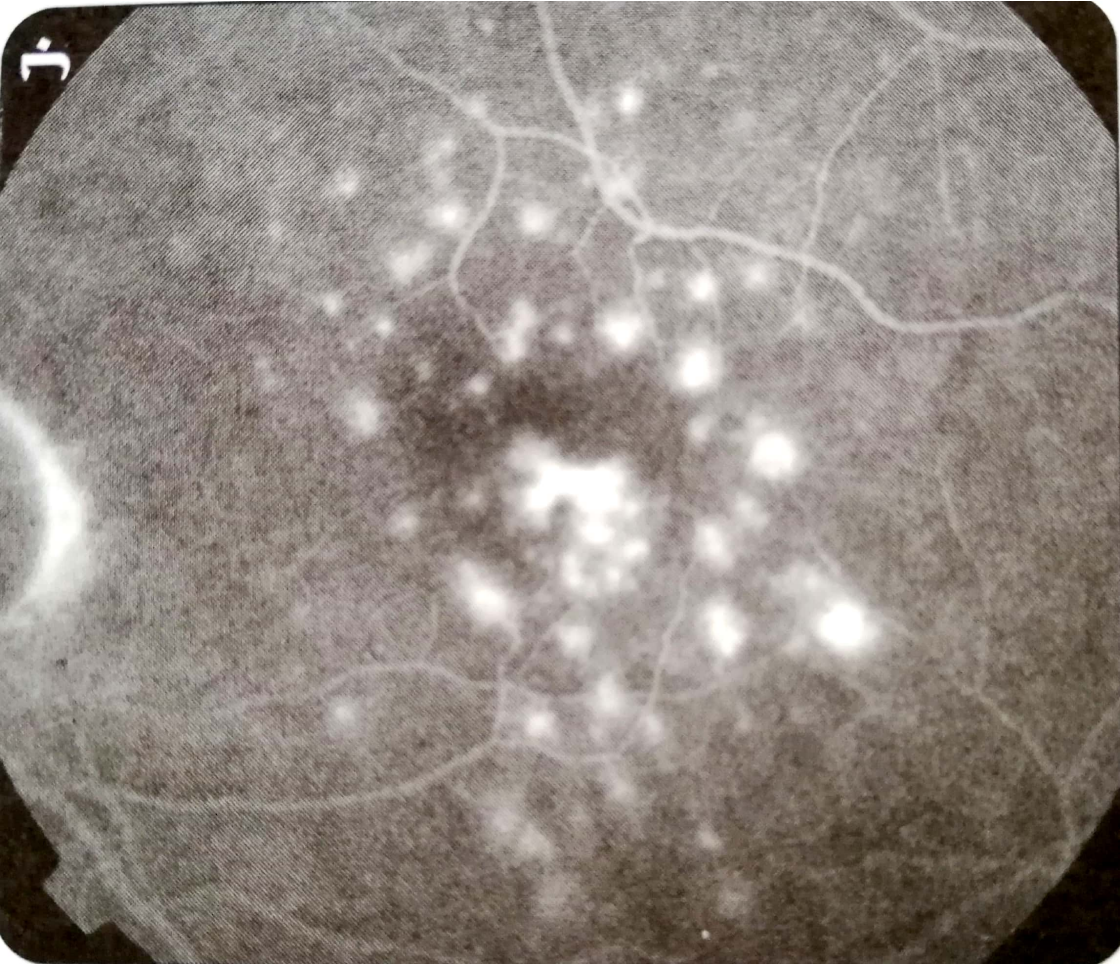

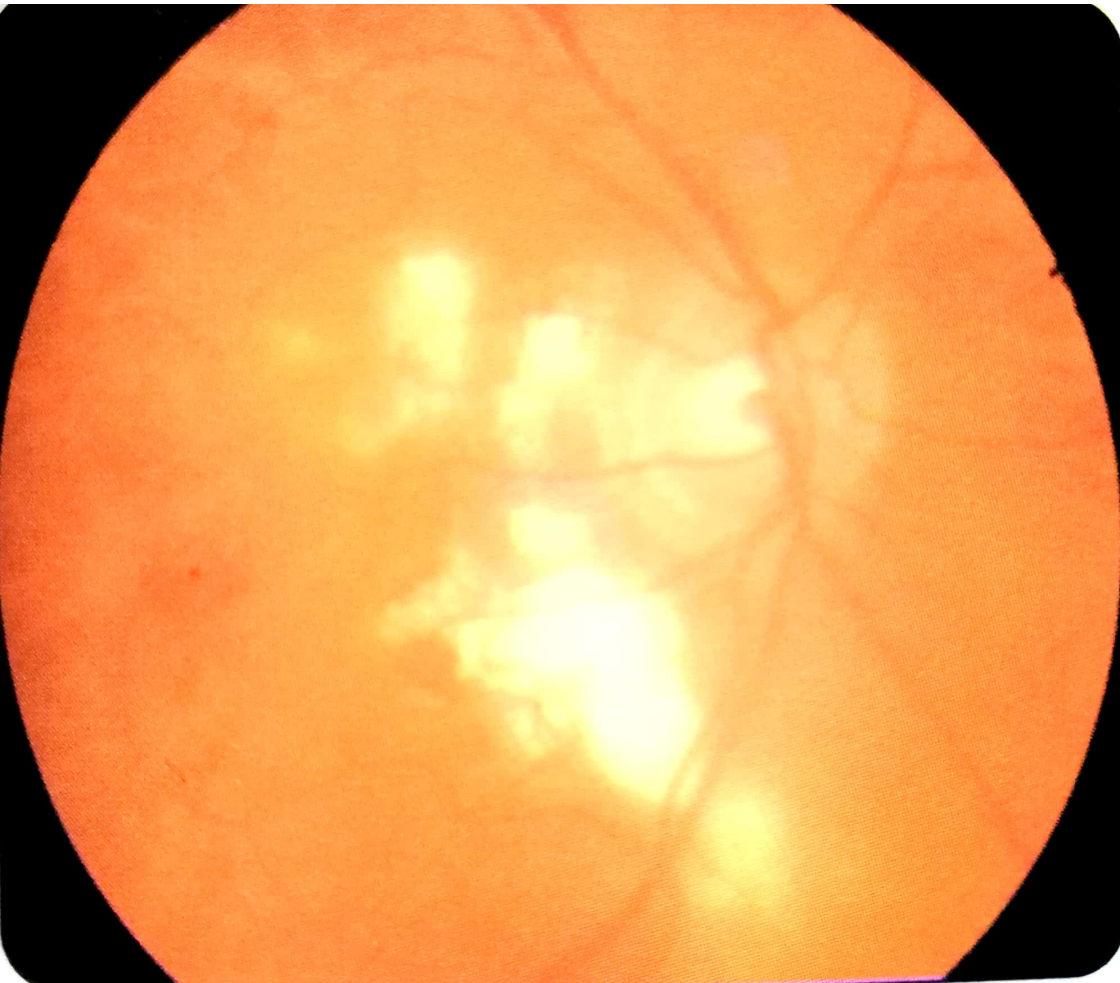

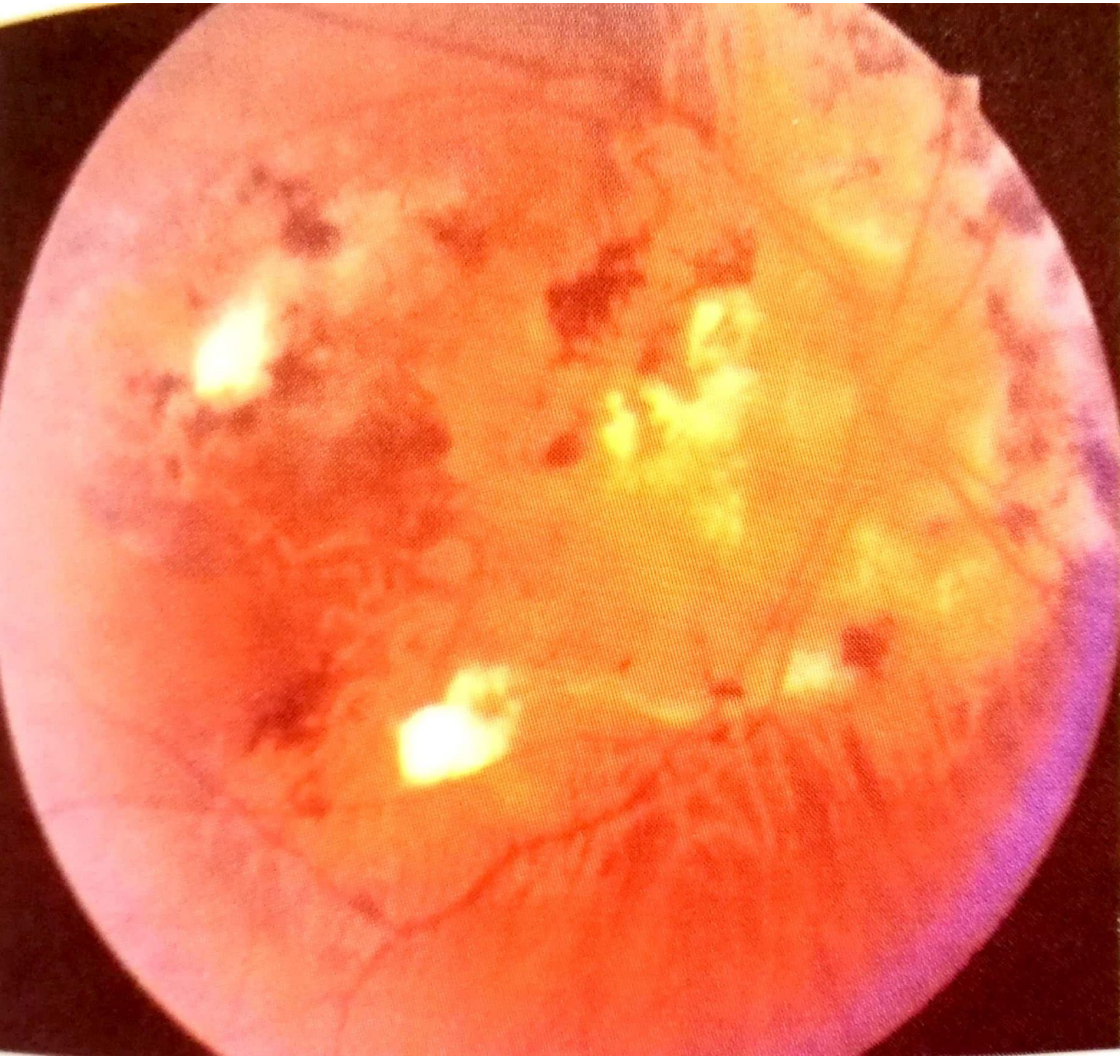



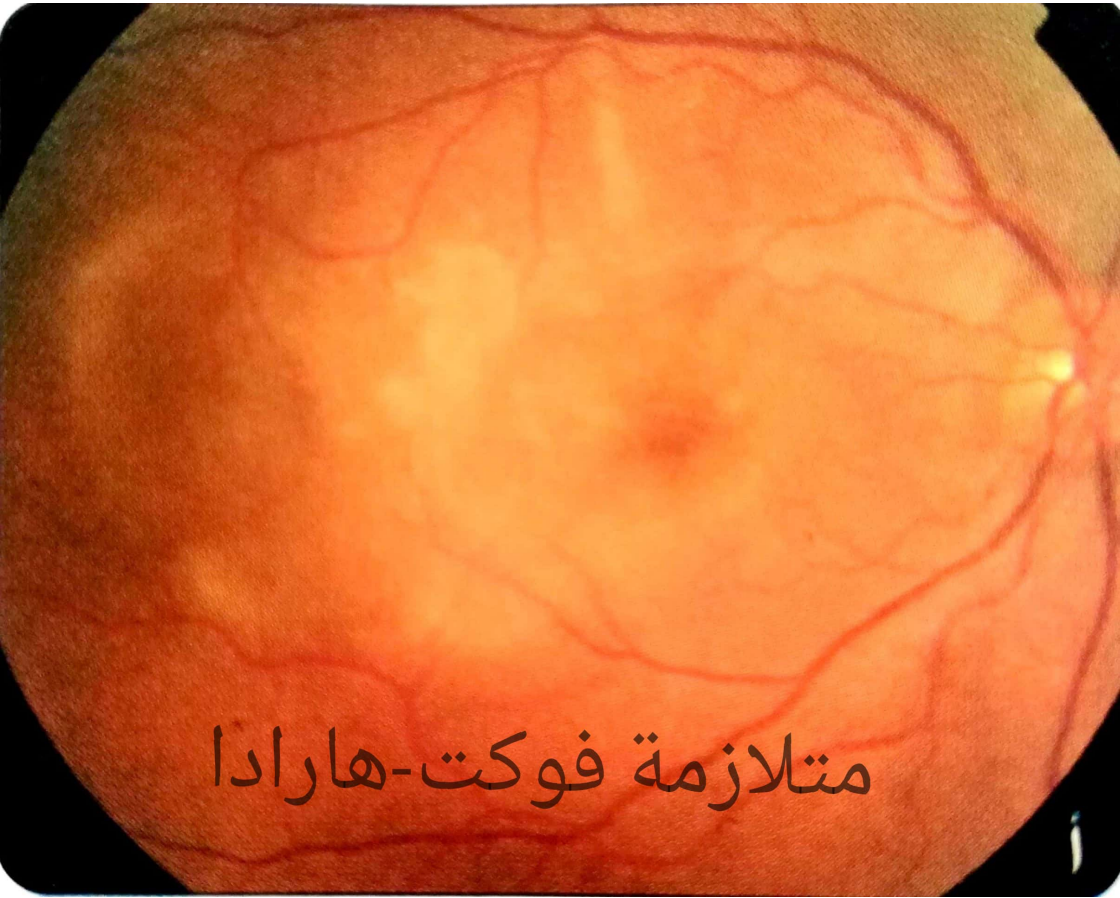

متلازمة فوكت-هارادا





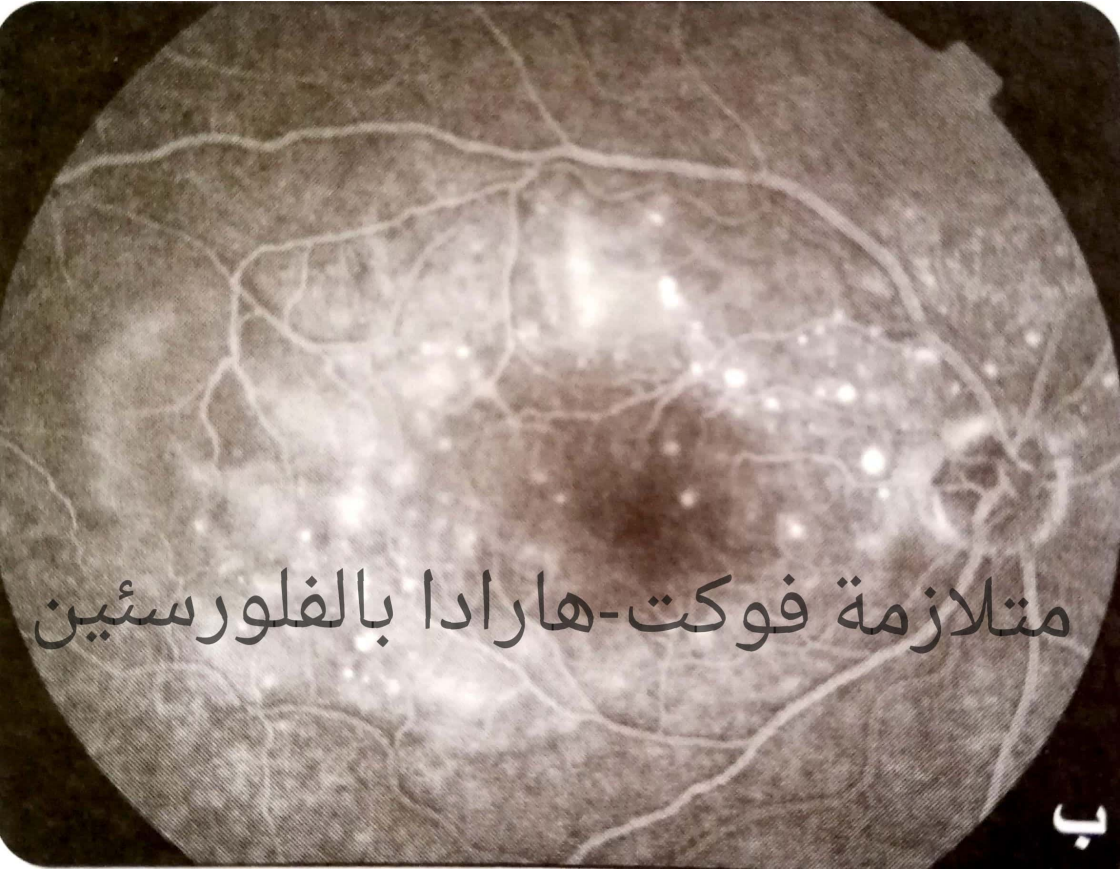

متلازمة فوكت-هارادا بالفلورسئين

ب



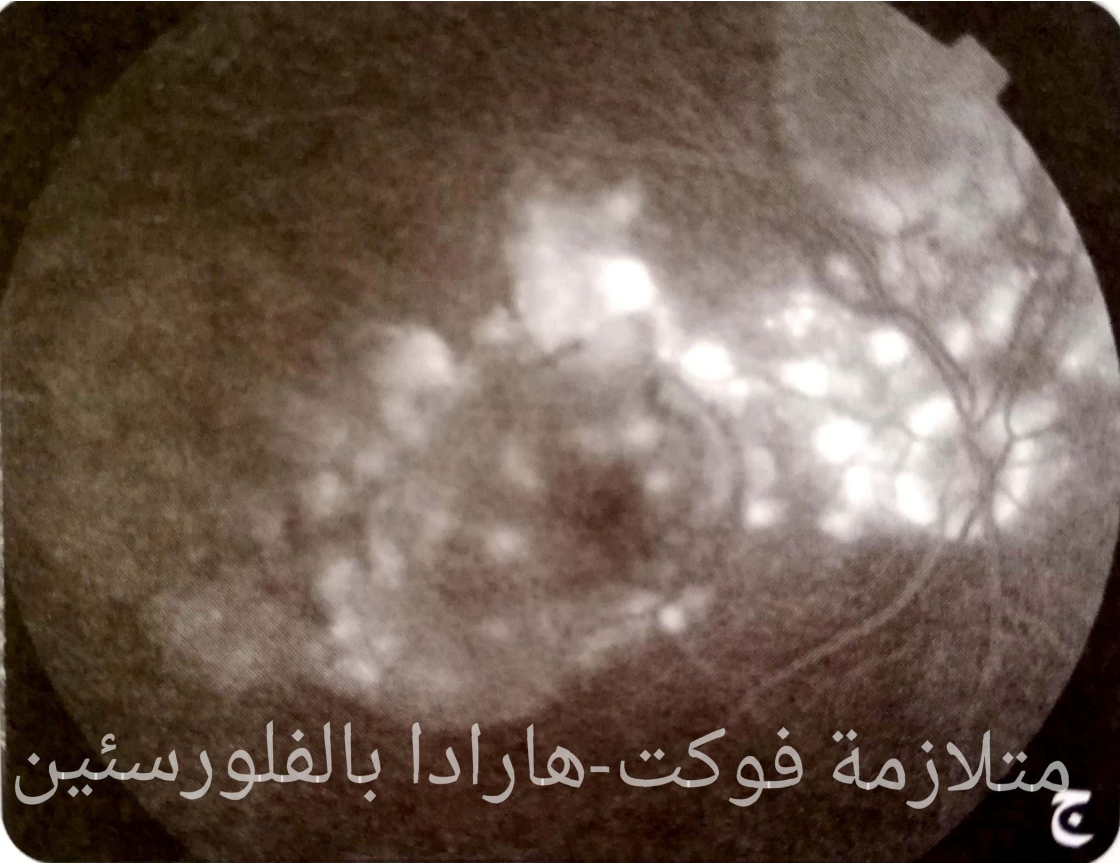



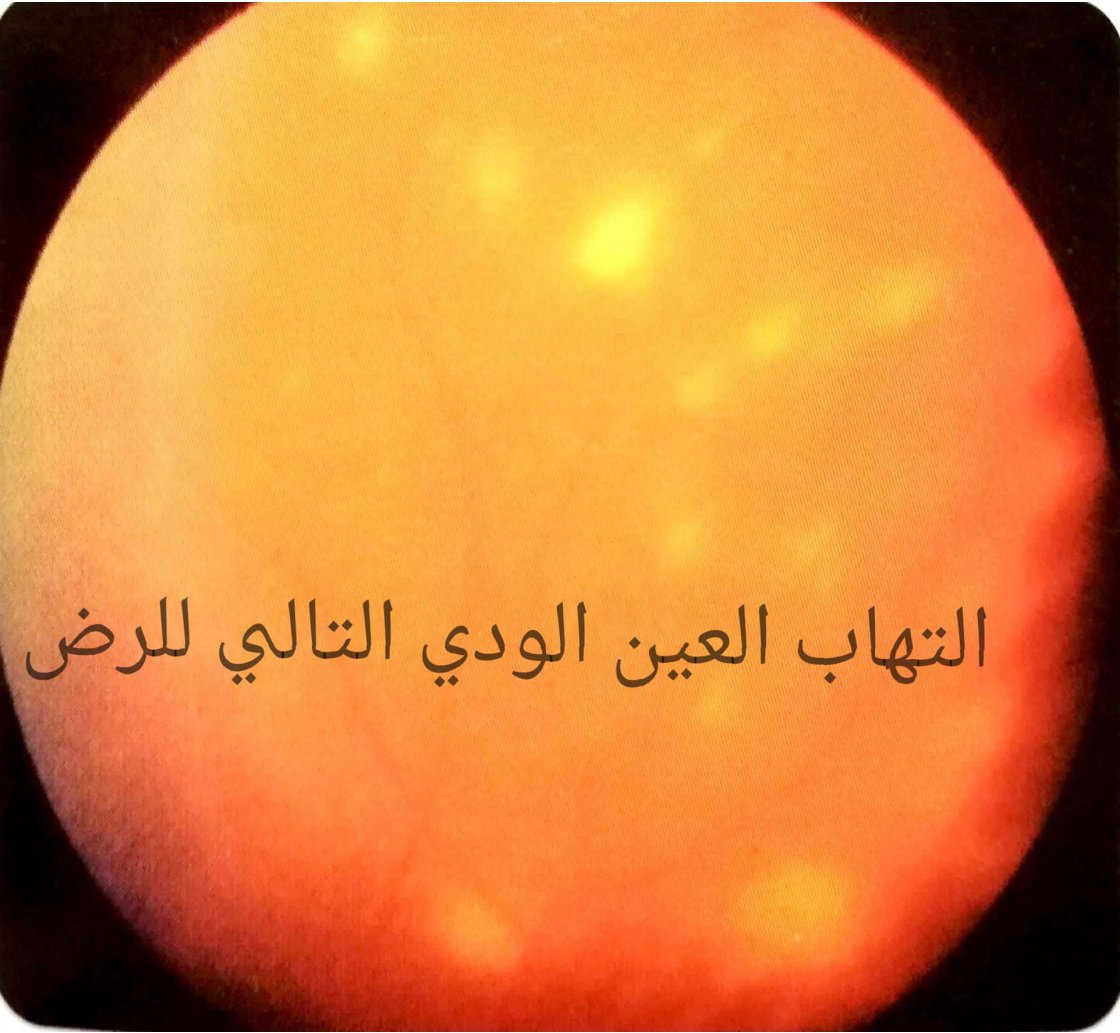

التهاب العين الودي التالي للرض





اعتلال شبكية و مشيمية خردقي







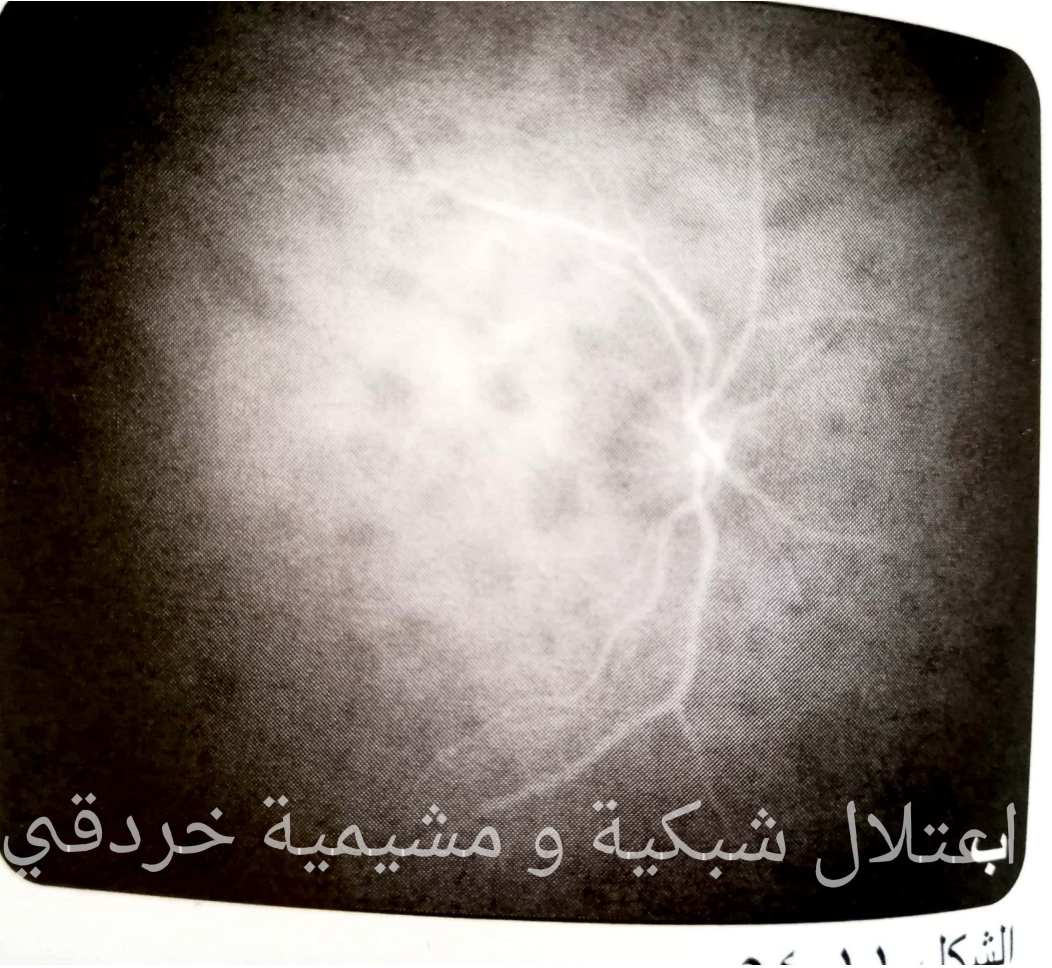



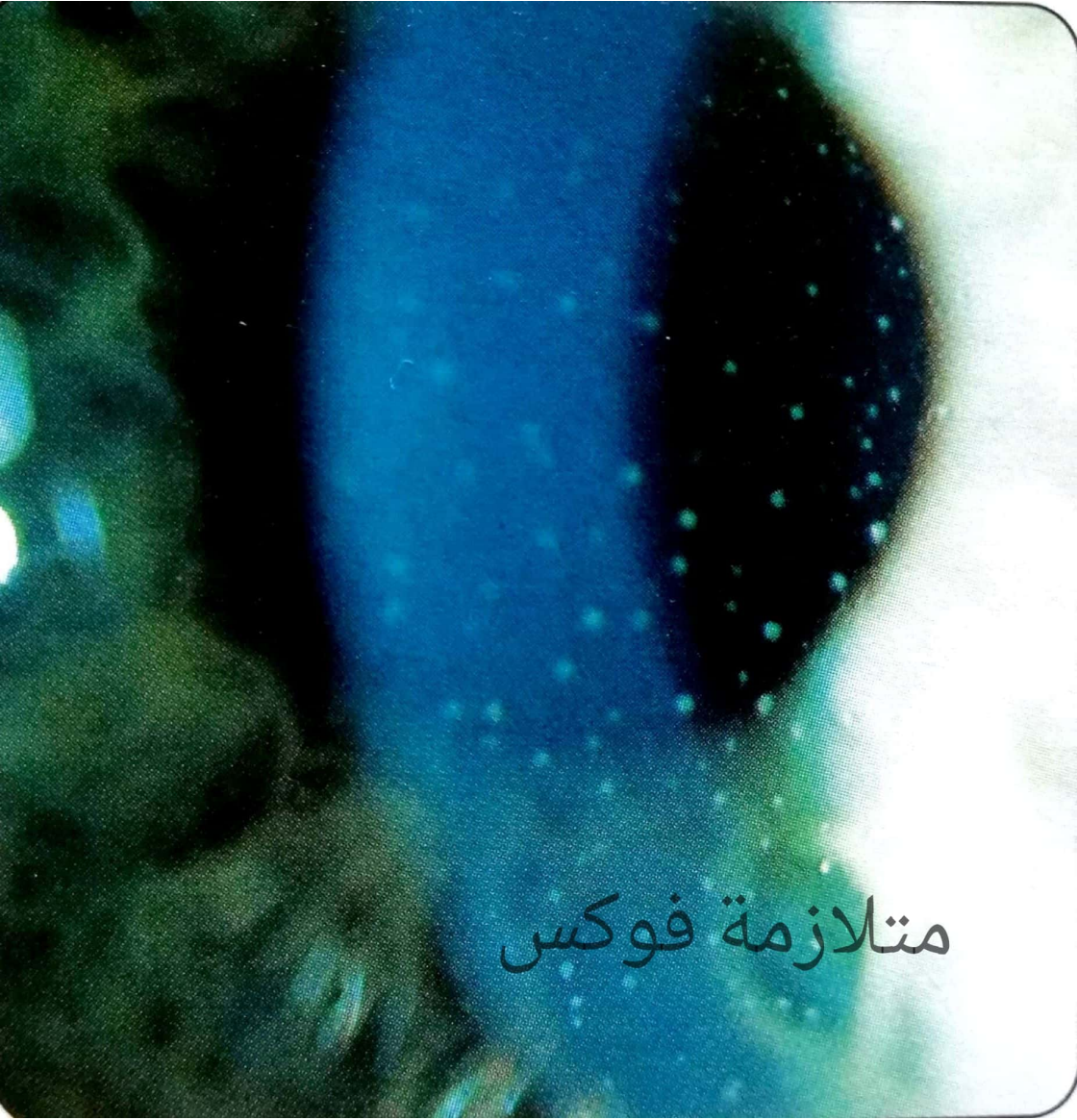

متلازمة فوكس





متلازمة فوكس





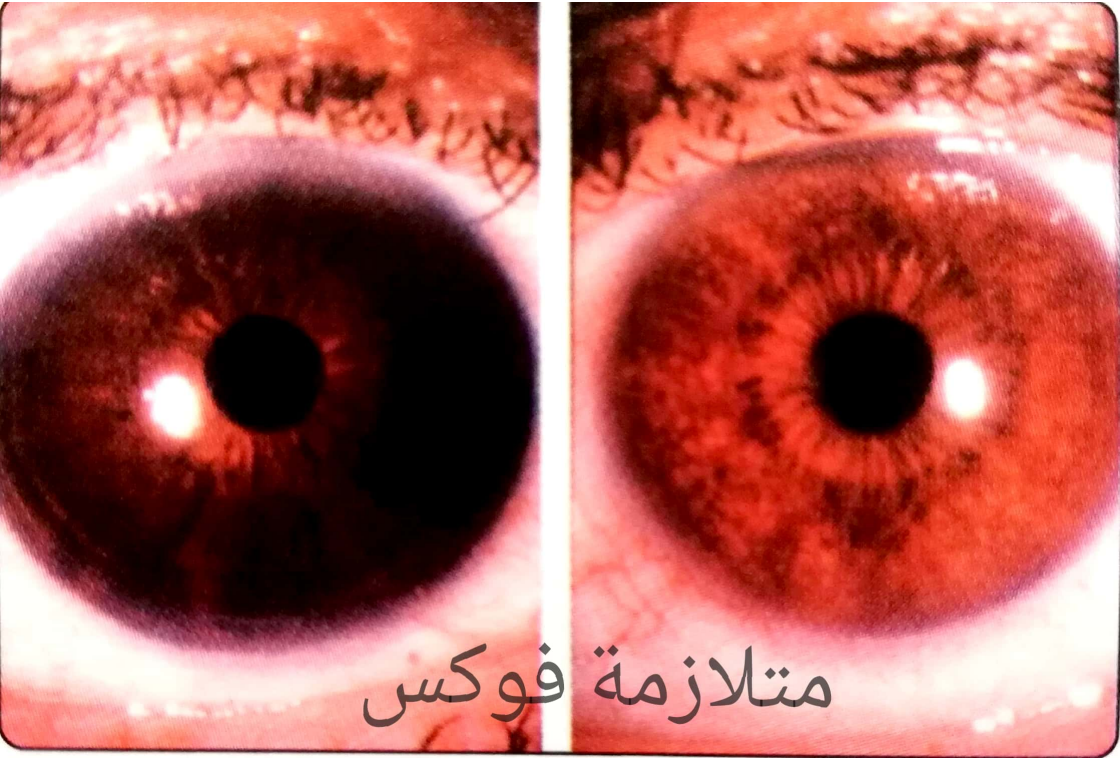

متلازمة فوكس





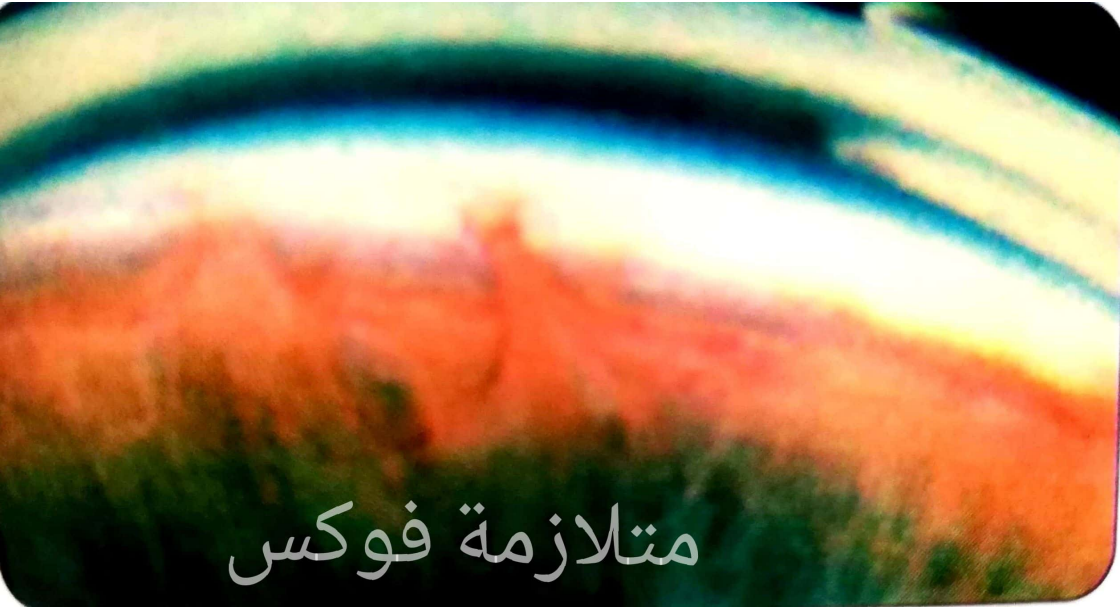

متلازمة فوكس